

Keyifli Okumalar Dileriz

Binlerce kategoride milyonlarca PDF e-kitap, ders kitapları, dergiler ve romanlara platformumuz üzerinden ücretsiz ulaşabilirsiniz.

RESMİ WEB SİTEMİZ

<https://rantey.org>

Yedek ve Duyuru Kanallarımız

Sitemize erişim engeli gelmesi veya adres değişikliği durumunda aşağıdaki kanallardan güncel giriş adresine erişebilirsiniz:

- Telegram: <https://t.me/birkitapbir>
- WhatsApp Kanalımız : <https://whatsapp.com/channel/0029VbDHv8uE50Us4lvMoc0Y>

ANATOMİ SÖZLÜĞÜ



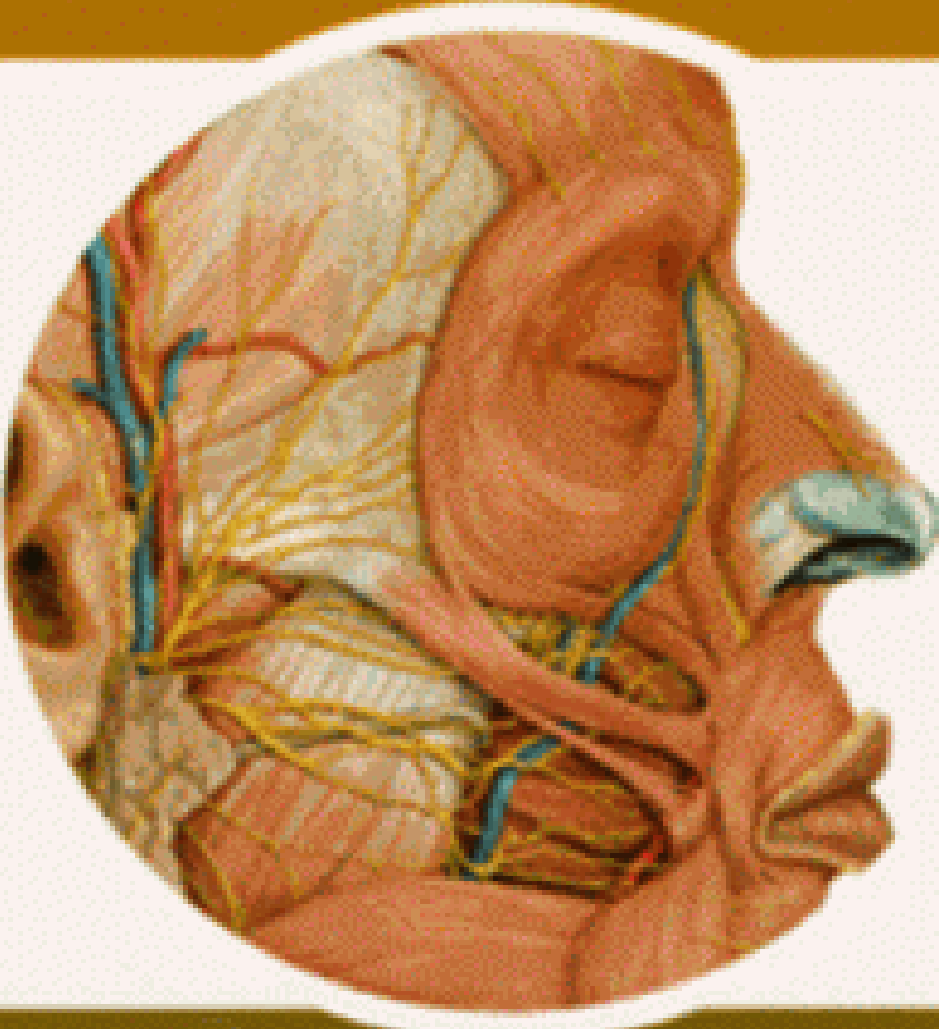

Prof. Dr. Çağatay Güler

2. Baskı

PALME YAYINCILIK

Prof. Dr. Çağatay Güler

ANATOMİ SÖZLÜĞÜ

2. Baskı



PALME YAYINCILIK

Ankara 2014

PALME YAYINLARI: 694

Anatomi Sözlüğü / Prof. Dr. Çağatay Güler

Palme Yayıncılık © 2014

Yayına Hazırlama : PALME Dizgi, Tasarımı ve Grafik Birimi

Yayıncı Sertifika No: 14142

Yayın Koordinatörü : H. İbrahim SOMYÜREK

ISBN : 978-605-355-056-3

Baskı : Ankamat Matbaacılık
Tel: 0 312 394 54 94

Basımevi Sertifika No: 13256

Kitapta yer alan yazı, şekil ve fotoğraflar 5846 sayılı yasanın hükümlerine göre kısmen ya da tamamen basılamaz, dolaylı dahi olsa kullanılamaz, teksir, fotokopi ya da başka bir teknikle çoğaltılamaz. Her hakkı saklıdır, PALME YAYINCILIK'a aittir.



PALME

YAYIN, DAĞITIM, PAZARLAMA, İÇ VE DIŞ TİCARET LTD. ŞTİ.

Merkez: A. Adnan Saygun Cad. No: 10/A Sıhhiye-ANKARA

Tel: 0.312-433 37 57 • Fax: 0.312-433 52 72

www.palmeyayinevi.com

e-mail: bilgi@palmeyayinevi.com

Ankara Şubesi : Olgunlar Sok. No: 4/5 Bakanlıklar/ANKARA
İzmir Şubesi : Kazım Dirik Mah. Ankara Cad. No: 259/C Bornova/İZMİR

Tel: 0.312 417 95 28 Faks: 0.312 419 69 64
Tel: 0.232 343 10 77 Faks: 0.232 343 10 78

GENEL DAĞITIM

YAZIT Yayın-Dağıtım

Sağlık Sokak 17/30 Sıhhiye-ANKARA

Tel 0312-433 63 85-433 56 65 Faks 0312-433 73 17

ÖNSÖZ

Sunduğumuz bu “*Anatomi Sözlüğü*” on üç bine yakın terimi içermektedir. Yayımlanmış anatomi sözlükleri içinde en kapsamlı sözlüklerden biridir. Öğrencilerin temel terimlerle ilişkili terimleri kolayca bulabilmesinin yanı sıra, öğrenmesi gereken damar, sinir, eklem vb terimleri ayrıntılı biçimde açıklanmıştır.

Bu sözlüğün nitelikli bir biçimde yayımlanması konusunda hiçbir özveriden kaçınmayan Palme Yayınevi ve sahibi İlhan Budak’a teşekkürlerimi sunuyorum, yararlı olmasını diliyorum.

Prof. Dr. Çağatay Güler

A

a- (Y) (sesli harf ve h önünde an-): Latince “non” karşılığı Yunanca önek. Olumsuz anlam verir; yokluk, eksiklik, değil, olmak-sızın, ayrılma, -sız, -siz, -den uzaklaşma anlamları veren önek.

a, ab, abs(L): Ayırmak, çoktan biri, - den biri, (ayırmak), - den ayırmak, - den uzak, -den beri, -den çıkışlı, -den sonra, (sayılar) – den saymak, -e ile ilişkili, -e ye göre den sonra.

a, -ae, ad, af, ag, as, at (L): Amaç, hedef, yön belirleyici önek.

aacon, -onos, (Y): Sinir hücresi uzantısı.

ab- (c ve t önünde abs-): Sözcük olarak uzatma, uzak durma anlamındadır, uzaklaştırma gösteren önek, -dan, - den, uzatma, uzak durma, uzak olma, -den uzakta, - den uzaklaşan. **ab apical**: Tepe noktasından uzaklaşma.

abasia (Y): Yürüyememe, istemli hareket sağlayan kasların eşgüdüm eksikliğine bağlı yürüme bozukluğu

abaxialis, -e(Y): Eksenden uzak.

abberrans, -ntis(L): Sapma.

abberratio(L): Sapma.

abdomen, -inis (L): Karın; diyaframdan pelvis tabanına girimine kadar uzanan vücut bölümü.

a. obstipum: Doğuştan rektus kaslarının kısalığına bağlı karın biçimsizliği.

abdomin-(L): Karın anlamı veren önek.

abdominalis, -e(L): Karın ile ilgili; karna ait; karınsal.

abdomino-, abdomin- (L): Karın, karınla ilişkili anlamı veren önek.

abduce-(L): Orta çizgiden dışarı doğru uzaklaştırma; götürme, sürükleme anlamları veren önek.

abducens, -entis (L): Uzaklaştırıcı, çekici, ayıran, açan, orta çizgiden ya da orta düzleminden dışa doğru uzaklaştıran, abdüksiyon yaptıran.

abducere(L): Götürmek, uzaklaştırmak, öteye sürüklemek.

A

abduco(L): Uzaklaştırmak, çıkartmak, ayırmak, çıkartıp ayırmak, bir şeyden kesmek.

abduct(L): Orta çizgiden dışarı doğru uzaklaştırma; zorla alma.

abductio, -onis (L): Normalden sapma, özden sapma; uzaklaşma, orta çizgi ya da düzlemden uzaklaştırmak.

abductor, -oris (L): Orta çizgiden ya da düzlemden dışa ve yana uzaklaştıran kas.

abductus(L): Uzaklaştırılmış.

abenteric (L, Y): Bağırsaktan uzakta; bağırsağın dışında.

aberratio (L): Sapma, sapkın; olağandan sapma.

aberrans, -antis (L): Sapkın, kuraldan ayrılan.

aberratio, -onis (L): Yarıda kalma, sapma; sapkın gelişme ya da büyüme, olağan gidişten ya da durumdan sapma. **a. testis:** Testislerin normal iniş kanalının dışında bulunuşu.

abnormis, -e(L): Anormal.

abs-: -den, den uzakta, ayırma, ayrılma anlamı veren önek, ab.

acanth(o)- (Y): Diken, dikenli, iğneli, dikensi anlamları veren önek.

acantha-, -ae (Y): Diken, dikensi çıkıntı anlamı veren önek.

acanthion, -i (Y): Burnun en uç noktası, burun ucu.

acantho-: bk. acanth-.

accelerans, -antis (L): Uyarıcı, hızlandırıcı, ivme kazandırıcı.

acceleratio, -onis (L): Hızlanma,

hız verme, ivme, ivmelenme.

accessorius, a, -um (L): Yardımcı, fazladan; tamamlayıcı, sonradan eklenmiş, ek, tamamlayan, ek olan, fazladan; aksesuar kas ya da sinir; -e doğru hareket eden.

a. ad accessorium: Fleksör dijitorum aksesorius kası. **a. ad ilio-costalem:** Kostal kas. **a. willisii:**

Sternoklaidomastoid ve trapezius kaslarına giden sinir.

accommodatio, -onis (L):

Ayarlama, uyum sağlama, uyum.

accommodo (L): Ayarlamak, uyumlaştırmak, alışmak, uyum sağlamak.

acomodatio, -onis(L): Uyum..

accreta (L): Anormal biçimde yapılmış, eklenmiş.

acephalus, -a, -um (Y): Başsız, başı olmadan doğan, başın doğmalık yokluğu.

acer, -ris, -e (L): Keskin, sivri. delici, kesici, tahriş eden.

acervulus, -i (L): Pineal cisimde görülen kumsu cisimcikler, pineal kumları.

acet-: Sirke, asit.

acetabulum, -i (L): Sirke kabı, sirke kâsesi, çanak, hokka; kalça kemiğinin dışyanında, femur başının oturduğu yuvarlak çukuruk, hokka çukuru, asetabulum; femur başının yerleştiği oyuk, hokka çukuru. **a. humeri:** Glenoid kavite, glenoid boşluk.

-aceus, -a, -um (L): Benzerlik anlamı veren ekler.

achalasia, -ae (Y): Yemek borusunun alt bölümünün daralışı.

Achilles: Aşıl, mitolojide Hektorun rakibi, ancak topuğundan vurulabilen mitoloji kahramanı. **A. bursa:** Kalkaneus kirışının bur-sası.

acholia, -ae (Y): Safra salgılayama-ma, öd yokluğu.

achylia, -ae (Y): Mide salgısının ya da diğer sindirim salgılarının yokluğu; kilüs yokluğu.

acicularis, -e: İğnecik biçiminde, iğneciğimsi.

acies, -ei (L): Keskin kenar, sivri uç, kesici ağız.

acini (L): Meme bezinin süt yapı-lan bölümü, asinüsler.

acinus, -i (L): Böğürtlen, çilek, dut vb etli ve kabuksuz meyve; bezle-rin ve bazı organların yuvarlak uç boşlukları. **a. pulmonis:** Akciğer sinüsü.

acou- (Y): İşitme, duyma.

acouo- (Y): bk. acou-.

acous-: İşitme, ses anlamları veren önek.

-acousis: bk. acou-.

acr-: Üyeler, kol ya da bacaklarla il-gili anlamı veren önek, uç, sivri kısım, tepe.

acro- (Y): Uç, son; gaga; üye; aşırı.

acromegalia, -ae (Y): Büyüme hor-monunun aşırı salgılanışı nede-niyle kol, bacak ve parmak ke-mikleriyle, çene vb uç yapıların büyümesiyle belirgin durum; ak-romegali, devlik hastalığı.

acromialis, -e (Y): Omuz çıkıntısı ile ilgili, akromiyonla ilgili, akro-miyona ait.

acromio-, -i (Y): Akromionla ilgili.

acromiohumeralis, -e: Akromion ve humerus ile ilgili.

acromion, -i, (Y): Omuz çıkıntısı, omuzun en yüksek noktası, kü-rek kemiği spinasının dışyan üç-gen çıkıntısı, akromion.

acu- (Y): İşitme anlamı veren önek; iğne, sivri, sivri uçlu anlamı ve-ren önek.

acumen, -inis: Uç, nokta.

acuminatus, -a, -um(L): Sivri, ucu uzamış ve sivrilmiş, uçlu.

-acus, -a, -um (Y): İlgili, ilişkin an-lamları veren sonek.

-acusia: bk. acou-.

acosis, -is (Y): Normal işitme.

acusticus, -a, -um, (Y): İşitme ile ilgili, işitmekle ilgili; işitme si-niri.

acutatus, -a, -um: Sivri uçlu.

acutilobus, -a, -um (L): Loplari sivri olan.

acutus, -a, -um(L): Sivri, ıveğen.

acystia, (Y): Doğmalık mesane yokluğu.

ad- (L): -e, -e kadar (azamî mik-tar; yer), yanın (d)a; için, yaklaşı-ma, yakın durma, yapışma, bir-likte oluş anlamları veren önek - e doğru, -a doğru anlamı ve-ren önek (c, f, g, p ve t harfleriyle başlayan sözcüklerin önünde ac-, af-, ag-, ap- ve at- halini alır.

-ad: bk. ad-.

adductio, -onis (L): Orta çizgiye ya da orta düzleme yaklaştırma, yaklaştırma.

adductor, -oris(L): Orta çizgiye yaklaştıran, orta düzleme yaklaştıran, addüktör.

A

adelp- (Y): Kardeş (bk. monadelp-hus).

aden- (Y): Salgıbezi anlamı veren önek.

adeniform, (Y): Salgıbezi biçiminde, salgıbezi ile ilgili.

adenitis, -idis: Salgıbezinin ıangısı.

adeno- (Y): bk. aden-.

adenohypophysis, -is, (Y): Hipofizin ön lobu.

adenoides, -a, -um (Y): Salgıbezi benzeri, adenoid.

adenomere (Y): Gelişmekte olan bezin işlevsel özekdoku bölümü.

adenophorus, -a, -um: Salgı taşıyan.

adenos (Y): Salgıbezi.

adeps, -ipis (L, Y): Yağ, çözyağı.

adhaerens, -ntis(L): Yapışıp kalan, yapıştıran.

adhesio, -onis(L): Yapışıklık, yapışma, bağlantı. **a. interthalamica**: İnter talamik bağlantı.

adip-: Yağ, yağ dokusu anlamları veren önek.

adipis (Y): Yağ.

adipo-(Y): bk. adip-.

adiposus, -a, -um (Y): Yağ dokusundan zengin, yağlanma; (çok) yağ içeren.

aditus, -us (L): Giriş, girim, yaklaşım, ağız, geçit, darlık, giriş yeri, organın ağızı. **a. ad antrum**: Timpanik antrumun girişi; **a. ad aqueductum cerebri**: Üçüncü karıncığın kuyruk bölümünden akuaduktus serebriye giriş yeri. **a. ad infundibulum**: bk. recessus infundibuli. **a. ad saccum peri-**

tonei minore: bk. foramen epiploicum. **a. glottidis inferior**: bk. cavitas infraglotticum. **a. glottidis superior**: Vestibüler ve vokal kıvrımlar arasındaki gırtlak boşluğu bölümü. **a. laryngis**: Gırtlak girişi; gırtlak ağızı. **a. orbitae**: Orbital açıklık, göz çukurunun tabanı. **a. pelvis**: bk. apertura pelvis superior.

adjecens, -ntis: Bitişik.

adnuculum, -i, pl. **adnucula**(L): Payanda, destek, kazık; el desteğı, kol bastonu, dayanak; bir bölüme payandalık yapan; destekleyici anatomik yapı. **a. lineae albae**: Üst pubik ligamentten linea albanın arka yüzüne uzanan bazen kas lifleri de içeren üçgen bağdoku-sal uzantı.

adnex, -icis (L): Ek, eklenti, ilave, yan oluşum, adneks.

adnexa (L): Ekler.

adnexum(L): "adnexa" teriminin tekili.

adnexus, -us (L): Bağlantı; eklentiler, ekler.

adolescentia (L): Delikanlılık; delikanlı kız ya da erkek oluş.

adolescere (L): Gelişme, ilerleme; alevlenmek, parlamak.

adren, -inis(L): Böbreküstü bezi anlamı veren önek.

adrenalinimi, -i (L): Adrenalin.

adrenalis, -e: Böbreküstü beziyle ilgili.

aduncus, -a, -um(L): Çengel biçiminde; içe bükük.

adventitia, -ae(L): Damar içindeki

bağdokusu katmanı, damar ve organların dış katmanı; dış gömlek.

adventitus, -a, -um(L): Dışta bulunan, dıştan tamamlayan bölüm; üstünde olan, eklenen, ek, üstüne gelen.

adversus, -a, -um(L): Önde, öne doğru, (belli) bir yere yönelmiş, - e karşı, -e doğru, cephede; düşman, hasım; zıt, karşıt.

aegilops (Y): Gözün iç kantusunda oluşan bir ülser ya da fistül.

aem- (Y): Kan.

-aemia: bk. -emia.

aequi-(L): Eşit anlamı veren önek.

aequilobus, -a, -um: Lopları aynı büyüklükte olan.

aetio- (Y): Neden, sebep.

aetiologia, -ae: Sözcük olarak neden bilgisi anlamındadır, etioloji.

-aeus, -a, -um: Yer gösteren sonek.

afferens, -entis: Merkeze ileten, getiren.

affinis, -e (L, Y): Yanında bulunan, yakın, ilgili.

affixus, -a, -um: Bağlanmış, bağlı, sabitleşmiş, tespit edilmiş, yapıştırılmış.

-ag (og): Getirmek, götürmek, sevk etmek; anlamları veren sonek.

ageusia: Tat duyusunun yokluğu; tat alma duyusunun kaybı.

ageustia: bk. ageusia.

agger, -eris: Tümsek, tepecik, kabartı; yığın, set, siper, bent, duvar. **a. nasi:** Burun boşluğunun dışyan duvarındaki bir kabarıklık. **a. perpendicularis:** bk. eminentia fossae triangularis auri-

cularis. **a. valvae venae:** Venöz kapak yaprakçıklarının hemen proksimalinde valvüler sinüsle bağlantılı toplardamar dışyan duvar kabarıklığı.

agglomeration: Toplama; yığın; bir araya toplanmış şeyler.

agglomeratus, -a, -um: Birleşmiş, yığılmış.

aggregatus, -a, -um: Bir araya toplanmış, yığılmış, kümelenmiş, toplanmış.

aglia (Y): Kornea ya da skleradaki benek ya da leke.

agnathia, -ae (Y): Çenenin doğuştan yokluğu, çenesiz doğma.

agnathus: Alt çenesi olmaksızın doğan.

-agogue (Y): Yol açan, başlatan, uyaran, dışarıya doğru çeken, ileriye çeken, yol açan anlamları veren sonek.

agonist, -es (Y): Aynı yönde etki yapan; karşıt hareketi yapan kasa karşı hareketi sağlayan kas; bir maddenin hücrel reseptörlerine bağlanarak onun etkisini oluşturan madde.

-agra: Nöbet, kriz, hastalık ya da ağrı nöbeti, gut anlamı veren sonek.

agraphia (Y): Beyinde yazma merkezindeki bozukluk nedeniyle düşüncelerini yazıyla anlatabilme yetisinin yitirilmesi.

agyria (L): Beyin kıvrımlarının olmayışı, beyin kıvrımlarının yokluğu.

aidoio- (Y): Genitallerle ilgili anlam veren önek (Lat. pudend-).

-al: Karakterinde, -e ait, -e gibi, -sel, -sal anlamları veren sonek.
ala, -ae (L): Kanat, kanada benzer yapı, kanada benzeyen.
alaris, -e: Kanatla ilgili, kanat biçiminde.
alatus, -a, -um: Kanatlı, kürek kemikleri dışı doğru çıkık olan.
alb (i /o)-: Beyaz anlamı veren önek.
alba (L): Beyaz, ak.
albedo (L): Beyaz renkte oluş, ağarmış olma, ağarma durumu, aklık.
a. retinae: Retina ödemi. **a. unguis:** Tırnaklarda alt kenara yakın yarım ay biçimindeki beyaz bölge.
albescens, -ntis: Beyazımsı.
albicans, -antis (L): Beyaz, beyazımsı, akçıl; ışıldayan.
albidus, -a, -um (L): Beyazımsı, beyaza bakan.
albinismus (L): bk. albinism.
albo-: bk. alb.
albuginea (L): Beyaz, beyazımsı; beyaz bağdokusal dış katman.
albugineus, -a, -um: Akça, beyazımtrak, beyazımsı; ak benek, beyaz bağdokusal yapı.
albugo (L): Korneada beyaz leke.
alg- (Y): Ağrı, ağrısıl anlamı veren önek.
-alg (Y): Ağrı, ağrısıl anlamı veren sonek.
alga, -e (L): Deniz ya da su yosunu.
alge-: Ağrı anlamı veren önek.
algesi-: bk. alg-.
algisia (Y): Ağrılı, kolayca ağrı oluşumu, ağrı eşiğinin düşük oluşu.
-algia (Y): Ağrı anlamı veren sonek.

algo-: Ağrı anlamı veren önek.
ali-: Diğer, diğeri; normalden farklı anlamları veren önek.
alimentarius, -a, -um: Beslenmeyle ilgili, besinle ilgili, beslemekle ilgili.
alio-: bk. ali-.
-alis, -e: İlintili, ilişkin, ilgili anlamı veren sonek.
all- (Y): Diğer, değişik, farklı, öbürü; normalden farklılaşma, tersi, tersine, konu dışı, yabancı anlamları veren önek.
allachesthesia (Y): bk. allesthesia.
allantois (Y): Oğulcuğun gelişimi sırasında koryon zarı ile amniyon zarı arasında yer alan zar yapı; insanda göbek kordonundaki damarlar gelişir.
allo-: Başka anlamı veren önek.
allocortex, -icis (Y): Beynin evrimsel olarak en eski bölümlerini örten katmanı az korteks bölümü.
alloecosis (Y): Hastalığın özelliğinde değişim olması; hastalığın iyileşmesi; değiştirici etki, akıl hastalığı.
allolalia (Y): Merkez sinir sistemi kaynaklı herhangi bir konuşma bozukluğu.
allostose, (Y): İkincil kemikleşme, bağdokusu temeli üzerinden gelişme.
alopecia (Y): Saçların yitirilmesi, kellik.
altus, -a, -um: Yüksek.
alve-: Kanal; oyuk; boşluk anlamı veren önek.
alveol, alveus, -i: Oyuk, boşluk.
alveol-: Alveolusla ilgili, küçük

boşlukla ilgili anlamları veren örnek.

alveolatus, -a, -um: Sözcük olarak küçük oyuklu anlamındadır; bal peteği biçiminde oyulmuş, çukurcuklaşmış.

alveoli (L): Alveoller. **a. pulmonis:** Akciğer alveolleri, akciğer hava kesecikleri.

alveolo-: bk. alveol-.

alveolus, -i (L): Küçük oyuk, küçük boşluk; fiçicik, oyuk, diş yuvası; küçük kese benzeri vücut boşlukları; akciğerlerdeki hava kesecikleri. **a. pulmonis:** Akciğer alveolleri; akciğerlerdeki hava kesecikleri. **a. dentalis:** Diş yuvası. **dental a.:** bk. alveolus dentalis.

alveus, -i (L): Boşluk, oyuk, kayık; kanal ya da oluk, sepet. **a. cornu ammonis:** bk. alveus hippocampi. **a. hippocampi:** Hippokampusun ventriküler yüzünde yer alan beyaz lifler. **a. of hippocampus:** bk. alveus hippocampi. **a. urogenitalis:** Prostatik utrikülüs.

alvus (L): Karın ve karın içi organlar.

amastia, -ae (Y): Meme ya da meme başının doğuştan yokluğu.

amaurosis, -is (Y): Gözde herhangi bir gösterilebilir lezyon olmaksızın körlük.

amazia (Y): Meme ya da meme uçlarının olmayışı.

ambi-: İki, çift, her ikisi, her iki taraf anlamları veren örnek.

ambiguus, -a, -um (L): Belirli olmayan; iki taraflı; iki şeye de benzeyen; iki arada, iki arada ka-

lan, kuşkulu, şüpheli, gezinen, dolaşan.

ambilateralis, -e(L): Her iki tarafı ile ilgili.

ambly- (Y): Küt, geniş, donuk; körelme anlamları veren örnek.

amblyopia, -ae (Y): Bulanık görme; görme yolaklarında herhangi bir bozukluk olmaksızın görme durumunda optik yöntemlerle düzeltilemeyen bozukluk.

amblys (Y): Küt; vurdumduymaz, anlayışsız; sıkıcı; durgun; körelmiş, keskin olmayan.

ambo, -ae, -u (L): Her ikisi de; ikisi; uzun kemiğin başının girdiği eklem boşluğunu çevreleyen bağdokusal kıkırdak halka.

ambo-: bk. ambi-.

ambulatio (L): Yürümek, gezinme, gezinti.

ambulator, -oris (L): Gezen, gezgin, gezici, yürüyen.

amgydaloideus, -a, -um: Bademsi, badem benzeri, badem gibi.

amino-: Amino grubu anlamı veren örnek.

amnio-: Amniyon anlamı veren örnek.

amnion, -ii, (L, Y): Plasentanın bütün fetal yüzlerini örten ince, kuvvetli ve saydam zar; dölütü çevreleyen iç zar; dölütü bu zar arasında amniyon sıvısı vardır; dölützarı.

amnios (Y): Amniyon sıvısı; başsu-
yu, çağanak.

amorphus, -a, -um (Y): Şekilsiz; baş, kalp, kol ve bacakları güdük doğmuş.

amotio (L): Ayrılma; yerinden ayrılma.

amph- (Y): Her iki taraf, her iki yanda, her iki cins, her ikisi, civarında, dolayında, çevresinde anlamları veren önek.

amphi (Y): Her iki, çevrede, çevresinde, iki, çift; her iki yöne, ikisi dei her iki yanda.

amphi-: Her iki, her iki yanda, her iki cins, çevresinde anlamı veren önek.

amphiarthrosis, -is (Y): Sadece sınırlı hareket edebilen, yüzeyi sinovyal zarlar ya da bağdokusal kıkırdakla kaplı, eklem çukuru tam olmayan eklemler; yarıoynar eklemler.

ampho-(Y): bk. amph-.

amphotere (Y): İki yönde.

ampulla, -ae (L): Ampul biçimindeki şişkinlik; galenikte ampul, şişe; Latince iki kulplu şişe; bir kanalın başlangıı ya da bitiş bölümlerindeki kese biçimindeki genişleme, küçük kavanoz, küçük küp.

ampullaris, -e (L): Ampulla ile ilgili, ampullaya ait; şişemsi.

amputare (L): Kesmek, budamak.

amputatio, -onis (L): Budama; kesip atma.

amylus (Y): Omuriliği olmayan.

amygdal-: Badem biçiminde, bademciklerle ilgili anlamları veren önek.

amygdala, -ae (L): Badem, bademcik, tonsilla; beyinde amigdaloid çekirdek. **a. amara:** Acı badem.

a. cerebelli: Beyincik yarıkürele-

rinin altındaki yuvarlak lopçuk.

amygdala dulcis: Tatlı badem.

amygdalinus, a, -um (Y): Bademe benzer, badem ile ilgili, badem biçiminde; bademcik.

amygdalo-: bk. amygdal-.

amygdaloideus, -a-um (Y): Bademsi, badem biçiminde badem gibi.

amygdalon (Y): Bademcik; badem.

amyxia (Y): Mukus yetersizliği, mukusun yetersiz salgılanışı.

amylorrhoea: Mukus salgılamasının olmayışı. **a. gastrica:** Midede mukus salgısının ileri derecede azalışı.

an-: Olmayış, yoksunluk; olmak-sızın, olmadan anlamları veren önek.

ana- (Y): Yukarıya, yukarı arkaya, yine, aşırı, geriye, artı, tekrar, içinden, içinde, ileri anlamları veren önek.

anabolismus, -i (Y): Özümleme, alışın artışı.

anacatadidymous (Y): bk. anacatadidymus.

anacatadidymus (Y): Belden yapışık ikizler.

anaclisis (Y): Sırtüstü durum, arkaya yaslanmış durum; bir diğer kişiye bağımlı.

analıs, -e(L): Anüse ait, anüsle ilgili.

anaphia (Y): Dokunma duyusunun yitirilmesi.

anaphylaxia, -ae (Y): Artan tepki, artan duyarlılık; hızlı aşırıduyarlılık.

anastalsis (Y): Ters peristaltik dal-

galar, damar büzücü; büzme; sıkıştırma.

anastomose: İki kanal ya da borunun ağzlaştırılması.

anastomosis, -is (Y): Anastomoz, ağzlaşma; ağzlaştırma; ağzlaşma yeri; damarların dallanarak birbiriyle bağlandığı bir ağ oluşması.

anastomotica magna: Brakiyal atardamardan bilek çevresi anastomozuna uzanan dal; femoral atardamarın, inen genikülat dalının diz çevresinde diğer atardamarların yaptığı anastomozla bağlantısı.

anastomoticus, -a, -um (Y): Anastomoz ile ilgili, anastomoz yapan; ağzlaştırıcı.

anatomia, -ae, (Y): İnsan vücudunun normal biçim ve yapısını, vücudu oluşturan değişik organları, bunların yapıları ile işlevleri arasındaki ilişkileri ve bu organların arasındaki normal komşuluk ilişkilerini inceleyen bilim; anatomi; açıklama.

anatomicus, -a, -um (Y): Anatomi ile ilgili, anatomik.

anatomicus, -a, -um (Y): Anatomi ile ilgili.

anceps, -cipitis: İki başlı; her iki tarafı ya da kenarı keskin.

anchi-: Yakın anlamı veren önek.

ancon (a)eus, -i (Y): Dirsek kası.

ancon, -onis, (Y): Dirsek.

anconeus, -a, -um (Y): Dirsek, dirsekle ilgili, dirseğe ait. **a. muscle:** Dirsek ekleminin arkasında küçük üçgen kas, dirsek ekleminin

ekstansiyonuna yardımcı olan bu kas, humerusun dışyan epikondiline ve ulnaya bağlanır.

ancylo-: Dirsek yapmış, bükülmüş; sertleşmiş, kaynamış, hareketsizleşmiş anlamları veren önek.

andr (os)- (Y): Erkek, erkek cinsi ile ilgili; insan anlamları veren önek.

anencephalus, -i (Y): Beyni gelişmemiş olarak doğan.

aneurysma, -ae (Y): Atardamar duvarının genişleme, damar duvar torbalaşması.

ang (e)io-: Sözcük olarak kap anlamındadır, damar anlamı veren önek.

angeion (Y): Damar, kap.

angi- (Y): Damar, kan damarı anlamları veren önek.

angio- (Y): Damar anlamı veren önek.

angiologia, -ae, (Y): Damar bilimi.

angioma, -atis: Damar tümörü, kan ve akkan damarlarının iyicil tümörü.

angion, -ii (Y): Damar.

angioticus, -a, -um: Damar (lar) ile ilgili.

angularis, -e(L): Açı ile ilgili, açı yapan, açısal, açığa ait, köşeli.

angulatus, -a, -um: Köşeli, (çok) köşeli.

angulus, -i (L): Açı, köşe. **a. acromialis:** Akromiyonun arka ve dışyan kenarlarının oluşturduğu açı. **a. costae:** Kaburga gövdesinin arkaya doğru ani dönüşü. **a. frontalis ossis parietalis:** Yankafa kemiğinin ön üst açısı.

A

a. inferior scapulae: Skapulanın içyan ve dışyan kenarlarının oluşturduğu aç. **a. infrasternalis:** Kostal kıkırdakların alt kenarlarının sternuma yaklaşırken yaptığı aç. **a. iridis:** İris ve korneanın göz ön odacığının periferinde yaptığı dar aç. **a. iridocornealis:** bk. angulus iridis. **a. lateralis scapulae:** Skapulanın üst ve dışyan kenarlarının birleşim yerinde glenoid oyucu oluşturulan kütle, yuvarlak baş bölümü. **a. mandibulae:** Alt çene kemiğinin alt kenarı ile kolunun arka kenarı arasındaki aç. **a. mastoideus ossis parietalis:** Yankafa kemiğinin arkaalt noktası. **a. occipitalis ossis parietalis:** Gözçukurunun alt kenarının orta düzleminden uzatılan çizgi ile baziondan gelen çizginin opistionda oluşturduğu aç. **a. oculi lateralis:** Üst ve alt gözkapaklarının dışyan birleşim yeri. **a. oculi medialis:** Üst ve alt gözkapaklarının içyan birleşim yeri. **a. oculi nasalis:** bk. angulus oculi lateralis. **a. oculi temporalis:** bk. angulus oculi medialis. **a. oris:** Ağızın dışyan kenarı. **a. sphenoidalis ossis parietalis:** Yankafa kemiğinin ön alt köşesi. **a. sterni:** Sternum manibriumu ile gövdesinin yaptığı aç. **a. subpubicus:** Pubik kemiklerin iç kollarının oluşturduğu aç. **a. superior scapulae:** Skapulanın üst ve içyan kenarları arasındaki aç. **angustia, -ae:** Büzülme, darlık. **a. aortica oesophagi:** Yemek bo-

rusunda aortu çaprazlarken oluşan darlık.

angustus, -a, -um: Dar.

anis- (Y): Benzemeyen, eşit olmayan anlamları veren önek.

aniso-: bk. anis-.

anisocoria, -ae (Y): Her iki gözbebeğinin büyüklüklerinin birbirinden farklı oluşu.

anisomastia (Y): Bir memenin diğerinden farklı büyüklükte oluşu.

anisometropia (Y): İki gözün kırma güçleri arasında farklılık oluşu.

anisos (Y): Eş olmayan, eşit olmayan.

ankon (Y): Dirsek.

ankyl- (Y): Eğri, eğik, bükülmüş, virajlı; kanca gibi, ayrı parçaların birbirine yapışması anlamları veren önek.

ankylos (Y): Kanca, kenet; sivri çengel.

ankylosis, -e (Y): Eğri büğrü, çarpık; eklemlerin kaynaşık oluşu, eklem serliği.

ankylus, -a, -um (Y): Eğri, bükük.

ankyra: Çengel.

annexus, -a, -um: Bir yere bağlanmış.

annulatus, -a, -um: bk. anulatus.

annulus, -i (L): Halkacık, halka; halka biçiminde; bir açıklığı ya da aynı düzeydeki bir bölgeyi çevreleyen dairesel yapı; **a. ciliaris:** bk. ciliary body. **a. conjunctivae:** Kornea çevresinin konjunktiva ile birleştiği dar halka. **a. femoralis:** Femoral kanalın üst de-

liği. **a. fibrosus**: İntervertebral diskin nukleus pulpozusu çevreleyen bağdokusal bölümü. **a. fibrosus disci intervertebralis**: bk. annulus fibrosus. **a. inguinalis profundus**: Kasık kanalının karın boşluğuna açılan ağzı. **a. inguinalis superficialis**: Kasık kanalında eksternal oblik kasın aponörozunda spermatik kordun geçtiği yarık. **a. migrans**: Dil sırtında filiform papillaların büyümesine bağlı görünüm, coğrafi dil. **a. ovalis**: Kalbin sağ kulakçık duvarında fossa ovalisi çevreleyen kas halkası. **a. tendineus communis**: Optik kanal ve üst orbital yarığı çevreleyen bağdokusal şerit; gözün dört rektus kasının origosunu oluşturur. **a. umbilicalis**: Dölütte linea ablada umlikal damarların geçtiği doğumdan sonra kapan delik.

ano- (Y): Yukarı, yukarıya, yukarı doğru, daha yukarıda anlamları veren önek.

ano-(L): Anüsle ilgili anlamı veren önek.

anococcygeus, -a, -um (L, Y): Anüs ve koksiksle ilgili, anüs ve koksikse ait.

anomalıa, -ae (Y): Normal hal ve biçimin dışında olma, anormal.

anomalıs, -e (L): Kuraldışı, sapkın, bozuk, anormal.

anomalous (Y): Genel kuraldan sapma; düzesiz; normal gelişmemiş.

anonychia, -ae (Y): Tırnak yokluğu, tırnakların doğmalık yokluğu.

anonymus, -a, -um, (Y): İsimsiz, adsız, bilinmeyen, meçhul.

anophthalmos (Y): bk. anophthalmia.

anophthalmus (Y): bk. anophthalmos.

anopsia, -ae (Y): Körlük.

anorchidia, -ae (Y): Erbezi yokluğu.

anorectalis, -e: Anüs ve rektumla ilgili.

anorexigenic: İştahı azaltan; iştahı azaltıcı (ilaç vb).

anormalıs, -e (L): Normal dışı, kural dışı, anormal.

anosmia, -ae (Y): Koku duyusunun yokluğu.

anotus: İç ya da dış işitme organları doğmalık geişmemiş.

anovaria: Doğmalık yumurtalık yokluğu.

ansa, -ae (L): Halka, çengel, kıvrım, ilmek, kangal; halka ya da bükülme yapan herhangi bir anatomik yapı; sap, sap takmak, bıçak sapı. **a. cervicalis**: Servikal pleksusta ilk üç servikal sinirin oluşturduğu halka. **a. hypoglossi**: bk. ansa cervicalis. **a. lenticularis**: Kapsula internanın içyan kenarında kıvrılan pallidal efferent lifler. **a. peduncularis**: Kapsula niternanın içyan kenarını saran; temporal korteks, amigdala ve olfaktör korteksi talamus mediodorsal nukleusuna bağlayan karmaşık lif demeti. **a. sacralis**: Sempatik trunkusu koksikgeal gangliyona bağlayan sinir şeridi. **a. subclavia**: Arteria

subclavia çevresinde sempatik sinirinin arka kordonunun yaptığı halka.

anserinus, -a, -um(L): Kazla ilgili, kaza ait, kaz gibi.

ansiformis, -e (L): Sapsı, sap biçiminde, ilmeksi.

ant (i)- (Y): -e karşı, karşıt, karşı şey, zıt, ters, yerine, karşısında anlamları veren önek.

antagonisma (Y): Zıtlık, karşıtlık, karşıt etkileşim.

antagonismus, -i, (Y): Karşıtlık, zıt etki gösterme.

antagonist (Y): Karşıt, hasım; zıt; karşıt etkili; karşıt etkin; karşıt etkili kas.

antagonistes (Y): Karşıt; zıt.

ante- (L): Önce, evvel, daha önce; ön; sıra, zaman veyer olarak önce, daha önce, - den önce, önceden anlamları veren önek.

ante, -a(L) Daha önce, - den önce, önce. **a. meridiem:** Öğleden önce. **a. mortem (L):** Ölümden önce. **a. natal (L):** Döllenme ve doğum arasındaki dönem. **a. partum (L):** Doğumdan önce, çocuk doğumundan önce. **a. version:** Öne doğru büküklük.

antebrachialis, -e (L): Önkollailgili.

antebrachium, -ii (L): Önkol.

anteflexio, -onis(L): Öne doğru bükülme, öne eğilme, öne kıvrılma. **anteflexio uteri:** Rahimin öne doğru eğik oluşu.

antenatalis, -e: Doğum öncesi.

anter-: Ön, önden, öne anlamları veren önek.

anterior, -ius (L): (Anticus) Ön, önde, ön tarafta bulunan, daha önde bulunan; bir organın ön bölümü; başa doğru; bacakta farklı kullanılır.

antero-: bk. anter-.

anterodorsalis, -e: Anterodorsal, ön ve sırtsal.

anteroinferior, -ius(L): Ön alt, ön ve aşağıda.

anterolateralis, -e(L): Önde ve yanda bulunan, ön dışyan.

anteromedialis, -e(L): Ön iç yan, ön iç yanda bulunan.

anterosuperior, -ius(L): Ön üst, ön yukarıda bulunan.

anteroventralis, -e: Ön karın bölgesinde, ön karınsal, anteroventral.

anterus, -a, -um: Ön, öndeki.

anteversio, -onis(L): Öne bükülme, öne eğilme.

antevertio, -onis(L): Öne doğru yatma, organın tümünün öne doğru eğilmesi. **antevertio uteri:** Uterus'un tümünün öne doğru eğilmesi.

anth (o)- (Y): Çiçek, antoloji, gül deste (anthologia) anlamları veren önek.

anthelix, -icis, (Y): Karşıt kıvrım, karşı kıvrım, kulak kepçesinde heliksin karşısındaki kulak kenarına paralel uzanan kabartı.

anthrop- (o) (Y): İnsan, insan cinsi; insanlarla ilişkili anlamı veren önek.

anthropo-: bk. anthrop-.

anthropometria, -ae (Y): İnsan vücudunun ölçümü; insan vücu-

dundanda belirli ölçüm noktalarının uzaklıklarının belirlenmesi.

anthropomorphus, -a, -um: İnsan biçiminde olan.

anthropos, -pon (Y): İnsan.

anti-(sesli harften önce ant-) (Y): Karşıt, -enin yerine; bir şeyin antikorü; -e karşı, karşıt anlamı veren önek.

anticus, -a, -um(L): En öndeki, en önceki; Nomina Anatomica'da kullanılan "anterior" karşılığı.

antihelix, -icis (Y): Kulak kenar kıvrımının önünde ve ona paralel uzanan kabarık bölüm.

antilobium (L): Kulak kepçesinde tragus bölümü.

antitragus, -i, (Y): Kulak kepçesinde tragus'un karşısındaki çıkıntı.

a. muscle: bk. musculus antitragicus.

antitropus, -a, -um: Karşı yöne dönmüş.

antro-: bk. antr-.

antrum, -i (L): Sözcük olarak mağara anlamındadır; boşluk, özellikle kemikli çeperi olan ve hemen hemen tamamiyle kapanmış boşluk; midenin pilora en yakın kısmı. **a. auris:** bk. meatus acusticus externus. **a. cardiacum:** bk. cardiac antrum. **a. folliculi:** Yumurtalıkta follikül oyugu. **a. highmori:** bk. maxillary antrum. **a. mastoideum:** Temporal kemiğin petroz bölümündeki boşluk. **a. of Highmore:** bk. maxillary antrum. **a. pyloricum:** Midenin pilor bölümünün başlangıcı. **a. tympanicum:** bk. antrum mastoideum.

anularis, -e(L): Anulus ile ilgili, halka biçimli; mühür yüzüğü ile ilgili.

anularius (L): Halka şeklinde.

anulatus, -a, -um(L): Halkacık biçiminde, halkacıklı.

anulus, -i (L): Mühür yüzüğü, halkacık.

anuria, -ae(Y): İdrar çıkmayışı, böbreklerde idrar oluşmaması.

-anus, -a, -um: Durum ve ilgi gösteren sonek.

anus, -i (L): Dışkı deliği, anüs, sindirim kanalının perinenin arka bölümüne yaptığı açılma; yüzük, halka; yaşlı kadın. **a. cerebri:** bk. aditus ad aqueductum cerebri. **a. vesicalis:** İdrar kesesinin rektuma bağlanması. **a. vestibularis:** Rektumun vajene açılması.

a., -i: Halka, dışkı deliği, anüs, makat.

aorta, -ae, (Y): Şahlanan, şaha kalın, yükselen; kalbin sol karıncığından çıkan vücudun en büyük atardamarı, ana atardamar; aorta, sol karıncığın tabanından çıkar. **abdominal a.:** Aortun diyafram altındaki, 4 lomber omurun alt kenarında sağ ve sol a. iliaca communis dallarına ayrılarak sınılanan bölümü. **a. abdominalis:** bk. abdominal aorta. **a. angusta:** Daralmış aorta. **a. angusta:** Aortanın doğmalık darlığı. **a. ascendens:** Aortanın aort yayından önceki, koroner atardamarların çıktığı bölümü. **a. chlorotica:** Kloroziste görülebilen küçülmüş aorta. **a. descendens:**

A

Aortanın göğüs ve karın ayrılan bölümü **a. thoracica**: Aortanın diyaframa kadar olan organları besleyen bölümü.

aortico- (Y): Aorta anlamı veren önek.

aorticorenalis, -e (Y): Aorta ve böbrekle ilgili.

aorticus, -a, -um (Y): Aort ile ilgili.

aortitis, -idis: Aort iltihabı.

ap- (Y): -den türemiş, den ayrılmış anlamları veren önek.

apertura, -ae (L): Delik, açıklık; açık, ağız, boğaz, anatomide açık aralık ya da delik; örtüsünü kaldırmak, çıplak bırakmak.

apex, -icis, apices (L): Anatomide uç, tepe, zirve; kalp ya da akciğer gibi koni biçimli yapıların piramide benzeyen uzantıları; koninin tepesi. **a. auriculae**: Heliksin dışa bükük serbest kenarının yukarı arkaya uzanım sivriligi. **a. beat**: Kalp tepe atımları. **a. capititis fibulae**: Fibula başının sivri üst ucu. **a. cartilaginis arytenoideae**: Aritenoid kıkırdagın sivri üst ucu. **a. cordis**: Kalbin sol karıncığının oluşturduğu küt uç. **a. linguae**: Dilin ucu. **a. nasi**: Burnun ucu, burun ucu.

aphasia, -ae (Y): Yazılanları ya da söylenenleri anlama yeteneğinin kısmen ya da bütünüyle yitilmesi; sözyitimi.

-aphia (Y): Dokunma anlamı veren önek.

aphonia, -ae (Y): Ses yitimi; ses tellerinin konuşmayı sağlayacak sesleri çıkaramaması.

apicalis, -e (L): Tepeye ait, tepe ile ilgili; uçta bulunan; dorukta bulunan.

apicatus, -a, -um: Sivri.

apico-: Zirve, uç, tepe anlamı veren önek.

apicula, -ae, apiculum, -i: İnce, sivri uç.

aplasia, -ae (Y): Gelişmeme, gelişmeyiş; bir organ ya da dokunun, ya da hücrel ürünlerinin gelişmemesi. **a. cutis congenita**: Bir deri bölgesinin doğmalık yokluğu ya da eksikliği. **a. pilorum intermittens**: Kılların mekik biçimli oluşu.

apnoe, -es (Y): Soluk alınama, solunumun durması, zorlu bir solunumdan sonra soluk almadaki geçici durma.

apo- (Y): -den, -dan, uzaklaşan, giden, ayrılma, uzak, uzakta anlamları veren önek.

apocrine (Y): Salgı sırasında protoplazmik maddesinin bir bölümünü de yitiren salgı hücreleri; kıllı bölgelerde bulunan ter bezleri.

apocrinia, -ae (Y): Apokrin salgı yapma.

apocrinus, -a, -um (Y): Salgılayan.

aponeurosis, -es (Y): Yassı kiriş yapısı, akörtü, kasın kirişle devam eden ucu; kas liflerine bağlanan ya da düzkas için origo ya da insersiyo aracı olan bağdokusal kılıf ya da uzamış kas kirişi.

aponeuroticus, -a, -um (Y): Aponevroza ait, akzara ait.

apophysis, -is (Y): Küçük uzantı,

küçük çıkıntı, küçük kemik çıkıntısı ya da uzantısı.

apoplexia, -ae (Y): Apopleksi, bir beyin damarının tıkanması ya da kanaması nedeniyle birden bilinç kaybı ve felç; inme.

aposthia (Y): Sünnet derisinin doğuştan olmayışı.

apparatus, -us (L): Aygıt, cihaz, sistem; belirli bir amaca göre bir araya getirilen araçlar bütünü; bir çok parçadan yapılmış araç; organ sistemi, aynı işlevi yerine getirmek üzere biraraya gelen organlar.

appendices(L): Ekler, eklentiler.

appendicis (L): Apendiks.

appendicitis, -idis: Vermiform apendiks iltihabı, apandisit.

appendico-: Apendiks anlamı veren önek.

appendicularis, -e(L): Apendiksle ilgili, apendikse ait; ek, eklenti.

appendix, -icis (L): Katkı, ek, ilave; uzantı; organ eki, organın ana bölümüne yapışık olan yan yapı; bir şeye eklenmiş olan, yan oluşum, apendiks vermiformis. **a. epiploicae:** Kalın bağırsagın seröz katmanından çıkan yağ sarkıntıları. **a. epoophori:** Yumurtalık yakınında enli ligamentte mezonefroz kalıntıları.

appositio, -onis (L): Yanına koyma, yanına yerleştirme.

appositus, -a-um: Yanyana bulunan.

apraxia, -ae(Y): Edi yitimi, işlev yitimi; beceri gerektiren ve öğrenilmiş eylemleri yapamama; idrar ya da felçle ilişkisizdir, kor-

tical bir lezyona bağlıdır. **agnostic a.:** Agnoziye bağlı işlev yitimi. **amnesic a.:** bk. amnesic apraxia. **a. algera:** Şiddetli başağrısı yakınmasıyla okuyamama, yazamama, düşünene ile belirgin histerik durum.

apsis, -is (Y): Eksen, kemer.

aquaeductus, -us(L): Sözcük olarak su kemeri anlamındadır; kanal, boru, su kanalı.

aqueductus, -us: bk. aqueduct. **a. cerebri:** Mezansefalonda üçüncü ve dördüncü karıncıkları bağlayan epandim döşeli kanal. **a. cochleae:** Skala timpaninin yakınından, temporal kemiğin petroz bölümündeki jugular kanala uzanan geçit, perilenfatik ve subaraknoid boşlukları bağlar. **a. cotunnii:** bk. aqueductus vestibuli. **a. fallopii:** bk. canalis nervi facialis. **a. sylvii:** bk. aqueductus cerebri. **a. vestibuli:** Endolenfatik kanalla bağlantılı küçük kanalcık.

aquula, -ae: Küçük akıntı; incesu. **a. externa:** Perilenfa. **a. interna:** Endolenfa.

arachn-: Örümcek anlamı veren önek.

arachnoidea, -ae, (Y): Beyin ve omuriliği saran üç zardan ortada olanı; örümcek ağı gibi zar; örümcek ağı, örümceksi zar, araknoid.

arachnoidealis, -e(Y): Arachnoidea ile ilgili.

arbor, -oris, pl arbores(L): Ağaç, ağaçsı yapı. **a. alveolaris:**

Solunum yollarında akciğerlerden sonraki ağaçsı dallanma. **a. vitae:** Beyinciğin enine kesitinde akımdaddenin ağaçsı dağılımı.

arch- (Y): Eski; başlangıcında, birinci, orijinal, başlangıçtaki, ilkel, öncü oluşum anlamları veren önek.

arche (Y): Başlangıç, kaynak, orijin; ilk neden; güç.

arche-: bk. arch-.

archi-: İlk, ana, esas anlamı veren önek.

archicerebellum, -i (L): Beyinciğin gelişimsel olarak en eski bölümü.

archicortex, -icis (L): Korteksin gelişimsel olarak en eski bölümü; hipokampusu oluşturan korteks.

archo- (Y): İlk, ana, esas; rektum anlamları veren önek.

archos (L): Anüs, rektumun dışı açılma bölümü; rektum.

arcuatus, -a, -um(L): Kemersi, yaysı, yay gibi, kemer gibi, kemerli.

arculus, -ii (L): Kemerik, yaycık.

arcus, -us (L): Kemer, yay, kavis, eğmeç. **a. adiposus:** bk. arcus cornealis. **a. alveolaris mandibulae:** Alt çene alveoler uzantılarının oluşturduğu kenar. **a. alveolaris maxillae:** Üst çene alveol uzantılarının oluşturduğu kenar. **a. anterior atlantis:** Önde atla dışıyan kitlelerini bağlayan yay. **a. aortae:** İnen ve çıkan aorta bölümleri arasındaki yaysı parça. **a. branchialis:** Yutak kemeri, solungaç yayı, yutak yayı. **a. cartilaginis cricoideae:** Krikoid kı-

kırdağın laminanın önündeki hava geçitlerini saran dar kısmı.

a. cornealis: Kornea çevresinde sklerokorneal kavşağa yakın yağ taneciklerinin birikimine ya da hiyalin yozlaşmaya bağlı halka.

a. costalis: 7-10. Kaburgaların eklem kırkırdaklarının oluşturduğu göğüs alt girişi. **a. costarum:** bk. arcus costalis. **a. dentalis:** Diş kemeri. **a. dentalis inferior:** Alt çenenin alveoler bölümünce desteklenen dişler. **a. dentalis superior:** Maksillanın alveoler uzantılarınca desteklenen dişler. **a. ductus thoracici:** bk. thoracic duct. **a. glossopalatinus:** bk. arcus palatoglossus. **a. iliopectineus:** bk. ligamentum iliopectineale. **a. inguinalis:** bk. ligamentum inguinale. **a. juvenilis:** bk. arcus cornealis. **a. lipoides:** bk. arcus cornealis. **a. lipoides corneae:** bk. arcus cornealis. **a. lipoides myringis:** bk. arcus lipoides tympani. **a. lipoides tympani:** Kulak zarında yağlı birikintilerin oluşturduğu görünüm. **a. lumbocostalis lateralis:** bk. ligamentum arcuatum laterale. **a. lumbocostalis medialis:** bk. ligamentum arcuatum mediale. **a. myringis:** bk. arcus lipoides tympani. **a. palatini:** bk. arcus palatoglossus. **a. palatoglossus:** Yumuşak damaktan dilin yanlarına uzanan bir çift mukoza kabartısı. **a. palatopharyngeus:** Yumuşak damağın arka kenarından yutak dışıyan duvarına uza-

nan müköz zar kıvrımları. **a. palmaris profundus:** Derin palmar atardamar yayı. **a. palmaris superficialis:** Yüzeyel palmar atardamar yayı. **a. palpebralis inferior:** Orta palpebral atardamarın lakrimal atardamar dalı bağlantısıyla tarsal kenarda oluşturduğu atardamar yayı. **a. palpebralis superior:** Orta ve dışyan palpebral atardamarların tarsus üst kenarında oluşturduğu atardamar yayı. **a. pedis longitudinalis:** bk. arcus pedis longitudinalis pars lateralis; bk. arcus pedis longitudinalis pars medialis. **a. pedis longitudinalis pars lateralis:** Kalkaneus, küboid ve iki dışyan metatarsalın oluşturduğu ayak yayı. **a. pedis longitudinalis pars medialis:** Kalkaneus, talus, naviküler ve üç küneiform ve üç dışyan metatarsal kemiğin oluşturduğu ayak yayı. **a. pedis transversalis:** Metatarsal kemiklerin proksimal bölünleri; üç küneiform kemik ve küboid kemiğin oluşturduğu ayak yayı. **a. pinguiculus:** bk. arcus presenilis. **a. plantaris:** Arterya dorsalis pedisle anastomoz yapmak üzere metatarsal kemiklerin tabanında uzanan dışyan plantar atardamarın oluşturduğu yay. **a. posterior atlantis:** Atlas dışyan kitlelerini arkadan birleştiren yay. **a. presenilis:** Arkus kornealis öncüsü değişiklikler. **a. pubis:** Pubik kemiklerin gövdeleri ve alt uzantıları ile, simfisisin oluşturduğu

yay. **a. raninus:** Derin dil atardamarının sol ve sağ sonuçlarının oluşturduğu anastomoz. **a. senilis:** bk. arcus cornealis. **a. superciliaris:** Frontal kemikte orbital kenarın hemen üstünde glabelladan iki dışyana uzanan kabartı. **a. tarseus:** bk. arcu palpebralis superior; bk. arcus palpebralis inferior. **a. tendineus:** Bazı kasların akzarında liflerin oluşturduğu yay biçimindeki beyaz çizgi. **a. tendineus fasciae pelvis:** Pelvik diyaframın üst akzarının kalınlaşmış şeridi. **a. tendineus musculi levatoris ani:** Obtüratör akzarın levator ani kasına origo plüşturan kalınlaşmış bölünü. **a. tendineus musculi solei:** Tibia fibula arasında popliteal damarların üzerinden geçecek biçimde uzanan kas kirişi yayı. **a. tendineus of obturator fascia:** bk. arcus tendineus musculi levatoris ani. **a. unguis:** bk. lunula. **a. venosus dorsalis pedis:** Dorsal ve dijital toplardamarların ayak sırtında oluşturduğu deri altı yayı. **a. venosus juguli:** Suprasternal boşlukta iki jugular toplardamarı bağlayan toplardamar. **a. venosus palmaris profundus:** Derin palmar arteryel yaya eşlik eden toplardamar yayı. **a. venosus palmaris superficialis:** Yüzeyel palmar atardamar yayına eşlik eden toplardamar yayı. **a. venosus plantaris:** Ayak parmaklarının plantar dijital toplardamarlarının

A

oluşturduğu yay. **a. vertebrae:** Omur gövdesinin vertebral forameni çevreleyen arka uzantıları. **a. volaris profundus:** bk. arcus palmaris profundus. **a. volaris superficialis:** bk. arcus palmaris superficialis. **a. zygomaticus:** Zigomatik kemiğin temporal uzantılarının oluşturduğu yay.

area, -ae(L): Alan, düzgün yüzey, düzlem yüzey, anatomide bir yüzeyin herhangi bir bölümü; belirli bir işlevi olan anatomik bölge. **a. celsi:** bk. alopecia areata. **a. centralis:** bk. macula retinae. **a. cochleae:** Kohlear sinirlerin kohleaya uzandığı internal akustikus meatus kabartısı. **a. cribrosa:** bk. area cribrosa papillae renalis. **a. cribrosa papillae renalis:** Renal papillanın tepesi. **a. diffluens:** bk. alopecia areata. **a. embryonalis:** bk. embriyonic area. **a. gastrica:** Mide müköz zarının yüzeyinde çizgisel çöküntülerle ayrılmış çok sayıdaki çok köşeli bölgelerden her biri. **a. germinativa:** bk. germinal area. **a. intercondylaris anterior tibiae:** Tibial kondiller arasındaki ön geniş çöküntü bölgesi. **a. intercondylaris posterior tibiae:** Tibial kondiller arasındaki arka derin çentik. **a. jostoni:** bk. alopecia areata. **a. nervi facialis:** Fasiyal sinirin fasiyal kanala girmek üzere geçtiği internal akustik meatus fundus bölgesi. **a. nuda hepatis:** Karaciğerin

arka yüzünde diyaframla kaynaşık ve bu nedenle peritonla örtülü olmayan bölge.

areola, -ae (L): Küçük alan, alan-cık; ayla; küçük bölge ya da boşluk, halkasal bölge; meme ucunu çevreleyen kahverengi halka; irisin gözbebeğini çevreleyen bölümü. **a. mammae:** Meme ucu çevresindeki halka, meme aylası. **areolar:** Areolayı andıran, areola ve diğer dokuların kesişim bölgesi ile ilgili.

areolaris, -e(L): Alancığa ait, meme aylasıyla ilgili, aylamsı; areolar, küçük alanlı, areola ile ilgili.

areuatus -a, -um: Yay biçiminde. **-aris, -e:** İçinde, ilgili, ilişkin anlamları veren sonek.

arista, -ae: Duken, kılçık; kostanın devamı.

-arius, -a, -um: İlgili, ilişkin, benzer anlamları veren sonek.

arrectio, -onis(L): Dikleştirme.

arrector, -oris(L): Yukarı kaldıran, dikleştiren, dikelten, kaldıran, dikleştirici, dik durduran kas.

arrectores pliorum muscles: Deride kas derisi görünüşünün oluşumunu sağlayan ve sebase bezlerin salgısının boşalmasını sağlayacak biçimde, derinin koruyum bölümünden kıl folliküllerine uzanan istemsiz çalışan kasçıklar.

arrectus, -a, -um(L): (ad-, rectus), dik, yatık olmayan, bir eksenle 30 dereceden küçük açı oluşturan.

arrestus, -us (L): Durdurma, engellemei tututklama.

arteri-: Arter, atardamar anlamı veren önek.

arteria, -ae (Y): Atardamar, arter, kalpten kanı götüren damar, akciğer atardamarı ve göbek atardamarı dışındakiler oksijenden zengin kan taşır. **a. acetabuli:** Obturator ve mediyal femoris sirkumfleksin asetabulumuna giden dalları. **a. alveolaris inferior:** Mandibular foramenden geçerek alt çene ve dişlere giden maksiler atardamar dalı. **a. alveolaris superior posterior:** Pterigopalatin fossada maksiler atardamarın üçüncü bölümünden çıkarak molar ve premolar dişleri, dişeti ve maksiler sinüs müköz zarlarına giden atardamar. **a. anastomotica auricularis magna:** Sıklıkla sirkumfleks atardamardan çıkarak atriyoventriküler düğümü besleyen koroner atardamar dalları ile anastomoz yapan atardamar. **a. anastomotica magna:** Brakiyal atardamardan çıkarak dirsek anastomozuna karışan dal. **a. angularis:** Fasiyal atardamarın uç dalı; burun kanadı, orbikülaris okuli ve lakrimal keseyi besler. **a. aorta:** Kalpten çıkan en büyük atardamar, aort. **a. appendicularis:** İleokolik atardamarın apendiksi besleyen dalı. **a. arcuata:** bk. arteria arcuata pedis. **a. arcuata pedis:** Ayak sırtında dağılan arterya dorsali pedis dalı. **a. articularis azygos:**

Popliteal atardamardan çıkarak diz ekleminin sinovyal dalı ve çapraz ligamentine dağılan atardamar. **a. ascendens:** İnferior mezenterik atardamarın çıkan dalı. **a. auditiva interna:** Baziler atardamarın internal akustik meatustan labirente giren dalı. **a. auricularis posterior:** Orta kulak, mastoid sinüsler, parotis bezi; stapedius, digastrik, stilo-hiyoid ve sternokleidomastoid kasta dağılan karotis eksterna dalı. **a. auricularis profunda:** Dış kukak yolu derisi, kulak zâtının dış yüzü ve temparomandibüler eklemden dağılan maksiler atardamar dalı. **a. axillaris:** Pektoral, omuz, kol kasları, akromion, omuz ve sternoklaviküler eklemi besleyen arterya subklavya uzantısı, brakiyal atardamar olarak devam eder. **a. basilaris:** Sağ ve sol vertebral atardamarların birleşmesiyle oluşan pons, içkulak, beyincik, beynin arka bölümü vb bölgelerde dağılan atardamar. **a. brachialis:** Dirsek çukurunda radyal ve ulnar dalları veren arterya maksillaris uzantısı. **a. brachialis superficialis:** Kolda median sinire yüzeyel seyreden brakiyal atardamar. **a. buccalis:** Buksinatör kas ve yanakta dağılan maksiler atardamar dalı. **a. bulbi penis:** Bulbus penis ve bulboüretal bezleri besleyen pudendalis interna dalı. **a. bulbi urethrae:** bk. arteria bulbi penis **a. bulbi vagi-**

nae: Vajinal vestibül ve bulbus vestibüliyi besleyen pudendali interna dalı. **a. bulbi vestibuli:** bk. arteria bulbi vaginae. **a. caecalis anterior:** Çekumun ön bölümünü besleyen ileoçekal atardamar dalı. **a. caecalis posterior:** Körbağırsağın arka bölümünü besleyen ileoçekal atardamar dalı. **a. calcarina:** İçyan oksipital atardamarın kalkarin dalı. **a. callosomarginalis:** Beyin yarıkürelerinin içyan ve üstdışyan dallarını besleyen perikallosal atardamar dalı. **a. canalis pterygoidei:** Pterigopalatin kanal yapılarını, östaki borusu ve sfenoid sinüsü besleyen maksiler atardamar uzantısı ya da büyük palatin atardamar dalı. **a. carotis communis:** Sağda brakioyosefalik solda arkus aortadan çıkan karotis eksterna ve niterna dallarını veren arter; şahdamarı. **a. carotis externa:** Üst temporal ve maksiler atardamar dallarını veren karotis kommunis dalı. **a. carotis interna:** Ön ve içyan serebral atardamar dallarını veren karotis kommunis dalı. **a. caudae pancreatis:** Pankreas kuyruğuna giden ve diğer pankreatik arterlerle de anastomoz yapan splenik atardamar dalı. **a. centralis brevis:** Kısa bir ön serebral atardamar bağlantı dalı. **a. centralis longa:** Ön komunikan atardamardan çıkarak caudatus anterior, putamen ve kapsula internanın ön uzantısını besleyen atardamar. **a.**

centralis retinae: Üst ve alt temporal ve nazal dalları veren oftalmik atardamar dalı. **a. cerebelli inferior anterior:** Beyincik alt yüzü ön bölümünü besleyen baziler atardamar dalı. **a. cerebelli inferior posterior:** Beyincik alt yüzü, medulla oblongata ve koroid pleksus besleyen vertebral atardamar dalı. **a. cerebelli superior:** Beyincik üst yüzü, beyincik vermis, epifiz, pons ve koroid pleksus besleyen baziler atardamar dalı. **a. cerebri anterior:** Talamus, kapsula interna, koroid pleksus, kaudat nukleus, korpus striatum, yanlopların içyan bölümü kortekslerine giden karotis interna uç dalı. **a. cerebri media:** Üç dalı ile kapsula interna, insüla ve orta kortikal kabarıklığın büyük bölümünü besleyen karotis interna dalı. **a. cerebri posterior:** Talamus, hipotalamus, koroid pleksuslar; temporal, yan ve oksipital korteksleri besleyen baziler atardamar dalı. **a. cervicalis ascendens:** Boyun kasları, omurilik ve zarlarını besleyen alt tiroit atardamar dalı. **a. cervicalis profunda:** Boyu derin kaslarını besleyen kostoservikal trunkus dalı. **a. cervicalis superficialis:** Tiroservikal trunkustan çıkarak trapezius kasına uzanan atardamar. **a. cervicovaginalis:** Rahim atardamarı ile vajinal atardamarın anastomoz bağlantısı. **a. choroidea anterior:** Kapsula niternanın arka bölümü,

optik traktus, beyincik yan karıncığının koroid pleksusus, beyin tabanı, korpus geniculatum laterale, nukleus kaudatus, hipokampus ve globus pallidus'ta dağılan karotis interna dalı. **a. choroidea posterior:** Üçüncü ve yan beyin karıncıklarını besleyen arka serebral atardamar dalı. **a. ciliaris anterior:** Arka silyer arterlerle anastomoz yapan oftalmik atardamarın kassal dallarından biri. **a. ciliaris posterior brevis:** Göz küresine giden birçok oftalmik atardamar dalından biri. **a. ciliaris posterior longa:** Oftalmik atardamar dallarından biri. **a. circumflexa anterior humeri:** bk. arteria circumflexa humeri anterior. **a. circumflexa femoris lateralis:** Kalça eklemi ve uyluk kaslarını besleyen profunda femoris daldı. **a. circumflexa femoris medialis:** Kalça eklemi ve uyluk kaslarının bazılarını besleyen arterya profunda femoris dalı. **a. circumflexa humeri anterior:** Omuz eklemi, humerus başı ile deltoid, biceps, korakobrakial kasları ve pektoralis major girişine giden aksiler atardamar dalı. **a. circumflexa humeri posterior:** Omuz eklemi kas ve yapılarında dağılan bir aksiler atardamar dalı. **a. circumflexa iliaca profunda:** Alt karın kas ve derisi, sartorius ve tensor fasya latayı besleyen eksternal iliyak atardamar dalı. **a. circumflexa iliaca superficialis:** Kasık len

düğümlerine giden femoral atardamar dalı. **a. circumflexa iliaca profunda:** bk. arteria circumflexa iliaca profunda. **a. circumflexa iliaca superficialis:** bk. arteria circumflexa iliaca superficialis. **a. circumflexa posterior humeri:** bk. arteria circumflexa humeri posterior. **a. circumflexa scapulae:** Subskapular atardamardan çıkarak omuz kasları ve skapula bölgesine dağılan atardamar. **a. coeliaca:** Abdominal aortadan çıkarak sol gastrik, bileşik hepatik ve splenik dalları veren atardamar. **a. colica dextra:** Çıkan kolona uzanan üst mezenterik atardamar dalı. **a. colica media:** Transvers kolona giden üst mezenterik atardamar dalı. **a. colica sinistra:** İnen kolon ve sol fleksüra koliye giden alt mezenterik atardamar dalı. **a. collateralis media:** Dirsek eklem ağrı ile anastomoz yapan profunda braki arka uç dalı. **a. collateralis radialis:** Reküren radyal arterle anastomoz yapan profunda braki ön uç dalı. **a. collateralis ulnaris inferior:** Dirsek sırtı kol kaslarına giden brakialis dalı. **a. collateralis ulnaris superior:** Dirsek eklemine giden brakial atardamar dalı. **a. comes nervi phrenici:** Perikard, diyafram ve plevraya giden internal torasik atardamar dalı. **a. comitans nervi ischiadici:** Siyatik sinire giden alt gluteal atardamar dalı. **a. comitans nervi mediani:** Medyan si-

nire eşlik ederek el ayasında dağılan ön interosseal dalı. **a. communicans anterior:** İki ön serebral atardamarı bağlayan kısa dal. **a. communicans anterior cerebri:** bk. arteria communicans anterior. **a. communicans posterior:** Optik traktus, krus serebri, interpedinküler bölge ve hipokampal girusta dağılan karotis interna dalı, arka serebral arterle anastomoz yapar. **a. communicans posterior cerebri:** bk. arteria communicans posterior. **a. conjunctivalis anterior:** Konjoktivaya giden birçok ön silyerarter dalından herhangi biri. **a. conjunctivalis posterior:** Üst ve alt gözkapaklarının atardamar yayının konjoktivayı besleyen dalları. **a. coronaria dextra:** Sağ aortik sinüsten çıkarak sağ atriun ve karıncığa dal veren atardamar. **a. coronaria sinistra:** Sol aortik sinüsten çıkarak anterior interventriküler ve sirkumfleks dallarını veren atardamar. **a. cremasterica:** İnferior epigastrik atardamardan çıkarak spermatik kord örtüsüne dağılan atardamar. **a. cystica:** Safra kesesi ve karaciğer viseral yüzüne giden sağ hepatik atardamar dalı. **a. deferentialis:** Duktus deferens, vesiküla seminalis, testis ve üreteraya giden ilyaka interna ya da bazen süperior vesikal atardamar dalı. **a. descendens genicularis:** Diz eklemini ve uyluk alt içyan derisine giden femoral atardamar

dalı. **a. digitalis dorsalis:** Ayakta dorsal metatarsal ve elde dorsal metakarpal atardamarların ayrı parmak dallarından biri. **a. digitalis palmaris communis:** Üst palmar arkustan çıkarak parmak aralarına uzanan üç daldan herhangi biri. **a. digitalis palmaris propria:** Bileşik palmar dijital atardamarın her parmağın yanına uzanan uç dalları. **a. digitalis plantaris communis:** Yüzeyel plantar arkustan çıkan dört atardamardan herhangi biri. **a. digitalis plantaris propria:** Plantar metatarsal atardamarların dijital dallarından herhangi biri. **a. dorsalis clitoridis:** Klitoris derin atardamarını oluşturan internal pudendal atardamarın iki uç dalından biri. **a. dorsalis nasi:** Burun sırtı derisine dağılan oftalmik atardamar dalı. **a. dorsalis pedis:** Ön tibial atardamarın ayak bileğini geçtikten sonraki bölümü. **a. dorsalis penis:** Erkeklerde internal pudendal atardamarın dorsal uç dalı. **a. dorsalis scapulae:** Romboid kas ve skapulunun vertebral kenarındaki diğer kaslar ve deriyi besleyen subkalvyan atardamar bazen de transver servikal atardamarın dalı. **a. ductus deferentis:** Duktus deferens, vesiküla seminalis, testis ve üretere giden ilyaka interna bazen de üst vesikal atardamarın dalı. **a. epigastrica inferior:** Eksternal ilyak atardamardan çıkarak kremasterik,

kassal ve pubik dallar veren atardamar. **a. epigastrica superficialis:** Kasık akkan düğümleri ve kasık derisine giden femoral atardamar dalı. **a. epigastrica superior:** Karın kasları ve derisine, fälsiform ligamente giden internal torasik atardamar uç dalı. **a. episcleralis:** Ön silyer atardamarların birçok küçük dalcıklarından herhangi biri. **a. ethmoidalis anterior:** Ön kranyal fossada beyin zarlarında, ön etmoid sinüslerde, frontal sinüslerden nazal müköz zarların üst bölümleri ve burun sırtında dağılan oftalmik atardamar dalı. **a. ethmoidalis posterior:** Arka etmoid sinüsler, burun boşluğunun yan duvarının üst arka bölümünde dağılan oftalmik atardamar dalı. **a. facialis:** Damak, tonsiller, glandüler, submental, alt labial, yanağa bakan, dışyan nazal ve angüler dallar veren karotis eksterna dalı. **a. femoralis:** Arterya ilyaka eksternanın devamı olan ana uyluk arteri. **a. fibularis:** bk. arteria peronea. **a. frontalis:** Saçlı derinin ön bölümünde dağılan oftalmik atardamar dalı. **a. frontobasalis lateralis:** Frontal lobun alt bölümünün dışyan korteksinde dağılan orta serebral atardamar dalı. **a. frontobasalis medialis:** Frontal korteksin iç yüzünün içyan yarısına giden perikallosal atardamarın ilk dalı. **a. gastrica dextra:** Midenin küçük kurvatürünün pilorik bölümün-

de dağılan hepatik atardamar dalı. **a. gastrica sinistra:** Küçük kurvatürde mide kardiyası, yemek borusunun karın bölümü, karaciğerin sol lobunun bir bölümüne giden çölyak atardamar dalı. **a. gastroduodenalis:** bk. arteria gastro-omentalis dextra ve sinistra. **a. gastroepiploica dextra:** bk. arteria gastro-omentalis dextra. **a. gastroepiploica sinistra:** bk. arteria gastro-omentalis sinistra. **a. gastro-omentalis dextra:** Mide büyük kurvatür ve duvarı ile omentum majusta dağılan gastroduodenal atardamar dalı. **a. gastro-omentalis sinistra:** Mide büyük kurvatürü ve omentum majusta dağılan splenik atardamar dalı. **a. genus descendens:** bk. arteria descendens genicularis. **a. genus inferior lateralis:** Diz eklemine giden popliteal atardamar dalı. **a. genus inferior medialis:** Diz eklemine giden popliteal atardamar dalı. **a. genus media:** Diz eklemi sinovya zarı ve çapraz ligamentine giden popliteal atardamar dalı. **a. genus superior lateralis:** Diz eklemine dağılan popliteal atardamar dallarından. **a. genus superior medialis:** Diz eklemine giden popliteal atardamar dallarından biri. **a. glutea inferior:** Kalça eklemi ve gluteal bölgede dağılan internal ilyak atardamar dalı. **a. glutea superior:** Gluteal bölgede dağılan internal ilyak atardamar dalı. **a.**

gyri angularis: Temporal, yan ve oksipital lopların bazı bölümlerine giden orta serebral atardamar uç bölümünün son dalı. **a. hepatica communis:** Sağ gastrik, gastroduodenal, hepatica propria dallarını veren çölyak atardamar dalı. **a. hepatica dextra:** Karaciğer sağ lobu ve kaudat lobun sağ yarısında dağılan arterya hepatica propria dalı. **a. hepatica propria:** Bileşik hepatik atardamardan çıkarak sağ ve sol hepatik dalları veren atardamar. **a. hepatica sinistra:** Karaciğerin sol lobu, kaudat ve kuadrat lopların sol taraflarında dağılan hepatica propria dalı. **a. hyaloidea:** İlkel oftalmik atardamarın uç dalı. **a. hypogastrica:** bk. arteria iliaca interna. **a. hypophysialis inferior:** Karotis internanın kavernöz bölümünün hipofize giden dalcığı. **a. hypophysialis superior:** Karotis internanın serebral bölümünün hipofize giden dalcığı. **a. ileocolica:** İleum terminal bölümü, körbağırsak ve apenedikte dağılan üst mezen-terik atardamar dalı. **a. iliaca communis:** Abdominal aortanın ilyaka interna ve eksternaya ayrılan dalı. **a. iliaca externa:** İnferior epigastrik ve derin sirkumfleks ilyak dallarını veren arterya ilyaka komunis dalı. **a. iliaca interna:** İliolumbar, dışyan sakral, obtüratör, üst gluteal, alt gluteal, umblikal, yukarı ve aşağı vesikal, orta rektal ve internal

pudendal dalları veren ilyaka komunis dalı. **a. iliolumbalis:** Pelvik kas ve kemiklere giden internal ilyak atardamar dalı. **a. inferior medialis genus:** bk. arteria genus inferior medialis. **a. infraorbitalis:** Maksiller atardamarın üçüncü bölümünden çıkarak üst köpek ve kesici dişlere, alt rektus ve alt oblik kaslara, alt göz kapağı, lakrimal kese ve üst dudığa giden dal. **a. intercostalis suprema:** Trunkus kostoservikalisten çıkarak birinci ve ikinci interkostal aralıklarda dağılan atardamar. **a. interlobulares:** Böbrek interlobar atardamarlarının korteksten glomerülüse dağılan dalları. **a. interlobulares (hepatis):** Hepatik atardamarın hepatik lopçuklara giden bir çok dalcığı. **a. intermesenterica:** Sol kolik atardamarın transvers mezokolonda orta kolik arterle anastomoz yapan dalı. **a. interossea anterior:** Bileşik interosseal atardamardan çıkarak ön kol derin bölümlerinde dağılan uç dal. **a. interossea communis:** Ulnar atardamarın arka ve ön interosseal dallanımını veren dalı. **a. interossea posterior:** Bileşik interosseal atardamarın önkol arka bölmesinde dağılan dalı. **a. interossea recurrens:** Arka interosseal damarın dirsek eklemine dağılan dalı. **a. interossea volaris:** Bileşik interosseal atardamarın önkol derin bölümlerinde dağılan dalı. **a. ischiatica:** İnternal

ilyak atardamarın kalça eklemi ve gluteal bölgede dağılan dalı. **a. labialis inferior:** Fasiyal atardamarın alt dudağa giden dalı. **a. labialis superior:** Fasiyal atardamarın üst dudağa giden dalı. **a. labyrinthi:** Baziler atardamarın dolambaca giden dalı. **a. lacrimalis:** Gözyaşı bezi, dışyan ve üst rektus kasları, üst gözkapağı, alın ve temporal fosa giden oftalmik atardamar dalı. **a. laryngea inferior:** Gırtlak kas ve müköz zarlarına giden alt tiroit atardamar dalı. **a. laryngea superior:** Gırtlak kas ve müköz zarlarına giden üst tiroit dalı. **a. lienalis:** bk. arteria splenica. **a. ligamenti teretis uteri:** Rahim yuvarlak ligamentien giden alt epigastrik atardamar dalı. **a. lingualis:** Dilin alt yüzünde dağılan arterya karotis eksterna dalı. **a. lobi caudati:** Karaciğer kaudat lobuna giden hepatik propria dalı. **a. lumbalis:** Abdominal aortanın lomber omurlar, sırt kasları, karın duvarında dağılan dalı. **a. lusoria:** İnen aortadan çıkarak yemek borusu arkasına giden sapkın sağ subklavyan atardamar. **a. malleolaris anterior lateralis:** Ayak bileği eklemine giden tibialis ön dalı. **a. malleolaris anterior medialis:** Ayak bileği ve komşu deriye dağılan tibialis ön dalı. **a. mammaria interna:** Subkalvyan atardamarın perikardiyakofrenik, ön interkostal, sternal, mediastinal, ti-

mik, bronşiyal ve kassal dalları olan dalı. **a. masseterica:** Masseter kasının derin yüzüne giden maksiler atardamar dalı. **a. maxillaris:** Yüzün derin yapıları, yan tarafları ve burna giden karotis eksterna dalı. **a. maxillaris externa:** Karotis eksternadan çıkarak palatin, tonsiller ve glandular dallar veren atardamar. **a. media genus:** bk. arteria genus media. **a. medianana:** Ön interossealdan çıkarak üst palmar arkus dalları ile anastomoz yapan atardamar. **a. meningea anterior:** Anteriör etmoidal atardamardan çıkarak ö kranyal fossada meninkslere dağılan atardamar. **a. meningea media:** Maksiller atardamardan çıkan petrozal, üst timpanik, frontal ve parietal dalları veren atardamar. **a. meningea posterior:** Çıkan farengeal atardamardan çıkarak arka kranyal fossada dura materde dağılan atardamar. **a. mentalis:** İnförior alveoler atardamarın çenede dağılan terminal dalı. **a. mesenterica inferior:** Abdominal aortadan çıkarak sol kolik, sigmoid, üst rektal dallar veren atardamar. **a. mesenterica superior:** Abdominal aortadan çıkarak alt pankreatikoduodenal, ileal, ileokolik, apendiküler, sağ ve orta kolik dalları veren atardamar. **a. metacarpea dorsalis:** Dorsal karpal arkustan çıkarak el interosseal kaslarının arkasında dağılan atardamar. **a. metacarpea**

palmaris: Derin palmar arkustan çıkarak dorsal metakarpal ve bileşik palmar arterlerle anastomoz yapan atardamar. **a. metatarsae:** İki parmağın komşu yüzlerinin palmar taraflarına dağılan dört palmar atardamardan herhangi biri. **a. metatarsa dorsalis:** Dorsali pedisten çıkarak ayak interosseal kaslarının dorsumunda dağılan dört kastan herhangi biri. **a. metatarsa plantaris:** Plantar arteryal arkustan çıkarak ayak parmaklarına giden plantar dijital arterlere atırılan dallardan biri. **a. musculophrenica:** İnternal torasik atardamarın diyafram ve interkostal kaslara giden dışyan uç dalı. **a. nasalis posterior septi:** Burun septumuna giden sfenopalatin atardamar dalı. **a. nasi externa:** bk. arteria dorsalis nasi. **a. nutricia:** Uzun kemikğin medüller boşluğunu besleyen atardamar. **a. nutricia fibulae:** bk. arteria nutriens fibulae. **a. nutricia tibiae:** bk. arteria nutriens tibialis. **a. nutriens:** bk. arteria nutricia. **a. nutriens fibulae:** Fibular atardamarın fibulada dağılan dalı. **a. nutriens tibialis:** Arka tibial atardamarın üst kısmından çıkarak tibia medullasına giren atardamar. **a. obturatoria:** İlium, pubis, obturator ve adüktör kaslara giden internal ilyak atardamar ön dalı. **a. obturatoria accessoria:** İnter inferior epigastrik atardamarın pubik dalının anastomozu. **a. occipitalis:**

Sternokleidomastoid, meningeal, auriküler, oksipital, mastoid ve inen dalları veren karotis eksterna dalı. **a. occipitalis lateralis:** Arka serebral atardamarın temporal lop dışyanını besleyen uç dalı. **a. occipitalis medialis:** Arka serebral atardamarın lorus kallozumun arkası, oksipital lobun superolateral bölümüne giden uç dalı. **a. ophthalmica:** Göz, göz yuvası ve komşu yapılara giden karotis interna dalı. **a. ovarica:** Üreter, yumurtalık, yumurtalık ligamenti ve rahim borularına giden aort dalı. **a. palatina ascendens:** Yutak dışyan duvarı, tonsiller, östaki borusu ve yumurtalık damağa giden fasiyal atardamar dalı. **a. palatina descendens:** Yumuşak damak, dişetleri sert damağın kemik ve müköz zarlarında dağılan maksiller atardamar dalı. **a. palatina major:** İnen palatin atardamarın yumuşak damak mukozasında dağılan dalı. **a. palatina minor:** İnen palatin atardamarın yumuşak damak ve tonsillerde dağılan dalı. **a. pancreatica dorsalis:** Pankreas başıve gövdesinde dağılan splenik atardamar dalı. **a. pancreatica inferior:** Pankreas gövdesi ve kuyruğunda dağılan dorsaal pankreatik atardamar dalı. **a. pancreatica magna:** Pankreas kuyruğuna giden splenik atardamar dalı. **a. pancreaticoduodenalis inferior:** Pankreas başı ve duodenuma giden iki

atardamardan biri olan üst mezenterik atardamar dalı. **a. pancreaticoduodenalis superior:** Pankreas başı, duodenum ve bileşik safra kanalına giden iki atardamardan biri olan gastroduodenal atardamar dalı. **a. paracentralis:** Parasentral lobülün korteksini besleyen perikallosal atardamar dalı. **a. parietales anterior:** Yan lobun ön bölümünde dağılan dal. **a. parietales posterior:** Yan lobun arka kısmında dağılan dal. **a. parieto-occipitalis:** Yan lobun içyan ve üst dışyan yüzünü besleyen kortikal perikallosal atardamar dalı. **a. pericallosa:** Ön serebral atardamarın ön kommunikan atardamardan sonraki uzantısı. **a. pericardiacophrenica:** İnternal torasik atardamardan çıkarak perikard, diyafram ve plevraya giden dal. **a. perinealis:** İnternal pudental atardamardan çıkarak perinenin yüzeyel yapılarına dağılan dal. **a. perinei:** bk. arteria perinealis. **a. peronea:** bk. arteria fibularis. **a. pharyngea ascendens:** Yutak duvarı ve yumuşak damakta dağılan karotis eksterna dalı. **a. phrenica inferior:** Diyaframa giden ilk eşli aorta dalı. **a. phrenica superior:** Torasik aortadan diyaframa giden eşli dallardan biri. **a. plantaris lateralis:** Plantar arkusu oluşturan iki terminal tibialis arka dalından biri. **a. plantaris medialis:** Arka tibial atardamarın

ayak tabanı içyan tarafında dağılan uç dallarından biri. **a. poplitea:** Arterya femoralisin addüktör hiatustan sonraki devamı. **a. precunealis:** Perikallosal atardamarın son kortikal dalı. **a. princeps pollicis:** Ayak başparmağının palmar yüzüne giden radyal atardamar dalı. **a. profunda brachii:** Humerus ve kol kaslarına giden brakiyal atardamar dalı. **a. profunda clitoridis:** Kadında klitoris krusunu besleyen internal pudental atardamarın derin uç dalı. **a. profunda femoris:** Femoral atardamarın uyluk kasları, kalça eklemi, gluteal kaslar ve femur baş ve gövdesinde dağılan dalı. **a. profunda linguae:** Dil altındaki kas ve muköz zarlarda dağılan lingual atardamar ucu. **a. profunda penis:** Penis korpus kavernozumunda sonlanan internal pudental atardamar uç dalı. **a. pudenda interna:** İlyaka internanın perine bölgesi, erkekte skrotum ve bulbus penis, kadında labiumlar ve bulbus vestibuliye dallar vererek penis ya da klitorsite devam eden atardamar. **a. pulmonalis:** bk. truncus pulmonalis. **a. pulmonalis dextra:** Trunkus pulmonalisin iki terminal ucundan uzun olanı. **a. pulmonalis sinistra:** Trunkus pulmonalisin iki uç dalından kısa olanı. **a. radialis:** Brakiyal trunkusun doğrudan devamı olan atardamar. **a. radialis indicis:** bk. arteria volaris indicis radialis.

a. radicularis magna: Omuriliğe giden medüller arterlerden en büyüğü. **a. ranina:** Dil altı kas ve müköz zarlara giden lingual atardamar ucu. **a. rectalis inferior:** Anal kanal, anal bölge kas ve derisine giden internal pudental atardamar dalı. **a. rectalis media:** Rektumun orta bölümünde dağılan ilyaka interna dalı. **a. rectalis superior:** Rektumun üst bölümünde dağılan mezenterik alt dalı. **a. recurrens radialis:** Dirsek eklemine dışyanında dağılan radyal atardamar dalı. **a. recurrens tibialis anterior:** Diz eklemine ön ve yanlarını besleyen tibialis ön dalı. **a. recurrens tibialis posterior:** Popliteal kasın önüne tırmanan arka tibial atardamar dalı. **a. recurrens ulnaris:** Dirsek eklemine ön ve arkasına giden ulnar atardamar dalı. **a. recurrens:** Anterior kommunikan atardamarın hemen distalinden çıkarak ön kaudat ve putamenel, kapsula internanın ön uzantısına giden atardamar. **a. renalis:** Böbreklere giden abdominal aorta dalı. **a. retinae centralis:** İnferior temporal ve nazal dallarıyla retinada dağılan optik atardamar dalı. **a. retroduodenalis:** Duodenumun ilk bölümünde dağılan gastroduodenal atardamar dalı. **a. sacralis lateralis:** Sakral bölgede dağılan ilyaka interna dalı. **a. sacralis mediana:** Alt lomber omurlar, sakrum ve koksikse giden abdomi-

nal aorta dalı. **a. scapularis descendens:** Romboïd ve diğer bölge kaslarına giden subkalvyan atardamar dalı. **a. scapularis dorsalis:** bk. arteria dorsalis scapulae. **a. segmenti anterioris inferioris renis:** Böbrek atardamarı ön dalının segmentlere giden dallarından biri. **a. segmenti anterioris superioris renis:** Böbrek atardamar ön dalının 1 segmentlere giden dallarından biri. **a. segmenti inferioris renis:** Renal atardamarın ön dalı. **a. segmenti posterioris renis:** Renal atardamarın arka dalı. **a. sphenopalatina:** Maksiller atardamarın üçüncü bölümünden çıkarak dışyan burun duvarı ve septumun arka bölümünde dağılan atardamar. **a. spinalis anterior:** Vertebral atardamarın intrakranyal bölümünden çıkarak omurilik ve pia materde dağılan atardamar. **a. spinalis posterior:** Vertebral atardamardan çıkarak medulla, omurilik ve pia materde dağılan atardamar. **a. splenica:** Çölyak trunkusun dalak, pankreas, omentum majus ve midede dağılan en büyük dalı. **a. stylomastoidea:** Arka auriküler atardamarın dışkulak yolu, mastoid hücreler, yarın daire kanalları, stapedius ve vestibülde dağılan atardamar. **a. subclavia:** Sağda brakıyosefalik trunkus solda arkus aortadan çıkarak boyun, gövde duvarı, omurilik, beyin, meninks ve kollara giden atardamar. **a. subcostalis:**

Torasik aortadan çıkarak 12. Kaburganın altındaki karın duvarı kasları ve derisine giden atardamar. **a. sublingualis:** Dilin ekstrinsik kasları, dil altı bezleri ve mukozaya giden lingual atardamar dalı. **a. submentalıs:** Mylohiyoid kas, sublingula ve sunmandibular bezlele altdudağa giden fasiyal atardamar dalı. **a. subscapularis:** Skapula arkası kaslar ve omuz eklemine giden aksiler atardamar dalı. **a. sulci centralis:** Orta serebral atardamarın santral oluğun iki yanındaki kortekste dağılan dalı. **a. sulci postcentralis:** Orta serebral atardamarın postsantral oluğun iki yanındaki kortekse giden dalı. **a. sulci precentralis:** Orta serebral atardamarın presantral oluğun iki yanındaki kortekse giden dalı. **a. superior lateralis genus:** bk. arteria genus superior lateralis. **a. superior medialis genus:** bk. arteria genus superior medialis. **a. supraduodenalis:** Duodenumun birinci bölümünde dağılan gastrosuodenal atardamar dalı. **a. supraorbitalis:** Frontalis kası ve saçlı deride dağılan oftalmik atardamar dalı. **a. suprarenalis inferior:** Böbreküstü bezine giden renal atardamar dalı. **a. suprarenalis media:** Böbreküstü bezine giden aort dalı. **a. suprascapularis:** Skapulai köprücük kemiği, omuz eklemi ve kaslarına giden tiro-servikal trunkus dalı. **a. suprat-**

rochlearis: Saçlı derinin ön bölümünde dağılan oftalmik atardamar dalı. **a. suralis:** Popliteal atardamardan çıkarak baldır kas ve derisine dağılan dört ya da beş atardamar. **a. tarsea lateralis:** Tarsal eklemler ve ekstansör dijitorum brevis kasında dağılan dorsalis pedis dalı. **a. tarsea medialis:** Ayağın iç kenarında dağılan dorsalis pedis dalı. **a. temporalis anterior:** Orta serebral atardamarın insular bölümünden çıkan temporal lob ön bölüm korteksine dağılan atardamar. **a. temporalis intermedia:** Orta serebral atardamarın insular bölümünden çıkan ön ve arka arterler arasındaki temporal lob korteksinin besleyen dalı. **a. temporalis media:** Süperfisyal temporal atardamarın temporal akzar ve kaslarda dağılan dalı. **a. temporalis posterior:** Orta serebral atardamar insular bölümünün temporal lob arka bölümünün korteksinde dağılan dalı. **a. temporalis profunda:** Temporal kas ve temporal fossa ve periostta dağılan maksiler atardamar dalı. **a. temporalis superficialis:** Arterya karotis eksternanın iki uç dalından biri. **a. testicularis:** Testis, epididimis, ureter ve kramaster kasa giden karın aort dalı. **a. thoracica interna:** Perikardiyakofrenik, ön interkostal, sternal, mediastinal, tinus, bronşiyal, muskular vb dalları veren subkalvyen atardamar dalı.

a. thoracica lateralis: Göğüs kasları ve meme bezlerine giden aksiler atardamar dalı. **a. thoracica superior:** Yukarı göğüs kaslarına giden aksiler atardamar dalı. **a. thoracica suprema:** bk. arteria thoracica superior. **a. thoracoacromialis:** Omuz ve yukarı göğüs kaslarına giden aksiller atardamar dalı. **a. thoracodorsalis:** Sırtın üst bölümünün kaslarına giden subskapular atardamar dalı. **a. thyroidea ima:** Tiroit bezine giden arkus aorta ya da brakiyosefalik atardamar dalı (bazen bulunan bir atardamardır). **a. thyroidea inferior:** Tiroservikal trunkustan çıkarak alt larengeal, kassal, özefagial ve bronşiyal dalları veren atardamar. **a. thyroidea superior:** İnfrahioid, üst larengeal, sternokleidomastoid, krikotiroit ve iki terminal dal veren karotis eksterna dalı. **a. tibialis anterior:** Popliteal atardamarın iki uç dalından ince olanı. **a. tibialis posterior:** Popliteal atardamarın iki uç dalından doğrudan devam eden. **a. transversa cervicis:** Tiroservikal trunkustan çıkarak yüzeysel ve derin dalları veren atardamar. **a. transversa colli:** bk. arteria transversa cervicis. **a. transversa faciei:** Parotis bezi ve kanalı, masseter kası ve üzerindeki deriye giden süperfisiyal temporal atardamar dalı. **a. transversa scapulae:** bk. arteria suprascapularis. **a. tympanica**

anterior: Orta kulağa giden maksiler atardamar dalı. **a. tympanica inferior:** Orta kulağa giden çıkan farengeal atardamar dalı. **a. tympanica posterior:** Orta kulağa giden stilomastoid atardamar dalı. **a. tympanica superior:** Orta kulağa giden orta meningeal atardamar dalı. **a. ulnaris:** Brakiyal atardamarın iki uç dalından büyük olanı. **a. umbilicalis:** Doğumdan önce internal ilyak atardamarın devamı olan ve doğumdan sonra kapanan atardamar. **a. urethralis:** Zarsı üretraya giden perineal atardamar dalı. **a. uterina:** İnternal ilyak atardamardan çıkarak, rahim, vajen üst bölümü, yuvarlak ligament, rahim borunsun orta bölümlerini besleyen atardamar. **a. vaginalis:** İnternal ilyak atardamardan çıkarak vajen, mesane tabanı ve rektumda dağılan atardamar. **a. vertebralis:** Boyun kasları, omurilik ve beyinciğe giden çift atardamar. **a. vesicalis inferior:** İdrar kesesi tabanı, üreter, vesika seminalis, duktus deferens ve prostata giden ilyaka niterna dalı. **a. vesicalis superior:** Mesane, üreter ve urausa uzanan umlikal atardamar dalı. **a. vitellina:** Emnriyodan yumurta kesesine kan götüren bir atardamar. **a. volaris indicis radialis:** İşaret parmağının radyal yanına giden radyal atardamar dalı. **a. zygomatico-orbitalis:** Orbikülaris okuli kası

ve orbitanın bazı yerlerine giden süperfisiyal temporal ya da orta temporal atardamar dalı.

arteriae (Y): Arterler, atardamarlar. **a. alveolares superiores anteriores:** Üst çene kesici ve köpek dişleri, maksiler sinüste dağılan infraorbital atardamar dalları. **a. alveolaris inferioris:** Mylohoid kasına giden alt alveoler atardamar dalları. **a. arcuatae renis:** İnterlobuler atardamarları veren interlober atardamar dalları. **a. atriales:** Kulakçık kasını besleyen sağ ve sol koroner atardamar dalları. **a. bronchiales:** Akciğer, bronşlar, akan düğümleri ve özofagusu giden torasik aorta dalları. **a. caroticotympanicae a. carotidis internae:** Karotis internanın timpanik boşluğa giden dalları. **a. centrales anterolaterales:** Orta serebral atardamarların korpus striatumun dışyan ve ön bölümlerine giden dalları. **a. centrales anteromediales:** Ön serebral atardamarın korpus striatum bölümünün öniçyanında dağılan dalları. **a. centrales posterolaterales:** Arka serebral atardamarın orta beynin dışyanında dağılan dalları. **a. centrales posteromediales:** Arka serebral atardamarın orta beynin arka içyanını besleyen dalları. **a. ciliares anteriores.** Oftalmik ya da lakrimal atardamarın konjoktiva ve irise giden dalları. **a. ciliares posteriores breves:** Oftalmik atardama-

rın koroidea ve kirpiksi uzantıda dağılan dalları. **a. ciliares posteriores longae:** Oftalmik atardamarın iris ve korpus siliyarede dağılan dalları. **a. conjunctivales anteriores:** Ön silyer atardamarların konjoktiva ve karunkulada dağılan dalları. **a. conjunctivales posteriores:** İçyan palpebral atardamarların konjoktivaya dağılan dalları. **a. gastricae breves:** Mide fundusunda dağılan splenik atardamar dalları. **a. helicinae penis:** Penis dorsal ve derin atardamarlarının uç dalları. **a. ileales:** İleuma giden üst mezenterik atardamar dalları. **a. insulares:** Orta serenral atardamar insüler bölümünün insula korleksinde dağılan dalları. **a. interlobares renis:** Böbrek segmental atardamar dalcıkları. **a. interlobulares:** Bir organın lobülleri arasından geçen arterler. **a. intestinales:** İleal ve jejunal arterler. **a. jejunales:** Jejunumda dağılan üst mezenterik atardamar dalları. **a. labiales anteriores:** Eksternal pudental atardamardan labium majusa giden dallar. **a. lumbales imae:** Orta sakral atardamarın sakrum ve iliak kaslarda dağılan dalları. **a. malleolares posteriores laterales:** Peroneal atardamarın dışyan malleolar dalları. **a. malleolares posteriores mediales:** Arka tibial atardamarın içyan malleolar dalları. **a. mediastinales anteriores:** Mediastende dağı-

lan dallar. **a. nasales posteriores laterales:** Sfēnopalatin atardamarın konkaların arka bölümüne ve dışyan burun duvarına giden dalları. **a. nutriciae humeri:** Humerus medüller boşluğuna giden derin brakiyal atardamar dalları. **a. occipitalis:** Oksipital atardamarın mastoid sinüslerde dağılan dalları. **a. palpebrales:** Gözkapaklarına giden oftalmik atardamar dalları. **a. parietales:** Orta serebral atardamarın uç dalları. **a. perforantes:** Arterya profunda femorisin uyuk ön ve arka bölmelerine giden dalları. **a. pontis:** Baziler atardamarın ponsta dağılan dalcıkları. **a. pudendae externae:** Femoral atardamarın pubis, penis, skrotum ya da labium majus derilerinde dağılan dalları. **a. renis:** Böbrek semental arterleri. **a. sigmoideae:** İnen kolon ve sigmoid fleksürde dağılan alt mezenterik atardamar dalları. **a. thalamostriatae anterolaterales:** Orta serebral atardamarın korpus striatumun dışyan ve ön bölümlerine giden çok sayıdaki dalı. **a. thymicae:** Timus ve akkan düğümlerine giden küçük dalcıklar. **arterialis, -e (Y):** Atardamarla ilgili, atardamara ilişkin. **arterio- (Y):** Atardamar anlamı veren önek. **arteriola, -ae, (L):** Atardamarcık, küçük atardamar, atarcık. **arteriolo- (Y):** Atardamarcık anlamı veren önek.

arterioloventricularis, -e (L): Atardamarcık ve toplardamarcıkla ilgili; atarcık ve toplarcıkla ilgili. **arteriosus, -a, -um (Y):** Atardamardan zengin, atardamarla ilgili, atarcıksal. **arteriovenosus, -a, -um (Y):** Atardamarla toplardamar arasında bulunan. **arthr- (Y):** Eklem, oynak anlamı veren önek. **arthritis, -idis (Y):** Eklem iltihabı. **arthro- (Y):** bk. arthr-. **arthrodia, -ae (Y):** Yüzeyleri birbiri üzerinde kayarak çok az oynayan eklem. **arthrodynia, -ae (Y):** Eklem ağrısı. **arthrologia, -ae (Y):** Eklem bilimi, eklembilim. **articularis, -e(L):** Eklemle ilgili, artiküler. **a. cubiti muscle:** Bileğin küçük kaslarından. **a. genu:** bk. articularis genu muscle. **a. genu muscle:** Kuadriseps kitlesinin altında yer alan küçük kas. **articulatio, -onis (L):** Oynak, eklem, eklem yapma; anatomide genellikle az ya da çok hareketli bir ya da daha fazla kemiğin birleşim yeri. **a. acromioclavicularis:** Akromiyonla skapula arasındaki eklem. **a. atlantoaxialis lateralis:** Atlasın alt eklem yüzleri ile eksenin üst eklem yüzleri arasındaki kondiler sinovyal eklem. **a. atlantoaxialis mediana:** Eksenin dişi çıkıntısıyla atlasın transvers ligamenti ve ön yayının oluşturduğu pivot sinovyal eklem. **a. atlanto-occipitalis:**

Atlasın üst eklem yüzleri ile oksipital kemik kondilleri arasındaki kondiler sinovyal eklem. **a. bicondylaris:** Kemiğin kondillerinin diğer kemik çukurcuklarına girdiği sinovyal eklem. **a. calcaneocuboidea:** Kalkaneus ön yüzü ile küboid arka yüzü arasındaki eğersi sinovyal eklem. **a. capitis costae:** Kaburga ile omurgövdesi arasındaki sinovyal eklem. **a. carpometacarpea pollicis:** Trapeziumla birinci metakarpal kemik arasındaki sinovyal eklem. **a. cartilaginis:** Komşu eklem yüzleri kıkırdakal bağlanan eklem, kıkırdak eklem. **a. complexa:** Üç ya da daha fazla iskelet ögesinden oluşan eklem. **a. composita:** bk. articulatio complexa. **a. condylaris:** Değişik bir sinovyal bilyeli eklem. **a. costochondralis:** Kaburga sternum ucuyla kosta kıkırdığının dışyan ucu arasındaki eklem. **a. costotransversaria:** Kaburganın boyun ve tüberkülü ile omurun transvers uzantısı arasındaki eklem. **a. cotylica:** Bilyeli eklem için kullanılan bir diğer terim. **a. coxa:** Kalça eklemi. **a. cricoarytenoidea:** Aritenoid kıkırdığın tabanıyla krikoid kıkırdak laminasının üst kenarı arasındaki eklem. **a. cricothyroidea:** Tiroit kıkırdığın alt boynuzu ile krikoid kıkırdığın yanı arasındaki eklem. **a. cubiti:** Dirsek eklemi. **a. cuneonavicularis:** Naviküler kemiğin ön yüzü ile üç kuneiform

kemiğin arka yüzlerinin oluşturduğu sinovyal eklem. **a. dentoalveolaris:** Diş eklemi vb oynamaz eklem. **a. ellipsoidea:** Değişik bir bilyeli eklem türü. **a. fibrosa:** İki kemiğin bağdokusal bir eklemle bağlanması, hareketsiz eklem. **a. genus:** Diz eklemi. **a. humeri:** Omuz eklemi. **a. humeroradialis:** Dirsekte humerus başçığı ile radius başı arasındaki eklem. **a. humeroulnaris:** Dirsekte humerus trokleası ile ulna trokleolar çentiği arasındaki eklem. **a. incudomallearis:** Orta kulakta örs ve çekiç kemiği arasındaki eklem. **a. incudostapedial:** Orta kulakta örs ve üzengi kemiği arasındaki eklem. **a. lumbosacralis:** Beşinci lomber omurla sakrum arasındaki eklem. **a. mandibularis:** Alt çeneyi kafatasına bağlayan eklem. **a. mediocarpea:** Karpal kemiklerin proksimal ve distal sıraları arasındaki eklem. **a. ossis pisiformis:** Psiform kemikle triquetrum arasındaki eklem. **a. ovoidalis:** İki eksenli sinoya eklemi, eyer eklem. **a. plana:** Eklem yüzleri düz olan sinovyal eklem. **a. radiocarpea:** Bilek eklemi, radius distal ucuyla eklem diski ve karpal kemiklerin proksimal sırası arasındaki eklem. **a. radioulnaris distalis:** Ulna başı ile radius ulnar çentiği arasındaki döner sinovyal eklem. **a. radioulnaris proximalis:** Radius başıyla ulna radial çentiği ve annüler ligament arasın-

daki eklem. **a. sacrococcygea:** Koksiks ve sakrum arasındaki kıkırdak eklem. **a. sacroiliaca:** Sakrum ve ilium arasındaki eklem. **a. sellaris:** İki eksenli sinovyal eklem, eyer eklem. **a. simplex:** Sadece iki kemiğin oluşturduğu eklem. **a. spheroidea:** Bilyeli eklem. **a. sternoclavicularis:** Kalviküla içyan ucuyla manibrium sterni ve birinci kaburga kıkırdağı arasındaki eklem. **a. subtalaris:** Talus ve kalkaneus arasındaki eklem. **a. synovialis:** Karşılıklı eklem yüzleri hiyalin kıkırdak ya da fibrokıkırdakal kaplı olan ve sinovya ile dolu eklem boşluğu bulunan, fibröz kapsül ve ligamentlerle güçlendirilmiş eklem. **a. talocalcaneonavicularis:** Naviküler kemik ve kalkaneus ön bölümüyle eklem yapan talus başının oluşturduğu bilyeli eklem. **a. talocruralis:** Tibianın alt ve malleolar eklem yüzleri ile fibulanın malleolar eklem yüzü ve talus üst yüzü arasındaki eklem. **a. tarsi transversa:** Bir bütün olarak hareket eden talus ve naviküler kemik arasındaki eklemle kalkaneus ve naviküler kemik arasındaki eklem. **a. temporomandibularis:** Alt çeneyi kafatasına bağlayan eklem. **a. tibiofibularis:** Tibia dışyan kondili ile fibula başı arasındaki düz sinovyal eklem. **a. trochoidea:** Döner eklem.

articulation, -onis, (articulus, -i): Eklem, oynak; iskelet sistemin-

de iki kemik arasındaki bağlantı bölgesi, eklem, yapılar arasındaki bağlantı bölgesi, kıkırdaklar arası bağlantı bölgesi ya da eklem; anlaşılır söyleme, telaffüz, söyleyiş; anlaşılır söyleyiş.

articulatus, -a, -um: Eklemlemler aracılığıyla bağlanmış.

articulus, -i(L): Oynak, eklem.

artus, -us: Oynak, eklem.

ary- (Y): Arytenoideusla ilgili anlam veren önek.

aryepiglotticus, -a, -um (Y): Aritenoit kıkırdak ve epiglota ilişkin.

arytenoideus, -a, -um (Y): Kepçemsî; ibrik biçiminde, ibriksi, kepçemsî.

ascendens, -entis (L): Çıkan, yükselen.

ascending: Çıkan; yükselen, tırmanan.

ascensus, -us (L): Yükselme, yükseliş.

ascites, -ae (L): Periton boşluğunda sıvı birikmesi; karın boşluğunda seröz sıvı birikimi, küp-
leime.

Asclepius, -i: Eskülap, hekimlik tanrısı, üstüne yılan sarılmış bir asa ile simgelendirilir.

-ase: Enzim anlamı veren sonek.

-asis (L): Durum, hal; bir hastalığı tanımlayan sonek.

ast (e)r (o)- (Y): Yıldız anlamı veren önek.

astasia, -ae (Y): Kaslar arasında eşgüdümün olmayışı sonucu ayakta duramama, dik durma yeteneğinin kaybı.

asterion, -ii (Y): Temporal, yankafa ve oksipital kemiklerin birleştiği yıldız biçimindeki nokta, antropolojik noktalardan biri.

asternia: Sternumun olmayışı.

astero- (Y): Yıldız anlamı veren önek.

astr- (Y): Yıldızla ilgili, yıldız biçimli, yıldız gibi anlamları veren önek.

astragalus, -i (Y): Talus için kullanılan eski terim, tibia ve fibula'nın eklem yaptığı kemik.

asynchia (Y): Bir bölüm ya da organın bütünlüğünün olmayışı.

asynergia (Y): Bir bütün olarak davranması gereken bir yapı ya da işlevler grubunun bölümleri arasında eşgüdümün ya da uyumun olmayışı.

asyntaxia (Y): Oğulcuk gelişiminin bozuk oluşu. **a. dorsalis:** Nöral tüp kapanmasındaki yetersizlik nedeniyle doğuştan ortaya çıkan herhangi bir durum.

asystole (Y): Kalbin kasılmasının durması, kalp atımlarının durması. **cardiataxic a.:** Kısa bir asistol durumundan sonra kalp atımlarının hızlanmasıyla belirgin durum. **cardioplegic a.:** bk. amyocardia. **ventricular a.:** bk. asystole.

ataxia, -ae (Y): İstemli hareketlerde kasların eşgüdüm yetisinin yitilmesi; istemli kasların hareketleri arasındaki uyumsuzluğa bağlı eşgüdümsüzlüğün yarattığı hareket bozukluğu.

atel- (Y): Tam olmayan, gelişimini

tamamlanmamış, yetersiz, bozuk, eksik anlamları veren önek.

atelectasis, -is (Y): Akciğerin kollapse, alveol duvarlarının birbirine yapışması, alveoler duvarların birbirine yapışarak büzülmesi sonucu hava alışverişinin olanaksız hale gelişi.

atelo-: bk. atel-.

athelia, -ae (Y): Doğmalık olarak meme başının olmayışı.

-aticus -a, -um: Yetişme yerini gösterir.

atlanticus, -a, -um (Y): Atlasla ilgili, atlasla ilişkin.

atlanto- (Y): Atlas kemiği anlamı veren önek.

atlantoaxialis, -e (Y): Atlas ve eksen kemikleri ile ilgili.

atlantooccipitalis, -e (Y): Atlas ve oksipital kemiklerle ilgili.

atlas, -antis, (L, Y): Birinci boyun omuru.

atresia, -ae (Y): Daralma, tıkanıklık, normal bir açıklığın kapanması; normal bir vücut açıklığının doğuştan olmayışı.

atresis (Y): Olması gereken vücut açıklığının yokluğu; kapalılık, tıkanıklık.

atreto- (Y): Kapalı olma, bir geçitin ya da açıklığın olmayışı ya da tıkalı oluşu anlamları veren önek.

atretos (Y): Delinmemiş.

atria: Kalp kulakçığı. **a. cordis:** Kalp kulakçıkları.

atrio-: Kulakçık anlamı veren önek.

atrion (Y): Giriş, hol, odacık.

atrioventricularis, -e: Kulakçık ve karıncıkla ilgili.

atrium, -ii (L): Ön oda, ön boşluk, merkez oda, oda; kalp kulakçıklar; bir ya da daha fazla boşlukların açıldığı ana boşluk.

atrophia, -ae (Y): Gerileme, körelme, kavrulma (gelişememe), kötü beslenme, atrofi; organların hacim ya da ağırlık olarak gerilemesi.

attic (L): Orta kulakta çekiç kemiğinin bir bölümünü ve örs kemiğinin ise büyük bir bölümünü bulunduran bölüm, epitimpanik resesus.

attitudo (L): Duruş, durum, duruş biçimi.

attollens (L): Kas, kasların kaldıracı ya da yükseltici etkisi. **a. aurem:** bk. musculus auricularis superior.

-atus, -a, -um: Benzerlik; içirme, özgü olmayı gösteren sonek.

audio-: İşitme, ses anlamı veren önek.

auditivus, -a, -um(L): İşitme ile ilgili, işitme organı ile ilgili.

audito-: bk. audio-.

auditorius, -a, -um(L): İşitme, işitmeyle ilgili, işitsel.

auditus, -us(L): İşitme, işitme duyusu; dinleme.

aur-: Kulak anlamı veren önek.

auri-: Altın; kulak anlamı veren önek.

auricula, -ae (L): Kulakçık; kulak kepçesi, sayvan. **a. cordis:** Kalp kulakçığı.

auriculae (L): Kulakçıklar.

auricularis, -e(L): Kulak, kulakçık biçiminde, kulak kepçesi biçiminde, kulak kepçesi ile ilgili.

auriculatus, -a, -um: Kulakçıklı (tabanda iki küçük yuvarlak lop taşıyan).

auriculo-: Auricula anlamı veren önek.

auris, -is (L): Kulak. **a. externa:** Dış kulak. **a. interna:** İç kulak. **a. media:** Orta kulak.

auro-: bk. auri-.

auscultare (L): Dinlemek.

auscultate(L): bk. auscult.

auscultatio, -onis(L): Dinleme, steteskop ya da doğrudan kulakla yapılan dinleme.

aut- (Y): Kendi, aynı, kendinden; kendi kendine işleyen, kendi kendine hareket eden anlamları veren önek.

auto- (Y): Kendi, kendi kendine, kendisi anlamları veren önek.

autonomicus, a, -um (Y): Kendi kendine yaşayan, kendi kendine hareket eden, bağımsız.

autopsia, -ae (Y): Ölü açımı, tanı amacıyla ölüde üç temel boşluğun açılarak incelenmesi. **a. in vivo:** Organların canlı kişilerde ameliyatla incelenmesi.

aux-: Artma, büyüme, büyümeye ilgili, genişleme, yapısal büyüme, hipertrofi anlamı veren önek.

auxano- (Y): bk. aux-.

-auxe: bk. auxano-.

auxo-: bk. aux-.

aversus, -a, -um: Diğer yana dönmüş.

Avicenna, -ae: İbn-i Sina.

avis, -is(L): Kuş.

axialis, -e(L): Eksenle ilgili, ekseninde bulunan, eksensel.

axilla, -ae (L): Koltukaltı; koltukaltı çukuru; göğüs dış duvarı ile kolun altında yer alan piramit biçimli bölge.

axillaris, -e(L): Koltuğa ait, koltukaltına ait, koltukaltı ile ilgili, yaprak koltuğunda oturan.

axio-: Eksen anlamı veren önek.

axis, -is(L, Y): Eksen; ikinci boyun omuru, eksen kemiği; vücudun ya da gövdenin tam ortasından geçen varsayımsal çizgi; anatomiye iki yarısında kalan bölümlerin az ya da çok bakışumlu bir

organı ya da yapıyı ayıran varsayımsal çizgi. **a. bulbi:** Gözküresi eksen.

axo- (Y): Eksen, akson anlamı veren önek.

axon (L, Y): Vücut eksen, sinirin uzun uzantısı, akson; dingil.

a. hill: bk. a. hillock. **a. hillock:** Sinir gövdesinde aksonun çıktığı yer. **naked a.:** Medulla kılıfı olmayan sinir hücreleri (sempatik gangliyon hücreleri gibi).

azygos, -on (Y): Tek, bağlı olmayan, çift olmayan.

B

balan – (Y): Penis başı ya da klitoris başı anlamı veren önek.

balan(o)-(Y): Meşe palamutu; penis ya da klitoris başı ile ilgili anlamı veren önek.

balanos (Y): Meşe palamutu; penis ya da klitoris başı ile ilgili.

balanus (Y): Penis başı; klitoris başı.

barba, -ae (L): Sakal.

barbula, -ae: Sakalcık. **b. hirci:** Kulak tüyleri, kulak kılları. **b. tragi:** bk. tragi barbulatus.

basalis, -e (L): Tabanla ilgili, tabansal, tabana ait, tabanda bulunan.

baseos (Y): Taban, oturma düzlemi.

basi (L, Y): Tabanla ilgili, bazionla ilgili, yürüme ile ilgili anlamları veren önek.

basilaris, -e(L): Taban ya da temel ile ilgili, tabanda bulunan.

basilemma (Y): Epitellebağdokusu arasındaki ince katman; bazal zar.

basio-: bk. basi-.

basion, -ii (Y): Taban, foramen magnumun ön kenarının orta noktası.

basis, -is (Y): İlke, esas; bileşiğin temel maddesi, ara dolgu maddesi; temel, taban; öz. **b. cartilaginis arytenoideae:** Aritenoid kırdağın krikoid kırkırdakla eklem yapan bölümü. **b. cerebri:** Beynin alt yüzü. **b. cochleae:** Kohleanın arka içyana dönük genişlemiş bölümü. **b. cordis:** Kalbin uç bölümüne karşıt bölümü. **b. cranii:** Kafatası tabanı, kafatasının alt bölümü. **b. cranii externa:** Kafatası tabanının dış yüzü. **b. cranii interna:** Kafatası tabanının iç yüzü. **b. encephali:** Beynin alt yüzü. **b. mandibulae:** Mandibula gövdesinin alt kenarı. **b. modioli:** Modiolusun kohlea bazal dönüşü ile sarılan bölümü. **b. ossis metacarpalis:** Metakarpallerin genişlemiş proksimal uçları. **b. ossis metatarsalis:** Metarsal kemiğin genişlemiş proksimal ucu. **b. ossis sacri:** Sakrumun orta çizgi-

de beşinci lomber omur gövde-
siyle eklem yapan üst ucu. **b. pa-
tellae:** Diz kapağının rektus fe-
moris bağlanan üst kenarı. **b. pe-
dunculi:** Orta beynin krus serebri
ve substantia nigradan oluşan ta-
banı. **b. phalangis:** Parmak bo-
ğum kemiğinin genişlemiş prok-
simal ucu. **b. prostatae:** Prostatın
mesane ile devam eden geniş-
lemiş üst yüzeyi. **b. pulmo-
nis:** Akciğerin dışbükey diyaf-
rama oturan içbükey bölümü. **b.
pyramidis renis:** Renal pirami-
din korteksten sonra gelen geniş
bölümü. **b. scapulae:** Skapulanın
içyan kenarı. **b. stapedis:** Üzengi
kemiğinin oval pencereye bağla-
nan tassı bölümü.

basivertebralis, -e (Y): bk. basiver-
tebral.

baso-: bk. basi-.

basolateralis, -e (Y): Dışyan ve ta-
banla ilgili.

beccus: Gaga, burun.

bi-: Latince (bis-) iki, her ikisi, çift,
iki misli, iki kat; Yunanca (bio-)
yaşamla ilgili, hayatla ilgili, özel
bir yaşam biçimi ile ilgili anlam-
ları veren önek.

biceps, -itis (L): İki başlı kas,
iki başlı. **b. brachii muscle:**
Skapuladan radiusun tüberosita-
sına uzanan kas, pazı kası. **b. fe-
moris muscle:** Kalçanın fleksör
kaslarından biri.

bicipitalis, -e(L): Biseps kası ile il-
gili.

bicipito-: Biceps anlamı veren
önek.

bicondylaris, -e(L): İki kondil-
li olan; iki yumrulu, iki lokmalı.

biconvexus, -a, -um: İki yüzü dış-
bükey olan.

bicornatus, -a, -um: bk. bicornis.

bicornis, -e: İki boynuzlu.

bicornous: İki boynuzsu çıkıntı-
sı olan.

bicro-: bk. pico-.

bicuspidalis, -e(L): İki parçalı, iki
sivri ucu olan.

bicuspidatus, -a, -um: İki tane siv-
ri ucu olan.

bicuspidialis, -e: bk. bicuspidatus.

bidens, -ntis: İki dişli.

bifid (L): Yarık; ayırık, ikiye ayrıl-
mış.

bifidus, -a, -um(L): Hemen hemen
yüzeyin yarısına kadar ikiye bö-
lünmüş; iki çatallı; ikiye ayrılmış,
çatallanmış.

bifurcatio, -onis: Çatallanma, ay-
rılma, dallanma, iki dala ayrıl-
ma; çatallanma yeri. **b. trachea:**
Trakea çatallanma noktası.

bifurcatio, -onis (L): Çatal, çatal-
lanma; iki dala ayrılan.

bifurcatus, -a, -um(L): Çatallı, iki
dallı.

bifurcus, -a, -um(L): İki defa çatal-
lanmış, çift çatallı.

bigeminatus, -a, -um: bk. bigemi-
nal.

bigeminus, a, -um(L): Eş, ikiz,
çift, iki misli; ikizeşi.

bilabiatus, -a, -um: İki dudaklı.

bilaminar, bilaminate: İki ince ta-
bakadan oluşmuş.

bilateralis, -e(L): İki yanda bulu-
nan, iki taraflı.

bili-: Safra, safradan türemiş, safra ile ilgili anlamları veren önek.
biliaris, -e(L): Safra ile ilgili, safra-ya ilişkin.
bilifer, -era, -erum(L): Safra taşıyıcı.
biliferus, -a, -um(L): Safra taşıyan, safralı, safra yolu.
biliosus -a, -um: Safralı, safra içeren.
bilobatus, -a, -um(L): bk. bilobus.
bilobular: İki lopçuklu.
bilobus, -a, -um(L): İki loplu.
bilocularis, -e(L) İki gözlü, iki yerleşimli.
bin-: bk. bi-.
binaural: İki kulaklı; iki kulağı da ilgilendiren.
binauralis, -e (L): İki kulaklı.
binervatus, -a, -um: İki damarlı, çift damarlı.
binervis, -e: bk. binervatus.
-binervis, -e: bk. binervatus.
bini, -ae, -a: İkişer, çift.
bini, -ae, -a (L): İkişer.
binocularis, -e (L): İki gözle yapılan.
bio- (Y): Canlı, canlılık, yaşam, hayat anlamı veren önek.
biopsia, -ae (Y): bk. biopsy.
bios- (Y): Yaşam, hayat anlamı veren önek.
bipartitus, -a, -um: İki parçalı.
bipennatus, -a, -um(L): Tavuk teğ gibi ikili.
bipolaris, -e(L): İki kutuplu.
biradiatus, -a, -um: İki ışınlı.
bis- (L): İki defa, iki katı, ikiz, iki kez anlamları veren önek ya da sözcük bileşeni.

biserratus, -a, -um: Dişleri de çentikli testere dişi yapı.
bispinosus, -a, -um: İki dikenli.
bistorsus, -a, -um: İki defa çevrilmiş.
bivalvis, -e: İki kapaklı.
biventer, -is (L): İki karınlı kas.
blastula, -ae (Y): Tomurcuk kümesi, körpe oluşum.
-blasty: bk. blast-.
blenn- (Y): Mukusla ilgili, mukus oluşu, mukuslu anlamları veren önek.
blenna(Y): Mukus, sümüksü salgı.
b. narium: Sümük, burun mukusu.
blenno-: bk. blenn-.
blephar- (Y): Göz kapağı ya da kirpiklerle ilgili anlamı veren, göz kapağı ile ilgili bir hastalığı gösteren önek.
blepharis (Y): Kirpik.
blepharitis, -idis: Göz kapaklarının iltihabı.
blepharo-: bk. blephar-.
blepharon, -ontis, (Y): Göz kapağı.
-blepharon: bk. blephar-.
blepharoncus (Y): Göz kapağı tümörü.
blepharopachynsis (Y): Göz kapaklarının hastalık nedeniyle kalınlaşması.
blepharophimosis (Y): Göz kapağı aralığının yapışıklık nedeniyle daralışı.
brachi- (L): Kol, kolla ilgili, önkolla ilgili anlamı veren önek.
brachi- (Y): Kısa.
brachialgia (L): Kol ağrısı.

brachialis, -e (L): Kol, kola ait.
brachiatum, -a, -um: Dallanmış, dallı.
brachio- (Y): bk. brachi-.
brachiocephalicus, -a, -um: Kol ve başa ait.
brachiocephalus, -i (L): Kol ve baş ile ilgili.
brachiolum, -i (L): Kolcuk, küçük kol.
brachion (L): Kol.
brachium, -ii, (L): Kol, kolla ilgili, kol uzunluğu; kola benzer yapı.
b. cerebelli: bk. pedunculus cerebelli. **b. cerebri:** bk. pedunculus cerebri.
brachy- (Y): Kısa anlamı veren önek.
brachycephalia, -ae (Y): Başın ileri derecede kısa oluşu.
brachycephalicus, (Y): Kısa baş.
brachycephalus, -a, -um (Y): bk. brachycephalic.
brachydactylia, -ae (Y): Parmakların ileri derecede kısa oluşu.
brachygnathia, -ae (Y): Alt çenenin ileri derecede kısa ya da geride olması, kısa çenelilik.
brachyskelic: Bacakları kısa, bacakları çok kısa olan kişi.
bregma, -atis (L): Ön bingıldak; kafatasının alın ve yan kemikleri arasında kalan bölüm.
brevi-: Kısa anlamı veren önek.
brevicollis (L): Kısa boyun, boyunun kısa oluşu.
brevis, -e (L): Kısa.
bronch-: Soluk borusu, bronş anlamı veren önek.
bronchi-: bk. bronch-.

bronchiolo-: Bronşiyol anlamı veren önek.
bronchiolus, -i (L): Bronşçuk.
bronchitis, -idis(L, Y): Orta ve büyük çaptaki bronş mukozalarının iltihabı.
bronchium (L.): bk. secondary bronchus.
broncho-: bk. bronch.
bronchos (Y): Soluk borusu; (rüzgâr borusu).
bronchulus, i (L): Bk. bronchiolus.
bronchus, -i (L, Y): Soluk borusunun iki kolundan biri, akciğer borusu. **b. intermedius:** Sağ ana bronşun üst lop bronşu ile orta ve aşağı bronşların çıktığı yer arasındaki bölümü. **b. principalis:** Ana bronş. **b. principalis dexter:** Sağ ana bronş. **b. principalis sinister:** Sol ana bronş. **b. segmentalis:** Lop bronşunun segmentlere giden dallarından her biri.
bucc-: Yanak anlamı veren önek.
bucca, -ae (L): Yanak, avurt.
buccalis, -e(L): Yanakla ilgili, yanağa ait, yanaksal; ağızla ilgili.
buccinator, -oris (L): Üfleten; bk. musculus buccinator. **b. muscle:** bk. musculus buccinator.
buccinatorius, -a, -um(L): Üfleten, musculus buccinator ile ilgili.
bucco-: Yanaklarla ilgili anlamı veren önek.
buccopharyngeus, -a, -um: Yanak ve yutağa ilişkin.
buccula (L): Gerdan, çene altında sarkık derinin oluşturduğu çene içimindeki görünüm.

bucinator, -oris: Boru çalan, yanak kası, üfürücü kas, üfleten, üfle-meyi sağlayan.

bucinatorius, -a, -um: Üflemeyle ilgili.

bulbiformis, -e (Y): Soğan biçiminde.

bulbo- (Y): Bulbus anlamı veren önek.

bulboideus, -a, -um: Bulbusa benzer, soğana benzer.

bulbopontinus, -a, -um (L, Y): Medulla oblongata ve pons ile ilişkili.

bulboreticulospinalis, -e: Bulbus, formasyo retikülaris ve omurilikle ilgili.

bulbos (Y): Soğan.

bulbospongiosus, -a, -um (Y): Bulbus ve süngersi cisimle ilgili.

bulbosus, -a, -um: Birden fazla soğansı yapısı bulunan, çok bulbuslu.

bulbo-urethralis, -e (Y): Bulbus ve üretra ile ilgili.

bulbus, -i (L): Soğansı şişlik, soğan kök; ampule benzer şişlik; şişlik, kabarıklık. **b. aortae:** Aortanın genişlemiş birinci bölümü. **b. arteriosus:** Oğulcukta çıkan orta ve pulmoner trunkusun geliştiği bölüm. **b. cordis:** Oğulcuğun erken döneminde kalbin gelişiminde öncü oluşum. **b. cornus posterioris:** Beyinciğin dış-

yan karıncığının arka boynuzunun bulbusu. **b. medullae:** Medulla oblongata, soğan ilik.

b. oculi: Gözkiresi. **b. olfactorius:** Etmoid kemiğin kribriform planda olfaktör sinirlerin sonlandığı yumurta biçimli oluşum.

b. penis: Penis korpus spongi-ozumunun penis kruraları arasındaki genişlemiş bölümü. **b. pili:** Kıl soğancığı. **b. urethrae:** bk. bulbus penis. **b. venae jugularis:** Vena jugularis internanın genişlemiş iki bölümünden biri.

b. vestibuli vaginae: Vajenin iki yanındaki erektile doku kitlesi.

bulla, -ae (L): Su dolu kabarcık; kesecik, kabarcık; bül; içinde sıvı bulunan vesikülden küçük deri kabarcıkları, epidermiste ya da epiderminin hemen altında seröz sıvı ile dolu kabarcıklar; köpük; fokurdayarak kaynamak. **b. dolentissima:** Deride küçük ağrılı ülserler. **b. ethmoidalis:** Etmoid dolambacın iç duvarındaki kabarıklık.

bursa, -ae, (Y): Gön, deri, sıyrılmış deri; kese, torba, çanta; kirişle kemik ya da kemikle deri arasında bulunan içinde yapışkan bir sıvı bulunan keseler.

bursula (L): Kesecik; bursacık.

bythus: Karnın alt kısmı; alt karın bölgesi.

C

cadaver-, -eris (L): Kadavra, ölü vücut, genellikle anatomi derslerinde kullanılmak üzere saklanan ve hazırlanan insan vücutları için kullanılır.

caec-: bk. cec-.

caeci-: bk. ceci-.

caeco-: bk. ceco-.

caecum, -i (L): Körbağırsak; sağ il-yak fossada kalın bağırsağın başlangıç bölümündeki kör uçlu kese biçimindeki yapı. **c. cupulare:** Kohlea kanalının kapalı olan ucu. **c. vestibulare:** Kohlea kanalının vestibüler ucundaki kör kese.

caecus, -a, -um (L): Ucu kör; çıkmaz. **c. minor ventriculi:** Midenin kardiyak ucu.

caeteri, -ae, -a: bk. ceteri, -ae, -a.

calamus, -i (L): Kamış, saz, yazı ucu, kamış yazı kalemi, boru; kamış biçiminde. **c. scriptorius:** Dördüncü karıncığın kaudal bölümü, bu bölgede vagal ve hipoglossal üçgenler bulunur.

calc-: Kireç, kalsiyum; topuk, ökçe anlamı veren önek.

calcanearis, -e: Topuk kemiğiyle ilgili, topuk kemiğine ait.

calcaneo-: Topuk anlamı veren önek.

calcaneum (L): bk. calcaneus.

calcaneus, -i (L): Topuk, topuk kemiği.

calcar, -is (L): Topuk, mahmuz; mahmuza biçiminde çıkıntı. **c. aris:** Mahmuz. **c. avis:** Calcarine oluğun dışyan uzantılarının oluşturduğu, dışyan serebral karıncığın iki içyan uzantısından aşağıda olanı. **c. femorale:** Femur boynunu güçlendiren güçlü doku. **c. pedis:** Ökçe; topuk.

calcarinus, -a, -um(L): Mahmuz ile ilgili, mahmuz.

calix, -icis (L): Çanak, kupa, kadeh.

callositas (L): bk. callosity.

callosomarginalis, -e: Korpus callosumun kenarı ile ilgili.

callosus, -a, -um(L): Nasır gibi sert, boynuzsu, nasırlaşmış.

callum, -i(L): Nasır, sert deri.

C

callus, -i(L): Sertleşme, nasır; kırık iyileşme dokusu; zedelenmeler sonucu ortaya çıkan ince duvarlı parankima dokusu.

calva, -ae (L): Dazlak kafa, kel kafa, saçlı deri; saçsız.

calvaria, -ae (L): Başta yankafa, oksipital kemiklerin oluşturduğu üst bölüm; kafatasının üst bölümü, kafatası kubbesi.

calyc- (Y): Fincan biçiminde organ, fincan biçiminde boşluk anlamları veren önek.

calyces (Y): Kaliksler. **c. renales:** Böbrek kaliksleri.

calycinus, -a, -um: Fincansı, çanakçıklı.

calyculus, -i (L): Caliculus; küçük kap ya da kap benzeri yapı.

calyx, -icis (L): Çanak ya da kâse biçiminde anatomik yapı; kadeh; böbrek pelvisinin kâse biçimli oluşumlarından herbiri. **c. renales majores:** Pelvis renalisin 2-3 büyük bölümü. **c. renales minores:** Büyük kalikslerin alt bölümleri. **renal c.:** Böbrek pelviste iki büyük kaliksin bölünmesiyle oluşan parçalardan büyük ve küçük olanı.

cambium, -i: İntramembranöz kemikleşmede gevşek, hücreli, periost iç katman.

camera, -ae, (L): Oda, odacık, kamara; küçük boşluk; anatomide herhangi bir odacıklı yapı. **c. anterior bulbi:** Gözde ön odacık. **c. aquosa:** bk. camera anterior bulbi. **c. cordis:** Perikard. **c. oculi:** Göz odacıkları. **c. oculi anteri-**

or: bk. camera anterior bulbi. **c.**

oculi major: bk. camera anterior bulbi. **c. oculi minor:** bk. camera

posterior bulbi. **c. oculi posteri-**

or: bk. camera posterior bulbi. **c.**

posterior bulbi: Önde iris ve pu-

pil, arkada mercekli kirpiksi ci-

sim arasında göçü sıvısı ile dolu

halkasal yapı, arka odacık. **c.**

pulpi: Diş kavitesi. **c. septi luci-**

di: bk. camera septi pellucidi. **c.**

septi pellucidi: Sepum lucidum

bölmesi. **c. vitrea bulbi:** Göz kü-

resinin arka segmenti.

campylopodus, -a, -um: Ayağı eğrilmiş, bükülmüş.

canales (L): Kanallar. **c. alveolares:**

Maksiller dişlere giden damar ve

sinirlerin geçtiği maksilla kanal-

ları. **c. diploici:** Dışloide diplo-

ik toplardamarların geçtiği ka-

nallar. **c. longitudinales modio-**

li: Kohlea apikal sarmalında da-

mar ve sinirleri taşıyan merke-

zi kanallar. **c. palatini minores:**

Palatin kemiğin arkasında bulu-

nan kanallar. **c. semicirculares**

ossei: Dolambaçta yarım daire

kanallarının bulunduğu üç ke-

mik tüp.

canaliculatus, -a, -um: Kanalcıklı;

boyuna oluklu.

canaliculi (L): Kanalcıklar.

canaliculus, -i (L)s: Küçük ka-

nal, kanalcık; çok küçük, dar

tübüler geçit ya da kanal. **an-**

terior c. chordae tympani:

Skuamotimpanik yarığın iç-

yan ucunda yer alan bir kanal. **c.**

chordae tympani: bk. posterior

canaliculus of chorda tympani. **c. cochleae:** Temporal kemiğin petroz bölümünde, iç kulak scala tympanisini subaraknoid boşluğa bağlayan; içinde perilenfatik duktus ve küçük bir toplardamar bulunan kanal. **c. for the chorda tympani:** Korda tympani sinirini timpanik boşluğa taşıyan, bitiminden hemen önce fasiyal kanala açılan kanalcık. **c. for the tympanic nerve:** bk. canaliculus tympanicus. **c. innominatus:** bk. foramen petrosum. **c. lacrimalis:** Göz kapağı kenarı ile lakrimal kese arasındaki kanalcık. **c. mastoideus:** Mastoid uzantıda jugular fossadan dışyansal uzanan kanalcık. **c. reuniens:** Sakkulustan kohlear kenara uzanan kısa zarsı tüp. **c. tympanicus:** Temporal kemiğin petroz bölümünün alt yüzünden timpan boşluğu tabanına uzanan kanalcık.

canalicus, -i: Kanalcık, küçük tüpsü geçit, küçük boru.

canalis, -is (L): bk. canal. **c. adductorius:** Bacak orta 1/3'ü içyanında yerleşen ve içinden femoral damarlar ve safenik sinir geçen kas içi boşluk. Dışyan duvarını vastus medialis, arka duvarını adductor longus ve magnus, çatısını fasiyal bir tabaka oluşturur ve üzerini sartorius kası kapatır. **c. alveolares maxillae.** Maksilla içinde, arka superior alveolar damarların ve sinirlerin geçtiği, her biri maksillanın infratemporal bölümünde alveolar foramen-

den başlayan kanallar. **c. analis:** Sindirim kanalının son bölümü. **c. caroticus:** Temporal kemiğin petroz bölümünden foramen la-seruma uzanan kanl. **c. carpi:** bk. carpal tunnel. **c. centralis medullae spinalis:** Nöral tüpün epandimal hücre ile döşeli merkezi bölümü. **c. cervicis uteri:** Rahim istmusundan vajene açılan fusiform kanal. **c. condylaris:** Oksipital kemikten kondilin arkasına uzanan kanal. **c. femoralis:** Lakunar ligament tabanının dışyanında, femoral örtünün koni biçimindeki içyan bölümü. **c. gastrici:** bk. canalis gastricus. **c. gastricus:** Midenin küçük kurtatürü boyunca yer alan uzunlamasına oluk biçimindeki kanallar. **c. hyaloideus:** Gözde optik diskten lense doğru uzanan ve dölütte hiyaloid atardamarın geçişine olanak sağlayan kanal. **c. hypoglossalis:** Hipoglossal sinirin kafatasından çıktığı kanal. **c. infraorbitalis:** Maksillanın orbital yüzeyi altında arkada infraorbital sulcus ile devam eden, önde infraorbital foramene açılan kanal. **c. inguinalis:** Erkeklerde spermatik kord ve kadında yuvarlak ligamenti içeren kanal. **c. mandibulae,** Mandibulanın ramus ve gövdesi arasında, mandibular ve mental foramenler arasında bulunan, alt alveolar damarlar ve sinirin geçtiği kanal. **c. muscilotubarius:** Temporal kemikte, tensor tympani kası ile östaki bo-

rusunu içeren dallara ayrılan kanal. **c. nasolacrimalis:** Maksilla, lakrimal kemik ve alt konkanın oluşturduğu ve nazolakrimal kanal taşıyan yapı. **c. nervi facialis:** Temporal kemikte fasiyal sinirin geçtiği kanal. **c. nervi petrosi superficialis minoris:** Petroz kemikte nervi petrosi superficialis minorisin geçtiği küçük aralık. **c. nutricius:** Uzun kemik gövdesinde besleyen atardamarın girdiği küçük delik. **c. obturatorius:** Obtüratör zarda, obtüratör damarlar ve sinirin geçişine olanak sağlayan kanal. **c. opticus:** Sfenoïd kemiğim küçük kanadında optik sinir ve oftalmik atardamarın geçtiği kısa kanal. **c. palatinus major:** Maksilla ve palatin kemikçe oluşturulan ve içinden inen palatin atardamar ve büyük palatin sinir geçen kanal. **c. palatovaginalis:** Orta pterigoïd plak ve damak kemiğinin vajinal uzantıları arasındaki kanal. **c. pterygoideus:** Pterygoid sinir ve atardamarın geçtiği kanal. **c. pudendalis:** Obtüratör interna akzarında pudaendal damar ve sinirlerin geçtiği boşluk. **c. pyloricus:** Midenin gastroduodenal birleşiminden pilorik antruma uzanan kısa bölümü; pilor kanalı. **c. radialis dentis:** Diş kök kanalı. **c. reuniens:** bk. ductus reuniens. **c. sacralis:** Vertebral kanalın sakrumdaki devamı. **c. centralis medullae spinalis:** Nöral tüpün epandimal hücrelerle döşeli sant-

ral kanalı. **c. spiralis cochleae:** Kokleada ductus kohlearisin bulunduğu sarmal kanal. **c. spiralis modioli:** Modiolusta kohlear sinirin spiral gangliyonunun bulunduğu boşluk. **c. umbilicalis:** bk. umbilical ring. **c. vertebralis:** Omurların gövdelerinin arka bölümündeki nöral arkuslarca oluşturulan, içinde omurilik ve meninksler bulunan kanal, omurilik kanalı, omurga kanalı **c. vomerorostralis:** Vomer üst kenarı ile sfenoid kemik rostrumu arasındaki küçük kanal. **c. vomerovaginalis:** Sfenoïdin vajinal uzantıları ve vomer kemiğinin kanatları arasında bulunan kanalcık.

cancellatus, -a, -um: Parankiması yok olmuş, yalnız damarları kalmış ve bunlar ağzlaşarak bir cins ağ meydana getirmiş yapı.

cancellus (L): Kemiğın süngerimsi bölümü, gözenekli kemik dokusu.

caninus, -i: Köpek dişi (insanda); musculus levator anguli oris.

canth- (Y): Göz köşeleri, kantuslarla ilgili anlam veren önek.

cantho-: Açı anlamı veren önek.

canthus, -i (Y): Göz kapaklarının birleşim yerindeki aç, göz köşesi. **inner c.** Gözlerin iç, buruna yakın bölümlerindeki kantus.

nasal canthus: bk. inner canthus.

outer c.: Gözlerin kulak tarafında, temporal kesimindeki kantus.

temporal c.: bk. outer canthus.

canthus, -i(L): Göz kapaklarının birleşim yerindeki aç, göz köşesi.

capillaris, -e(L): Saç ile ilgili, saç benzer; kıl gibi, kılcal, kıl gibi ince, kılcal, kılcal damar.

capillatus, -a, -um: Saçlı.

capilli, -orum: Saç.

capillitium, -ii(L): Saçlı deri, saçlar.

capillosus, -a, -um: Çok saçlı, çok kıllı.

capillus, -i (L): Saç, kıl, saç teli.

capitatum (L): El bileği kemiklerinin son sırasındaki üçüncü kemik.

capitatus, -a, -um(L): Baş biçiminde, başlı.

capitellum (L): Humerusun radius ile eklem yapan bölümü, humerus başı.

capitillum, -i: Başçık; kömeç.

capitulatus, -a, -um: Başçık biçiminde.

capitulum, -i (L): Kemiklerin yumru biçimindeki baş kısmı, başçık, kemik başı; kömeç. **c. costae:** bk. caput costae. **c. fibulae:** bk. caput fibulae. **c. humeri:** bk. caput humeri. **c. of humerus:** bk. caput humeri. **c. of the humerus:** Humerus başçığı. **c. radii:** bk. caput radii. **c. ulnae:** bk. caput ulnae.

capsul-: Küçük kutu, kapsül anlamları veren önek.

capsula, -ae (L): Kapsül, kutucuk; bir organ ya da anatomik yapıyı çevreleyen kalın ve güçlü zar katmana. **c. adiposa renis:** Böbrek çevresi yağ dokusu. **c. articularis:** Eklem kapsülü; eklemi saran kese. **c. articularis crico-**

arytenoidea: Krikoaritenoid eklemi saran kapsül. **c. articularis**

cricothyroidea: Krikotiroit eklemi saran kapsül. **c. bulbi:** Göz

küresinin akzar kılıfı. **c. cordis:** bk. pericardium. **c. externa:**

Klaustrumu putamenden ayıran ince akmadde yaprağı. **c. extre-**

ma: Klaustrumu insula korteksinden ayıran akmadde katma-

nı. **c. fibrosa:** Bağdokusal kapsül. **c. fibrosa glandulae thyro-**

ideae: Tiroit bezinin bağdokusal kılıfı. **c. fibrosa hepatis:** bk.

capsula fibrosa perivascularis. **c. fibrosa perivascularis:** Hepatik

arter, portal toplardamar ve safra kanalını saran, karaciğer içinde dallanan bağdokusu kılıfı.

c. fibrosa renis: Böbreği saran bağdokusal kılıf. **c. glomeruli:**

Nefronun dış ve iç katmanlardan oluşan genişlemiş başlangıcı. **c. interna:** Kaudat bukulus ve tala-

musu lentiform nukleustan atıran kitlesel ak madde katmanı. **c. lentis:** Göz merceğini saran kap-

sül. **c. lienis:** Dalagın bağdokusal kapsülü. **c. renis:** bk. capsula fibrosa renis. **c. vasculosa len-**

tis: Oğulcukta gözmerceğini saran damarlı mezankimal kapsül.

capsularis, -e(L): Kapsüle ait, kapsülle ilgili.

capsulatio, -onis: Kapsül içine koymak.

capsulo-: bk. capsul-.

caput, -itis (L): Baş, kemiğin başı; kasın origosu; başsı yapı, baş gibi, başçık; başlangıç. **c. breve:**

Kasın kısa başı. **c. angulare quadrati labii superioris**: bk. musculus levator labii superioris alaeque nasi. **c. breve musculi bicipitis brachii**: Bizepsin korakoid çıkıntıya uzanan başı. **c. breve musculi bicipitis femoris**: Linea asperadan çıkan biceps femoris başı. **c. caudati**: Nukleus kaudatusun ön bölümü, nukleus kaudatusun uzantısı. **c. cornus**: bk. apex cornus posterioris. **c. costae**: Kaburganın yuvarlak içyan ucu. **c. distortum**: Tortikollis. **c. epididymidis**: Epididimin üst geniş ucu. **c. epididymis**: bk. caput epididymidis. **c. femoris**: Uyluk kemiğinin küresel üst eklem ucu. **c. fibulae**: Fibulanın üst ucu. **c. gallinaginis**: bk. colliculus seminalis. **c. humerale**: Önkol kaslarının humerusa bağlanan başları. **c. humerale musculi flexoris carpi ulnaris**: Fleksör karpi ulnaris kasının humerusa tutunan başı. **c. humerale musculi pronatoris teretis**: Pronator teres kasının humerusa tutunan başı. **c. humeralis**: bk. caput humerale. **c. humeri**: Humerus kemiğinin skapula ile eklem yapan üst ucu. **c. humeroulnare musculi flexoris digitorum superficialis**: Parmakların yüzeysel fleksörlerinin humerus ve ulnaya bağlanan başları. **c. infraorbitale quadrati labii superioris**: bk. musculus levator labii superioris. **c. laterale**: Orta çizgiden en uzak

baş. **c. laterale musculi gastrocnemii**: Gastroknemius kasının dışyan başı. **c. laterale musculi tricipitis brachii**: Triseps brakii kasının dışyan başı. **c. longum**: En proksimalden çıkan baş bölümü. **c. longum musculi bicipitis brachii**: Biseps brakiinin uzun başı. **c. longum musculi bicipitis femoris**: Biseps femorisin uzun başı. **c. longum musculi tricipitis brachii**: Triseps brakiinin uzun başı. **c. mallei**: Çekiç kemiğinin inkusla eklem yapan başı. **c. mandibulae**: Alt çene kondiler uzantılarının genişlemiş eklem bölümleri. **c. mediale**: Orta çizgiye en yakın başlayan kas uzantısı. **c. mediale musculi gastrocnemii**: Gastroknemius kasının içyan başı. **c. mediale musculi tricipitis brachii**: Triseps brakii kasının içyan başı. **c. medusae**: Göbekten ışıın biçiminde uzanan varisli toplardamarlar. **c. musculi**: Kasın başlangıç bölümü. **c. natiforme**: Su keselerinin patlatılmasından sonra yumuşak doku basısına bağlı şişlik. **c. nuclei caudati**: Kaudat nukleusun ön ucunun başı. **c. obliquum**: Çıkış yerine çaprazlama bağlanan baş. **c. obliquum musculi adductoris hallucis**: Addüktör hallusis kasının çaprazlayan başı. **c. obliquum musculi adductoris pollicis**: Addüktör pollicis kasının çaprazlayan başı. **c. obstipum**: Tortikollis. **c. ossis fe-**

moris: Femur başı. **c. ossis metacarpalis:** Metakarpal kemiğin distal ucu. **c. ossis metatarsalis:** Metatarsal kemiğin distal ucu. **c. pancreatis:** Pankreasın genişleyen baş bölümü. **c. phalangis:** Proksimal ve orta falankların distal ucu. **c. profundum musculi flexoris pollicis brevis:** Başparmağın kısa fleksörünün trapez ve kapitat kemiklerden çıkan başı. **c. progeneum:** Çenenin ileri derecede öne çıkık oluşu. **c. quadratum:** Kare biçiminde büyük kafa. **c. radiale:** Radiustan çıkan kas başı. **c. radii:** Radiusun disk biçimli üst ucu. **c. stapedis:** Üzengi kemiğinin örs lentiküler uzantısıyla eklem yapan ucu. **c. succedaneum:** Doğumdan sonra bebeğin başında görülen; yumuşak doku basısına ya da emici araç uygulanmasına bağlı şişlik. **c. ulnae:** Ulnanın distal ucu. **c. ulnare:** Ulnadan çıkan kas ucu.

card (io)- (Y): Yürek, kalp.

cardi- (Y): Kalp ya da kalp hastalığı anlamı veren önek.

-cardia(Y): Yürek, kalp anlamı veren son ek.

cardia, -ae, (Y): Midenin yemek borusuyla ağızlaştığı yer; kalp; midenin fundusu için kullanılması hatalıdır; yürek, kalp.

cardiacus, -a, -um (Y): Kalple ilgili; kardiya ile ilgili; kalp biçiminde.

cardialgia (Y): Kalp ağrısı; mide yanması.

cardialis, -e (L): Mide girişi.

cardinalis, -e(L): (en) önemli, belli başlı, esas, ana.

cardio- (Y): Kalp anlamı veren önek.

cardiovascularis, -e (Y): Kalp ve damarlarla ilgili.

-cardium (Y): Kalple bağlantılı zar anlamı veren önek.

caries, -i (L): Sert yapıların çürümesi, diş ve kemik çürümesi; çürük, bozulmuş.

carina, -ae (L): Gemi omurgası ortasında çıkıntılı sırt bölümü; omurga biçimindeki kısım, anatomide çıkıntı, kenar. **c. fornicis:** Beyin forniks alt yüz kabartısı. **c. of trachea:** Sol ve sağ bronşları çatallanma bölgesinde trakeadan ayıran kabartı. **c. urethralis vaginae:** Vajenin ön sütununun alt bölümü. **c. vaginae:** bk. carina urethralis vaginae.

carotico- (Y): Karotis anlamı veren önek.

caroticotympanicus, -a, -um (Y): Karotis ve kulakzariyle ilgili.

caroticus, -a, -um: Karotise ait.

carotis, -idis (Y): Karotis, şahdamarı, aorttan başa kan götüren en önemli damar; derin uyku, başta uyuşma.

carp- (Y): El bileği; meyve anlamı anlamı veren önek.

carpalis, -e(L): El bileği ile ilgili.

carpeus, -a, -um (Y): El bileği ile ilgili.

carpicus, -a, -um (Y): El bileği ile ilgili.

carpo- (Y): bk. carp-.

carpocarpal: İki karpal kemik sırasının eklemleriyle ilgili.

carpometacarpalis, -e (Y): El bileği ve el tarağı ile ilişkili.

carpus, -i, (Y): El bileği; ön kollael arasında sekiz kemikçikten oluşan eklem; karpus. **carpus curvus:** El bilek kamburu.

cartilagineus (L): Kıkırdaklar. **c. alares minores:** Burun kanatlarının küçük kıkırdakları. **c. alares majores:** Burun kanatlarının büyük kıkırdakları. **c. laryngis:** Gırtlak yapısını oluşturan kıkırdaklar. **c. nasales accessoriae:** Büyük ve küçük burun kıkırdakları arasında bulunabilen ek kıkırdaklar. **c. nasi:** Burun yapısını oluşturan kıkırdaklar. **c. tracheales:** Trakea çatısını oluşturan 16-20 yarım kıkırdak halkası.

cartilagineus, -a, -um(L): Kıkırdağımsı, kıkırdaksı, kıkırdakla ilgili.

cartilaginification: Kıkırdağa dönüşme; kıkırdaklaşma.

cartilaginiform: Kıkırdağa benzeyen; kıkırdak gibi; kıkırdağımsı.

cartilaginoid: Yapı ve görünüm bakımından kıkırdağa benzeyen.

cartilaginosus, -a, -um: Çok kıkırdaklı.

cartilaginous: Kıkırdak benzeri, kıkırdak yapısında, kıkırdaktan yapılmış. **c. articulation:** Kıkırdak eklem. **c. joint:** bk. cartilaginous articulation. **c. septum:** Kıkırdak bölme. **c. tissue:** Kıkırdak doku.

cartilago, -inis (L): Kıkırdak. **c. alaris major:** Burun ucunu oluşturan kıkırdak çiftlerinden biri.

turan kıkırdak çiftlerinden biri.

c. articularis: Kemiklerin eklem yüzünü oluşturan kıkırdak. **c. arytenoidea:** Krikoid kıkırdağın laminası ile eklem yapan piramidal kıkırdak çiftinden biri. **c. auriculae:** Kulak kıkırdağı. **c. corniculata:** Aritenoid kıkırdağın tepesine yapışık konik elastik kıkırdak nodülü. **c. costalis:** Kaburganın ön uzantısını oluşturan kıkırdak. **c. cricoidea:** Laringeal kıkırdaklardan en altta olanı. **c. cuneiformis:** Ariepliglottik kıvrımda bulunan küçük eklem yapmayan elastik kıkırdak çubuğu. **c. epiglottica:** Epiglottisin ora bölümünü oluşturan ince elastik kıkırdak laminası. **c. epiphysialis:** Gelişmekte olan uzun kemiğin metafiz ve epifizi arasındaki kıkırdak disk. **c. meatus acustici:** Dışkulak yolunun dışyan duvarını oluşturan kıkırdak. **c. nasi lateralis:** Burun yan duvarında bulunan kıkırdak. **c. Santorini:** bk. cartilago corniculata. **c. septi nasi:** Vomer, etmoid dikey plağı ve mazal kemikler arasında bulunan ince kıkırdaksı plak. **c. sesamoidea laryngis:** Aritenoid kıkırdağın dış yan kenarında bazen bulunan küçük elastik kıkırdak nodülü. **c. thyroidea:** Gırtlakın en büyük kıkırdağı. **c. triticea:** Dışyan tirohiyoid ligamentin içinde bazen bulunan yuvarlak kıkırdak nodül. **c. tubae auditivae:** Fatingotimpanik tüpün kıkırda-

ğ1. **c. vomeronasalis**: Burun bölme kıkırdığının alt kenarı ile vomer arasında bulunan dar kıkırdak şerit. **c. Wrisbergi**: bk. cartilago cuneiformis.

caruncula, -ae (L): Etçik, etsi çıkıntı, küçük et beni ya da buna benzer çıkıntı. **c. hymenalis**: Kızlık zarı kalıntıları. **c. lacrimalis**: Gözün iç açısında yer alan küçük kırmızı renkli oluşum. **c. myrtiformis**: bk. caruncula hymenalis. **c. salivaris**: bk. caruncula sublingualis. **c. sublingualis**: Dilaltı ve çenealtı tükürük bezlerinin açıldığı küçük kabarıklık.

cat- (a) (Y): Aşağı, daha düşük, azaltma; iniş, yıkılış, düşüş; daha aşağıda, uzakta, karşıt, çok, -e ile uygun olarak, uyarınca, gereğince anlamları veren önek.

cataracta, -ae (L): Katarakt, aksu, göz perdesi.

catastalsis (Y): Yılan kıvrılmasına benzer biçimde ilerleyen; bu tip kasılmalar yapan.

cath-: bk. cat-.

catharticum, -i: Müshil.

catheter, -eris (Y): Akaç; idrar yolu, damar içi ya da başka bir boşluğu muayene ya da tedavi maksadıyla kullanılan sonda; tüp biçiminde ortası delik, maden, kauçuk, plastik ya da lastikten yapılmış değişik ebatlardaki araçlar; boru biçimindeki sondalar; katater.

catheterisatio, -onis (Y): Akaç yerleştirme.

caud-: Kuyruk anlamı veren önek.

cauda, -ae (L): Kuyruk; kuyruk biçiminde uzantı. **c. cerebelli**: Beyinciğin vermiş bölümü. **c. epididymidis**: Epididimin kuyruksu bölümü. **c. equina**: Omurilikte lomber ve sakral sinir köklerinin oluşturduğu demet. **c. fasciae dentatae**: Girus dentatusun ön uzantısı olan silindir beyaz şerit. **c. helices**: Kulak heliks kıkırdığının yassı uzantısı. **c. medullae**: Medulla oblongata ve omurilik bir arada yapılan isimlendirme. **c. muliebris**: Klitoris. **c. nuclei c. ti**: Nukleus kaudatusun arka uzantısı. **c. pancreatis**: Pankreasın kuyruk bölümü. **c. salax**: Penis. **c. striati**: bk. cauda nuclei caudati.

caudalis, -e(L): Kuyruk ya da kuyruğa benzer yapı; iki ayaklılarda alt, dört ayaklılarda arka; kuyruksal.

caudo-: bk. caud-.

cava (L): Vena cava.

caval: Vena cava ile ilgili.

cavalis, e (L): Vena cava ile ilgili.

cavernosus, -a, -um: Boşluklu, kovuklu.

cavita(L): Boşluk, kovuk.

cavitas, -atis(L): Boşluk; kavite. **c. abdominalis**: Karın boşluğu. **c. articularis**: Eklem boşluğu. **c. coronalis**: Diş tacında kök kanalı ile devam eden boşluk. **c. cranii**: Kafatası boşluğu. **c. dentis**: Dişte taç boşluğu ve kök kanalı. **c. epiduralis**: Epidural boşluk. **c. glenoidalis**: Temporal kemiğin skuamöz bölümünde zigo-

ma kökündeki oyuk. **c. infraglotticum:** Gırtlak boşluğunun glottisin hemen altındaki bölümü. **c. laryngis:** Yutak üzerinde devam eden boşluk. **c. medullaris:** Uzun kemiklerin ilik boşluğu. **c. nasi:** Burun boşluğu. **c. oris:** Ağız boşluğu. **c. oris propria:** Dental yaylar arasındaki boşluk. **c. pelvis:** Pelvis kemiklerinin çevrelediği boşluk. **c. pericardialis:** Seröz perikardiyumun dış ve organ katmanları arasındaki potansiyel boşluk. **c. peritonealis:** Periton boşluğu. **c. pharyngis:** Yutak boşluğu. **c. pleuralis:** Organsal ve dış plevra arasındaki potansiyel boşluk. **c. subarachnoidea:** Subaraknoid boşluk. **c. thoracis:** Göğüs boşluğu. **c. tympanica:** Temporal kemikte kulak kemikçiklerinin yer aldığı boşluk. **c. uteri:** Rahim boşluğu.

cavum, -i (L): Boşluk, kovuk. **c. abdominis:** Karın boşluğu. **c. articulare:** Eklem boşluğu. **c. axillare:** Koltukaltı boşluğu, koltukaltı. **c. conchae:** Konkanın krus helisisin hemen altındaki genişlemiş bölümündeki boşluk. **c. coronale:** Pulpa kavitesinin hemen dışın kronunun altında yer alan bölümü. **c. cranii:** Kafatası boşluğu. **c. dentis:** Dişte taç boşluğu ve kök kanalı. **c. douglasi:** bk. excavatio rectouterina. **c. epidurale:** Epidural boşluk. **c. infraglotticum:** Cavum laryngis: Gırtlak boşluğu. **c. mediastina-**

le: Bkz, mediastinum (kullanılmamalıdır). **c. medullare:** Uzun kemiklerde ilik boşluğu. **c. nasi:** bk. nasal cavity. **c. nasi:** Burun boşluğu. **c. oris:** Ağız boşluğu. **c. pericardii:** Seröz perikardın dış ve organsal yaprakları arasındaki potansiyel boşluk. **c. peritonei:** Periton boşluğu. **c. pharyngis:** Yutak boşluğu. **c. pleurae:** Plevra boşluğu. **c. psalterii:** Korpus kallozumun arka üçte birinde bazen bulunan yarık biçimindeki boşluk. **c. retzii:** bk. spatium retropubicum. **c. septi pellucidi:** Sol ve sağ septum pellucidum arasında sıvı dolu yarık biçimindeki boşluk. **c. subarachnoidale:** bk. cavum subarachnoideum. **c. subarachnoideum:** Araknoid ve pia mater arasındaki boşluk. **c. subdurale:** Araknoid ve dura arasındaki varsayımsal boşluk. **c. thoracis:** Göğüs boşluğu. **c. trigeminale:** Orta kranyal fossanın durasının meningeal katmanında bulunan bir yarık. **c. tympani:** Ortakulak boşluğu. **c. uteri:** Rahim boşluğu. **c. vergae:** bk. cavum psalterii. **c. vesicouterinum:** bk. uterovesical pouch.

cavus, -a, -um (L): Kovuk, oyuk, içinde bir boşluk bulunan, boşluk, içi boş, boş; talipes kavus. **cec-:** Kör, kör bağırsakla ilgili anlamları veren önek. **ceci-:** bk. cec-. **cec-:** bk. cec-. **cecum (L):** Kör bağırsak, alt ucun-

da apendiks bulunan bağırsak bölümü; kör kese, ucu kapalı çıkıntı.

-cele (Y): Tümör, şişlik; fitik anlamları veren sonek.

celi- (Y): Karın anlamı veren önek.

celio-: bk. celi-.

cella, -ae(L): Küçük oda, hücre, göze; küçük kiler; beynin dışyan karıncığı. **c. lateralis:** Beynin dışyan karıncığı. **c. media:** Beynin dışyan karıncığının ortası.

cellula, -ae (L): Küçük oda, hücrecik, odacık, gözecik; makroskopik anatomide küçük ancak makroskopik öğeler, histolojide hücre.

cellulae (L): Hücrecikler, gözecikler. **c. anteriores:** Ön etmoid sinüsler. **c. coli:** bk. haustra coli. **c. ethmoidales:** Etmoid sinüsler. **c. mastoideae:** Mastrois sinüsler. **c. mediae:** Orta etmoid sinüs. **c. pneumaticae tubae auditivae:** Östaki borusunun alt duvarında bazen görülen hava bölmeleri. **c. posteriores:** Arka etmoid sinüsler. **c. tympanicae:** Timpanik boşluğun duvarındaki çok sayıda oluklu çöküntüler.

cellularis, -e: Hücresel, hücreye ait, hücreli, odacıklı.

cellulosa, -ae(L): Hücre katmanı. **c. chorioideae:** Koroidin dış katmanı.

celo-: bk. celio-.

cem (Y): Gem.

cemento-: Dışın sementi anlamı veren önek.

cementum, -i (L): Dış kökünü saran ince ve sert kemik katmanı, diş sementi.

cena, -ae: Yenmek, yemek zamanı.

ceno-: Yeni, ilk kez görülen ya da oluşan anlamı veren önek; boş, kimse olmayan anlamı veren önek.

-cenosis (Y): Akıntı; boşaltmak, akıtmak; boşalmak, akmak; çıkarmak, ameliyatla çıkarmak anlamları veren önek.

cent (i)-: Yüz (sayı); çok.

-centesis(Y): İğne vb bir araçla boşluğa girerek sıvı çekme anlamı veren sonek.

centesis, -is (Y): Delme, sokma, dürtme.

centi-: Yüz, yüze bölünmüş, yüzde bir anlamlarına önek.

centr-: Orta bölüm, merkez; diken, mahmuz anlamları veren önek.

centralis, -e(L): Merkezsel, merkeze ait; ortada bulunan, ortada, merkezde olan; özeksel.

centri-: bk. centr-

centrifugalis, -e(L): Merkezden taşıyan; götürgen; merkezkaç.

centripetalis, -e: Merkeze götürgen; getirgen.

centro-: bk. centr-

centromedianus, -a, -um: Merkez-orta.

centrum, -i (L): Merkez, özek, orta nokta, orta bölüm, merkez bölümü; yönetim yeri, karar yeri.

c. commune: bk. plexus solaris.

c. medianum: bk. nucleus

centromedianus. c. medullare: Beyin yarıküresinin içini oluşturan

ran ak madde kitlesi. **c. of a vertebra**: Omurun merkezi kitlesinin kemikleşme merkezi. **c. ovale**: bk. centrum medullare. **c. semiovale**: bk. centrum medullare. **c. tendineum diaphragmatis**: Diyaframın ortasındaki üç loplu bağdokusal yaprak. **c. tendineum perinei**: Pernenin orta kirişi. **centum(L)**: Yüz (sayı). **cephad-, (Y)**: Baş, başla ilgili anlam veren önek. **cephal(o)- (Y)**: Başla ilgili anlamı veren, başın biçimini ya da hastalığını gösteren önek. **cephale (Y)**: Baş. **-cephalia**: bk. cephal-. **cephalicus, -a, -um(Y)**: Başa ait; başla ilgili, başlık. **-cephalism**: bk. cephal-. **cephalo- (Y)**: Baş, başla ilgili. **cephaloideus, -a, -um**: Başa benzer. **-cephalous**: bk. cephal. **-cephalus(Y)**: bk. cephal-. **cephalus, -i (Y)**: Baş. **-cephaly**: bk. cephal-. **-ceps, -cipitis(L)**: Başlı, baş anlamı veren sonek. **-cept**: Alma, kabul etme anlamına gelen sonek. **cer (ato)- (Y)**: Boynuz anlamı veren önek. **cer- (L)**: Balmumunu andıran anlamı veren ya da balmumunun varlığını gösteren önek. **cera, -ae(L)**: Balmumu, petek mumu. **ceraceus, -a, -um**: bk. cereus. **cerat-**: bk. kerat-.

cerato- (Y): Boynuz anlamı veren önek. **ceratocricoid muscle**: Tiroit kırırdağın alt boynuzuna uzanan arka krikoaritenoid kas uzantısı. **ceratocricoides, -a, -um (Y)**: Tiroit kırırdağının alt boynuzu ve krikoid kırırdağa ait. **ceratopharyngeus, -a, -ium (Y)**: Cartilago thyroideanın cornu inferiusu ve krikoid kırırdağa ait. **cercus (L)**: Fırça kılı biçimindeki oluşum, sert kılı yapıda, fırça gibi. **cerebellaris, -e(L)**: Beyincikle ilgili, beyinciğe ait. **cerebello-**: Beyincik anlamı veren önek. **cerebellum, -i (L)**: Beyincik, beyinin altında ponsun üst bölgesinde yer alan; bozmadde dışta ak madde içte; denge, postür ve hareketlerin eşgüdümü ile ilgili bir merkezi sinir sistemi bölümü. **cerebr-**: Beyin anlamı veren önek. **cerebralis, -e(L)**: Beyne ait, beyinle ilgili. **cerebri-**: bk. cerebr-. **cerebro-**: Beyin anlamı veren önek. **cerebrum, -i (L)**: Beyin, beyin yarıküreleri ve korpus kallozum; merkezi sinir sisteminin ana bölümü. **cero-**: bk. cer-. **cerumen, -inis (L)**: Kulak kiri, dış kulak yolu salgı bezlerinin salgıladığı koruyucu salgı, kulak mumu. **inspissated c.**: Kurumuş ve tıkaç haline gelmiş kulak kiri. **cerv-**: Boyun anlamı veren önek.

cervic-: Boyun ya da organın boyun kısmı anlamı veren önek.

cervicalis, -e(L): Boyuna ait, boyunla ilgili, servikal.

cervico- (Y): bk. cervic-.

cervicothoracicus, -a, -um (Y): Boyun ve göğüsle ilgili.

cervicula, -ae: Boyuncuk.

cervix, -icis (L): Boyun, boyun biçiminde oluşum; bir organın boyun biçimindeki bölümü; insan vücudunun boyun bölgesi, rahmin serviks bölgesi. **c. columnae posterioris:** Omutiliğin arka boz sütunundaki hafif daralma bölgesi. **c. cornu:** Omurilikte boz maddenin arka boynuzunun daralma yaptığı bölge. **c. dentis:** Diş boynu, kron ve kök arasındaki dar bölge. **c. incompeten-** **ce:** Yetersiz serviks; serviks gevşekliği **c. mucus:** Servik mukusu. **c. of the axon:** Aksonun miyelin kılıfının başladığı bölgedeki darlık. **c. uteri:** Rahim boynu. **c. vesicae:** bk. cervix vesicae urinae. **c. vesicae urinariae:** Mesanenin üretraya açılan alt bölümü.

cervicalis, -e: Serviks ile ilgili.

che (o)ilo- (Y): Dudak anlamı veren önek.

cheil- (Y): Dudak, dudaklarla ilgili anlam veren önek.

-cheilia-: bk. cheil-.

cheilos(Y): Dudak.

cheir- (Y): El anlamı veren önek.

cheir (Y): El.

-cheiria: bk. chiria-.

cheiro-: bk. cheir-.

chele (Y): Dudak.

chiasmaticus, -a, -um (Y): Çaprazla ilişkin, çaprazla ilişkili.

chil-: bk. cheil-.

chili (o)- (Y): bk. cheilo-.

-chilia: bk. -cheilia-.

chilio-: bk. cheilo-.

chilo-: bk. cheil-.

chir- (Y): El, elle ilgili anlam veren önek.

-chiria: bk. chir-.

chiro-: bk. chir-.

chiton (Y): Örtü.

chitoneure: Nörilemma, perinöryum gibi sinir kılıfları.

chlam, -d (Y): Bir cins manto, örtü.

chlamyd- (Y): Manto, örtü anlamı veren önek.

choana, -ae, (Y): Huni, boru, huni biçiminde anatomik oluşum; burun boşluklarının arka açıklıkları, burun arka boşluğu, burun boşluklarının nazofarniksle açıldığı yer, geniz. **c. cerebri:** Hipotalamik infundibulum. **c. narium:** Burunun arka delikleri.

choanal: Burun arka delikleri ile ilgili; huni biçiminde yapılarla ilgili; hipotalamik infundibulumla ilgili.

choanalis, -e (Y): Koanayla ilişkili, genizsel.

choane (Y): Huni.

chol- (Y): Safra, öd anlamı veren, safranın özel durumunu gösteren önek.

cholaemia, -ae(Y): Kanda safra ya da safra bileşiklerinin artımı.

cholagogum, -i (Y): Safra akıtıcı, safra akışını uyaran.

cholagogus, -a, -um: Safra salgısını artıran.

cholangitis, -idis (Y): Safra kanal sisteminin özellikle taşlara bağlı iltihabı.

cholascos (Y): Periton boşluğuna safra sızması.

chole - (Y): Safra, safra kesesi anlamı veren önek.

chole, -es (Y): Safra, öd.

cholecyst (Y): Safra kesesi.

cholecystis, -is (Y): Safra kesesi.

choledoch- (Y): Safra taşıyan, safra kanalı anlamı veren önek.

choledoch- (Y): bk. choledoch-.

choledochus, -i (Y): Safra taşıyan, safra toplayan; bileşik safra kanalı, ana safra kanalı.

-cholia-: bk. chol-.

cholo-: bk. chol-.

chondr- (Y): Kıkırdak. kıkırdaktan oluşan anlamı veren önek.

chondralis, -e (Y): Kıkırdakla ilişkili, kıkırdağa ilişkin.

chondri-: bk. chondr-.

chondrinus, -a, -um (Y): Kıkırdak içeren.

chondrio-: bk. chondr-.

chondriosis, -is (Y): Kıkırdaklaşma.

chondrium, i (Y): Tane, tanecik, kıkırdak.

chondro-: bk. chondr-.

chondroblast (Y): Kıkırdak öncüsü hücre.

chondroclast (Y): Kıkırdak tahrip eden hücreler.

chondrocranium, -ii (Y): Oğulcukta kafatası kemiklerinin gelişiminden önce kıkırdaksı yapılar.

chondroesis, (Y): Kıkırdaklaşma.

chondroglossus, -a, -um (Y): Kıkırdak ve dile ilişkili. **c. muscle:** bk. musculus chondroglossus.

chondropharyngeus, -a, -um (Y): bk. musculus constrictor pharyngis medius.

chondros (Y): Kıkırdak.

chondrus, -e(Y): Kıkırdakla ilgili.

chord-: Kordla ilgili anlamı veren önek; kordon anlamı veren önek.

chorda, -ae (L): Kiriş, ip, tel, iplek, kaytan; kordon benzeri yapı; tendon, kiriş; sinir demeti, sırtıpi, omurga; çalgı teli. **c. anteriarum umbilicalium:** Kapanmış göbek arteri. **c. dorsalis:** Sırtıpi, oğulcuktaki omurga taslağı; notokord. **c. gubernaculum:** Oğulcuğun göbek bölgesinde bulunan fibromüsküler şerit. **c. obliqua:** Ulna koronoid uzantısından radiusa uzanan silindirik şerit.

c. resorbilis aseptica: Steril cerrahi katgüt. **c. saliva:** Korda timpaninin uyarılmasıyla elde edilen çenealtı tükürük bezi salgısı.

c. spermatica: İnguinal kanaldan testise uzanan vaz deferens, arterler, toplardamarlar, akkan danarları ve sinirlerden oluşan küme. **c. spinalis:** Omurilik. **c. tympani:** Fasiyal sinirin dalı, submandibular ve sublingual tükürük bezlerinin salgılayıcı liflerini, dilin ön üçte ikilik bölümünün duyu-

sal liflerini taşır. **c. tympani nerve:** bk. chorda tympani. **c. umbilicalis:** Göbek kordonu. **c. vertebralis:** bk. chorda dorsalis. **c.**

vocalis: Ses teli. **c. e tendineae:** Mitral ve triküspit kapakların kenarlarından kalp kası ve papiller kasa uzanan ince bağdokusal ligamentler. **c. e tendineae cordis:** bk. chordae tendineae. **c. e vocales:** Ses telleri.

chordo-: bk. chord-.

chordoskeleton (Y): Oğulcukta notokordla birlikte gelişen iskelet bölümü.

chori- (Y): Ayrı, ayrılmış, serbest, bağlı olmayan anlamı veren önek.

chori- (Y): Koryon ya da koroidle ilgili anlam veren önek.

chorio-: bk. chori-.

chorioideae, -ae, (Y): Zarımsı, zar gibi, gözün damar katmanı.

chorioideus, -a, -um: Damardan zengin, koroidle ilgili.

chorion, -ii (Y): Dölütü çevreleyen zar, ince deri, yumurta zarı, oğulcuğun dış zarı; döllenmiş yumurtayı saran çift katlı besleyici kılıf. **c. frondosum:** Koryonun plasantanın fetal bölümünü oluşturan yüzü. **c. laeve:** Gebeliğin ileri evresinde vilüslerin yitiren koryon bölümü. **primitive c.:** Villüsleri tam gelişmemiş evredeki koryon. **shaggy c.:** bk. chorion frondosum. **smooth c.:** bk. chorino leave.

chorista (Y): Normalde bulunması gereken organ ya da dokunun dışında bir yerde bulunan doku ya da hücre kitlesi.

choristos (Y): Yerinden ayrılmış, taşınmış.

choroid, -idea: Gözde retina ile sklera arasındaki damar katmanı.

choroidea, -ae (Y): Gözde retina ile sklera arasındaki damar katmanı.

choroideus, -a, -um (Y): Koryon ya da koroid tabakaya benzeyen, damardan zengin.

choroido- (Y): bk. choroidea.

choroido- (Y): Koroid anlamı veren önek.

choroidocapillaris, -e (L, Y): Kılcal damardan ve damardan zengin.

chrom (ato)- (Y): Renk anlamı veren, özel bir renklenme biçimi gösteren önek.

chroma, -atis (Y): Renk, renkli.

chromaffin, (Y): Krom tuzlarıyla kolayca boyanan hücreler; sempatik sistem sinirlerinde ve bazı salgı bezleri ve organlarda bulunur.

-chrome(Y): bk. chrom-.

-chromia: Renklenme, renklilik, renk algılama anlamları veren sonek.

chromo-: bk. chrom-.

chromomere (Y): Kromatin iplikçigi üzerindeki kromatin birimleri; kromatin iplikçikleri üzerinde tespah taneleri gibi dizilmiş olan kromatin taneciklerinin herbiri.

chromonema (Y): Işık mikroskopunda görülebilen en küçük kromozom demeti.

chron (o)- (Y): Zaman, zaman, eş zamanlı hale getirme, eş zamanlı, anlamları veren önek.

chrono- (Y): bk. chron-.

chyl-: Özsu, kilüsle ilgili anlam veren önek.

chyl-: bk. chyl-.

chylo-: bk. chyl-.

chylos (Y): Kilüs, akkan.

chylus, -i, (Y): Öz, özsu, kilüs, bağırsak lenfi.

chyme, -es(Y): Öz, özsu; midede sindirim sonrası bağırsağa geçecek hale gelmiş ve sadece mide sindirimine uğramış yiyecek bulamacı, kimüs.

chymos (Y): Sıvı.

chymosis, -is (Y): Sıvı yayılımı.

chymus, -i, (Y): Mideden bağırsağa geçen ve kısmen sindirilmiş yarı-sıvı besin bulamacı, kimüs.

cili-(L): Silya, titrek tüy, kirpiksi oluşum; kirpikler, kirpiksi kıllar anlamı veren önek.

cilia (L): Titrek tüy, kirpiksi oluşum, bazı minicanlıların üzerindeki titrek tüyler; kirpik.

ciliaris, -e(L): Kirpiksi, kirpiğe ait, kirpikle ilgili.

ciliatus, -a, -um: Kirpikli.

cili-: bk. cili-.

cilio-: bk. cili-.

ciliolum, -i (L): Kirpikçik.

cilium, -ii (L): Kirpik; titrek tüy; kirpiksi yapı.

cin-: Hareketle ilgili anlam veren bir önek.

cine-: bk. kine-.

cinerea (L): Beyin ve omurilikte bulunan bozmadde.

cinereus, -a, -um(L): Külrengi, boz, gri.

cingularis, -e (L): Kuşaksı.

cingulatus, -a, -um(L): Kuşaklı,

kemerli.

cingulum, -i (L): Kuşak ya da halka biçimindeki yapı; kesici dişlerin iç yüzündeki kabarıklık; bel, vücudun alt bölümü ile karın bölgesinin ayırım alanı; girus singulideki bağlantı lifleri. **c. dentis:** Dişin taç bölümünün dile bakan yüzünün tabanındaki U biçimli kabartı. **c. membri inferioris:** Kalça kemikleri ve sakrumun oluşturduğu halka, kalça kuşağı. **c. membri superioris:** Omuz kuşağı.

cinis, -eris(L): Kül.

cion- (Y): Küçük dille ilişkili anlamı veren önek.

ciono-: bk. cion-.

caput, -itis (L): bk. caput.

circa, (L) kıs. ca.: Aşağı yukarı, dolaylarında, yaklaşık olarak.

circin(n)atus, -a, -um: Zemberek, spiral biçiminde, sarmal.

circinalis, -e: bk. circinatus.

circulare (L): Dolaşmak, daire çizmek; dairesel, halkasal.

circularis, -e(L): Daire biçiminde, yuvarlak, dairesel, çember gibi.

circulatio, -onis(L): Dolaşım.

circulus, -i, (L): Daire, halka, çember, dairecik, çembercik, halkacık; damar ya da sinirlerin oluşturduğu herhangi bir halkasal yapı. **c. arteriosus cerebri:** Beyin tabanındaki anastomoz yapmış atardamar halkası. **c. arteriosus halleri:** bk. circulus vasculosus nervi optici. **c. arteriosus iridis major:** İrisin silyer kenarındaki atardamar halkası. **c. arterio-**

- sus iridis minor:** İrisin gözbebeği kenarındaki atardamar halkası.
- c. arteriosus:** Beyin tabanındaki atardamar dalları arasındaki bağlantılar.
- c. articularis vasculosus:** Eklem damar ağı.
- c. vasculosus nervi optici:** Optik sinirin damar halkası; sklerada kısa sil-yer atardamar dalcıklarının oluşturduğu ağ.
- c. venosus halleri:** Areolar venöz pleksus.
- c. venosus ridleyi:** Hipofizi çevreleyen ikili venöz oluşum.
- c. zinnii:** bk. circulus vasculosus nervi optici.
- circum-(L):** Çevresinde, çevrede, çevreleyen; birlikte, beraber, yan yana, civarında, etrafında anlamı veren önek.
- circumanalis, -e(L):** Anüs çevresi, anüsün çevresinde bulunan.
- circumcisio, -onis (L):** Çevresini dolanarak kesme; sünnet etme.
- circumductio, -onis(L):** Çember çizer şekilde dönme ya da döndürme, çevreleme, etrafını çevirme, çembere almaq.
- circumferentia, -ae (L):** Daire çevresi; yuvarlak bir nesnenin çevresi, çevre uzunluğu.
- c. articularis:** Uzun kemiğin, diğer bir kemiğin çukur bölümüne girerek eklem yaptığı yuvarlak bölümü.
- c. articularis radii:** Radius başının ulna radial çentiği ile eklem yapan bölümü.
- c. articularis ulnae:** Ulnanın radius ulnar çentiği ile eklem yapan bölümü.
- circumflexus, -a, -um (L):** Kıvrılmış, köşe yapmış, kuşatan, çevreleyen, dolanan.
- circumi:** Çevrede, çevresinde.
- circumscriptus, -a, -um (L):** Çevresi çizilmiş, dolanarak sınırları çizilmiş.
- circumvallata, -ae:** Çepeçevre bir çukurla kuşatılmış.
- circumvallatus, -a, -um (L):** Hendekle çevrelenmiş, krater gibi.
- circus, -i:** Daire, çember, halka; sirk, meydan.
- cirrh- (Y):** Sarı anlamı veren önek.
- cirrho- (Y):** bk. cirrh-.
- cirrhos (Y):** Kehribar.
- cirrhosis, -is (Y):** Normal mikroskopik lobüler yapının kaybolması, lifli ve nodüler yozlaşmayla giden karaciğer hastalığı; bir organın süregelen interstisiyel yan-gısı (kehribar renkte buruşma).
- cirrhus, -i:** Ciirus teriminin galatı meşhur olarak hatalı yazılan biçimi.
- cirrus, -i:** Kıvrık, iplik biçimindeki oluşum, saçak, sülük; tek hücrelilerde dokunma organı ödevi gören kalın bir kirpik; tüybulut.
- cirs- (Y):** Genişlemiş toplardamar, varisli toplardamar anlamları veren önek.
- cirso-:** bk. cirs-.
- cis-:** Yan, kana yakın anlamı veren önek.
- cisterna, -ae (L):** Sarnıç.
- c. ambiens:** Korpus kallazumdan talamusa uzanan sunaraknoid boşluk genişlemesi; büyük serebral toplardamar sisternası.
- c. basalis:** Pons önünde bulunan bir subaraknoid boşluk genişleme-

si. **c. caryothecae**: Çekirdek kılıfının iç ve dış zarları arasındaki boşluk. **c. cerebellomedullaris**: Subarankoid boşlukların beyinciğin alt yüzü ile medulla oblongatanın arka yüzü arasında yaptığı en büyük genişleme, buradan sisternal ponksiyon yapılır. **c. chiasmatis**: Optik kiyezmanın çevresindeki subaraknoid boşluklar. **c. chyli**: Torasik kanalın başlangıç noktasındaki genişlemiş bölüm, buraya lomber ve intestinal akkan trunkusları açılır. **c. corporis callosi**: Korpus kallosum üzerindeki subaraknoid boşluklar, burada ön serebral arterler bulunur. **c. cruralis**: bk. cisterna basalis. **c. fossae lateralis cerebri**: Sylvian kıvrım açıklığının üzerindeki araknoid köprülerde uzun subaraknoid boşluk genişlemesi. **c. interpeduncularis**: bk. cisterna basalis. **c. lombaris**: Birinci ve ikinci sakral omurlar civarında kauda ekuina çevresindeki subaraknoid boşluklar. **c. magna**: bk. cisterna cerebellomedullaris. **c. perilymphatica**: bk. spatium perilymphaticum. **c. pontis**: Omurilik subaraknoid boşluğunun yukarı doğru uzantısı. **c. superioris**: bk. cisterna ambiens. **c. venae magnae cerebri**: bk. cisterna ambiens.

cisternae: Sarnıçlar, sisternalar. **c. subarachnoideales**: Beyin çevresinde genişleme gösteren subaraknoid boşluklardan herhangi biri.

claudere (claudio) (L): Topallamak, aksmak.

claudicatio, -onis (L): Topallama, aksama.

claustra, -orum (L): Kilit, sürgü, kol demiri; kapalı yer.

claustrum, -i (L): Engel, duvar, set; kapatan, kilitleyen oluşum, kapak; beyinde insula ile nukleus lentiformis arasındaki ince bozmadde katmanı.

clava, -ae: Topuz, kalın sopa, topuzlu kalın sopa.

clavate: Çomak başı biçiminde; yumru biçiminde.

clavatus, -a, -um: Topuz biçiminde.

clavi-: Kalın sopa, topuzlu sopa; beyinde medulla oblongatanın arka yüzündeki kabarıklık anlamı veren önek.

clavicula, -ae (L): Köprücük kemiği, kapı sürgüsü; anahtarcık, anahtar biçimindeki oluşum.

clavicularis, -e (L): Köprücük kemiğine ait, köprücük kemiği ile ilgili.

clavipectoralis, -e(L): Köprücük kemiği ve göğüsle ilgili.

clavis, -is(L): Anahtar, kapı sürgüsü; asma bıyığı.

clavus, -i (L): Çivi; tırnak; nasır, nasır oluşumu; çivi çakılır gibi sert başağrısı.

cleid- (Y): Köprücük kemiği ile ilgili anlam veren önek.

cleid-: Köprücük kemiği anlamı veren önek.

cleidal: Köprücük kemiği ile ilgili, köprücük kemiğini tutan, köprücük kemiğini etkileyen.

cleidarthrititis: Göğüs kemiği ile köprücük kemiği arasındaki eklemin iltihabı.

cleido, - (Y): Köprücük kemiği ile ilgili, köprücük kemiğine ait alınamı veren önek.

cleidocostal: Köprücük kemiği ve kaburgalarla ilgili.

cleidocranial: Köprücük kemiği ve kranyumla ilgili.

-cleisis (Y): Kapanma, kapama anlamı veren, tıkanıklık gösteren sonek.

cleoid: Diş oyuklarını kazımaya; dolguyu çıkarmaya yarayan kıvrık uçlu sivri araç.

clepto- (Y): Çalma anlşamı veren önek.

clid-: bk. cleido-.

clido-: Köprücük kemiği nalamı veren önek.

climacter (Y): Merdiven, basamak.

climacterium, -ii, (Y): Yaşadönümü.

c. praecox: Erken menopoz.

clin- (Y): Eğilme, aşağı çökme, eğim, eğiklik, meyil, eğimini azaltma, düşüş anlamları veren önek.

clinatus, -a, -um (L): Eğimli, meylli.

cline (Y): Yatak, sedir.

clino-: bk. clin-.

clinoideus, -ar, um, (Y): Sayvanlı karyolaya benzeyen.

-clisis: bk. -cleisis.

clitoris, -idis, (Y): Kadında penise karşılık gelen, küçük dudakların bileşme yerinde bulunan; cinsel uyarılma ile sertleşen organ.

clivus, -i (L): Eğik düzlem, eğik

yüzey, yokuş, yamaç; kemikte eğimli yüz; dorsum sellanın foramen magnuma doğru yamaçsı oluşumu; kısmen sfenoid gövdesi kısmen de oksipital kemik tabanından oluşur. **c. blumenbachii:** Sfenoid kemiğin eğimli yüzü. **c. ocularis:** Foveanın eğimli duvarı.

cloaca, -ae (L): Akaç, lağım kanalı, boşaltma kanalı; insan oğulcuğunda ortak ürogenital ve rektal bölme; kemikte yüzeyden kemik dokusuna doğru açılan doku ölümüne uğramış bölgeye ulaşan geçit; dışkılık.

cloi-: bk. col-.

clonus (L): Aşağı motor nöron lezyonlarında refleks etkinliğinde artımı sonucu gerilmeye bağlı yinelenen, kas kasılma ve gevşemeleri.

cludere (L): Kapatmak, tıkmak, aksatmak, durdurmak, kesmek, zayıflatmak.

clymenus, -a, -um: Tırmanan.

cnemis (Y): Bacağın ön yüzü.

cnemius, -a, -um (Y): Baldırla ilgili, baldıra ilişkin.

co-: İle, birlikte, bile, ortak, ortaklaşa, birlikte çalışma anlamları veren önek.

coccygeus, -a, -um (Y): Kuyruk sokumu kemiği ile ilgili.

coccygicus, -a, -um (Y): bk. coccygeus.

coccygodynia: bk. coccyalgia.

coccyx, coccygis (Y): Gugukkuşu; kuyruk sokumu kemiği; omurganın en alt ucunu oluşturan kemik.

cochlea, -ae (L): Salyangoz, kavkı; salyangoz kabuğuna benzer yapı ve görünümde anatomik yapılar; iç kulağın kemik dolambacının salyangoza benzer oluşumu.

cochlear (e), -is (L): Kaşık, kaşık dolusu. **c. amplum:** Yemek kaşığı dolusu. **c. magnum:** bk. cochleare amplum. **c. medium:** Tatlı kaşığı dolusu. **c. modicum:** bk. cochleare medium. **c. parvum:** Çay kaşığı dolusu.

cochlear, -a, e, (L): Kohlea ile ilgili, kulakta salyangoz bölümü ile ilgili.

cochleariformis, -e (L): Kohlea biçiminde; salyangoz kabuğu gibi; kaşık biçiminde.

cochlearis, -e: Kohlea ile ilgili; kaşık biçiminde; salyangoz kabuğu gibi, vidaya benzer.

cochleatus, -a, -um: Salyangoz biçiminde.

codex (L): Resmi ilaç forınül kitabı, ilaçların bileşimi ve kullanım biçimlerinin tanımlandığı resmi kitap, kodeks, farmakope; ağaç gövdesi, ağaç kütüğü. **Codex m.:** Fransız kodeksi.

coecus, -a, -um: bk. caecus, -a, um.

coel-: Boşluk, aralık anlamı veren önek.

-coele (Y): Boşluk, karıncık, bölme, vücut bölmesi anlamları veren sonek.

coele: Beyin karıncığı.

coele-: bk. coel-.

coeli-: bk. celi-.

coelia (Y): bk. koilia.

coeliacus, -a, -um, (Y): Karın boş-

luğu ile ilgili, karın boşluğuna ait.

coelio-: bk. celio-.

coelom (Y): bk. celom.

coeloma, -atis, (Y): Vücut boşluğu (oğulcukta).

cohaerens, -ntis: Yapışık, genellikle benzer bölümlerin yapışıklığı.

cohaerere(L): Birbirine sıkıca tutunmak; kaynaşmak, yapışmak.

cohesio(L): bk. cohaerere.

coitio (L): Cinsel birleşme; geliş, yaklaşma, bir araya gelme.

coitus, -us (L): Cinsel temas, cinsel ilişki; geliş, yaklaşma, bir araya gelme.

col- (Y): Kolonla ilgili anlamı veren önek.

cole- (Y): Vajen ya da bir kılıfla ilişkili anlamı veren önek.

coleo-: bk. cole-.

coles (L): Penis, kodak, kamış. **c. femininus:** Klitoris.

collapse (L): Yıkılmak, göçmek, ileri derecede fiziksel ve ustinsel çöküntü; bir organın yapısal bozulması; içi boş bir organın büzülmesi; katı organların küçülmesi; kimi zaman şok ve dolaşım yetmezliği karşılığı da kullanılır.

collapsus, -us(L): Birlikte düşme, birlikte tükenme; ileri derecede fiziksel çöküntü; bir organın büzülmesi; fizyolojik bir sistemin çökmesi; boyun hareketlerini önlemeye yarayan boyunluk.

collateralis, -e(L): Yanlarda bulunan, yanda; yan; yanla ilgili, yana ait; yan kol, yan dal; yan yana; yanlarda olan.

colliculus, -i (L): Tepecik, kabarcık, küçük tümsek; orta beyindeki tektumun kuadrigeminal cisimciklerinin herbiri. **c. cartilagini arytenoideae:** Aritenoid kıkırdığın öndişyan yüzünde bulunan kabarıklık. **c. facialis:** Rombois fossada içyan eminensin belirgin bölümü. **c. inferior:** Mezensefalik tektumun laminansının alt eminensindeki çift, yuvarlak alt kabarıklık. **c. of the arytenoid cartilage:** bk. colliculus cartilagini arytenoideae. **c. seminalis:** Üretral kristada iki ejakulat kanalın boşaldığı kabarık bölüm. **c. superior:** Mezensefalik tektum laminasının çift, büyük, yuvarlak ön kabarıklığı. **c. urethralis:** bk. colliculus seminalis. **facial c.:** bk. colliculus facialis. **seminal c.:** bk. colliculus seminalis. **superior c.:** bk. colliculus superior.

collis, -is (L): Tepe, tümsek.

collum, -i (L): Boyun, baş ya da gövde arasındaki bölüm; baş bölümü ile ana gövde arasındaki incelmış bölüm. **c. anatomicum humeri:** Humerus başını tüberositaslardan ayıran oluk. **c. chirurgicum humeri:** Humerua başı ile tüberositaslardaki dar bölüm. **c. costae:** Kaburga başı ile tüberositas arasındaki yassı bölüm. **c. dentis:** bk. cervix dentis. **c. distortum:** bk. torticollis. **c. femoris:** Femur başını femur gövdesine bağlayan kısa ve gövde ile ge-

niş açı yapan bölüm. **c. fibulae:** Fibula başı ve gövdesi arasındaki hafifçe daralmış bölüm. **c. folliculi pili:** İl follikülünün kıl kökü ile deri arasında daralan bölümü. **c. glandis penis:** Penisin korona glandisinin arkasındaki daralma. **c. humeri:** Femurun anatomik ve cerrahi boyunları. **c. mallei:** çekiç kemiğinin başı ve kolu arasındaki daralmış bölüm. **c. mandibulae:** Mandibula başı altında kondiler uantının daralmış bölümü. **c. ossis femoris:** bk. collum femoris. **c. radii:** Radius başı ile gövdesi arasındaki daralmış bölüm. **c. scapulae:** Skapula korakoid uzantısının geri kalan bölümden ayıran daralmış bölüm. **c. tali:** Talus gövdesinin ön bölümü ile başını ayıran daralmış bölüm. **c. vesicae biliaris:** Safra kesesi ile kistik kanal arasındaki daralmış bölüm. **c. vesicae felleae:** bk. collum vesicae biliaris.

colo-(L, Y): Kolon anlamı veren önek.

colon-(L, Y): bk. colo-.

colon, -i (L, Y): Kalın bağırsak; kolon, sütun; bağırsağın sağ ilyak fossadaki ilyokolik kavşaktan rektuma kadar uzanan bölümü.

colono-: bk. col-.

colp- (Y): Vajen anlamı veren, vajenle ilgili bir hastalık gösteren önek.

colpo-: bk. colp-.

-colpos (Y): bk. colp-.

colpos, -i. (Y): Vajen.

colpus, -us (Y): Kılıf, vajen.

columella, -ae (L): Sütuncuk, direkçik. **c. cochleae:** Kohleanın modiolusu. **c. fornicis:** Rinasefalonun forniksinin ön kolunu. **c. nasi:** Burun bölmesinin etsi bölümü.

columna, -ae (L): Sütun, direk, dikeç. **c. anterior:** Omuriliğin her iki yarısında belirgin ventral bozmadde kabartısı. **c. anterior medullae spinalis:** bk. columna anterior. **c. dorsalis medullae spinalis:** bk. columna anterior. **c. extremitatis superioris:** Omurilik servikal bölgesinde kol kaslarına sinirsel destek yapan ön boynuz hücreleri. **c. fornicis:** Talamusun önünde aşağı bükülen forniks bölümü. **c. lateralis:** Her iki yanda dışyan funikülusa hafif omurilik bozmadde kabarıklığı. **c. lateralis medullae spinalis:** bk. columna lateralis. **c. posterior:** Omuriliğin her bir dış yarısında belirgin sırt dışyan bozmadde kabartısı. **c. posterior medullae spinalis:** bk. columna posterior. **c. ventralis medullae spinalis:** bk. columna anterior. **c. vertebralis:** Omurga.

columnae (L): Sütunlar, direkler, dikeçler. **c. anales:** Anal kanalın müköz zarlarındaki dikey kıvrımlar. **c. carnae:** Kalp karıncıklarının duvarlarını döşeyen kas demetleri. **c. griseae:** Omurilik her bir yan yarısının ortasından uzanan kabarıklık biçimindeki bozmadde kitleleri. **c. renales:** Böbrek piramitlerini ayıran

korteks uzantıları. **c. rugarum:** Vajinal müköz zarda ön ve arka iki uzunluğuna kabartı. **c. rugarum vaginae:** bk. columnae rugarum.

com-: Birlikte, bir arada anlamı veren önek.

comes (L): Yan yana giden; birlikte uzanan; bir atardamar ya da sinire eşlik eden damar vb yapısı.

comitans, -ntis (L): Eşlik eden, beraber giden, yandaş.

commissura, -ae (L): Birleşme yeri, birleşke, birleşmiş, dikiş; birbiriyle ilişkili ya da bağlantılı, birbirine benzer iki kitlenin bağlanmasını sağlayan şerit biçimindeki yapı; iki bölümü birbirine bağlayan sinir ya da lif demeti; iki anatomik yapıyı birbiriyle bağlantılı kılan oluşum. **c. alba:** Ön gri komisürünönünde omuriliğin ön mediyan yarığını sınırlayan dar akmadde bandı. **c. anterior grisea:** bk. commissura bulborum. **c. anterior:** Beynin orta çizgisini çaprazlayanyuvarlak sinir lifi demeti. **commissura bulborum:** Vajen deliğinin iki yanındaki iki erektil doku kitlesini bağlayan dar içyan şerit. **c. cinerea:** bk. adhesio interthalamica. **c. colliculorum inferiorum:** İki alt kollikülum arasında orta çizgi üzerindeki sinir lifleri. **c. colliculorum superiorum:** İki üst kol ikülusu orta çizgi boyunca bağlayan sinir lifleri. **c. fornicis:** Komissüral liflerin üçgen subkallozal plağı; sağ ve sol forniks demetlerini taşıt. **c. gri-**

sea: bk. adhesio interthalamica. **c. habenularum:** Sağ ve sol habenüler nukleuslar arasındaki bağlantı. **c. hippocampi:** bk. commissura fornicis. **c. labiorum:** Ağız köşesinin dışyanındaki dudak birleşim yeri. **c. labiorum anterior:** Labia majoraların mons pubis önünde birleştiği yer. **c. labiorum posterior:** Labia majoraların anüs önünde, arka birleşim yeri. **c. palpebrarum lateralis:** Dışyan köşe yakınında alt ve üst göz kapaklarının birleşme yeri. **c. palpebrarum medialis:** Alt ve üst göz kapaklarının orta köşeye yakın birleşim yeri. **c. posterior cerebri:** Pineal cismin habenulasının altında bir yandan öbür yana uzanan ince ak-madde bandı. **c. posterior grisea:** bk. substantia intermedia centralis et lateralis. **c. ventralis alba:** bk. commissura alba.

commissuralis, -e: Bağlantı ile ya da birleşme yeri ile ilgili.

committere (L): Bir araya getirmek, birleştirmek, bağlamak, bir araya koymak; birleştirmek, bitiştirmek.

communicans, -tis (L): Birleştiren, bağlayan, birleştirici.

communis, -e (L): Ortak; genel; kamusal, evrensel; orta malı; bir arada.

comosus, -a, -um: Bir tutam saç biçiminde.

compacta, -ae (L): Bir araya gelme, anlaşma; çerçeveye almak.

compactus (L): Birleştirerek yapma; sıkıştırma, sıkışık, tıkız.

compactus, -a, -um(L): Tıkız, sert ve sıkışık, kesif, sıkışık.

compages, -is(L): Eklemlleşme, bir araya getirme, yapı; iskelet yapısı kazanma, iskelet. **c. thoracis (L):** Göğüs kafesi.

comparativus, -a, -um (L): Karşılaştırma, karşılaştırmalı.

compartimentum, -i (L): Bölme, bölüntü.

completus: Tam.

complexus, -a, -um (L): Kenetlenmek, yakalamak, sarılmak; yakalamak; kuşatmak, sarmak, çevrelemek.

complexus: bk. musculus semispinalis capitis.

complicare (L): Katlamak, birlikte katlanmak; kapanmak.

complicatio, -onis(L): Kapanmak, katlanmak; birlikte katlanmak.

compressio, -onis (L): Yoğunlaşma, yoğunlaştırma; sıkıştırma, baskı uygulama, baskı yapma, bastırma, basınç oluşturma.

c. cerebri: Beynin basınç etkisi altında kalması; beynin baskı yapan sıvı birikimi vb nedenlerle zarar görmesi.

compressor, -oris. (L): Sıkıştıran, bastıran, büzgen, sıkaç; bir bölüme basınç uygulamaya yarayan araç; anatomide tübüler bir yapının ya da kesenin sıkışmasını sağlayan kaslar; bir ağız bölgesinin sıkıştırılmasını ya da büzülmesini sağlayan kaslar. **aortic c.:** Karın duvarından aortun sıkıştırılmasına yarayan araç. **c. bulbi proprius:** Bulbospongioz kasın

bir bölümü. **c. muscle of lips:** bk. musculus cutaneomucosus. **c. naris muscle:** Nazal kasın transvers bölümü. **c. sacculi laryngis:** Orbikülaris oris kasının bir bölümü. **c. urethrae:** Üretranın zarsı bölümünün sfinkteri. **c. venae dorsalis penis:** Bulbospongioz kasın değişik bir biçimi.

compressus, -a, -um(L): Baskılama, sıkıştırma; sıkıştırarak bir araya getirme; kapatmak; boyuna basık.

compyl- (Y): Eğik, eğilmiş anlamı veren önek.

con-(L): Birlikte, ile anlamları veren önek.

conarium, -ii, (Y): Pineal cisimle ilgili.

concavus, -a, -um: İçbükey; oyuk, kıvrık, eğik.

concentratus, -a, -um (L): Derişik; koyu.

concentricus (L): Eş merkezli.

conceptus (L): Döllenme ürünü ürünü; döllenmeden sonra rahim içinde gelişen oğulcuk ya da dö-lüt.

concha, -ae (L): Midye, istiridye; midye kabuğu gibi; boynuzcuk; konka, kulak kepçesi çukuru ya da burundaki kıvrımlı kemikler gibi deniz minaresine benzer biçimde oluşum. **c. auriculae:** Heliks ve anteliks arasında büyük oyuk. **c. bullosa:** Orta türbinat kemiğin havalanma bozukluğu. **c. nasalis:** Burun boşluğundaki yan duvar uzantıları, burnun üst, orta ve alt me-

tuslarını ayırır. **c. nasalis inferior:** Burun boşluğunun yan duvarında kenarları kıvrımlı ince, süngersi plak. **c. nasalis media:** Burun boşluğunun dışyan duvarından uzanan etmoid kemiğin kenarları kıvrık, ince, süngersi ortadaki kemik plak. **c. nasalis superior:** Burun boşluğunun dışyan duvarından uzanan etmoid kemiğin kenarları kıvrık, ince, süngersi üstteki kemik plağı. **c. nasalis suprema:** Yan burun duvarının arka üst bölümünde sıklıkla bulunan küçük konka.

conchalis: -e: Midye kabuğu ile ilgili, midye kabuğu biçiminde olan, boynuzcuğa ait.

conducens, -entis (L): İletim.

conductor, -oris: İletken madde; elektrik, ısı vb ni iletme yeteneği olan madde; kiracı. **c. vein:** İletken damar.

conduplicato (L): Üzerinde kıvrılma, ikiye katlanma.

condylaris, -e (L): Kondile ait, kondiler, lokma kemiğiyle ilgili.

condylarthrosis: Diz eklemine benzeyen kondil biçimindeki eklem, lokma biçimli eklem.

condylicus, -a, -um: bk. condylar.

condylicus: bk. condylar.

condyloideus, a, -um: Condylus ile ilgili.

condylomata (Y): Kondilomlar, çok sayıda siğilsli büyümenin oluşu.

condylus, -i, (L, Y): Lokma, çıkıntı, bir kemiğin ucundaki yu-

varlak eklem yüzü. **c. humeri:** Humerusun dital ucu. **c. lateralis:** Kemiğin dışyan kondili. **c. lateralis femoris:** Femurun dışyan kondili. **c. lateralis tibiae:** Tibianın dışyan kondili. **c. medialis:** Kemikte içyan kondil. **c. medialis femoris:** Femurun içyan kondil. **c. medialis tibiae:** Tibianın içyan kondili. **c. occipitalis:** Oksipital kemiğin altyüzündeki uzanmış iki oval fasetten herhangi biri.

configuratio, -onis (L): Biçim, biçimlenme, kurulum; yapısal düzenleme; benzer biçimlenme.

confluens, -entis (L): Birlikte akış, birlikte akma; dallarıyla toplama. **c. sinuum:** Üst sagital sinüs, sinüs rektus, oksipital sinüs ve sinüs transversusun birleşim yeri.

congenital: Doğuştan; doğuştan var olan; doğmalık.

congenitalis, -e(L): Doğmalık, doğuştan, doğuma ait, doğuştan olan.

congenitus (L): Doğmalık, doğumsal, yaratılıştan.

congerere (L): Bir yere getirmek, yığın haline getirme; toplama; birlikte fırlatma.

congested: Kanlanmış, kanla dolmuş, aşırı oranda kanlanmış.

congestio, -onis (L): Toplama, yığılma, göllenme (kan, sıvı).

congestus, -a, -um: Kümeler; yığılımlar.

conglomeratus, -a, -um: bk. glomeratus.

conglutinare (L): Birbirine yapış-

mak; birleşmek; çimento.

congressus (L): Bir araya gelme, toplanma, görüşme yapma, mü-lakat; konferans.

conicus, -a, -um: Koni biçiminde.

conjugalis, -e: Evlilik ile ilgili.

conjugata, -ae (L): Oluşturmak, birleşerek oluşturmak; pelvis giriminin ön arka çapı, gerçek çap.

anatomic c.: bk. true conjugate.

c. anatomica: bk. true conjugate.

c. diagonalis: bk. diagonal con-

jugate. **c. externa:** bk. external

conjugate. **c. vera:** bk. obstetric

conjugate.

conjugatus, -a, -um(L): Birleşmiş,

çap.

conjunctiva, -ae (L): Bağlaşan, bağlamaya yarayan; konjoktiva; göz kapaklarının iç yüzünü ve kornea dışında kalan göz küresinin ön bölümünü örten ince mukosa katmanı.

conjunctivitis, -idis: Konjoktiva iltihabı.

conjunctivus, -a, -um(L): Bağlayan, birleştiren; bağlantı.

conjunctivalis, -e: Konjoktivaya ait.

connatus, -a, -um (L): Beraber doğmuş, doğuştan yapışık.

connectivum, -i(L): Bağdokusu.

connectivus, -a, -um(L): Birleştiren, bağlayan.

connexus, -a, -um (L): Bağdaşma, bağlanma, bileşim; bağ, bağlantı, bitleştirme; bir araya geleerek bağlanma; bağlı, bağlantılı. **c. interthalamicus:** Talamusları birbirine bağlayan bozmadde şeridi.

connivens, -ntis: (giderek) birbirine yaklaşan, toplanan.

conoideus, -a, -um(Y): Koniye benzer; topaçsı.

constipatio, -onis(L): Yığılmak, birlikte doluşmak, birlikte tıkmak; kabızlık, peklik.

constitutio, -onis(L): Yaradılış, doğa, yapı, vücut yapısı, bünye.

constrictio, -onis(L): Bağlanma, bağlantı, bağlayıcı; cilt; kabızlık veren; daralma, büzülme.

constrictor, -oris(L): Büzücü, daraltıcı, torba ağzı gibi büzen, sıkkan; büzücü etki yapan, darlık oluşturan, daralmaya yol açan, sıkıştırıcı, sıkıştırmaya yol açan.

constrictus(L): Bukağı, boyunduruk, kelepçe, zincir, pranga; boyunduruğa vurmak, zincirlemek.

constringens, -ntis(L): Bukağı, boyunduruk, kelepçe, zincir, pranga; bağlamak.

constructio, -onis (L): Yapmak, inşa etmek; kurmak.

consultare (L): Düşünmek; düşünüp taşınmak; olgun bir biçimde değerlendirmek; danışmak.

consultatio (L): bk. consultare.

consultus(L): Düşünmek; düşünüp taşınmak; olgun bir biçimde değerlendirmek; danışmak, başvurmak; konsültasyon.

contactus, -a, -um (L): Dokunma, temas.

contagiosus, -a, -um (L): Bulaşık.

contagium (L): Herhangi bir bulaşıcı hastalık etkeni.

contiguus (L): Komşuluk, yakınlık, hemhudut olma, bitişik olma.

contiguus, -a, -um (L): Birbirine değen, yakın, komşu.

contingens, -ntis (L): Dokunan, değen.

contingens, -entis (L): Dokunma, erişme, değme; el koymak, tutmak, almak; ıslatmak, nemlendirmek.

continuus, -a, -um (L): Devamlı, sürekli, kesiksiz.

contortus, -a, -um (L): Eksen çevresinde burulmuş, bükülmüş, dönmüş; sarmal; döndürülmüş, vida gibi burulmuş.

contra (L): Karşı, karşıt, zıt, yüz yüze, önünde; öbür yanda.

contra-: -e karşı, karşıt, zıt, muhalif, ters, karşı koyan anlamları veren önek.

contractilis, -e(L): Kasılabilen, kasıcı, kasılabilir; çeken, büzülen.

contractio, -onis (L): Kasma, büzme, büzülme, kasılma, büzülme.

contractura, -ae (L): Küçültme, kasma, büzme, toplama, birleştirme.

contractus, -a, -um (L): Çekme, büzülme, kırışma; toplama, birleştirme; çekilmiş, kasılmış.

contradictio, -onis (L): Karşıt söylem, karşıt görüş öne sürme.

contrahere (L): Bir araya çekmek, toplamak, birleştirmek; kasmak.

contraindicatio, -onis (L): Yapmamayı gerektiren durum, sakınca.

contralateralis, -e(L): Karşı yanda bulunan.

contusio, -onis (L): Ezme, parçalama, dövme, örseleme. **c. cerebri:**

Pia-araknoid yırtılması olmaksızın beyin yüzeyini etkileyen darbeler sonucu beyin dokusuna kan sızması.

contusion: Ezilme, ezik, morarma, çürüme; morarma ya da eziğe yol açan; aşırı baskı ve basınç

contusus, -a, -um (L): Dövülmüş, ezilmiş; parçalanmış, öğütülmüş.

conus, -i (L): Koni, topaç; koniye benzer yapıdaki anatomik yapı; miyop gözlerin arka kutbunda oluşan kabarıklık; kozalak. **c. vas-**

culosi: Testisin efferent duktusunun oluşturduğu kıvrımların epididimisin baş bölümünde meydana getirdiği lobüller. **c. arterio-**

sus: Kalbin sağ karıncık boşluğunun sol ya da önarka düz duvarlı bölümü. **c. cordis:** Kalbin hıni biçimli genişlemiş bölümü. **c. elasticus:** Gırtlak elastik zarının kalın alt bölümü. **c. elasticus laryngis:** bk. conus elasticus. **c. med-**

dullaris: Omuriliğin filum terminale ile süren koni biçimindeki uç bölümü. **c. retinalis:** Retinadaki koni hücrelerinin duyarlı uçları. **miyopic c.:** Miyop gözlerin arka kutbunda oluşan kabarıklık. **supertraction c.:** Retinanın pigment katmanının nazal tarafa doğru kaymasıyla oluşan gri ya da kırmızı-sarı renkte bir koni biçiminde görülür.

convex, -us: Dışarıya doğru kabarık olan; dışbükey; tümsek, tümsekli; yakınsak.

convexus, -a, -um(L): Dış bükey; kubbeli, kemerli, tonozlu.

convolutus, -a, -um (L): Dönmesine neden olmak, döndürmek; klıvırmak, kıvrılmak, dönmek; tomar haline getirilmiş, kıvrılmış, sarmış, çevresinde dönmüş.

convulsio (L): İstemsiz şiddetli kasılmalar, kasılma nöbeti. **c. cerealis:** Ergot zehirlenmesinde görülen kramp benzeri havaleler.

convultio, -onis: Merkezi etkili ve istem dışı kas kasılması ve çirpınma, konvülsiyon.

copr- (Y): Dışkı anlamı veren önek.

copro-: bk. copr-.

copula, -ae (L): Bant, bağ, ip; köprü, bağlantı yapı, iki şeyi birleştiren; cinsel birleşme; ilkel yutağın tabanındaki transvers kabarıklık.

c. linguae: İlkel yutağın tabanındaki transvers kabarıklık.

copulare (L): Eşleşme, bağlama, birlikte bağlama; (cinsel) birleşme, çiftleşme; bağlanma.

copulatio, -onis (L): Birleşme, bağlanma, kenetlenme.

copulatrix, -icis (L): Çiftleşen(dişi), bağlayan.

cor, -dis (L): Kalp, yürek. **c. adiposum:** Kalp yağlanması; kalpte yağlı yozlaşma. **c. biatriatum triloculare:** bk. cor triloculare biatriatum. **c. biloculare:** Kulakçıklar ve karıncıklar arasındaki bölünelerin doğmalık yokluğu. **c. biventriculare triloculare:** bk. cor triloculare biventriculare. **c. bovinum:** İleri derecede aort kapağı hastalığında görülen çok fazla büyümüş kalp, öküz kalbi. **c. dextrum:** Kalbin

sağ tarafı, sağ kalp. **c. hirsutum:** Perikardit eksüdası nedeniyle kalbin dış yüzünün villöz bir görünüm alışı. **c. mobile:** Solunum hareketleri ya da duruş değişikliği ile göğüsteki yeri değişen kalp. **c. pendulosum:** bk. cor pendulum. **c. pendulum:** İleri derecede astenik kişilerde damla biçiminde görülen kalp. **c. pulmonale:** Pulmoner hipertansiyona bağlı sağ kalp büyümesi. **c. sinistrum:** Sol kalp, kalbin sol tarafı. **c. taurianum:** bk. cor bovinum. **c. tometosum:** bk. cor hirsutum. **c. triatriatum:** Sol kulakçığı ikiye bölen transvers septum oluşumuyla belirgin doğmalık gelişme bozukluğu. **c. triatriatum:** Doğmalık olarak kulakçığı üst ve alt bölmelere ayıran delikli bir kassal zar bulunuşu. **c. triloculare biatriatum:** Karıncıklar arası bölmenin doğmalık yokluğu. **c. triloculare biventriculare:** Kulakçıklar arası bölmenin doğmalık yokluğu. **c. triloculare:** Kalbin dört yerine üç boşluklu oluşu. **c. venosum:** Kalbin sağ tarafı, sağ kalp. **c. villosum:** bk. cor hirsutum.

coracideus, -a, -um: Kargaya benzer, karga gagasına benzer.

coraco- (Y): (corax) Karga.

coracoacromialis, -e (Y): Korakoid çıkıntı ve akromiyonla ilgili.

coracobrachialis, -e (Y): bk. musculus coracobrachialis. **c. muscle:** bk. musculus coracobrachialis.

coracoclavicularis, -e (Y): Korakoid çıkıntı ve köprücük kemiği ile ilgili.

coracoclavipectoralis, -e (Y): Karokoid çıkıntı, köprücük kemiği ve göğüsle ilgili.

coracohumeralis, -e (Y): Korakoid çıkıntı ve humerusla ilgili.

coracoides: Karga gagası gibi.

coracoides, -a, -um(Y): Çengelsi, karga gagası gibi, korakoid çıkıntı ile ilgili.

cordatus, -a, -um: Kalp biçiminde, yüreksi.

cordiformis, -e: bk. cordatus.

core- (Y): Gözbebeği ile ilgili anlam veren önek.

core (Y): Gözbebeği.

core-: Gözbebeği anlamı veren önek.

coria, -ae (Y): Gözbebeği.

-coria: bk. core-.

corium, -ii (L): Deri, post, pöteki; epidermisi altındaki ileri derecede damarsal yapıda elastik tabaka, gerçek deri ya da dermis te denir, alt deri; deri, meşin, kösele.

cornea, -ae (L): Kornea, gözün bağdokusal kılıfının saydam ön bölümü, saydam tabaka; boynuzsu tabaka. **conical c.:** bk. keratoconus. **c. farinata:** Kornea stromasının arka bölümünün iki yanlı beneklenmesi. **c. globata:** bk. megalocornea.

corneo-: bk. cornea-

corneus, -a, -um: Boynuzsu.

corniculatus, -a, -um(L): Yeniay; boynuzcuklu.

corniculum, -i(L): Boynuzcuk. **c.**

laryngis: Cartilago corniculata.

cornu, -i (L): Boynuz, boynuzsu, boynuzla benzer anatomik yapı.

c. ammonis: Hipokampusu oluşturan iki giristan biri. **c. an-**

terius: Beynin dışyan karıncığı-
nın ön bölümü. **c. anterius vent-**

triculi lateralis: bk. cornu ante-
rius. **c. descendens:** Dışyan ka-

rıncığın alt boynuzu. **c. infe-**

rius: Bir yapının aşağıya doğ-
ru uzantısı. **c. inferius cartila-**

ginis thyroideae: Tiroit kıkır-
dağının arkasından bir çift aşağı

doğru uzantı. **c. inferius margi-**

nalis falciformis hiatus saph-

ni: Fasya lata açılığının falsirom
kenarının en alt bölümü. **c. infe-**

rius ventriculi lateralis: Dışyan
karıncığın aşağı öne doğru tem-

poral kemiğin içyanına uzantı-
sı. **c. laterale:** Omuriliğin kü-

çük, dış yan bozmadde sütu-
nu. **c. laterale medullae spina-**

lis: bk. cornu laterale. **c. majus**

ossis hyoidei: Hiyoid kemiğin
iki yanındaki uzantılardan bü-

yük olanı. **c. minus ossis hyoi-**

dei: Hiyoid kemiğin iki yanın-
daki uzantılardan küçük olanı.

c. occipitale: bk. cornu posteri-
us. **c. posterius:** Beynin dış yan

karıncığının arka ya da oksipital
bölümü. **c. posterius ventricu-**

li lateralis: bk. cornu posterius.
c. superius cartilaginis thyro-

ideae: Tiroit kıkırdağın yuka-
rı doğru iki uzantısından dışyan
hiyptiroit ligamentin bağlandı-

ğı bölümü. **c. superius margina-**

lis falciformis: Fasya lata açılığı-
nın falsiform kenarının üst bölü-

mü. **c. uteri:** bk. uterine horn. **c.**

a ossis hyoidei: Hiyoid kemiğin
büyük ve küçük boynuzsu çıkın-

tıları.

cornua: Boynuzlar.

cornualle. -e(L): Boynuz ya da
boynuzsu yapıyla ilgili.

cornutus, -a, -um(L): Boynuzsu,
boynuzla benzer; boynuz taşıyan,
boyunuzu olan.

coro-: bk. core-.

corona, -ae (L): Taç, baş çelengi,
tespihçik, çiçekte taç; taç biçi-

mindeki yapı; taç benzeri kıvrım
yapmış oluşum; dişin diş etlerin-

den dışarıda kalan bölümü. **cili-**

ary c.: Siliyer cismin ön bölümü.

c. capitis: Kafatası, başın üst bō-

lümü. **c. ciliaris:** Kirpiksi cismin
iç yüzünde bulunan halkasal şe-

kil. **c. clinica:** Dişin ağız boşlu-
ğunda görinen bölümü. **c. den-**

tis: Dişin mine ile kaplı bölümü.

c. glandis: Glans penisinin kaba-
rık arka kenarı. **c. glandis penis:**

bk. corona glandis. **c. of glans**

penis: bk. corona glandis. **c. ra-**

diata: Kapsüla interna ile beyin
korteksi arasındaki lifler; olgun

ovumun çevresindeki folliküler
hücreler. **c. radiata:** Beyin kor-

teksinin akımaddeşi üzerindeki
yelpaze biçimli lif kitlesi.

coronalis, -e (L): Taç bölümüne
ait, taca ait, taçsal, taçsı.

coronans, -ntis: Taç, taçlandırıl-
mış; bir şeyin tepesinde bulunan.

coronarius, -a, -um(L): Taç için, taçsal, taç ya da çelenk biçiminde.

coronatus, -a, -um: Tacı olan; taç biçiminde yapı bulunduran.

coronoides, (Y): Çengel, kanca, gaga.

coronoideus, -a, -um(L): Karga gagası gibi, taç gibi, taçsı, koronoid.

coronopus (Y): Corone - karga, pus: bk. ayak.

corpora, -ium (L): Vücutlar; gövdeler, cisimler. **c. arantii:** Aortik ve pulmoner semilunar kapaklar. **c. arenacea:** Yedi yaşından sonra pineal organda, kalsiyum ve magnezyum fosfat ve karbonatlarından oluşan cisimcikler. **c. bigeminum:** Beyinde üst kuadrigeminal cisimler. **c. candiantia:** bk. corpus mamillaris. **c. cavernosa of the clitoris (dextrum et sinistrum):** Sertleşebilen klitoris dokusu. **c. cavernosa penis:** Penisin sertleşebilen dokusu. **c. flava:** Merkezi sinir sisteminin yozlaşma bölgelerinde yer alan sarımsak oluşumlar. **c. libera:** Eklemdaki gevşek oluşumlar. **c. lutea:** Graaf follikülünün rüptüründen sonra granüloza ve teka hücrelerinin oluşturduğu yapı. **c. malpighiana:** Dalakta beyaz pulpayı oluşturan cisimcikler. **c. olivaria:** Nukleus olivaryusun medullanın karın yüzeyinde yaptığı kabarıklıklar. **c. quadrigemina:** Orta beyinde yukarı ve aşağı kolliküluslar. **c. sti-**

rata: Beyin yarıkürelerinde bazal gangliyonlar.

corpus, -oris (L): Vücut, gövde, cisin; herhangi bir cisim ya da kütle, organ ya da anatomik yapıların ana bölümü. **c. adiposum:** Kapsüllü yağ dokusu birikintisi. **c. adiposum buccae:** Yanağın yağ kütlesi. **c. adiposum fossae ischiorectalis:** İskiorektal fossa yağ kitlesi. **c. adiposum infrapatellare:** Diz ekleminde dizkapağı ile infrapatellar sinovyal kıvrım arasındaki yağ kütlesi. **c. adiposum orbitae:** Göz yuvasındaki yağ kitlesi. **c. amygdaloideum:** Beyin dışyan karıncığının alt boynuzunun önünde bulunan badem biçimli bazal nukleus grubu. **c. aorticum:** bk. para-aortic bodies. **c. arantii:** bk. nodulus valvulae semilunaris. **c. callosum:** Her iki beyin yarıküresinin kortekslerini bağlayan yapı. **c. cavernosum:** Kanla dolarak sertleşen dokular. **c. cavernosum clitoridis:** Klitoris gövdesini oluşturan iki sertleşebilir dokudan herhangi biri. **c. cavernosum conchae:** bk. plexus cavernosi concharum. **c. cavernosum penis:** Penis gövdesinin sırt bölümünü oluşturan iki sertleşebilir doku sütunundan herhangi biri. **c. cavernosum urethrae:** bk. corpus spongiosum penis. **c. ciliare:** Göz merceğinin uyumuyla ilgili bir grup kası ve iris atardamar atardamar halkasını içeren doku. **c. clavicu-**

lae: Köprücük kemiği gövdesi. **c. clitoridis:** Klitoris gövdesi. **c. coccygeum:** Koksiksin pelvik yüzündeki arterovenöz anastomoz. **c. costae:** Kaburga gövdesi. **c. dentatum:** bk. nucleus dentatus cerebelli. **c. dentatum olivae:** Nukleus olivaryusun düzensiz hücre kitleleri için kullanılmış eski terim. **c. epididymidis:** Testisin arka yüzünde epididimisin başı ile kuyruğu arasındaki bölüm. **c. femoris:** Femur gövdesi. **c. fibulae:** Fibula gövdesi. **c. fimbriatum:** Hipokampusun içyan kenarına bağlı dar keskin kenarlı akmadde kristası. **c. fornicis:** Forniksin korpus kallozusun önyüz tarafındaki orta bölümü. **c. gastricum:** Mide gövdesi. **c. geniculatum externum:** Talamusun arkaaltından hafifçe sarkan küçük oval kitle ikilisinden dışyanda olanı. **c. geniculatum internum:** Talamusun arkaaltından hafifçe sarkan küçük oval kitle ikilisinden içyanda olanı. **c. geniculatum laterale:** bk. corpus geniculatum externum. **c. geniculatum mediale:** bk. corpus geniculatum internum. **c. glandulae sudoriferae:** Ter bezinin salgı yapan bölümü. **c. highmori:** bk. mediastinum testis. **c. highmorianum:** bk. mediastinum testis. **c. humeri:** Humerusun gövdesi. **c. incudis:** Orta kulaktaki örs kemikçığının gövdesi. **c. interpedunculare:** Nukleus interpedinkülaris.

c. liberum pericardi: Perikard içindeki serbest kitle. **c. linguarum:** Dil gövdesi. **c. mamillare:** Hipotalamusun aşağısından interpedinküler fosaysa sarkan, küçük, yuvarlak, iki hücre grubu. **c. maminae:** Memede salgı dokusu ve onu destekleyen lifli doku. **c. mandibulae:** Alt çene kemiğinin gövdesi. **c. maxillae:** Üst çene kemiğinin gövdesi. **c. medullare cerebelli:** Beyinciğin iç akmaddesi. **c. nuclei caudati:** Kaudat nukleusun gövdesi. **c. olivare:** bk. oliva. **c. ossis femoris:** Femur gövdesi. **c. ossis hyoidei:** Hiyoid kemiğin gövdesi. **c. ossis ilii:** İliumun gövdesi. **c. ossis ischii:** İskiyumun gövdesi. **c. ossis metacarpalis:** Metakarpal kemiğin gövdesi. **c. ossis pubis:** Pubis kemiğinin gövdesi. **c. ossis sphenoidalis:** Sfénoid kemiğin gövdesi. **c. pampiniforme:** bk. epoophoron. **c. pancreatis:** Pankreas gövdesi. **c. papillare:** Derinin yüzey katmanı. **c. paraterminale:** bk. gyrus subcallosus. **c. penis:** Penis gövdesi. **c. phalangis:** Parmak boğum kemiğinin gövdesi. **c. pineale:** Üçüncü karıncığın arka bölümüne bağlı küçük konik cisim. **c. pontobulbare:** Medulla oblongatanın altında bir kabartı oluşturan sinir hücresi kitlesi. **c. quadrigenum anterius:** bk. colliculus superior. **c. quadrigenum posterius:** bk. colliculus inferior. **c. radii:** Radiusun göv-

desi. **c. restiforme**: İnferior se-rebellar pedinkülün dışyan bölü-mü. **c. spongiosum penis**: Peniste üretrayı çevreleyen erek-til doku. **c. spongiosum penis**: bk. corpus cavernosum ureth-rae. **c. spongiosum urethrae**: bk. corpus cavernosum urethrae. **c. sterni**: Sternumun gövdesi. **c. striatum**: Kaudar nükleus, len-tiform nükleus ve kapsüla inter-nadan oluşan kitle. **c. tali**: Talus kemiğinin gövdesi. **c. tibiae**: Tibianın gövdesi. **c. trapezoide-um**: Trapezoid kemiğin gövde-si. **c. triticeum**: bk. cartilago tri-ticea. **c. ulnae**: Ulnanın gövdesi. **c. unguis**: Tırnağın görünen bölü-mü. **c. uteri**: Rahim gövdesi. **c. ventriculi**: bk. corpus gastric-cum. **c. vertebrae**: Omurun göv-desi. **c. vesicae biliaris**: Safra ke-sesinin boyundan fundusa uza-nan bölümü. **c. vesicae felleae**: bk. corpus vesicae biliaris. **c. ve-sicae urinae**: Mesane gövdesi. **c. vitreum**: Göz küresinde mer-cekle retina arasını dolduran say-dam jel. **c. wolffianum**: bk. me-sonephros. **gastric c.**: bk. corpus gastricum.

corpuscula (L): Cisimcikler, kor-püsküller.

corpusculum, -i(L): Gövdecik (ci-simcik), çelimsiz, gövde, çelin-siz, cılız. **c. renis**: bk. malpighi-an corpuscle.

corrugator, -oris (L): Kırıştırıcı, buruşturucu; kasıldığı zaman üzerindeki derinin kırışmasına

neden olan kaslar. **c. cutis ani**: bk. musculus corrugator cutis ani. **c. cutis muscle of anus**: bk. musculus corrugator cutis ani. **c. muscle**: bk. musculus corrugator supercilii. **c. supercilii**: bk. mus-culus corrugator supercilii.

cortex, -icis (L): Dış bölüm, ka-buk; bir organın öz bölgesinden ayırt edilebilir dış kabuğu; dış halka, örtü; beynin dış katma-nı. **adrenal c.**: Böbrek üstü be-zinin kortikosteroid hormonla-rı salgılayan kabuk bölgesi. **ag-ranular c.**: Beyin korteksi bö-lümülerinden. **association c.**: bk. association areas. **auditory c.**: Beyindeki işitsel alan. **calcarine c.**: Beyinde görsel alan, kalkarın kıvrım çevresindeki korteks bö-lümü. **cerebellar c.**: Beyincikte dıştaki bozmadde katmanı. **ce-rebral c.**: Beyin yarıkürelerinin düşünme, duygulanma ve is-temli hareketleri kontrol eden dış bölümü. **c. cerebelli**: bk. ce-rebellar cortex. **c. cerebri**: bk. cerebral cortex. **c. glandulae suprarenalis**: bk. adrenal cor-tex. **c. lentis**: bk. cortex of lens. **c. nodi lymphatici**: bk. cortex of a lymph gland.

corticalis, -e(L): Korteks ile ilgili, kabuğa ait, kabuksal.

corticatus, -a, -um(L): Dış dokusu içtekinden daha sert olan; ka-buklu.

cortico-: Korteks; kabukla ya da bir organın yüzeyel katmanı ile iliş-kili anlamı veren önek.

corticofugalis, -e,; bk. corticoeffe-
rent.

corticonuclearis, -e(L): Korteks ve
çekirdeklerle (kranyal sinir) ilgili.

corticopontinus, -a, -um: Korteks
ve ponsla ilgili.

corticoreticularis, -e: Korteks ve
retiküler formasyo ile ilgili.

corticorubralis, -e: Korteks ve
nukleus ruber ile ilgili.

corticospinalis, -e: Korteks ve
omurilikle ilgili.

corticosus, -a, -um: Kalın kabuklu.

corticotectalis, -e: Korteks ve tek-
tumla (mezansefalon) ilgili.

corticothalamicus, -a, um: Korteks
ve talamusla ilgili.

cost-: Kaburga anlamı veren önek.

costa (L): Kaburga, kaburga kemi-
ği; ıtırılı bir doğu bitkisi.

costa, -ae (L): Kaburga, bitkilerde
kaburgaya benzer yapılar. **c. cer-
vicalis:** bk. cervical rib.

c. (L): Kaburgalar. **c. fluctuantes:**
Yüzen kaburgalar. **c. fluitantes:**
Önden bağlı olmayan en alttaki
iki kaburga. **c. spuriae:** Yalancı
kaburgalar. **c. verae:** İki taraf-
ta sternuma doğrudan bağlı yedi
üst kaburga.

costalis, -e(L): Kaburgaya ait.

costarius, -a, -um: Kaburgamsı.

costi-: bk. cost-.

costiformis, -e (L): Kaburga biçi-
minde, çatlak yaması gibi, ka-
bursu.

costo-: bk. cost-.

costodiphragmaticus, -a, -um:
Kaburga ve diyaframla ilgili.

costomediastinalis, -e: Kaburga ve

mediyastenle ilgili.

costotransversarius, -a, -um:
Kaburga ve transvers omur uzan-
tılıyla ilgili.

costotransversus, -a, -um: bk. cos-
totransversarius.

costoxiphoideus, -a, -um (L):
Kaburga ve processus xiphoide-
usla ilgili.

cotula, -ae: Tasçık, çanakçık.

cotyl- (Y): Oyuk, fincan, kap anla-
mı veren önek.

cotyle: bk. acetabulum.

cotyledo, -onis (Y): Kâse, fincan,
bitki taslağında yaprakçık.

cotyledon (Y): Plasentanın anne
yüzündeki çizgilenmelerin ayrır-
dığı loplardan her biri.

cotylisus, -a, -um (Y): Kap biçi-
minde, çanaksı.

cox-: Kalça, kalça eklemi anlamı
veren önek.

coxa, -ae (L): Kalça, kalça kemi-
ği; kalça eklemi. **c. adducta:** bk.

coxa vara. **c. flexa:** bk. coxa val-
ga. **c. magna:** Femur başının ile-
ri derecede büyük oluşu. **c. pla-**

na: Kalça eklemine femur başı-
nın kanlanam yetersizliğine bağ-
lı bozukluğu; Perthes hastalığı.

c. valga: Femur boynu ile göv-
desi arasındaki açının artışına
bağlı kalça bozukluğu. **c. vara:**

Femur boynu ile femur gövdesi
arasındaki açının azalışına bağlı
kalça bozukluğu. **c. vara luxans:**

Femur boynu ve gövdesi arasın-
daki açının azalışıyla birlikte kal-
ça çıkığı da oluşu.

coxalis, -e: Kalça ile ilgili.

coxo-: bk. *cox-*.

crani-: Kafatası anlamı veren önek.

cranialis, -e(L): Kafatası ile ilgili, başla ilgili, kafa ile ilgili; üst, baş tarafı ile ilgili.

cranio- (Y): Kafatası anlamı veren önek.

craniospinalis, -e (Y): Baş ve omurgayla ilgili.

cranium, -ii, (Y): Kafatası, kafatasının beyni koruyan bölümü; kafa, baş. **c. bifidum**: Kafatasının doğuştan yarık oluşu. **c. cerebrale**: Beyni çevreleyen ve koruyan kafatası bölümü. **c. viscerale**: bk. visceral cranium. **visceral c.**: Yüz kemikleri; başın öğulcuk farengeal yaylarından gelişen bölümü.

cremaster, -eris, (Y): Asıcı, asan.

crena, -ae (L): Çentik, yarık, çekilmiş diş biçimindeki çentik; kertik, oyuk. **c. ani**: Kaba etler arası yarık. **c. clunium**: bk. *crena ani*. **c. cordis**: bk. *sulcus interventricularis anterior*.

crenatus, -a, -um: Kertikli, oymalı, çentikli.

crenula, -ae: Küçük kertik, küçük çentik.

crenulatus, -a, -um: İnce oymalı, küçük oyuklu; ince küçük dişlenimleri olan.

cribrosus, -a, -um(L): Kalbur gibi delikli. **c. lamina**: bk. *lamina cribrosa sclerae*.

cribrum, -i(L): Kalbur, süzgeç, elek; etmoid kemiğin kribriform plağı.

crico- (Y): Yüzük, halka anlamı veren önek.

cricoarytenoideus, -a, -um (Y): Krikoid ve aritenoid kıkırdakla ilgili.

cricoideus, -a, -um (Y): Halkalı, yüzüklü, halka içeren, yüzük içeren.

cricoesophagus, a, -um (Y): Krikoid kıkırdak ve yemek borusuyla ilgili.

cricopharyngeus, -a, -um (Y): Krikoid kıkırdak ve yutakla ilgili.

cricos (Y): Yüzük; boyunduruk halkası.

cricothyroideus, -a, -um (Y): Krikoid ve tiroit kıkırdakla ilgili.

cricotrachealis, -e (Y): Krikoid kıkırdak ve tiroit kıkırdakla ilgili.

-crin (Y): Salgı, salgılama anlamları veren sonek.

crinalis, -e: Saç ile ilgili, saç benzer.

crines, -ium: Kıllar.

crinis, -is (L): Kıl; saç, saçlar. **c. capitis**: Saç. **c. pubis**: Pubik kıllar.

crino (Y): Salgılamak.

crinus, -i (Y): Salgı.

crista, -ae (L): İbik, saç tutamı, perçem, tepelik, sorguç; üst kenar, sırt, hotoz, doruk, tepe, dalga sırtı, üst kabartı; mitokondri-lerde içteki zarın yaptığı kıvrımlar. **c. alveolaris**: Alveol ibiği. **c. ampullaris**: Yarım daire kanallarının ampullalarının iç yüzey-lerindeki kabartı. **c. arcuata cartilagini arytenoideae**: Aritenoid kıkırdağın ön yüzünde bulunan kabartı. **c. basilaris**: Bazal krista, kohlea kanalının dış duvarındaki periyost kalınlaşması. **c.**

basilaris ductus cochlearis: bk. crista basilaris. **c. buccinatoria:** Mandibulanın koronoid uzantısının tabanından son molar diş kabartısına uzanan kabartı. **c. capitae costae:** Kaburga başının üst ve iç eklem yüzlerini ayıran kabartı. **c. colli costae:** Kaburga boynunun üst keskin kenarı. **c. conchalis:** İnférieur konka için bağlantı oluşturan kabartı. **c. conchalis maxillae:** Maksilla gövdesinin nazal yüzündeki kabartı. **c. conchalis ossis palatini:** Palatin kemiğin dikey bölümünün nazal yüzündeki kabartı. **c. dentalis:** Dölüt maksiler kemik alveolar uzantılarındaki maksiler kabartılar. **c. dividens:** Fetal foramen ovalenin üst kenarını oluşturan alt serbest septum sekundum kenarı. **c. ethmoidalis maxillae:** Maksillanın frontal uzantılarının nazal yüzlerinin üst bölümündeki kabartı. **c. ethmoidalis:** Etmoid kemiğin herhangi bölümüne bağlantı sağlayan kemik kabartı. **c. ethmoidalis ossis palatini:** Damak kemiğinin dikey bölümünün içyan yüzündeki kabartı. **c. fenestrae cochleae:** Kohlear pencerenin ikinci timpanik zar bağlanan kenarı. **c. frontalis:** Frontal kemiğin beyin yüzünde sagittal oluğun sonundan başlayan kabartı. **c. galli:** Ön kranyal fossaya etmoid kemiğin yaptığı uzantı. **c. glutea:** Gluteus maximus kasının büyük bölümünün femur gövde-

si üst bölümüne bağlandığı yer. **c. helicis:** Kulak heliksinden arkaya uzanan enine kabartı. **c. iliaca:** Kalça kemiğinin kemik iliğinin büyük oranda yoğunlaştığı bölümü. **c. infratemporalis:** Sfénoid kemiğin büyük kanadının temporal ve infratemporal yüzeylerin birleştiği köşeyi belirleyen kabartı. **c. intertrochanterica:** Femurun büyük ve küçük trokanterlerini arkada bağlayan yuvarlak kabartı. **c. lacrimalis anterior:** Maksillanın frontal uzantılarının dışyan yüzlerindeki dikey kabartı. **c. lacrimalis posterior:** Lakrimal kemiğin orbital yüzündeki dikey kabartı. **c. marginalis:** Dişin kapanma yüzünün mezial ve distal kenarlarını oluşturan kabartı. **c. medialis fibulae:** Fibulanın arka yüzündeki kemik kabartı. **c. muscoli supinatoris:** Ulnanın interosseöz kenarında supinatör kasın çıktığı kabartı. **c. nasalis:** Burun boşluğu tabanındaki orta kabartı. **c. obturatoria:** Pubik tüberkülden asetabular çentiğe uzanan kabartı. **c. occipitalis externa:** Dış oksipital kabarıklıktan foramen magnum kenarına uzanan kabartı. **c. occipitalis interna:** İç oksipital kabarıklıktan foramen magnum arka kenarına uzanan kabartı. **c. palatina:** Kemik damagın arka kenarı yakınındaki kabartı. **c. phallica:** Üretranın arka duvarındaki uzunluğuna kabartı. **c. pubica:** Pubis gövde-

sinin pürüzlü ön kenarı. **c. quarta:** Dışyan semisirküler kanalın arka ucuna sarkan kabarıklık. **c. sacralis:** Sakrumun arka yüzündeki üç pürüzlü düzeniz kabartıdan herhangi biri. **c. sacralis mediana:** Üst dört sakral omurun kaynaşık dikensi uzantılarının oluşturduğu kabartı. **c. sphenoidalis:** Sfénoid kemiğin ön yüz orta çizgisindeki dikey kabartı. **c. spiralis:** bk. ligamentum spirale cochleae. **c. supracondylaris lateralis:** Humerus dışyan kenarının distal keskin bölümü. **c. supracondylaris medialis:** Humerus içyan kenarının distal keskin bölümü. **c. supramastoidia:** Temporal kemiğin zigomatik uzantısının arka kökünü oluşturan kabartı. **c. supraventricularis:** Sağ karıncık infundibulumunun arka duvarında belirgin kassal kabarıklık. **c. terminalis:** Sağ kulakçık duvarındaki bir kabarıklık. **c. transversa:** İnternal akustik meatusu yukarı ve aşağı bölgelere ayıran yatay kabartı. **c. transversalis:** Dişin değme yüzünde iki üçgen kristanın birleşmesiyle oluşan kabartı. **c. triangularis:** Premolar ya da molar dişin küspidinin tepesinden kapanma yüzünün merkezi bölümüne uzanan kabartı. **c. tuberculi majoris:** Humerusun büyük tüberkülünün altındaki kabartı. **c. tuberculi minoris:** Humerusun küçük tüberkülünün altındaki kabartı. **c. ureth-**

ralis femininae: Üretranın arka duvarındaki uzunluğuna mukoza katlantısı. **c. urethralis masculinae:** Üretranın arka duvarındaki uzunluğuna katlantı. **c. urethralis:** Üretranın dorsal duvarındaki uzunluğuna kas kıvrımını. **c. vestibuli:** Dolambaç vestibülünün iç duvarındaki yatık kabartı.

cristae: Kabartılar, ibikler.

cristatus, -a, -um: İbik şeklinde.

-crotic (Y): Belirli bir tipte nabız gösteren sonek.

cruciatus, -a, um(L): Çaprazlı, çapraz, çaprazlaşma; haç biçiminde, çarpı biçiminde.

crucifer, -fera, -ferum: Artı işareti taşıyan.

cruciformis, -e(L): Artı işareti biçiminde.

crura (L): Bacak, bacak biçimindeki uzantı.

cruralis, -e: Bacakla ilgili.

crus, -ris (L): Bacak, incik, incik kemiği; bacak biçimindeki uzantı, bacak biçimindeki anatomik yapı. **c. anterius capsulae internae:** Kapsula internanın kaudat nukleus ve putamen arasındaki bölümü. **c. anterius stapedis:** Üzengi kemiğinin iki uzantısından önde olanı. **c. anthelialis:** Üçgen fossayı saran üst ve alt iki kabartı. **c. breve incudis:** İnkusun kısa bacağı. **c. cerebri:** Krus serebriyi oluşturan büyük kortikofugal lif demetleri. **c. clitoridis:** Klitoris korpus kavernozumlarının iki yandaki devamını. **c. corporis cavernosi penis:**

Korpus kavernozum penisin arka giderek incelen bölümü. **c. dextrum diaphragmatis**: Diyaframın üst üç ya da dört lomber omurdan çıkan kassal origosu. **c. dextrum fasciculi atrioventricularis**: Atriyoventriküler demetin sağ dalı. **c. fornicis**: Forniksin talamus arkasında öne doğru eğri oluşturan bölümü. **c. helcis**: Kulakta heliksten arkaya uzanan transvers kabartı. **c. laterale anuli inguinalis superficialis**: Yüzeyel inguinal halkanın dışyanından geçen dış yatık aponöroz bölümü. **c. laterale cartilaginis alaris majoris**: Burun kırıkdağını destekleyecek biçimde kanat gibi dışyan ve arkaya uzanan kırıkdağ bölümü. **c. penis**: bk. crus corporis cavernosi penis.

crusta, -ae (L): Kabu, sert kabuk, kabuklanma, kabuk bağlamak, yara kabuğu; gevrek ekmek, gevrek. **c. adamantina dentium**: Diş minesini, dişte enamel katmanını. **c. inflammatoria**: Yara kabuğu. **c. osteoides**: Diş kökünün sement katmanını. **c. phlogistica**: bk. crusta osteoides. **c. radialis**: bk. crusta osteoides.

crux, -cis(L): Çapraz, çarpı, haç; çatak; düğüm noktası; çözülmesi zor durum. **c. pilorum**: Çapraz oluşturacak biçimde dağılmış kıllar.

crypt- (Y): Örtülü, gizli, saklı, saklanmış; küçük cep, cep biçiminde küçük oluşum anlamları veren önek.

crypta, -ae (Y): Kümbet, kubbe; mağara, oyuk, in. **c. tonsillaris**: Bademciklerdeki küçük kriptalardan her biri.

crypto-: bk. crypt-.

cubital, -alis (L): Yastık, dirsek yastığı.

cubitalis, -e(L): Dirsek, dirseğe ait, kübital.

cubitus, -i (L): Arkaya dayanmak, sırt üstü yatmak, dirsek; üst kol ve ön kol arasındaki eklem. **c. valgus**: Ön kolun dışa doğru bükülmesi, kol yana doğru sarkıtıldığında üst ve ön kollar arasındaki açının çok geniş oluşu. **c. varus**: Ön kolun içe doğru bükülmesi nedeniyle üst kollaön kol arasında, açıklığı içe bakan açı oluşması.

cuboideus, -a, -um(Y): Küp gibi olan, küp biçiminde, tavla zarı gibi.

cubus, -i(Y): Zar, küp.

-cula: Küçük, ufak, -cik, -cık anlamını veren küçültücü sonek.

culere (L): Örtmek, gizlemek.

culmen, -inis (L): Tepe, bir yerin en yüksek noktası, doruk, zirve; beyincik vermis montikülusunun ön belirgin bölümü. **c. cerebelli**: bk. culmen monticuli. **c. monticuli**: Beyincik vermisinin üst yüzünde, ortada bulunan kabarıklık.

culmen, -inis (L): Tepe, zirve, çatı, kalkan duvarı.

cum (L): İle, birlikte, eşliğinde, ile bağlantılı, ile birlikte; -dığı zaman; - ile; (beraber) yanyana, bile.

cum-: Birbirine yaklaşma, birlikte, yan yana anlamı veren önek.

cumulare (L): Biriktirmek, yığmak, istiflemek.

cumulus, -i (L): Yığın, küme, höyük; kabarıklığı olan, kabarıklık gösteren, hücre kümesi. **c. oophorus**: Graaf follikülünde ovumu çevreleyen granüloza hücreleri kümesi.

cunealis, -e: Cuneus ile ilgili.

cuneatus, -a, -um (L): Kama biçiminde, kama gibi, kamamsı.

cuneiformis, -e(L): Oduncu kamasına benzer, kamamsı, kama biçiminde, kısımsı, köşeleri yuvarlak üçgen biçiminde, takoz gibi.

cuneo-: Kama, kısık, takoz, kama biçimli; kısık biçimli, takoz biçimli anlamları veren önek.

cuneocuboideus, -a, -um: bk. cuneocuboid.

cuneoides, -is: Kamaya benzer.

cuneometatarsalis, -e: Küneiform kemik ve ayak tarağıyla ilgili.

cuneonavicularis, -e: bk. cuneonavicular.

cuneus, -i(L): Odun kaması, kısık, takoz; pariyetooksipital ve postkalkarin oluklar arasında yer alan kama biçimli bölge.

cunnilingus (L): Vulva ya da klitorisin ağızla uyarılması.

cunnus, -i (L): Vulva, kadın dış cinsel organları.

cupa, -ae (L): Fıçı, büyük fıçı, varil; kıvrık sap.

cupula, -ae (L): Kubbe, fişicik. **c. cochleae**: Kohleanın kubbem-

si tepesi. **c. cristae ampullaris**: Kulağın yarım daire kanallarındaki ampullalar üzerindeki kristalarda oluşan jelatin kitlesi. **c. pleurae**: Plevra boşluğunun kubbemsi tepesi.

cupularis, -e(L): Kubbeye ait, kupula ile ilgili.

cupulifer, -fera, -ferum: Kubbeli, kubbesi olan, kupulası olan.

curv(i)-: Eğri, kavisli anlamı veren önek.

curvatura, -ae (L): Eğmeç, dönemeç, dirsek; kavis, kavisli kenar, eğrilik **c. gastrica major**: Midenin dış kenar yayı. **c. gastrica minor**: Midenin iç kenar yayı. **c. ventriculi major**: bk. curvatura gastrica major. **c. ventriculi minor**: bk. curvatura gastrica minor.

curvatus, -a, -um: Eğri, eğrilmiş, kavisli.

curvispinus, -a, -um: Diken (ler)i eğik olan.

cuspidalis, -e: Dilimli; sivri uçlu.

cuspidatus, -a, -um: Cirit biçiminde; azar azar daralarak sivri ucla biten.

cuspides, -ium: Kapaklar, sivri uç veren tümsekler.

cuspis, -idis(L): Cirit, uç noktası, ok ucu; sivri uç.

cutaneus, -a, -um(L): Deri ile ilgili.

cuticula, -ae (L): Deri, ince deri.

cutis, -is (L): Deri, vücudu dıştan örten organ, günümüzde bir organ olarak kabul edilir.

cy, -stitis, -idis (Y): İdrar kesesi

(mesane) iltihabı.

cycl- (Y): Daire, çember, halka; döngü, devir; devirsel, dairesel, çembersel, döngüsel anlamları veren, kirpiksi cisimle ilgi gösteren önek.

cyclo-: bk. cycl-.

cycnus, -i: bk. cygnus.

cylinder, i (Y): Silindir, silindir biçimindeki yapı.

cylindricus, -a, -um(Y): Silindirsel, silindir gibi.

cymba, -ae, (Y): Ense, kayık, anatomide kulak kepçesinin üst kısmı. **c. conchae**: Kulak konkasının üzerindeki küçük bölüm.

cymbocephalia(Y): Kafatasının ka-

yık biçiminde çökük oluşu.

cyrt- (Y): Eğilmiş, bükülmüş, kıvrılmış, içbükey anlamları veren önek.

cyrto-: bk. cyrt-.

cyst- (Y): Mesane, kese; kist anlamları veren önek.

cysti-: bk. cyst-.

cysticus, -a, -um (Y): Keseye ait, kese ile ilgili, keseli.

cystido-: bk. cyst-.

cystis, -is (Y): Kist, kese, torba; kesecik, kese biçimli yapı. **c. fellea**: Safra kesesi. **c. urinaria**: İdrar kesesi.

cysto-: bk. cyst-.

D

dacrion, -i (Y): bk. dacryon.

dacry- (Y): Gözyaşı, gözyaşı bezi ya da kanalı anlamı veren önek.

dacryo-: bk. dacry-.

dacryocystis, -is (Y): Gözyaşı kesesi.

dacryon, -i (Y): Frontal, lakrimal ve üst çene kemiklerinin birleşme yeri.

dactyl- (Y): Parmak anlamı veren önek; genellikle el parmaklarını bazen de ayak parmaklarını gösterir.

dactylo- (Y): Parmak anlamı veren önek.

dactylus, -i, (Y): Parmak.

dakrya (Y): Gözyaşı.

dakryon(Y): Gözyaşı.

daktylos (Y): Parmak.

dartos (Y): Skrotum derisi altındaki kas katmanı. **d. fascia:** bk. t nica dartos. **d. muliebris:** Labia majoranın derisinin altında yer alan ve dartos kasına benzeyen kas.

de- (sesli harf önünde des-)(L): -den uzakta, den uzaklaşan, tam olarak, aşağı, -den kopan, -den

çözülen, yoğunlaşma, uzağa, ileriye, öteye, uzakta, ileride, ötede, ayrılma, ayrı, ters, tersine dönme, geri dönme, geriye dönme, açılmış, çözülmüş, sessiz, yoksun, -den kurtulmak, yok etmek, -den kurtarmak, -den yoksun bırakmak, -den etmek, -den mahrum etmek, aşağı doğru hareket, ayrılma, anlamları veren önek.

deccusatus, -a, -um: Çaprazlaşma, çaprazlaşmış.

deccussatio, -onis: Çaprazlaşma, çapraz.

decensus, -us: İndirilme, aşağıya iniş.

decidua, -ae: Geçici, kolayca düşen; döllenmeden sonra rahim içindeki mukozaya verilen isim, gebelikte rahim mukozası.

decidualis, -e: Decidua ile ilgili.

deciduus, -a, -um(L): Olgunlaşma tamamlandıktan sonra düşen, dökülen; kayan yıldız.

deciduus, -i(L): Süt dişi.

declinatio, -onis (L): Gidermek; bir yana kaymak, bir yana bükül-

mek; uzaklaşmak, ayrılmak, sapmak.

declinatus, -a, -um: Aşağıya doğru eğilmiş.

declive, -is(L): İniş, meyil, bayır, yamaç.

declivis, -e: Eğik, meyilli. **d. cerebelli:** Beyinciğin klivus bölümü.

decubitus, -us(L): Yatış biçimiyle ilgili, yatar durum, yatış biçimi.

decumbens, -ntis(L): Yaticı, sü-rüngen ve ucu yükselen.

decussatio, -onis(L): Çapraz ya da kesişme. **d. brachii conjunctivi:** bk. decussatio pedunculorum cerebellarium superiorum. **d. fontinalis:** bk. decussatio tegmenti.

d. lemniscorum: Sol ve sağ iç-yan lemniskusların yaptığı çapraz. **d. motoria:** bk. decussatio pyramidum. **d. nervorum trochlearium:** İki troklear sinirin ve-lum medullare anteriusta yaptığı çapraz. **d. pedunculorum cerebellarium superiorum:** Kaudal mezanselalonun tegmentumunda sol ve sağ üst serebellar pedinküllerin yaptığı çapraz. **d. pyramidum:** Medulla oblongatanın alt kenar bölgesinde piramidal traktus liflerinin yaptığı çapraz. **d. sensoria:** bk. decussatio lemniscorum. **d. tegmenti:** Sol ve sağ tektospinal ve tektob-lar traktusların dorsal tegmental çaprazları.

decussatus, -a, -um: Artı işareti biçiminde dizilmiş; karşılıklı çapraz, çaprazlı.

defecatio, -onis: Dışkılama, dış-

kı çıkartma, dışkının dışarı atılması.

deferens, -ntis (L): Aşağıya götürmek, uzağa taşımak; taşıyarak uzaklaştıran, taşıyan, alıp götüren.

deferentialis, -e: Duktus deferens ile ilgili.

deflectere (L): Bükülmek, bir yana dönmek, sapmak.

deflexus, -a, -um(L): bk. declinatus.

defluvium, -i(L): Aşağıya doğru akma, dökülme; saçların ya da kılların dökülmesi.

delphys (Y): Dölyatağı, rahim.

delta: Yunan alfabesinde üçgene benzeyen bir harf (Δ)i D harfi.

deltatus, -a, -um(Y): Delta (bk. deltoides) biçiminde; deltoid, deltoid, eşkenar üçgen biçiminde.

deltoides, -is (Y): Yunancada delta harfine benzer, üçgene benzer; geometrideki deltoid biçiminde.

deltoides, -a, -um (Y): Deltoid, yunanca deltoid harfine benzeyen, delta biçiminde.

demi-: Yarım, yarı anlamı veren önek.

dendr (o) - (Y): Ağaç anlamı veren önek.

dendritum, -i (Y): Sinir gövdesinden uzanan ince lifçik dallanmaları.

dendroideus, -a, -um(Y): Ağaca benzeyen, dallanarak ağacın tepesine benzemiş.

dendron (Y): Ağaç; dendrit.

dens, -ntis, çoğ. dentes(L): Diş ya da diş biçimindeki oluşum; ikin-

ci boyun omurunun dişe benze-
yen çıkıntısı. **d. angularis**: bk.
dens caninus. **d. axis**: İkinci bo-
yun omurunu atlasla eklem ya-
pan dişi uzantısı. **d. bicuspidus**:
bk. dens premolaris. **d. caninus**:
Köpek dişi. **d. cuspidatus**: bk.
dens caninus. **d. deciduus**: Süt
dişi. **d. in dente**: Dişte kesici ke-
narda enamel girintisiyle belirgin
bozukluk. **d. incisivus**: Kesici dişi.
d. invaginatus: bk. dens in den-
te. **d. lacteus**: bk. dens deciduus.
d. molaris: bk. dentes molaris. **d.**
permanens: bk. dentes perman-
entes. **d. premolaris**: Küçük azı
dişi. **d. sapientiae**: Üçüncü bü-
yük azı dişi. **d. serotinus**: Yirmi
yaş dişi, akıl dişi. **d. succedane-**
us: bk. dentes permanentes. **den-**
tes canini: Köpek dişleri. **dentes**
decidui: Süt dişleri. **dentes in-**
cisivi: Kesici dişler. **dentes mo-**
lares: Büyük azı dişleri. **dentes**
permanentes: Kalıcı dişler. **den-**
tes premolares: Küçük azı dişleri.
dentalis, -e(L): Diş (ler) ile ilgili.
dentatio, -onis: Dişlenme. dişlerin
çıkması.
dentato-: Dişli anlamı veren önek.
dentatorubralis, -e: Dentatorubral,
dişli (kıvrım, katlanma) ve nuc-
leus ruberle ilgili.
dentatothalamicus, -a, -um (L, Y):
Dişli (kıvrım, katlanma) ve tala-
musla ilgili.
dentatus, -a, -um(L): Dişli, dişi
olan, dişi içeren.
dentes (L): Dişler.
denti-: bk. dent-.

dentia-: bk. dent-.

dentia: Dişlenme, diş çıkması. **d.**
praecox: Doğum sırasında dişle-
rin olması, dişlerin erken çıkma-
sı. **d. tarda**: Diş çıkmasının ge-
cikmesi.

denticulus, -i(L): Dişcik, küçük
diş.

dentificatio, -onis (L): Diş çıkar-
ma.

dentinum, -i (L): Dentin, dişkemi-
ği.

dento-: bk. dent-.

dentoalveolaris, -e: Diş ve alveol-
le ilgili.

depressio, -onis(L): Bastırış, çö-
küş; çöküntü; depresyon, ruhsal
ve bedensel çöküntü.

depressor, -oris(L): Aşağı çeken,
bastırıcı, yavaşlatan, geciktiren,
baskı ile engelleyen; herhangi
bir anatomik yapıyı aşağı çeken
kas, bağlandığı bölüm ya da olu-
şumu aşağıya bastıran kas; her-
hangi bir yapının zedelenme-
den bastırılmasına yarayan araç,
herhangi bir organ ya da siste-
min çalışmasını yavaşlatan et-
ken. **d. anguli oris muscle**: Ağız
köşesini aşağı çeken kas. **d. la-**
bii inferioris muscle: Alt dudak
aşağı çeken kas. **d. septi musc-**
le: Maksillanın insisiv fossasına
bağlanan fasiyal kas. **d. supercil-**
li muscle: Orbikülaris okuli ka-
sının orbital bölümü.

depressus, -a, -um(L): Bastırmak,
yüklemek; batırmak, çöktürmek;
dikey olarak basık; kısa ve enine
gelişmiş.

der- (Y): Boyun anlamı veren önek.

deradelphus: Tek baş, boyun ve göğsü olan, 3 -4 kol ve 4 bacaklı olarak doğmuş olan dölüt.

derm- (Y): Deri, deri türü, deri durumu, deri katmanını ya da deri hastalığı anlamı veren önek.

derma, -atis, (Y): Deri.

derma-: bk. derm-.

dermat-: bk. derm-.

dermaticus, -a, -um(Y): Deri ile ilgili; deri hastalıklarında kullanılan.

dermato-: bk. derm-.

dermatos (Y): Deri.

-dermia: bk. derm-.

dermis, -is (Y): Deri; deride üst derinin altındaki tabaka, iç deri.

-dermis: bk. derm-.

dermo-: bk. derm-.

dermocymus (Y): Dölütün içinde bir dölülle doğması.

dermographismus, -i (Y): bk. dermatography.

dermoidum, -i (Y): Derinisi, derisel.

dero-: bk. der-.

derodidymus (Y): bk. derodymus.

des-: bk. de-.

descendens, -ntis (L): Aşağı inmek, çökmek, batmak, suya batmak; aşağı inmek, yokuş aşağı inmek; (kuş, uçak) alçalmak; sarmak. **d. cervicalis:** İkinci servikal ve üçüncü servikalden dal alan bir sinir.

descendere (L): Aşağı inmek, çökmek, batmak, suya batmak; aşağı inmek, yokuş aşağı inmek; sarmak.

descensus, -us (L): Aşağı inme, aşağı sarmak, sarmak, düşme; düşüş, sarkış; bir organın normal yerine göre aşağı doğru inmesi. **d. testiculorum:** Testislerin karın boşluğundan testis torbalarına inmesi. **d. testis:** bk. descensus testiculorum. **d. uteri:** Rahmin aşağı doğru sarması. **d. ventriculi:** Mide sarkıklığı.

descriptio, -onis: Tanımlama, tanım; tarif.

descriptivus, -a, -um: Tanımlayıcı.

-desis (Y): Birleştirme, tespit anlamı veren sonek.

desm- (Y): Bağ, bağlama, ligament anlamları veren önek.

desmo-(Y): Fibröz bağlantı, ligament, bağ anlamı veren önek.

desmocranium, -ii (Y): Oğulcukta kranyum öncüsü hücre kümesi.

desmodontium, -i (Y): Dişin fibröz bağlantısı, diş bağı.

desmos (Y): Bağcık, ilgi; nedeniyle, yoluyla.

desquamare (L): Dökülme, pul pul dökülme, kavlama, kavlanam.

detrusor, -oris (L): Dışarıya atan, boşaltan, dışarı iten; dışarı atan, dışarı süren, sürücü etki yapan.

d. urinae: İdrar kesesinin en dışta bulunan ve uzunluğuna liflerden oluşan katmanı.

deut- (Y): İkinci, ikincil anlamları veren önek.

deuteros (Y): İkinci, ikincil.

deuto-: Çift, ikinci.

deutoplasma, -atis (Y): Yumurta sitoplazmasındaki cansız besin maddesi.

deviatio, -onis(L): Sapma, ayrılma; yana kayma; yolundan sapma.

dexios (Y): sağ (yan, taraf).

dexter, -ra, - rum (L): Sağ tarafta olan, sağ yan, sağ, sağdaki.

dextr-: Sağ yan, sağa, sağa doğru, sağa yönelik anlamları veren önek.

dextro-: bk. dextr-.

dextrocardia, -ae (Y): Kalbin sağda oluşu.

dextropositio, -onis (L): Sağa yerleşik, sağ konum.

dextrorsus, -a, -um: Soldan sağa doğru dönen.

dextrum: Sağ.

di (s)-: Latince ayrı, karşıt zıt anlamları veren önek.

di- (Y): Bir tarafından öbür tarafına, karşısında, karşıya, ayrı, bir tarafa, bir yana, bir tarafta, parça parça, birbirinden uzak, birbirinden ayrı, arasında, -den, içinden, bir yanından öbür yana, arasından; çift, iki kat, ikili, ikiz anlamları veren önek.

dia-(Y): Arasından, aracılığıyla, içinden, içinden geçerek, bir yandan öbür yana, baştan başa anlamı veren önek.

diagonalis, -e (Y): Köşeden köşeye çaprazlayan, köşegen.

diameter, -tri, (Y): Çap, ölçü, eksen.

diaphragma, -atis, (Y): Bölme, ayırma duvarı, duvar, diyafram; göğüs ile karın arasındaki kas liflerinden zengin kalın zar, karın zarı, diyafram. **d. pelvis:** Alt ve üst akzarlarıyla birlikte çift leva-

tor ve koksigeus kasları. **d. sellae:** Sella tursikada transvers uzanan ve hipofiz fossasını örten dura mater kıvrımı. **d. urogenitale:** İskiyopubik ramuslar arasında uzanan sfinkter üretra ve derin transver perineal kaslardan oluşan üçgen kas örtü.

diaphragmaticus, -a, - um (Y): Diyaframa ait, diyaframla ilgili.

diaphysis, -is, (Y): Kemik gövdesi, uzun kemiklerin iki ucu arasındaki bölüm, diyafiz.

diarthrosis, -is (Y): Eklemi oluşturan kemiklerin her yöne hareketine olanak veren eklem biçimi, hareketli eklem; tam oynar eklem.

diastasis, -is (Y): Ara, aralık; bir arada bulunması gereken bölümlerin zorlanarak ayrılması; sinovyal eklemi bulunmayan iki kemiğin birbirinden ayrılması. **d. cordis:** Kalp siklusunda diastolün son evresi. **iris d.:** İrisin periferik bölümündeki açıklık. **d. recti:** bk. diastasis recti abdominis.

diastema, -atis (Y): Aralık, yarık.

diastole, -es, (Y): Gevşeme; kalbin gevşeme ve dolma evresi, genişleme.

dicephalous (Y): İki başlı olarak doğan dölüt.

dicephalus: İki başlı olarak doğan dölüt.

dicheirus, dichirus: Ellerin çift oluşu.

dicho- (Y): Çift, iki anlamı veren önek.

dichotomus, -a, -um: İkiye kesil-

miş ikiye ayrılmış, (dal ve damarlar) sürekli ve defalarca ikiye ayrılmış.

didym- (Y): İkiz çift.

didymalgia: Testis ağrısı.

didymis, -idis (Y): Testis, ikiz.

didymitis: Testis iltihabı, orşit.

didymodynia: Testis ağrısı.

didymos (Y): Erbezi, ikiz.

didymous: İkiz, iki kat.

didymus (Y): İkiz, yapışık ikiz; testis.

-didymus: Yapışık ikiz anlamı veren sonek.

diencephalon, -i, (Y): Ara beyin, beynin talamus, subtalamus, hipotalamus, epitalamus ve metatalamusu kapsayan bölümü, diensefalon.

different, -entis(L): Farklılaşan; farklı, ayırık, değişik.

digestricus, -a, -um: İki karınlı.

digestricus, -a, -um(Y): İki karınlı; musculus digestrikus, digestrik kas.

digestio, -onis(L): Sindirim.

digestivum, -i(L): Sindirimi kolaylaştırıcı, hazmettirici ilaç, dijestif.

digestivus, -a, -um(L): Sindirimle ilgili.

digestorius, -a-um(L): Sindirimle ilgili.

digit-: El ya da ayak parmağı anlamı veren önek.

digitalis, -e(L): Parmakla ilgili, parmak uzunluğunda olan.

digitatio (L): Parmaksı uzantı.

digitatio, -onis(L): Parmaksal, dişli, dişlenme.

digitatus, -a, -um(L): Parmaklı, parmak biçiminde.

digiti (L): Parmaklar.

digitus, -i (L): Parmak, el ya da ayak parmağı; parmak uzunluğu. **d. annularis:** Yüzük parmağı, dördüncü parmak. **d. auricularis:** Serçe parmak, beşinci parmak. **d. manus:** El parmağı. **d. medius:** Orta parmak. **d. minimus:** Serçe parmak, beşinci parmak. **d. pedis:** Ayak parmağı. **d. primus:** Başparmak. **d. quintus:** Serçe parmak, beşinci parmak, küçük parmak. **d. secundus:** İşaret parmağı, ikinci parmak. **d. tertius:** Orta parmak. **d. valgus:** Bir ya da daha fazla parmağın radyal yana bükük oluşu.

dikaryon: Çift çekirdekli.

dilatans, -ntis: Genişletici.

dilatate (L): Germek, genişletmek.

dilatatio, -onis(L): Genişleme, gerilerek açılma, gerilerek yayılma.

dilatator, -oris(L): Genişletici, genişleten, gererek açan.

dilatatus, -a, -um(L): Genişletilmiş.

dilator, -oris: Genişletici araç; bir deliği, geçidi ya da kanalı genişletici etki yapan kas.

dimetria: Rahmin çift olması, çift rahimlilik.

diminutus, -a, -um (L): Küçültülmüş, azaltılmış.

dimorphismus, -i (Y): İki biçimlilik.

dimorphous: İki biçimli, iki değişik özelliği bir arada taşıyan.

dimorphus, -a, -um: İki biçimli.

diphallus: Penisin çift oluşu.

dipl- (Y): Çift, iki kat, iki, iki kez, ikiz, iki kat, iki misli, iki defa, eş, benzer, aynı, ikiz anlamları veren önek.

diplacusia: bk. diplacusic.

diplacusic: Çift işitme, tek sesin iki ayrı ses halinde algılanması.

diplasios (Y): İki katlı.

diplo- (Y): Çift, iki katı anlamı veren önek.

diploe, -es (Y): Kemikte kompakt kemik düzlemleri arasında yer alan süngersi kemik bölümünden oluşan, gözeneklerinde kırımı kemik iliği bulunan kemik; çift katlı yapı, kıvrım, katlanmış.

diploicus, -a, -um(Y): Diploe ile ilgili.

diplopagus (Y): bk. cenadelphus.

dipous (Y): İki ayaklı.

diprosopus (Y): İki yüzü ya da yüzün herhangi bir bölümü çift çift olan dölüt.

dis (Y): İki kere, iki defa, iki kat, iki kez, iki.

dis-: Ayrılma, karşıt, zıt, tersine dönme, tersi, geri çevirme, geriye bükülme, yoksun kılma, den yoksun bırakma, -den etme, -den yoksun bırakma anlamları veren önek.

disc (i)- (Y): Yassı dairesel cisim, disk, yuvarlak levha. **d. intervertebralis:** Omurlar arasında bulunan fibrokıkırdak diskler.

disciformis, -e: Disk biçiminde.

disco- (Y): Yuvarlak levha, disk anlamı veren önek.

discoglossus, -a, -um(Y): Dili disk

şeklinde olan.

discoidalis, -e(Y): bk. disciformis.

discoides, -is(Y): bk. disciformis.

discoideus, -a, -um(Y): bk. disciformis.

discus, -i, (L): Öğrenme, bilgilenme; her iki yüzeyi basık yuvarlak cisim ya da oluşum, tabla, disk; yuvarlak, yassı levha. **d. articularis:** Bazı eklem yüzleri arasında bulunan disk biçimindeki kırık.

d. articularis: Bazı eklemlerdeki disk biçimli kırık.

d. articularis acromioclavicularis: Akromiyoklaviküler eklemin diski. **d. articularis radioulnaris:** Radyoulunar eklemin diski. **d. articularis sternoclavicularis:** Sternoklaviküler eklem diski. **d. articularis temporomandibularis:** Temporomandibular eklem diski. **d. interpubicus:** Pubik kemikler arasındaki disk. **d. intervertebralis:** bk. intervertebral disk. **d. lentiformis:** Subtalamik nukleus (nadiren kullanılır). **d. nervi optici:** Optik sinirin retina-ya girdiği yer, kör nokta. **d. proliferus:** bk. cumulus oophorus.

diskos (Y): Tekerlek.

dislocatio, -onis (L): Yerinden oynama, yer değiştirme.

disomus (Y): Çift göğüs oluşuyla belirgin gelişme bozukluğu.

dissectio, -onis(L): Bir organı inceleme amacıyla açmak, kısımlara ayırmak, kesmek, açmak, açıklama, diseksiyon.

dist-: Merkezden uzakta, distal anlamları veren önek.

distalis, -e (Y): Gövde merkezin-
den daha uzakta bulunan, tutun-
ma noktasından uzakta.

distensio, -onis (L): Gerilme, şiş-
me.

distichus, -a, -um: İki sıra halinde
dizilmiş.

disto-: bk. dist-.

distorsio, -onis(L): Anormallik,
sapma, sapıklık, ayartılma.

distractio, -onis (L): Birbirinden
ayırma, çekip ayırma, bölme.

distributio (L): Bölme, dağıtma,
paylaştırma.

distributivus, -a, -um (L): Bölen,
dağıtan, paylaştıran.

distringere (L): Çekerek ayırma,
germek, esnetmek, alabildiğine
uzatmak(kol, bacak).

distrix (Y): Saçların uç kısımların-
dan ayrılması.

divergentia, -ae (L): Dağılma, bir-
birinden uzaklaşma.

diverticula (L): Divertiküller.

diverticulum, -i (L): Yan yol, ay-
rılan dal, cep biçiminde çıkmaz,
çıkılmaz yol; içi boş organların lü-
menine açılan ucu kapalı kese bi-
çimindeki yapı, kör kese, diver-
tikül.

dividere (L): Ayırmak, zorla ayır-
mak, bölmek.

divisio, -onis(L): Bölme, ayırma,
bölge; dağıtım, taksim.

dolabratus, -a, -um: İki ucu sivri,
kazma biçiminde.

dolabriformis, -e: bk. dolabratus.

dolich- (Y): Uzun, dar, ensiz an-
lamları veren önek.

dolicho-: bk. dolich-.

dolicho-: Uzun anlamı veren önek.

dolichocephalia, -ae (Y): Başın
uzun oluşu.

dolichocephalia: Başın uzun ve dar
oluşu, başın transvers çapının
önarka çapının %75'inden faz-
la olması, başın göreceli olarak
uzun oluşu.

dolichocephalus, -a, -um (Y):
Uzun kafalı, dolikosefal.

dolichopelvis, -is(Y): Dar, uzun
pelvis.

dolichoprosopus, -a, -um (Y):
Yüzü dar, uzun olan.

dolichos (Y): Uzun.

dolicocephalus, -i: Uzun kafa, do-
likosefal.

dolicopellicus, -i (Y): Uzun ve dar
pelvis.

dolikhos (Y): Uzun.

dopaminergicus, -a, -um(L): Dopa-
minetkin.

dors-: Sırt, arka; sırtta, arkada, sırt-
la ilgili, dorsal anlamları veren
önek.

dorsalis, -e (L): Sırt tarafında olan,
sırtta ait, sırtla ilgili, sırtta bulu-
nan.

dorsi-: bk. dors-.

dorso-: bk. dors-.

dorsoflexio, -onis: Arkaya doğru
bükülme, sırtta doğru bükülme.

dorsomedialis, -e: İç yan sırtta dön-
müş.

dorsomedian: Sırtın uzunluğuna
orta çizgisi ile ilgili.

dorsum, -i (L): Sırt, arka, vücu-
dun, organın ya da herhangi bir
oluşumun arka tarafı ya da arka
yüzü. **d. ephippii:** bk. dorsum

sellae. **d. linguae:** Dil sırtı, dilin dış yüzü. **d. manus:** El sırtı, elin dış tarafı. **d. nasi:** Burun sırtı. **d. of foot:** bk. dorsum pedis. **d. of hand:** bk. dorsum manus. **d. of nose:** bk. dorsum nasi. **d. of penis:** bk. dorsum pedis. **d. of the foot:** bk. dorsum pedis. **d. of the hand:** bk. dorsum manus. **d. of the nose:** bk. dorsum nasi. **d. of the tongue:** bk. dorsum linguae. **d. of tongue:** bk. dorsum linguae. **d. pedis:** Ayak sırtı, ayağın dış tarafı. **d. pedis reflex:** Ayağın sırtına vurulduğunda ayak parmaklarında fleksiyon görülüşü. **d. penis:** Penisin sırt bölümü. **d. scapulae:** Kürek kemiğinin arka yüzü. **d. sellae:** Sfenoïd kemiğin hipofizeal fossasının arkasında yukarı ve öne doğru uzanan kemik plak.

ductuli (L): Kanalçıklar. **d. aberrantes:** Epididimin yukarı ve aşağı divertikülleri. **d. biliferi:** İnterlobüler kanalçıkları hepatik kanallara bağlayan boşaltım kanalları. **d. excretorii glandulae lacrimalis:** Gözyaşı bezlerinin boşaltım kanalları. **d. interlobulares:** Hepatik lobüller arasındaki portal kanallarda bulunan safra kanalçıkları. **d. paroophori:** Embriyonik mezonefrozun tübüler kalıntıları. **d. prostatici:** Glandüler tübüllerden prostat salgısını alan 20 kadar kanalçık. **d. transversi epoophori:** Epoophoronun uzunluğuna kanalına açılan 10-15 kısa

kanalçık.

ductulus, -i(L): Küçük kanal, borucuk, kanalçık. **d. aberrans inferior:** Duktus deferensin birinci bölümüne ya da duktus deferensin alt bölümüne bağlanan kanalçık. **d. aberrans superior:** Epididimis başının bir divertikülü. **d. alveolaris:** Solunum yollarının solunumsal bronşiyolün distalindeki bölümü. **d. efferens testis:** Testisten epididimis başına uzanan 12-14 seminal kanalçık.

ductus, -us (L): Kanal, geçit, kanalsı yapı. **d. aberrantes:** Epididimisin yukarı ya da aşağı divertikülleri. **d. alveolaris:** Solunum geçitlerinin respiratuar bronkiyolün distalindeki bölümü. **d. arteriosus:** Doğum öncesi evrede kanı akciğerlerden aorta taşıyan kanalçık. **d. biliferi:** İnterlobüler kanalları hepatik kanallara bağlayan kanallar. **d. caroticus:** Embriyonel dorsal aortanın üçüncü ve dördüncü arkus atardamarları arasındaki bölümü. **d. choledochus:** Karaciğer ve safra kanalından duodenuma uzanan kanal. **d. cochlearis:** Kohlea kemik kanalındaki spiral tüp. **d. cysticus:** Safrayı safra kesesinden bileşik safra kanalına taşıyan bağlantı. **d. deferens:** Testisin epididimisten prostatik üretraya uzanan salgılayıcı kanalı. **d. deferens vestigialis:** Kadında mezonefrik kanalın güdük kalıntısı. **d.**

dorsopancreaticus: bk. ductus pancreaticus accessorius. **d. ejaculatorius:** Seminal kesenin salgı ve boşaltım kanallarının birleşmesiyle oluşan kanalar. **d. endolymphaticus:** Endolenfatik keseyi zar dolambaca bağlayan kanal. **d. epididymidis:** Efferent kanalcıkların açıldığı ve duktus defrense bağlanan kıvrımlı tüp. **d. epoophori longitudinalis:** bk. ductus deferens vestigialis. **d. excretorius:** Salgı bezinden salgıyı ya da bir kesenin içeriğini boşaltan kanal. **d. excretorius vesiculae seminalis:** Seminal keseden ejakülatör kanala uzanan kanal. **d. glandulae bulbourethralis:** Ürogenital kanalın alt akzarından bulbus penise uzanan uzun silindirselsel kanal. **d. hemithoracicus:** Aksesuar bir torasik kanal. **d. hepaticus communis:** Sağ ve sol hepatik kanalların birleşmesiyle oluşan safra kanal sistemi bölümü. **d. hepaticus dexter:** Safrayı karaciğerin sağ yarısından bileşik hepatik kanala taşıyan kanal. **d. hepaticus sinister:** Safrayı karaciğerin sol yarısından bileşik hepatik kanala taşıyan kanal. **d. incisivus:** İnsiziv kanala uzanan mukoz zar uzantısı. **d. lactiferi:** Meme bezi loplarından sütü boşaltan 15-20 kanalcık. **d. lingualis:** Üst dil yüzünde sulkus terminalisin tepesinde bulunan çukurcuk. **d. lobi caudati dexter:** Kaudat lobun sağ yarısından gelen saf-

ra kanalı. **d. lobi caudati sinister:** Kaudat lobun sol yarısından gelen safra kanalı. **d. lymphaticus dexter:** Boyun kökünün sağına bulunan ve sağ brakiyosefalik toplardamara boşalan ana akkan kanalı. **d. mesonephricus:** Embriyoda mezonefrik tüpleri boşaltan kanal. **d. nasolacrimalis:** Lakrimal keseden burnun alt meatusunun ön bölümüne açılan kanal. **d. nodes:** Sol pnömetomi parçasında en üstte bulunan akkan düğümleri. **d. pancreaticus:** Pankreas salgı kanalı. **d. pancreaticus accessorius:** Pankreas başının boşaltım kanalı. **d. papillaris:** Böbrek medullasında ve kribroz alana açılan papillalarda en büyük düz boşaltım kanalı. **d. paramesonephricus:** Mezonefrostan mezonefrik kanala kabaca paralel olarak kadında kloakaya boşalan iki çift embriyonik tüpten biri. **d. paraurethrales:** Skene bezlerinin mukoid salgılarını vestibüle taşıyan kadın üretrasının yanlarındaki kanallar. **d. parotideus:** Parotis salgı bezinin kanalı. **d. perilymphaticus:** Kohleanın perilenfatik boşluğunu subaraknoid boşluğa bağlayan ince kanal. **d. pharyngobranchialis III:** Oğulcukta üçüncü brankiyal kese ile yutak arasındaki bağlantı. **d. pharyngobranchialis IV:** Oğulcukta dördüncü brankiyal kese ile yutak arasındaki bağlantı **d. prostatici:** Prostat salgı-

sını üretraya boşaltan 20 kadar kanal. **d. reuniens:** Sakkulüsten kohlear kanala uzanan kısa zar-sı tüp. **d. Rivini:** bk. ductus sublinguales minores. **d. Santorini:** bk. ductus pancreaticus accessorius. **d. semicirculares:** İç kulak keimk dolambaçta bulunan üç zarsı yarım daire kanal. **d. spermaticus:** bk. ductus deferens. **d. Stenonis:** bk. canalis parotideus. **d. sublingualis major:** Dil altı tükürük bezinin ön bölümünü boşaltan kanal. **d. sublingualis minores:** Dilaltı tükürük bezinden sublingual kıvrımın yüzeyine uzanan 8-20 küçük kanl. **d. submandibularis:** Çene altı tükürük bezinin kanalı. **d. submaxillaris:** Çene altı tükürük bezinin kanalı. **d. sudoriferus:** Terbezi kanalı. **d. thoracicus:** Ana efferent akkan kanalı. **d. thoracicus dexter:** bk. ductus lymphaticus dexter. **d. thyroglossus:** Oğulcukta geçici endodermal tüp. **d. utriculosaccularis:** Utrikülusun iç tarafını endolenfatik kanala bağlayan kısa geçit. **d. venosus:** Dölütte sol umbilikal toplardamarın karaciğerden vena kava inferiora uzantısı. **patent d. arteriosus:** Doğmalık olarak duktus arteriosus kanalının açık oluşu.

duodenalis, -e(L): Duodenuma ait, duodenal, oniki parmak bağırsağına ait.

duodeni, -ae, -a(L): Onikişer.

duodenomesocolicus, -a, -um (L):

Duodenum ve mezokolonla ilgili. duodenum, -i(L): İncebağırsakların ilk kısmı, onikiparmak bağırsağı.

duplex, -icis: İki misli, iki kat, ikili.

uplicare (L): Çift, katlanmış; ikiye katlamak.

uplicatio, -onis: İkiye katlanma, iki kat olma, çift katlı olma, çiftlenme.

uplicato, -a, -um(L): Çift, katlanmış; ikiye katlanış. **d. pin-natus:** bk. bipinnatus. **d. ternatus:** bk. biternatus duplicatus.

uplicitas (L): Çift olma, ikizlik; iki kat bulunma, iki katını bulundurma. **d. anterior:** Baş ve vücudun üst bölümleri çift ikiz.

d. asynunetros: Biri diğeri üzerinde asalak olarak doğan yapışık ikizler. **d. posterior:** Pelvis ve bağlantılı bölümleri çift olan yapışık ikizler. **d. symmetros:** Eşit gelişimli yapışık ikizler.

dura, -ae (L): Sert, dura mater.

dura-: Sert, katı anlamı veren önek.

duralis, -e: Durus ile ilgili.

dura mater, -rtris (L.): Beyin ve omuriliği saran üç zardan en dışta bulunan ve sert olanı. **d. cranialis:** Beyin saran dura mater. **d. encephali:** bk. dura mater cranialis. **d. of brain:** bk. dura mater cranialis. **d. of spinal cord:** bk. dura mater spinalis. **d. spinalis:** Omuriliği saran dura mater.

dys- (Y): Anormal, normalden sapan, ağırlı; güç, zor, hatalı, kusurlu, bozulmuş, yeterliği azalmış, hastalıkla ilgili, fena, kötü anlamları veren önek.

dysacusia, -ae (Y): bk. dysacousia.
dysfunctio, -onis (L): İşlev bozukluğu, çalışma bozukluğu.
dysgenesia, -ae (Y): Bozuk oluşma.
dysmelia: Kol ya da bacağın bir bö-

lümünün eksikliği ile belirgin doğmalık durum.
dysphagia, -ae (Y): Yutma güçlüğü.
dystopia, -ae(Y): Bir organın normal yerinin dışında oluşu.

E

e- (L, Y): Ötesinde, uzağa, ileriye, öteye, uzakta, ileride, ötede, (bir yer) den, (bir başlangıç noktasın) dan, itibaren, boyunca, her tarafında, her tarafından, olmaksızın, dışında, dış tarafında, tam olarak, bütünüyle anlamları veren önek.

ebur, -oris(L): Fildişi. **e. dentis:** bk. dentin.

eburneus, -a, -um(L): Fildişine benzeyen, fildişi renginde.

ec-: Dış, dışyan anlamları veren önek.

eccrinus, -a, -um: Salgılayan.

eclabium (Y): Dudağın içinin dışa dönük oluşu.

ect- (Y): Dışsal, dışında, olmaksızın anlamları veren önek.

ectad: Dışa ya da yüzeye doğru.

ectal: Yüzeye yakın, yüzeye ilgili.

-ectasia (Y): Genişleme, genişletici duvar gevşemesi anlamları veren sonek.

ectasia, ae (Y): Genişleme, içerden gerilme; kanal ya da tüp biçimindeki bir oluşumda lümenin genişlemesi.

ectasis, -ia(Y): bk. ectasia.

-ectasis: bk. -ectasia.

ecto- (Y): Dış, dışarı, dışarıda anlamı veren önek.

ectocantion, -ii (Y): Gözün dış köşesi.

ectoderma, -atis(Y): Dış deri.

ectodermis, -itis: Dış deri.

ectomorphia, -ae (Y): Ektoderm baskın beden tipi.

-ectomy (Y): Ameliyatla çıkarılma anlamı veren sonek.

ectopia, -ae (Y): Yerinin dışında, normal yerinde olmayan; bir organ ya da bölümün doğuştan hatalı yerleşimi; örselenme sonucu bir organ ya da yapının yer değiştirmesi. **e. ani:** Rektal prolapsus. **e. bulbi:** Orbita içinde göz küresinin hatalı yerleşimi. **e. cloacae:** Mesanede iki ayrı bölge arasında bağırsak mukozasının bulunuşu. **e. cordis:** Doğmalık olarak kalbin göğüs boşluğu dışında bulunuşu. **e. iridis:** İrisin normal yerinden kayması. **e. lentis:** Göz merceğinin nor-

- mal yerinden kayması. **e. maculae**: Makulanın kayması. **e. pupillae**: Gözbebeğinin normal yerinden kayması. **e. pupillae congenita**: Doğmalık olarak gözbebeğinin normal yerinden kayması. **e. renis**: Böbreğin normal yerinden kayması, yüzen böbrek. **e. testis**: Testislerin anormal yerleşimi ya da yer değiştirmesi. **e. vesicae**: Mesanenin arka duvarının karın duvarındaki açıklıktan görülmesi.
- ectoplasma, -atis(Y)**: Hücrede protoplazmanın yoğun çevresel bölümü.
- ectro- (Y)**: Doğmalık olarak yokluk, doğuştan yokluk anlamları veren önek.
- ectropion, -ii (Y)**: Dışa dönme, iç tarafın dıştan görünecek biçimde dönmesiyle belirgin durum.
- ectropium(Y)**: bk. ectropion.
- efferens, -entis(L)**: Merkezden götüren, bir yapıdan uzağa taşıyan, götüren, götürücü, götürgen.
- efferent(L)**: Götürücü, merkezden çevreye götüren, merkezi sinir sisteminden çevreye uyarı ileten; götürgen.
- ejaculatio, -onis (L)**: Fıskırma; kuvvetle atma, dışarı atma, fıskırtma, fırlatma, meni boşalması.
- ejaculatorius, -a, -um(L)**: Atıcı, fırlatıcı; fıskırttıran, fıskırtan, fıskırtıcı.
- ek-(Y)**: Dışında, üstünde, olağan yerinin dışında anlamalı veren önek.
- ektopos (Y)**: Yerinden dışarıda, uzakta.
- ektos (Y)**: Dışarda, yerinde olmayan.
- ektrope (Y)**: Kenar dönmesi.
- elaeo-(Y)**: bk. eleo-.
- elaio-(Y)**: bk. eleo-.
- elastica, -ae (Y)**: Esnek, esnekzar.
- elasticus, -a-um, (Y)**: Esnek, esneklik, esnek olan.
- elevatio, -onis(L)**: Dışa kaldırma, kabartma, kaldırma.
- elevator, -oris(L)**: Kaldıraç, kaldıran, yükselten.
- ellus, -a, -um**: Azalma, küçülme anlamları veren sonek.
- elytr- (Y)**: Kılıf vajen anlamları veren önek.
- elytron (Y)**: Kın, kılıf, zarf.
- em- (Y)**: İç, içine, içinde.
- emarginatus, -a, -um(L)**: Ortada az derin ve yayık girintili.
- emballein (Y)**: Atmak.
- embryo-, onis (Y)**: Oğulcuk, döllenmenin ilk haftasından yedinci ya da sekizinci haftanın sonuna kadar olan dönem; embryo.
- embryogenesis, -is (Y)**: Oğulcuğun oluşumu ve gelişmesi.
- embryologia, -ae (Y)**: Embriyoloji, oluşum anatomisi, oğulcuğun gelişmesini konu alan bilim dalı.
- embryon (Y)**: Oğulcuk.
- embryonalis, -e (Y)**: Oğulcuk ile ilgili.
- embryonicus, -a, -um(Y)**: Oğulcukla ilgili.
- emesis, -is (Y)**: Kusma.
- emet- (Y)**: Kusma anlamı veren önek.

emeto-: bk. emet-.

-emia (Y): Kan anlamı veren sonek.

eminentia, -ae (L): Yükseklik, kabartı, kabarıklık, özellikle kemikte çevreden daha yüksek kabarıklık. **e. abducentis:** bk. colliculus facialis. **e. arcuata:** Temporal kemiğin petroz bölümünde önde bulunan kabarıklık. **e. articularis ossis temporalis:** Önde mandibular fossayı çevreleyen temporal kemik kabartısı. **e. carpi radialis:** Bileğin palmar tarafında radyal yandaki büyük yassı kabartı. **e. carpi ulnaris:** Bileğin ulnar kabarıklığı. **e. collateralis:** Beyin yan karıncığının yan üçgen tabanındaki uzunluğuna kabartı. **e. conchae:** Kulağın kranial yüzünde konkaya karşılık gelen kabarıklık. **e. cruciformis:** Oksipital kemiğin skuamöz bölümünde içte + biçimindeki kabarıklık. **e. facialis:** bk. colliculus facialis. **e. fossae triangularis auricularis:** Kulağın kranial yüzünde tirangular fosaysa karşılık gelen kabarıklık. **e. frontalis:** İki yanda frontal kemiğin en kabarık bölümleri. **e. hypoglossi:** Dördüncü karıncığın alt girintisinin tabanındaki hafif kabarıklık. **e. hypotheris:** El ayasının iç tarafı üzerinde yumuşak dokunun oluşturduğu kabarık bölüm. **e. iliopectinea:** bk. ilio-pubic eminence. **e. iliopubica:** İliumla pubis üst kolunun birleşme yerindeki kalça kemiği üst yüz kabartısı. **e. intercondyla-**

ris: Tibianın proksimal ucunda iki eklem yüzü arasındaki kabartı. **e. intercondyloidea:** bk. eminentia intercondylaris. **e. maxillae:** bk. tuber maxillae. **e. medialis:** Romboid fossanın uzunluğuna kabartısı. **e. mediana:** Beyin üçüncü karıncık tabanında infundibular hipotalamus kabartısı. **e. orbitalis ossis zygomatici:** Zigomatik kemiğin orbital yüzündeki küçük kabarıklık. **e. parietalis:** bk. tuber parietale. **e. pyramidalis:** bk. pyramis tympani. **e. restiformis:** Medulla oblongatanın sırt dışı yüzündeki kabarıklık. **e. scaphae:** Kulağın kranial yüzünde skafaya karşılık gelen kabartı. **e. symphysis:** bk. tuberculum mentale. **e. teres:** bk. eminentia medialis. **e. thenaris:** El ayasının dışıyanındaki etsi kabarıklık. **e. triangularis:** bk. eminentia fossae triangularis auricularis.

eminere (L): Çıkıntı yapınak, fırlamak; yukarıya uzanmak.

emissarium, -ii: Boşaltıcı, boşaltıcı kanal; dışarı götüren.

emissary: Boşalmayı sağlayan kanal ya da geçit; boşaltım kanalı.

emissio, -onis (L): Fırlatma, dışarı atma.

emmetropia, -ae (Y): Normal görme.

en-, (p ve b önünde em-) (L, Y): İçine, içine koymak, içinde, iç anlamları veren önek.

ena (Y): Bir.

enamelum, -i(L): Diş minesini.

enarthrosis, -is, (Y): Oynar yüzleri birbirini içine giren, her yöne hareket eden yuvarlak eklem.

encephal- (Y): Beyin anlamı veren önek.

encephalicus, -a, -um (Y): Ansefalon, tüm beyin, beyin ile ilgili.

encephalocele, -es(Y): bk. cephalocele.

encephalon, -i, (Y): Beyin, beyincik, medulla oblongata ve pons-tan oluşan kitle, tüm beyin; beyin.

encephalospinalis (Y): Beyin ve omurilikle ilgili.

end- (Y): İçinde, içinden, içeride, içeriye anlamları veren önek.

endangium (L): Damarın iç katmanı.

enderon (Y): Derinin epidermis altında kalan bölümü; mukozanın alt tabakaları.

endo- (Y): İçte, iç anlamı veren önek.

endocanthion, -ii (Y): Gözün iç köşesi.

endocarditis, -is (Y): Kalp içzarının iltihabı.

endocardium, -i (Y): Kalbin içzarı, endokard, kalbin iç yüzünü döşeyen seröz zar; büyük kan damarlarının endoteli ile devam eder.

endocrine (Y): İçsalgı; içsalgı yapan, içsalgı beziyle ilgili; salgısını doğrudan kana veren. **e. system:** İçsalgı sistemi.

endocrinia, -ae (Y): İçsalgılaşma.

endocrinologia, -ae (Y): İçsalgı bilimi.

endocrinus, -a, -um (Y): İçsalgı bezleri ile ilgili.

endocrinus, -i (Y): İçsalgı.

endoderma, -atis (Y): Embryodaki iç tabaka, iç zar.

endodontium (L): Diş pulpası.

endogenous, -a, -um (Y): İçsel, içten gelişen.

endolympha, -ae (Y): İçkulak dolambacındaki sıvı, içlenfa, endolenfa.

endolymphaticus, -a, -um (Y): Endolenfaya ilişkin.

endomeninx, -gis (Y): Beynin iç zarı.

endometricus, -a, -um: Endometriyumla ilgili.

endometrium, -ii, (Y): Endometriyum, rahim içini döşeyen mukosa katmanı.

endomysium, -ii (Y): Kas liflerini saran zar.

endoneurium, -ii (Y): Küçük sinir demeti içindeki sinir liflerinden her birini saran bağdokusu kılıf, endonöryum.

endopeduncularis, -e (Y): Pedinkülün içi ile ilgili.

endoplasma, -atis (Y): Endoplazma, hücre plazmasının iç bölümü.

endorhachis (Y): Omuriliği saran duramater.

endorotatio, -onis (Y): İç döndürme.

endosalpinx (Y): Fallop borusunun içini döşeyen, titretili tüylü kübik epitel katmanı.

endoscopia, -ae (Y): bk. endoskopia.

endoskopia, -ae (Y): İçi boş organların iç yüzeyinin incelenmesi.
endostealis, -e (Y): Kemik iç zarı ile ilgili.
endosteum, -i (Y): Uzun kemik boşluklarının içini döşeyen zar.
endothelium, -i (Y): Seroz boşlukları, kan ve akkan damarlarının iç yüzündeki yassı epitelyum katmanı, endotel.
endothoracicus, -a, -um (Y): Göğüs kafesinin içinde olan.
enervis, -e: Damarsız.
engkephalos (Y): Beyin.
enkephalos (Y): Beyin.
enophthalmos (Y): Göz küresinin içe doğru çökmesi, göz küresi çöküklüğü.
enophthalmus: bk. enophthalmos.
ensiformis, -e: Hançer biçiminde olan, kılıç biçiminde, düz ucu sivri kılıç biçiminde.
-ensis, -e: Yer gösteren sonek.
ent-: bk. end-.
enter- (Y): Bağırsak, içorgan, iç anlamı veren önek.
enteral, (Y): Bağırsaklarla ilgili, bağırsak içinde, bağırsaklardan; içorganlarla ilgili.
enteralgia: Bağırsak ağrısı, bağırsak spazmına bağlı ağrılar.
enteralis, -e (Y): bk. entericus.
entericus, -a, -um (Y): Bağırsakla ilgili, bağırsağa ait, içorganlarla ilgili.
entero-: bk. enter-.
enterocoele: Karın boşluğu.
enteron, -i (Y): İnce bağırsak, kimi zaman tüm bağırsak anlamına da kullanılır.

ento - (endo): (Ön) iç, içinde anlamı veren önek.
entoderm (Y): bk. endoderm.
-enus, -a, -um: Yer gösteren sonek.
ep-: Yukarısında, üstünde, üzerinde, arasında, ön, önünde, bir yanda, bir tarafta, dışta, dışında, -de, üzerinde, üstünde, üzerine, üstüne, -e, -e doğru anlamları veren önek.
eparterialis, -e (Y): Atardamar üstü.
epenchyma, -atis: Beyin boşluğunun içini döşeyen hücre katmanı.
ependimalis, -e (Y): Ependimle ilgili.
ependyma, - atis, (Y): Örtü, sargı; beyin, omurilik boşluklarının iç zarı; elbise, dış giysi.
eph- (Y): Üstünde.
epi- (Y) (Sesli harf ve h önünde eph-): Üzerinde, - de, ek olarak, üstü anlamı veren önek.
epiblepharon (Y): Doğmalık olarak üst ya da alt göz kapağı kenarlarının içe kıvrık oluşu.
epicanthus, -i (Y): Üst göz kapağının, gözün iç yan açısını örtecek biçimde burun yan duvarına doğru uzanan üst tavan kıvrım uzantısı, epikantus.
epicardium, - ii (Y): Perikardın seröz yapıdaki iç katmanı, viseral perikard, epikard.
epicarpium, -i: bk. exocarpium.
epicondylus, -i (Y): Kondil üstü, lokma biçimindeki yapının üstü, lokma üstü, epikondil. **e. lateralis humeri:** Humerus distal ucunun dışyanındaki epikondil. **e.**

lateralis ossis femoris: Femurda dışyan kondilin proksimalindeki epikondil. **e. medialis humeri:** Humerus kondiline proksimal ve dışyan epikondil. **e. medialis ossis femoris:** Femur içyan kondilinin içyanındaki epikondil.

epicranialis, -e (L): bk. epicranium.

epicranium (L): Kafatası kemikleri üzerini örten deri, kafatası derisi.

epicranium, -ii, (L): Kafatasının üst kısmı, başın üstünü örten yumuşak dokuların tümü.

epicranium, -a, -um (L): Başın üstü ile ilgili, kafatası üstü ile ilgili.

epidermis, -is, (Y): Derinin dış katmanı, üst deri.

epidermo-: bk. epiderm-.

epididymalis, -e (Y): Epididimis ile ilgili.

epididymicus, -a, -um (Y): Epididimis ile ilgili.

epididymis, -idis, (Y): Testisin üst bölümüne yapışık durumda bulunan uzamış bölüm, ana bölümü testisin duktus eferensinden oluşur; bir baş bir de kuyruk bölümü bulunur.

epiduralis, -e(L): Duranın üstünde bulunan.

epigastricus, -a, -um (Y): Epigastriumun, epigastriuma ait, karının üst bölgesi ya da mide üstünde bulunan.

epigastrium, -ii (Y): Mide çukuru-nun üzerindeki bölge, karının iki kaburga yayı arasında kalan bölümü.

epiglotticus, -a, -um: Küçük dil-le ilgili.

epiglottis, -idis, (Y): Dilcik, küçük dil, gırtlak kapağı; glottisi örten lifli kıkırdaktan yapılmış ince yapı, epiglottis, dilin arkasında yer alarak yutma sırasında gırtlakın kapanmasını sağlayan oluşum.

epigynus, -a, -um: Ovaryumun üstünde bulunan.

epimysium, -ii (Y): Çizgili kasın dış yüz zarı.

epinephros, -i (Y): Böbreküstü bezi.

epineurium, -ii, (Y): Sinir kılıfı.

epiorchium, -ii, (Y): Testisin üzerindeki kılıf, tunica vaginalis testis'in viseral laminası.

epipharynx, -gis, (Y): bk. nasopharynx.

epiphora (Y): Aşırı gözyaşı salgılanması.

epiphysialis, -e (Y): Epifizle ilgili.

epiphysis, -is, (Y): Epifiz, uzun kemiklerin gövde bölümüyle birleşen uç kısımları, kemik başı, kemiğe bağlı ikincil kemikleşme bölgesi. **e. cerebri:** bk. corpus pineale.

epiploicus, -a, -um (Y): Omentumla ilgili.

epiploon, -i, (Y): İçorgan askısı, mide ve karın içi organları örten periton kıvrımı, omentum, epiploon, bağırsak askısı. **great e.:** bk. omentum majus. **lesser e.:** bk. omentum minus.

episclera, -ae (Y): Sklera ile konjoktiva arasında uzanan gevşek bağdokusu yapı, episklera, sklerayı dıştan saran bağdokusu örtü.

episcleralis, -e (Y): Skleranın üst bölümü ile ilgili.

episio- (Y): Vulva ile ilişkili anlamı veren önek.

epispadias, -ae (Y): Üretranın ön duvarının olmayışı ve penisin üst yüzeyine açılması, epispadias.

epistaxis, -is (Y): Burun kanaması.

epistrophus, -i (Y): Eksen kemik, ikinci boyun omuru, döndüren.

epithalamicus, -i (Y): Talamus üstünde; epitalamusla ilgili.

epithalamus, -i (Y): Pineal cisim, habenula, habenular komissüra ve trigonum habenuladan oluşan talamus bölümü, talamus üstü.

epithalamus, -i (Y): Talamus üstü.

epithelia, -ae (Y): Bir oluşumun üstünü örten oluşum, katman ya da zar.

epithelialis, -e (Y): Epitelyumla ilgili.

epithelium, -i (Y): Vücudun bütün serbest yüzeylerini kaplayan damarsız hücre katmanı, epitel hücrelerinin oluşturduğu örtü katmanı, epitelyum.

epitrochlea, -ae (Y): Humerusun içyan kondili.

epitympanicus, -a, -um (Y): Orta kulakta kulak zarının üstünde kalan bölüm.

epitympanum (Y): Orta kulağın timpanik zar düzeyinin üzerinde kalan bölümü, çekiç kemiğinin bir bölümü ile örs kemiğinin büyük bölümü burada bulunur.

eponychium, -i (Y): Tırnak kökünde tırnağın arka deri bölgesine taşan epitel bölümü.

epoophoron, -tis (Y): Kadınlarda mesosalpinksteki wolff kanalı kalıntıları, yumurtalık ve rahim tüpleri arasında bulunan mezonefron kalıntıları.

equi-: Eşit anlamı veren önek.

equinocavus (L): Ayağında hem talipes ekuinus hem de alipes kavusu olan.

erectilis, -e: Sertleşebilen, dikleşebilen.

erectility: Dikelme yeteneği, dikleşme yeteneği.

erectio, -onis (L): Dikleşme, sertleşme. **e. deficiens:** Penis ya da klitorisin dikleşme yetersizliği.

erector, -oris: Dikeltten, diken, yukarı kaldıran, kaldıran, dikleştiren (kaslar için kullanılır).

erectus, -a, -um: (dim)dik, dikduran.

erigens, -ntis: Dikleştirici, dikeltten, dik tutan.

erinaceus, -a, -um: Kirpiye benzer.

eso- (Y): İçeride, içeriye, içinde, içinden anlamları veren önek.

esophagus, -i (Y): Yemek borusu, boğaz, besin taşıyan.

est(sum)(L): -dir; -dirler; - olsun.

esthesio- (Y): Duyulanım, algısal yetilerle ilgili anlamı veren önek.

ethmo-: Kevgir, kalbur gibi anlamı veren önek.

ethmoidalis, -e(Y): Kalbursu, kalbur gibi.

ethmoides, -is: Kalbura benzer, kalbur gibi.

ethmoideus, -a, -um(Y): Kalbur; os ethmoidale ile ilgili.

ethmoido-: Kalbur, kalbur kemik anlamları veren önek.

ethmoidolacrimalis, -e (L): Os ethmoidale ve os lacrimale ile ilgili.

ethmos (Y): Kalbur, kevgir, süzgeç, elek.

etio-: Neden, sebep anlamı veren önek.

eu- (Y): İyi, güzel, uygun, normal, yolunda, iyice, hayli, tam, çok; sağlıklı, dinç, zinde anlamları veren önek.

eury- (Y): Geniş, enli anlamları veren önek.

eurycephalia, -ae (Y): Başın ön arka çapının geniş oluşu.

eurygnathia, -ae (Y): Geniş çene.

euryopia, -ae (Y): Gözler arası uzaklığın geniş oluşu.

euryprosopus, -a, -um (Y): Geniş yüzlü.

eurys (Y): Geniş.

-euryxis (Y): Germe, genişletme ameliyatı.

-eus, -a, -um (L, Y): İlişkin, ilgili, ilintili, benzer anlamları veren önek.

evertio, -onis: bk. eversio.

ex- (L): Dış, dışa, -den uzakta, üzerinde, den, dan, dışarıya hareket, çıkış, dışarı, dışında, dışardaki durum, yoksunluk, -sız, bütünüyle, içinden anlamları veren önek.

excavatio, -onis(L): Oyuk, kovuk, çukurluk. **e. disci:** bk. excavatio papillae. **e. papillae:** Optik disk merkezindeki çukurcuk. **e. rec-touterina:** Rahmin arka duva-

rı ile rektumun ön duvarı arasındaki anatomik boşluk, Douglas boşluğu. **e. rectovesicalis:**

Erkekte peritonun rektumdan mesaneye katlanmasıyla oluşan kese. **e. vesicouterina:** İdrar kesesi ile rahim ön duvarı arasındaki kese biçimindeki boşluk.

excreta (L): Vücuttan atılması gereken herhangi bir atık madde, atıklar.

excretio, -onis(L): Salgılama, atık çıkarma.

excretorius, -a, -um: Salgılayan, salgı kanalı.

excretum, -i(L): Salgı, boşaltılan şey, çıkartı.

exhumatio, -onis (L): Mezar açma.

exitus, -us (L): Dışarı çıkılacak yer, çıkış; ahne çıkışı; yaşam sahnesini terk etme; ölüm. **e. pelvis:** Pelvis çıkımı.

exo- (Y): Dış, dışarıya, dışarda, dışında, -sız, dışa doğru anlamına gelen önek.

exocrinia, -ae (Y): Dışsalgılama.

exocrinus, -a, um (Y): Dışsalgı ile ilgili, dış salgısal.

exocrinus, -i (Y): Dışsalgı.

exocytosis, -is(Y): Hücre içi maddelerin zarla çevrili kesecikler halinde atılması.

exodontia, -ae(Y): bk. exodontics.

exomphalos (Y): Bağırsakların bir bölümünün göbekten dışarı doğru çıkması, göbek fitiği.

exophthalmus, -i (Y): bk. exophthalmos.

exoplasma, -atis (Y): Dış plazma, ekzoplazma.

exoplasma, -atis (Y): bk. ectoplasma.

exorotatio, -onis (Y): Dışa döndürme.

exostosis, -is, (Y): Kemikte dışa doğru sivri ya da yumru biçimindeki büyümeler. **e. bursata:** Kemiğin eklem yüzünde kırık-dak ya da sinovya kesesi ile örtülü büyüme. **e. cartilaginea:** Kemik epifiz ya da eklem yüzünde kemikleşmiş kırık-dak büyümeler.

expiratio, -onis(L): Soluk verme; yaymak, genişletmek, uzatmak.

extensio, -onis(L): Açma, germe.

extensor, -oris (L): Geren, açan, gerici, açıcı; ekstensor, ekstansiyon yapıcı kas.

extensorius, -a, -um: Açıcı, gerici etki yapan oluşumla ilgili.

extensus, a, -um: Uzatılmış.

exterior, -ius (L): Dış, dışyan, dış taraf; (daha) dışta bulunan, dışsal, harici, dıştan görünüş.

externum, -i: Dışarıdan (haricen) kullanılacak ilâç.

externus, -a, -um (L): Dış tarafla ilgili, dışta bulunan, dış, dışarıda kullanılan.

extero-: bk. exter-

exteroceptor, -oris: Dış ortam du-

yusal uyartılarını alan sinir uçları.

extr (a)-: Dışarıda, dışarıya, dış, dışında, ötesinde; fazladan, ek anlamları veren önek.

extra-: bk. extr-

extracapsularis, -e: Kapsül dışı.

extracardialis, -e (L): Kalp dışında, kalp dışı.

extracellularis, -e (L): Hücre dışı, hücre dışı ile ilgili.

extracranialis, -e (L): Kafatası dışında.

extraduralis, -a(L): Ekstradural, dura materin dışında.

extramuralis, -e(L): Organ duvarının dışında bulunan.

extraperitonealis, -e: Periton boşluğunun dışında.

extrapulmonalis, -e: Akciğerin dışında bulunan.

extrauterinus, -a, -um(L): Rahim dışında olan, doğumdan sonra.

extremitas, -atis(L): Uç, üye, uzun kemiklerin eklem ucu; kol, bacak, kanat, yüzgeç vb organlar **e. inferior:** Alt üyeler, bacaklar. **e. superior:** Üst üyeler, kollar.

extro-: bk. extra-

extrorsus, -a, -um: Dışarıya dönmüş, dışarıya bakan, dışarıya doğru, dışa doğru.

F

fabella - ae: Küçük susamsı kemik.

faci-: Yüz anlamı veren önek.

facia-: bk. faci-.

facialis, -e(L): Yüzün, yüze ait.

-facient: Yapan, eden anlamları veren sonek.

facies, -ei (L): Yüz, surat, çehre, yüz ifadesi; yüzey, yüzey düzlemi, bir oluşumun yüzü; bir organ ya da yapının dış yüzü, yüz görünümü. **f. antebrachialis anterior:** bk. regio antebrachialis anterior. **f. antebrachialis posterior:** bk. regio antebrachialis posterior. **f. anterior:** Ön yüz. **f. anterior antebrachii:** bk. regio antebrachialis anterior. **f. anterior brachii:** bk. regio brachialis anterior. **f. anterior corneae:** Korneanın dış yüzü. **f. anterior corporis maxillae:** Maksillanın göz çukuru altındaki bölümü. **f. anterior cruris:** bk. regio cruralis anterior. **f. anterior glandulae suprarenalis:** Böbreküstü bezinin ön yüzü. **f. anterior iridis:** İrisin ön yüzü.

f. anterior lateralis corporis humeri: Humerusun intertüberküller oluğun dışyanındaki yüzü. **f. anterior lentis:** Göz merceğinin ön yüzü. **f. anterior medialis corporis humeri:** Humerusun ön ve orta kenarları arasındaki yüzü. **f. anterior membri inferioris:** Bacanın önyüzü. **f. anterior palpebrarum:** Gözkapaklarının ön yüzü. **f. anterior pancreatis:** Pankreasın ön yüzü. **f. anterior partis petrosae ossis temporalis:** Temporal kemiğin petroz bölümünün yüzeyi. **f. anterior patellae:** Dizkapağının ön yüzü. **f. anterior prostatae:** Prostatın ön yüzü. **f. anterior radii:** Radius kemiğinin ön yüzü. **f. anterior renis:** Böbreğin ön yüzü. **f. anterior ulnae:** Ulnanın ön yüzü. **f. anterolateralis corporis humeri:** Humerus gövdesinin öndışyan yüzü. **f. anteromedialis corporis humeri:** Humerus gövdesinin öniçyan yüzü. **f. antonina:** Lepralı yüzü. **f. approximalis**

dentis: Dişin değme yüzü. **f. articularis:** Kemğin eklem yüzü. **f. articularis acromialis claviculae:** Köprücük kemiğinin akromiyonla eklem yapan yüzü. **f. articularis acromii:** bk. facies articularis acromialis claviculae. **f. articularis anterior dentis:** Eksen kemiğinin dişi bölümünün ön eklem yüzü. **f. articularis arytenoidea cricoideae:** Krikoid laminanın süperiolateral kenarındaki iki oval fasetten biri. **f. articularis calcanea tali:** Talusun kalkaneusla eklem yapan yüzleri. **f. articularis capitis costae:** Kaburga başının omurla eklem yapan yüzü. **f. articularis capitis fibulae:** Fibula başının tibia kondili ile eklem yapan yüzü. **f. articularis carpi radii:** Radiusun skafoid ve lunat kemikle eklem yapan yüzleri. **f. articularis cartilaginis arytenoideae:** Aritenoidin kassal uzantısının krikoid kırkırdakla eklem yapan yüzü. **f. articularis cuboidea calcanei:** Kalkaneusun küboid kemikle eklem yapan yüzü. **f. articularis fibularis tibiae:** Tibianın fibula ile birleşen yüzü. **f. articularis inferior atlantis:** Atlasın eksenle eklem yapan yüzleri. **f. articularis inferior tibiae:** Tibia distal ucunun talusla eklem yapan yüzü. **f. articularis malleoli fibulae:** Dışyan malleolusun talusla eklem yapan bölümü. **f. articularis malleoli tibiae:** İçyan malleolusun la-

terla yüzünün talusla eklem yapan yüzü. **f. articularis navicularis tali:** Talus başının naviküler kemikle eklem yapan bölümü. **f. articularis ossis temporalis:** Temporal kemikte temporo-mandibular eklem diskinin bulunduğu bölümü. **f. articularis patellae:** Dizkapağı arka yüzü. **f. articularis posterior dentis:** Eksen deşnsinin arka yüzünde atlas transvers ligamentine bağlanan bölüm. **f. articularis sternalis claviculae:** Köprücük kemiğinin sternoklaviküler eklem diskiyle eklem yapan bölümü. **f. articularis superior atlantis:** Atlasın oksipital kondille eklem yapan bölümleri. **f. articularis superior tibiae:** Tibianın femur kondilleri ile birleşen bölümleri. **f. articularis talaris anterior calcanei:** Talus başının altına gelen bölüm. **f. articularis talaris calcanei:** Kalkaneusun talusla eklem yapan üç yüzünden biri. **f. auricularis:** Sayvan biçimindeki yüzey. **f. auricularis ossis ilii:** İliyumun sakrumla eklem yapan bölümü. **f. auricularis ossis sacri:** Sakrumun iliyumla eklem yapan yüzü. **f. axialis:** Eksen yüzeyi. **f. bovina:** Oküler hipertelorizmin ineğe benzer görünümü. **f. brachialis anterior:** bk. regio brachialis anterior. **f. brachialis posterior:** bk. regio brachialis posterior. **f. buccalis:** Yanağa bakan ya da labial mukozaya bakan dış yüzü. **f. cereb-**

ralis: Bazı kranyal kemiklerin iç yüzü. **f. colica splenis:** Dalağın kolona temas eden yüzü. **f. costalis:** Değişik yapıların kaburgalara bakan yüzleri. **f. costalis pulmonis:** Akciğerin kostal pleksusla temas eden bölümü. **f. costalis scapulae:** Skapulanın göğse bakan yüzü. **f. diaphragmatica cordis:** Kalbin diyafram yüzü. **f. diaphragmatica pulmonis:** Akciğerin diyafram yüzü. **f. diaphragmatica:** Bir organın diyaframa bakan ya da temas eden yüzü. **f. dorsalis:** Bir yapının dorsal yüzü. **f. dorsalis ossis sacri:** Sakrumun dorsal yüzü. **f. dorsalis scapulae:** Skapulanın dorsal yüzü. **f. hippocratica:** Soluk ve mor renk, şakak ve yanaklarda çöküklükle belirgin endişeli ve huzursuz yüz görünümü. **f. inferior cerebri:** Beyin tabanı; beynin alt yüzü. **f. mediastinalis pulmonis:** bk. pars mediastinalis pulmonis. **f. patellaris femoris:** Femoral kondillerin dizkapağına uyumlu önüst bölümü. **f. pelvina ossis sacri:** Sakrumun aşağı öne bakan bölümü. **f. poplitea femoris:** Femurun alt ucunun arka yüzü. **f. posterior corneae:** Korneanın arka yüzü. **f. posterior palpebrarum:** Gözkapaklarının arka yüzü. **f. posterior pancreatis:** Pankreasın arka yüzü. **f. pulmonalis cordis:** Kalbin yan yüzü. **f. renalis lienis:** Dalağın sol böbreğe değen yüzü. **f. renalis splenis:**

bk. facies renalis lienis. **f. sternocostalis cordis:** Kalbin ön tarafı. **f. visceralis hepatis:** Karaciğerin arkaalt yüzü. **f. visceralis splenis:** Dalağın diğer içorganlarla temas eden yüzü.

facio-: bk. faci-.

falcatus, -a, -um: bk. falciformis.

falciformis, -e(L): Orağa benzeyen, orak gibi, oraksı.

falcis: Orak.

fallicus, -a, -um: Penisle ilgili, penise ait.

falx, falcis (L): Orak; bir organın orak biçimindeki bölümü. **aponeurotic f.:** bk. falx aponeurotica. **f. aponeurotica:** İnternal abdominal yatık kasın aponöroz.

f. cerebelli: Falks serebelli, beyinciğin iki lobu arasındaki duramater kıvrımı.

f. cerebri: İki beyin yarı küresi arasındaki duramater kıvrımı, falks serebri.

f. inguinalis: bk. falx aponeurotica. **f. septi:** bk. foramen ovale.

fascia, -ae (L): Örtü, sargı, şerit; kas kılıfı, kas gruplarını ya da diğer organları birbirinden ayıran bağdokusu kılıf, akzar. **f. adherens:** Kalp kaslarının aktin filamentlerini bağlayan geniş hücrelerarası bağlantısı. **f. antebrachii:** Brakiyal akzarla devam eden akzar; önkol akzarı. **f. axillaris:** Aksilla tabanını oluşturan akzar. **f. brachii:** Kolun derin akzarı. **f. buccopharyngea:** Yutak kassal katmanının saran akzar. **f. bulbi:** bk. vagina bulbi. **f. cervicalis:** Boyun akzarı. **f. cervica-**

lis profunda: bk. fascia cervicalis. **f. cinerea:** bk. gyrus fasciolaris. **f. clavipectoralis:** Korakoid uzantı, köprücük kemiği ve göğüs arasında uzanan akzar. **f. clitoridis:** Klitoris akzarı. **f. cremasterica:** Spermatik kordu saran bağdokusu ve kas içciklerinden oluşmuş yapı. **f. cribrosa:** Uyluğun yüzeysel akzarının safenöz açıklığı örten bölümü. **f. cruris:** Bacak akzarı. **f. dentata hippocampi:** bk. gyrus dentatus. **f. diaphragmatis pelvis inferior:** Levator ani ve koksigeus kaslarının alt yüzlerini örten akzar. **f. diaphragmatis pelvis superior:** Levator ani ve koksigeus kaslarının üst yüzlerini örten akzar. **f. diaphragmatis urogenitalis inferior:** Ürogenital diyaframın alt akzarı. **f. diaphragmatis urogenitalis superior:** Sfinkter üretra ve derin transvers perineal kasların üst yüzlerini saran akzar. **f. dorsalis manus:** El sırtının derin akzarı. **f. dorsalis pedis:** Ayak parmaklarının ekstansör kirişlerini saran akzar. **f. endothoracica:** Göğüs duvarını döşeyen ekstraplevral akzar. **f. graft:** Bağdokusal doku yaması, genellikle fasya latadan alınır. **f. iliaca:** İlyakus ve psoas kaslarını saran akzar. **f. lata:** Uyluğun güçlü derin akzarı. **f. lata femoris:** bk. fascia lata. **f. masseterica:** Masseter kasının dışyan yüzünü saran akzar. **f. muscularis musculorum bulbi:** Orbital akzarın

ekstraoküler kasları saran bölümü. **f. nuchae:** Boyun arka kaslarını saran akzar. **f. obturatoria:** Pelvik akzarın obturator internus kasını saran bölümü. **f. parotideae:** Servikal akzarın parotis bezini saran uzantısı. **f. parotidomasseterica:** Parotis bezinin içyan ve dışyanını sarıp masseter kasına da uzanan akzar. **f. pectoralis:** Pektoralis major kasını saran akzar. **f. pelvis:** Dış ve organ-sal bileşenlerden oluşan pelvis akzarı. **f. pelvis parietalis:** Pelvis akzarının dıştaki bölümü. **f. pelvis visceralis:** Pelvis akzarının viseral bölümü. **f. penis:** Penis akzarı. **f. penis profunda:** Penis derin akzarı. **f. penis superficialis:** Penis yüzeysel akzarı. **f. perinei superficialis:** Perine akzarının yüzeysel bölümü. **f. pharyngobasilaris:** Yutak duvarında müköz ve kassal kılıflar arasında bulunan bağdokusal kılıf. **f. phrenicopleuralis:** Diyaframsal plevra ve diyafram arasında uzanan ince endotorasik akzar katmanı. **f. profunda:** Derin akzar. **f. prostatae:** Prostat bezini saran pelvik viseral akzar bölümü. **f. renalis:** Böbreği saran fibroareolar doku ve yağdan oluşan kapsül-lümsü yapı. **f. spermatica externa:** Spermatik kordu dıştan saran akzar. **f. spermatica interna:** Spermatik kordu içten saran akzar. **f. subperitonealis:** Peritonla fasya transversalis arasında uzanan ince akzar katmanı ve yağ

dokusu. **f. superficialis**: Deri altındaki gevşek bağdokusal kılıf. **f. temporalis**: Temporal kası saran akzar. **f. thoracolumbalis**: Sırtın derin kaslarını saran akzar. **f. transversalis**: Karın boşluğunu döşeyen akzar. **f. triangularis abdominis**: bk. ligamentum reflexum.

fascialis, -e: Akzara ait, akzar ile ilgili, demet halinde, demet haline gelmiş.

fasciarius, -a, -um: Şerit biçiminde (dar ve çok uzun).

fasciatus, -a, -um: bk. fascialis.

fasciculatus, -a, -um: Demet (çık) biçiminde.

fasciculus, -i (L): Küçük lif demeti, sinir ya da kas liflerinin oluşturduğu demetlerin herbiri, faskülüs, demet. **f. anterior proprius**: Omurilik ön sütununun taban demeti. **f. atrioventricularis**: bk. antriventricular bundle. **f. circumolivaris pyramidis**: Medulla oblongatanın önyüzünde piramidden çıkarak arkaya ve dorsale bükülen anormal sinir lif demeti. **f. corticospinalis anterior**: bk. tractus pyramidalis anterior. **f. corticospinalis lateralis**: bk. tractus pyramidalis lateralis. **f. cuneatus**: Arka funikülusun dışyan altbölümü. **f. dorsolateralis**: bk. tractus dorsolateralis. **f. gracilis**: Arka funikülusun küçük içyan altbölümü. **f. lateralis plexus brachialis**: Brakiyal pleksusta üst ve orta trunkusların oluşturduğu sinir demeti. **f.**

lateralis proprius: bk. fasciculus anterior proprius. **f. lenticularis**: Kapsüla internayı çaprazlayan pallidal efferent lifler. **f. longitudinalis dorsalis**: Hipotalamusun periventriküler bölgesini orta beynin merkezi bozmaddesinin karın tarafına bağlayan sinir lif demeti. **f. longitudinalis inferior**: Beynin oksipital ve temporal loplarda uzunluğuna uzanan uzun bağlantı lifleri. **f. longitudinalis medialis**: Mezansefalonun üst kenarından omurilik servikal segmentlerine uzanan lifler. **f. longitudinalis superior**: Frontali oksipital ve temporal loplara bağlayan uzun bağlantı lifleri. **f. macularis**: Doğrudan makula luteaya bağlanan optik sinir lifleri. **f. mamillotegmentalis**: Mamiller cisimden mezansefalonun arkayüz ve önyüz tegmental çekirdeklerine uzanan lifler. **f. mamillothalamicus**: Mamiller cisimden talamus ön çekirdeğine uzanan lifler. **f. marginalis**: bk. tractus dorsolateralis. **f. medialis plexus brachialis**: Brakiyal pleksusta trunkus inferiorun ön bölümünün oluşturduğu sinir lifleri. **f. obliquus pontis**: Ponsun karın yüzünde bulunan sinir lif demeti. **f. occipitofrontalis**: Frontal loplara oksipital loplara arasında uzanan bağlantı lifleri. **f. pedunculomamillaris**: bk. pedunculus corporis mamillaris. **f. posterior plexus brachi-**

alis: Brakiyal pleksustta üst, orta ve alt trunkusların arka bölümlerindeki sinir liflerinden oluşan demet. **f. pyramidalis anterior:** bk. tractus pyramidalis anterior. **f. pyramidalis lateralis:** bk. tractus pyramidalis lateralis. **f. retroflexus:** Habenuladan ortabeynin tabanında interpedinküler nukleusa uzanan lifler. **f. rotundus:** bk. tractus solitarius. **f. semilunaris:** Arka kök liflerinin inen dallarının oluşturduğu demet. **f. septomarginalis:** bk. tractus septomarginalis. **f. solitarius:** bk. tractus solitarius. **f. subcallosus:** Beyin korteksin kaudat nukleusa uzanan lifler. **f. thalamicus:** Serebellotalamik ve pallidotalamik liflerden oluşan sinir lifleri. **f. thalamomamillaris:** bk. fasciculus mamillothalamicus. **f. uncinatus:** Frontal ve temporal loplari bağlayan bağlantı lifleri.

fascio-: Akzar anlamı veren önek.

fasciola, -ae (L): Küçük şerit, bağcık, sargıcık; sinir ya da lif demetçikleri.

fascis, -is(L): Demet.

fastigare (L): Sivriileştirmek, sivriltmek.

fastigatum (L): bk. nucleus fastigii.

fastigatus, -a, -um(L): Sivri uçlu, tepeli.

fastigium, -ii (L): Tepe, tavan, kubbe, çatı, zirve; ateşli hastalıklarda kriz devresi, hastalığın seyri sırasında ateşin en yüksek dereceye çıktığı dönem.

fauces, -ium (L): Boğaz, ağız ve yutağın ağız bölümü arasında bulunan daralmış yapı.

favosus, -a, -um: bk. alveolatus.

favus, -i (L): Kellik.

feces (faeces) (L): Dışkı, bağırsaktan anüs yoluyla dışarı atılan sindirim artıkları.

fecund: Döllenebilen, çocuk doğurma yeteneği olan, doğurgan.

fecundatio, -onis(L): Döllenme, döleme, aşılama.

felleus, -a, -um(L): Safralı, öd karışmış, safra ile ilgili.

fellis: Safra, öd.

femina, -ae(L): Kadın, dişi.

femininus, -a, -um(L): Kadına ait olan, dişiye ait, dişinin, kadının, dişilikle ilgili.

femora (L): Femur teriminin çoğulu.

femoralis, -e(L): Uylukla ilgili, femoral, uyluk kemiği ile ilgili.

femur, -oris (L): Kalça kemiği ile diz arasındaki kemik, uyluk kemiği, femur; uyluk bölgesi, kalça ile diz arasındaki bölge.

fenestra, -ae (L): Pencere, dışarıya delik biçiminde ya da pencere biçiminde açılan anatomik oluşum. **f. cochlea:** Kohleanın orta kulağa açılan delikçigi; ikincil timpanik zarla kapalıdır. **f. nov-ovalis:** Dışyan semi-sirküler kanalın otik kapsülüne açılan yapay delik. **f. of the cochlea:** bk. fenestra cochlea. **f. of the vestibule:** bk. fenestra vestibuli. **f. ovalis:** bk. fenestra vestibuli. **f. rotunda:** bk. fenest-

ra cocohlea. **f. vestibuli**: Oval pencere. **f. vestibuli**: Timpan boşluğundan vestibüle uzanan açıklık; üzengi kemiği ayağı ile kapalıdır.

fenestrae (L): Pencere biçimindeki açıklıklar, fenestralar.

-fer (us), -a, -um: Taşıyan, getiren.

-ferent: Taşıyıcı, iletici anlamı veren sonek.

-ferous: Taşımak, kaldırmak, üzerinde bulundurmak, getirmek, meydana getirmek, -e neden olmak, üretmek, ürün vermek, sonuç vermek, -e yol açmak; taşıyıcı, taşıyan, yapan, meydana getiren, oluşturan anlamları veren sonek.

fertilis, -e(L): Döllenebilir, döllen; verimli, üretken, doğurgan.

fertilitas, -atis(L): Verimlilik, doğurganlık.

fetalis, -e(L): Dölüt ile ilgili, fetal, dölütün.

fetus, (foetus), -us (L): Dölüt; sekizinci haftanın sonundan doğuma kadar geçen süre, yavrularını canlı olarak doğuran hayvanlarda oğulcuk döneminden doğuma kadar geçen süreyi tanımlayan terim.

fibra, -ae (L): Lif, iplik, tel. **f. e arcuatae cerebri**: Beyin korteksinde komşu giruslar arasındaki kısa bağlantı lifleri. **f. e circulares**: Silyer kasın halkasal lifleri. **f. e corticonucleares**: Korteksten çekirdeklere uzanan lifler.

fibrilla, -ae (L): Lifçik, iplikçik, telcik.

fibrino-: Fibrin, fibrinle ilişkili anlamı veren önek.

fibrinum, -i (L): Fibrin, lif.

fibro-: Lifli, çok lifli anlamları veren önek.

fibrocartilago, -inis: Lifli kıkırdak dokusu, sert bağdokusu.

fibroelasticus, -a, -um: Kollajen ve elastik liflerden oluşmuş.

fibrosis, -is: Bir organda ya da herhangi bir bölümünde bağdokusu artımı, bağdokusal yozlaşma.

fibrosus, -a, -um(L): Lifli, lif içeren, liften zengin; iplikli, ipliksi.

fibula, -ae (L): Bacakın dış tarafındaki ince kemik; kamyş kemik, kaval kemiği; fibula, toka.

fibularis, -e(L): Fibulanın, fibulaya ait, fibular, tokacık.

-ficatio, -onis: Yapılma, gelişme, örn. ossificatio (kemikleşme).

-fication: Yapmak, neden olmak, yol açmak anlamları veren sonek.

-ficus, -a, -um: Yapan.

-fidus, -a, -um: bk. fissus.

fila, -ae: İplikler.

filamentum, -i (L): Tel, lif, filament, stamenin sap kısmı.

filum, -i (L): İp, lif, tel, iplik; ipliksi oluşum, örümcek ağı. **f. terminale**: Medüller koni uzantısından spinal dural kesenin iç tarafına uzanan uzun silindirel pia mater.

fimbria, -ae (L): Saçak, saçaksı oluşum, püskül, saçaklı. **f. hippocampi**: Hipokampusun iki yanında uzanan ak maddeden oluşmuş şerit biçimindeki oluşumlar. **f. ovarica**: Rahim boru-

su saçaklarının en uzununu. **f. tuba uterina:** Tuba uterinanın ucundaki saçaksı oluşum.

fimbriae (L.): Saçaklar.

fimbriatum (L): bk. fimbriated.

fimbriatus, -a, -um: Saçaklı, saçak içeren, püsküllü.

fissura, -ae (L): Çatlak, yarık, deri ya da mukoza ya da herhangi bir organ üzerinde uzunluğuna açıklık; oluk, beyinde oluk biçimindeki girintiler **f. antitragohelicina:** Kulak kıkırdağında kaudal heliksle antitragus arasındaki oluk. **f. calcarina:** Beyin korteks içyanındaki derin kıvrım. **f. cerebri lateralis:** Kortikal kıvrımların en derin ve en belirgin olanı. **f. choroidea:** Sol karıncığın içyan duvarındaki dar yarık. **f. collateralis:** Temporal lobun altyüzündeki uzun, derin, sagittal kıvrım. **f. dentata:** Dentat girusla parahipokampal girus arasındaki sıg oluk. **f. hippocampi:** bk. fissura dentata. **f. horizontalis cerebelli:** Ansiform lobülü başlıca bölümlerine ayıran yatay kıvrım. **f. horizontalis pulmonis dextri:** Sağ akciğerin üst ve orta loplarmı ayıran derin yarık. **f. in ano:** bk. anal fissure. **f. ligamenti teretis:** Karaciğer alt yüzünde karaciğer yuvarlak ligamentinin yuvalandığı yarık. **f. ligamenti venosi:** Kaudat lopla sol lop arasında uzanan porta hepatitsen vena kava inferiora uzanan derin yarık. **f. longitudinalis cerebri:** Beyin yarıkürelerini ayıran derin ya-

rık. **f. mediana anterior medullae oblongatae:** Medulla oblongata ön yüzünde orta çizgide bulunan uzunluğuna oluk. **f. mediana anterior medullae spinalis:** Omurilik önyüzünde derin mediyar yarık. **f. obliqua pulmonis:** Akciğerde yatık olarak aşağı öne uzanan derin yarık. **f. orbitalis inferior:** Sfenoid büyük kanadı ile maksilla orbital plağı arasında bulunan yarık. **f. orbitalis superior:** Sfenoid büyük ve küçük kanatları arasında bulunan yarık. **f. parietooccipitalis:** Beyin korteksinin içyan yüzünde hemen hemen dikey derin kıvrım. **f. petro-occipitalis:** Temporal kemiğin petroz bölümü ile oksipital kemiğin bazılar bölümü arasında bulunan yarık. **f. petrosquamosa:** Temporal kemiğin petroz ve skuamoz bölümlerinin birleşme çizgisine dıştan karşılık gelen sıg yarık. **f. petrotympanica:** Temporal kemiğin timpanik ve petroz bölümleri arasındaki yarık. **f. posterolateralis:** Beyincik gelişiminde en erken evrede beliren yarık. **f. prima cerebelli:** Beyinciğin en derin kıvrımı. **f. pterygoidea:** Sfenoid kemiğin içyan ve dışyan laminaları arasındaki yarık. **f. pterygomaxillaris:** Maksillanın infratemporal yüzeyi ile dışyan pterigoid plak arasındaki dar aralık. **f. pterygopalatina:** bk. Fissura pterygomaxillaris. **f. pudendi:** Labia majoralar arasındaki yarık.

- f. secunda cerebelli:** Beyincik alt vermisinin uvulasını piramitten ayıran kıvrım. **f. sphenopetrosa:** Sfenoïd büyük kanadının dışyan yüzü ile temporal kemik petroz parçası arasındaki yarık. **f. transversa cerebelli:** Beyinciğin ön lobunun üst ve orta serebellar pedünküller üzerine yaptığı kabarıklık nedeniyle oluşan yarık. **f. transversa cerebri:** Korpus kallozumla forniks arasındaki üçgen boşluk. **f. tympanomastoida:** Temporal kemiğin mastoid bölümünü timpanik bölümden ayıran yarık. **f. tympanosquamosa:** Temporal kemiğin timpanik bölümünü skuamöz bölümden ayıran yarık. **f. e cerebelli:** Beyincik lobüllerini ayıran derin oluklar.
- fistula, -ae (L):** Akarca, yara kanalı, anormal geçit; normalde olmayan ve vücut içindeki cerahat ya da salgıyı akıtan kanal; bir organla diğeri ya da bir organla vücut yüzeyi arasında doğal olmayan bağlantı. **f. colli congenita:** Boyunda yutak, gırtlak ya da trakeaya uzanan doğmalık akarca. **f. in ano:** bk. anal fistula.
- fistulosus, -a, -um:** Boru, tüp biçiminde.
- fixatio, -onis:** Sabit ve hareketsiz hale getirmek.
- fixator, -oris:** Tespit edici, sabitleştirici.
- fixus, -a, -um(L):** Takılmış, sabit, tespit edilmiş, hareketsiz hale getirilmiş, bağlanmış.
- flabellatus, -a, -um:** Yelpaze biçiminde, yelpazemsi.
- flabellum, -i (L):** Yelpaze, yelpaze-ye benzeyen oluşum; korpus striatunda yelpazeye benzeyen beyaz lif demeti.
- flaccidus, -a, -um(L):** Gevşek, sarkık, zayıf, yumuşak; soluk, sö-nük.
- flectere (L):** Kıvrırmak, bükmek, eğmek; bükerek döndürmek.
- flex(L):** Bükülmek, kıvrılmak, kendi üzerinde katlanmak, bükülü duruma gelmek.
- flexibilis, -e(L):** Dönebilen, bükülebilen, esnek.
- flexibilitas (L):** Esneklik, kıvrımlı olma.
- flexio, -onis(L):** Bükülme, eğilme, bükücü, kendi üstüne bükülme.
- flexor, -oris (L):** Kol, bacak ya da diğeri oluşumların fleksiyonunu sağlayan kaslar, fleksör, büken, katlayan kas.
- flexorius, -a, -um:** Fleksörle ilgili.
- flexura -ae (L):** Dönemeç, kıvrım; dirseklenme, eğilme, dirsek; bükülme yeri (özellikle eklem-ler için). **f. coli dextra:** Kolonun çıkan ve transvers bölümlerinin birleşme yerindeki bükülmesi. **f. coli sinistra:** Transvers ve inen kolon birleşme yerindeki bükülme. **f. duodeni inferior:** Duodenumun inen ve yatay bölümleri arasındaki kıvrım. **f. duodeni superior:** Duodenumun üst ve inen bölümleri arasındaki kıvrım. **f. duodenojejunalis:** Duodenumla jejunum bir-

leşim yönündeki keskin bükülme. **f. hepatica coli:** bk. flexura coli dextra. **f. lienalis coli:** bk. flexura coli sinistra. **f. perinealis recti:** Rektumun son bölümünün önarka büküklüğü. **f. sacralis recti:** Rektumun ilk bölümünün anteroposterior büküklüğü. **f. sigmoidea:** bk. sigmoid colon. **flexus(L):** Kıvrılma, bükülme, sapma, dönme, eğilme. **flocculus, -i (L):** Yumakçık, kuşbaşı; beyincik altyüzündeki lopçuk. **floccus, -i:** Yumak. **foci (L):** Odaklar. **foetus, -us (L):** Dölüt. **folium, -ii (L):** Yaprak; yaprak-sı yapı. **folium vermis:** Beyincik üst vermisinin küçük arka altbölümü. **-folius, -a, -um:** Yapraklı, yaprak taşıyan. **folliculatus -a, um (L):** Follikül içeren. **folliculi (L):** Folliküller. **f. aggregati:** İleum submukozasında bulunan akkan düğümleri. **folliculitis, -idis(L):** Follikül iltihabı, kıl follikülleri başta olmak üzere folliküllerin iltihabıyla belirgin durumlar. **folliculus, -i(L):** Baloncuk, kabarcık, torbacık, küçük kese, kesecik, follikül, çok küçük salgı bezi, genellikle bir boşluk oluşturan hücre kütlesi. **f. lymphaticus:** Akkan düğümü. **f. ovaricus primarius:** bk. primary ovarian follicle. **f. ovaricus vesiculosus:**

bk. vesicular ovarian follicle. **f. pili:** bk. hair follicle. **f. solitarius:** Tekli akkan düğümü.

fons, -tis(L): Menba, kaynak, pınar. **f. pulsatilis:** Ön fontanel.

fontanella, -ae: Bingıldak, küçük fiskiye.

fonticulus, -i (L): Bingıldak. küçük kaynak. **f. anterior:** Ön bingıldak. **f. anterolateralis:** bk. sphenoidal fontanel. **f. frontalis:** Ön bingıldak. **f. gtturis:** Suprasternal çentiğin üzerinde bulunan hafif deri girintisi. **f. major:** Ön fontanel. **f. mastoideus:** bk. mastoid fontanel. **f. minor:** Arka fontanel. **f. occipitalis:** bk. posterior fontanel. **f. posterior:** bk. posterior fontanel. **f. posterolateralis:** bk. mastoid fontanel. **f. quandargularis:** Ön fontanel. **f. sphenoidalis:** bk. sphenoidal fontanel. **f. triangularis:** bk. posterior fontanel.

foramen, -inis (L): Delik, geçit, foramen, kemikte ya da bir zarda açıklık. **f. apicis dentis:** Diş kökü apeksinde damar ve sinirlerin geçtiği delik. **f. bursae omentalis majoris:** Peritonun sağ hepatik atardamar ve sol gastrik atardamarı saran iki kıvrımının oluşturduğu delik. **f. caecum:** Kör delik. **f. caecum linguae:** Dilin arkasında sırtta bulunan orta çukurcuk. **f. caecum medullae oblongatae:** Medulla oblongatanın median kıvrımının üst sınırını belirleyen küçük üçgen çöküntü. **f. caecum of frontal bone:** bk.

foramen caecum ossis frontalis. **f. caecum of the frontal bone:** bk. foramen caecum ossis frontalis. **f. caecum of the medulla oblongata:** bk. foramen caecum medullae oblongatae. **f. caecum of the skull:** Etmoid kemiğin krista galli olarak adlandırılan bölümü ile frontal kemik kristası arasındaki çöküntü. **f. caecum of tongue:** bk. foramen caecum linguae. **f. caecum ossis frontalis:** Frontal kemiğin kör forameni. **f. caecum posterius:** bk. foramen caecum of the medulla oblongata. **f. costotransversarium:** Kaburga başı ile omurun transvers uzantısı arasındaki açıklık. **f. diaphragmatis sellae:** Diyafragma selladan hipofiz bezinin sapının geçtiği delik. **f. epiploicum:** Porta hepatisin alt arkasındaki iki periton kesesini bağlayan geçit. **f. ethmoidale:** Etmoid çentiğin iki kenarının yaptığı delikler. **f. ethmoidale anterius:** Orbitanın içyan duvarında etmoid sinir ve atardamarın geçtiği delik. **f. ethmoidale posterius:** Orbitanın içyan duvarında arka etmoid sinirin geçtiği delik. **f. frontale:** Frontal kemiğin supraorbital kenarında bazen bulunan küçük delik. **f. incisivum:** İnsiziv kanalların insiziv fossalara açılan delikleri. **f. infraorbitale:** İnfraorbital kanalın maksilla gövdesi ön yüzündeki dış açıklık. **f. interventriculare:** Üçüncü beyin karıncığını dış-

yan karıncıklara bağlayan kısa yarık biçimindeki geçit. **f. intervertebrale:** Omurga kanalına açılan küçük delikçikler. **f. ischiadicum:** Siyatik çentiği çaprazlayan sakrospinoz ve sakrotüberoz ligamentlerin oluşturduğu iki delik. **f. ischiadicum majus:** Siyatik çentiği çaprazlayan sakrospinoz ve sakrotüberoz ligamentlerin oluşturduğu iki delikten büyük olanı. **f. ischiadicum minus:** Siyatik çentiği çaprazlayan sakrospinoz ve sakrotüberoz ligamentlerin oluşturduğu iki delikten küçük olanı. **f. jugulare:** Temporal kemiğin petroz bölümü ile oksipital kemiğin jugular uzantısı arasındaki delik. **f. lacerum:** Temporal kemiğin petroz bölümünün tepesi, sfenoid gövdesi ve oksipital kemiğin baziler kısmı arasındaki delik. **f. lacerum anterius:** bk. superior orbital fissure. **f. lacerum medium:** bk. foramen lacerum. **f. lacerum posterius:** bk. foramen jugulare. **f. lateralis ventriculi quarti:** bk. apertura lateralis ventriculi quarti. **f. magnum:** Kafatası tabanında omuriliğin geçtiği büyük delik. **f. mandibulae:** Mandibula ramusunun içyüzünde alt alveoler sinir, atardamar ve toplardamarın geçtiği mandibular kanal deliği. **f. mastoideum:** Mastoid uzantının arka bölümünde oksipital atardamarın mastoid dalı ve emisser toplardamarın geçtiği delik. **f. mentale:** Mandibula

gövdesinde mental atardamar ve sinirin geçtiği mandibular kanal ön deliği. **f. nutricium:** Kemikte besleyici kanalın dış deliği. **f. obturatum:** Kalça kemiğinde pubis ve iskiyumun oluşturduğu büyük, ovaldüzensiz üçgen açıklık. **f. occipitale magnum:** bk. foramen magnum. **f. omentale:** bk. foramen epiploicum. **f. opticum:** bk. canalis opticus. **f. ovale cordis:** bk. foramen ovale. **f. palatinum majus:** Son molar dişin karşısındaki sert damak köşesindeki pterigopalatin kanalın alt uç açıklığı. **f. parietale:** Yankafa kemiğinde her zaman bulunmayan bir delik; olursa üperior sagittal sinüse giden emitter toplardamar geçer. **f. petrosum:** Sfénoid kemiğin büyük kanadında bazen bulunan delik. **f. processus transversus:** bk. foramen transversarium. **f. quadratum:** bk. foramen venae cavae. **f. rotundum:** Sfénoid kemik büyük kanadının tabanında maksiler sinirin geçtiği delik. **f. sacrale:** Kaynaşık sakral omurlarda sakral sinirlerin geçtiği delikler. **f. sciaticum majus:** bk. foramen ischiadicum majus. **f. sciaticum minus:** bk. foramen ischiadicum minus. **f. singulare:** İç kulak yolunda arka yarımdayire kanalının ampullasına sinirlerin geçtiği delik. **f. sphenopalatium:** Palatin kemiğin sfénopalatin çentiğinin sfénoid kemikle yaptığı; sfénopalatin atardamar

ve sinirlerin geçtiği foramen. **f. spinosum:** Orta meningeal atardamarın geçtiği delik. **f. stylo-mastoideum:** Temporal kemiğin petroz bölümünün iç yüzünde distal fasiyal kanal deliği. **f. subseptale:** Oğulcukta sağ ve sol kulakçıklar arasında septum primumun alt kenarına yakın geçici delik. **f. supraorbitale:** Frontal kemiğin supraorbital lenarında bulunan bir delik. **f. thyroideum:** Trioit kırıkdağlarında bazen bulunabilen bir delik. **f. transversarium:** Boyun omurunun transvers çıkıntısındaki delik. **f. venae cavae:** Diyafram orta girişinin sağ lobundaki bir açıklık, vena kava inferior ve sağ frenik sinir dalı buradan geçer. **f. venosum:** Sfénoid kemiğin büyük kanadında her zaman olmayan bir delikçik; kavernöz sinüsten küçük bir emitter toplardamar geçer. **f. vertebrale:** Omur yaylarının birleşmesiyle oluşan delik. **f. vertebroarterialis:** bk. foramen transversarium. **f. zygomaticofaciale:** Zigomatik kemiğin dışyan yüzünde zigomatik sinirin geçtiği delik. **f. zygomaticoorbitale:** bk. Zygomatico-orbital foramen. **f. zygomatico-orbitale:** Zigomatik kemiğin orbital yüzünde zigomatikofasiyal ve zigomatikotemporal sinirlerin geçtiği delik. **f. zygomaticotemporal:** Zigomatik sinirin temporal yüzünde zigomatikotemporal sinirin geçtiği delik.

foramina (L): Delikler. **f. alveolaria:** bk. dental foramina of the maxilla.

foraminalis, -e(L): Delikle ilgili, deliğe ilişkin.

foraminifer, -fera, -ferum(L): Delikli, delikleri olan.

foraminosus, -a, -um(L): Delikli, çok delikli.

fore-: Ön anlamı veren önek.

-form: Şekil, biçim anlamı veren sonek.

forma, -ae(L): Biçim, şekil.

formatio, -onis (L): Oluşum, biçimlenme, biçim alma, özel yapı kazanma. **f. reticularis:** Ponsun dorsal bölümünde ve medullanın önyüz dışyan bölümünde dağınık olarak bulunan bozmadde adacıkları.

-formis, -e-: Benzer, biçiminde, biçiminde, biçim, şekil anlamları veren sonek.

fornicatus, -a, -um: Kemerli, kubbeli, kubbenisi çıkmaz, kubbe içeren.

fornix, -icis (L): Kemer biçimli, kubbe biçimli anatomik yapı; kiler, mahzen. **f. cerebri:** Beyinde hipotalamusun mamiller cisimcikleri ile devam eden oluşumlar, hipokampusun efferent uzantılarından oluşmuştur. **f. conjunctivae:** Konjoktivanın bulbar ve palpebral bölümlerinin birleşmesiyle oluşan boşluk. **f. of cerebrum:** bk. fornix cerebri. **f. of pharynx:** bk. fornix pharyngis. **f. of stomach:** bk. fundus ventriculi. **f. of the lacrimal sac:**

bk. fornix sacci lacrimalis. **f. of the vagina:** bk. Fornix uteri.

f. pharyngis: Yutağın burun bölümünün kassal olmayan üst bölümü. **f. sacci lacrimalis:** Gözyaşı kesesinin üst kör ucu. **f. uteri:**

Serviksle vajenin ön arka ve yan duvarları arasında kalan boşluk. **f. vaginae:** bk. fornix uteri.

fossa, -ae (L): Çukur, çukurcuk, çukurluk. **acetabular f.:**

Asetabulum tabanındaki eklemle ilişkili olmayan çukurlaşma. **f. acetabuli:** Asetbulumun tabanındaki çöküntü bölgesi. **f. ant-**

helicis: Kulakkepçesinin iç yan yüzünde antelikse karşılık gelen çukur. **f. articularis:** Eklem çukuru, kemikte diğer eklemle bağ-

latı sağlayan çukurlaşma bölgesi. **f. axillaris:** Koltukaltı çukuru. **f. canina:** Maksillanın ön yüzünde bulunan çöküntü. **f. carotica:** bk.

trigonum caroticum. **f. condylaris:** Oksipital kemik kondilinin arkasındaki çöküntü. **f. coronoidea humeri:** Humerusun distal ucunun önyüzündeki çukur. **f. cranii:** Kafâ tabanı iç yüzünde bulunan üç çukur. **f. cranii anterior:** Kafâtasında frontal lobun bulunduğu çukur. **f. cranii media:** Kafâtasının içtabanında kelebek biçimli bölüm. **f. cranii posterior:** Kafâtasının iç tabanında temporal kemik kristasının arkasındaki bölüm. **f. cubitalis:** Dirseğin önündeki çukur. **f. digastrica:** Altçene arka yüzündeki çukurluk. **f. ductus ve-**

nosi: Fetal karaciğerin alt yüz arkasındaki geniş oluk. **f. epigastrica:** Sternumun hemen altındaki orta hatta bulunan çukur. **f. for gallbladder:** bk. fossa vesicae biliaris. **f. for incus:** bk. fossa incudis. **f. glandulae lacrimalis:** Göz çukuru tavanında gözyaşı bezi çukuru. **f. hyaloida:** Camsı nesnenin ön yüzünde mercek yuvası. **f. hypophysialis:** Sfenoïd kemikteki hipofiz bezi çukuru. **f. iliaca:** İliyumun düzgün içyüzü. **f. iliacosubfascialis:** Psoas kası ve ilium kristası arasındaki periton girintisi. **f. incisiva:** Kemik damakta orta kesicilerin arkasında insiziv kanalların açıldığı çukur. **f. incudis:** Epitimpanik resesususun arkasında inkusun kısa bacağına yerleştiği küçük çöküntü. **f. infraclavicularis:** Köprücük kemiği, detoid ve pektoralis major kaslarının çevrelediği üçgen alan. **f. infraspinata:** Skapulada spinanın aşağısındaki çukur. **f. infratemporalis:** Kafatasının dışyanında zigomatik yay, mandibula ramusu, lateral pterigoid plak, maksilla zigomatik uzantısı ile çevrili bölüm. **f. inguinalis lateralis:** Ön karın duvarının peritoneal yüzünde alt epigastrik atardamar kabartısının oluşturduğu kabartının dışyanındaki çöküntü. **f. inguinalis medialis:** Ön karın duvarının periton yüzünde alt epigastrik atardamar ve içyan umbilikal ligament ka-

bartıları arasındaki çöküntü. **f. innominata:** Yalancı ses telleri ile ariepglottik kıvrım arasındaki çöküntü. **f. intercondylaris:** Femoral kondiller arasındaki derin çöküntü. **f. intercondylaris femoris:** bk. fossa intercondylaris. **f. internesocolica transversa:** Üst duodenal resesusu karşılık gelen fossa. **f. interpeduncularis:** Mezansefalonun alt yüzündeki derin çöküntü. **f. ischioanal:** bk. fossa ischiorectalis. **f. ischiorectalis:** Tüberositas iskiyum, obturator internus kası, dış anal sfinkter ve levator ani kası arasındaki bölge. **f. jugularis:** Temporal kemiğin petroz bölümünün arka kenarına yakın oval çöküntü. **f. lateralis cerebri:** Ön beynin bazal yüzündeki derin çöküntü. **f. malleoli fibulae:** Fibulanın alt ucunun içyanında geniş pürüzlü çöküntü. **f. malleoli lateralis:** bk. fossa malleoli fibulae. **f. mandibularis:** bk. cavitas glenoidalis. **f. navicularis auriculae:** Antheliksini iki bacağı arasındaki çukur. **f. navicularis Cruveilhier:** bk. fossa scaphoidea ossis sphenoidalis. **f. navicularis urethrae:** Üretranın glans penisteki son genişlemiş bölümü. **f. navicularis vestibulae vaginae:** Vajen vestibülünün labia majora frenulumu ile vulvanın arka labial komissürü arasındaki bölümü. **f. ovalis:** Sağ kulakçık bölmesinin alt bölümündeki eski foramen ovale izi. **f.**

ovalis cordis: bk. fossa ovalis. **f. ovarica:** Pelvis dış peritonundaki çöküntü. **f. parajejunalis:** Jejunumun mezenterinin olmadığı ve posterior peritoneal peritona bağlandığı çok az durunda görülen peritoneal fossa. **f. paravesicalis:** Dışyan pelvik duvarda peritonun mesane tavanına katlanmasıyla oluşan periton çöküntüsü. **f. poplitea:** Diz eklemının arkasında bulunan çukur. **f. proovesicalis:** bk. ampulla of gallbladder. **f. pterygoidea:** Sfenooid kemiğin pterigoid uzantılarının arkaya açılan plaklarının oluşturduğu fossa. **f. pterygopalatina:** Pterigopalatin gangliyonunun yuvalandığı küçük piramidal boşluk. **f. radialis humeri:** Distal humerusun önündeki sığ çukur. **f. ricularis:** Eklem çukuru. **f. retromandibularis:** Kulağın altındaki mandibula açısı ve ramusuna arka çöküntüsü. **f. rhomboidea:** Beynin dördüncü karıncığının tabanı. **f. sacci lacrimalis:** bk. fossa glandulae lacrimalis. **f. scaphoidea ossis sphenoidalis:** İçyan pterigoid plağın üst bölümünün arka yüzünde uzunluğuna oluk. **f. scarpae major:** bk. trigonum femorale. **f. subarcuata:** Temporal kemiğin petroz bölümünün arka yüzündeki düzensiz çöküntü. **f. submandibularis:** bk. fovea submandibularis. **f. subscapularis:** Skapula gövdesinin subskapular kasa origo oluşturan çukurluğu. **f. sup-**

raclavicularis major: Köprücük kemiği, omohiyoid ve sternokleidomastoid kasının oluşturduğu üçgen. **f. supraclavicularis minor:** Sternokleidomastoid kasının iki origo başının oluşturduğu üçgen alan. **f. supraspinata:** Skapulanın dorsal yüzünde supraspinatus kasının yerleştiği oluk. **f. supratonsillaris:** Bademciğin üzerinde palatoglossal ve palatofarengeal yayların arası. **f. supravesicalis:** Ön karın duvarının peritoneal yüzünde mesane üzerindeki çöküntü. **f. temporalis:** Kafatasının yan tarafında temporal çizgilerle belirlenen alan. **f. terminalis urethrae:** bk. fossa navicularis urethrae. **f. tonsillaris:** Palatoglossal ve palatofarengeal yaylar arasında palatin tonsilin yuvalandığı çukur. **f. triangularis:** bk. fossa navicularis auriculae. **f. triangularis auriculae:** bk. fossa navicularis auriculae. **f. trochanterica:** Femur boynunu kökünde büyük trokanterin kıvrılmış dudaklarının altındaki çukur. **f. trochlearis:** bk. fovea trochlearis. **f. venae cavae:** bk. sulcus venae cavae. **f. venae umbilicalis:** bk. fissura ligamenti teretis. **f. venosa:** bk. recessus paraduodenalis. **f. vesicae biliaris:** Karaciğer visceral yüzünde önde safra kesesi yuvası. **f. vesicae fellae:** bk. fossa vesicae biliaris. **f. vestibuli vaginae:** bk. fossa navicularis vestibulae vaginae.

fossae (L): Çukurlar; çukurluklar.
fossula, -ae (L): Çukurcuk.
fovea, -ae (L): Çukur, çukurcuk, çukurluk, çukurlu. **external inguinal f.:** bk. fossa inguinalis lateralis. **f. anterior:** bk. fovea superior. **f. articularis capitis radii:** Radius başında humerus başçığının eklem yaptığı çukurcuk. **f. articularis inferior atlantis:** bk. facies articularis inferior atlantis. **f. articularis superior atlantis:** bk. facies articularis superior atlantis. **f. capitis femoris:** bk. fovea capitis ossis femoris. **f. capitis ossis femoris:** Femur başında ligamentum teres minörün bağlandığı çukurcuk. **f. cardiaca:** Ön bağırsağın orta bağırsağa açıldığı yer. **f. centralis:** Retinanın en belirgin görme bölgesi olan makula çukurcuğu. **f. centralis retinae:** Retinada foveanın merkez bölümündeki çukurluk. **f. coccygis:** Oğulcuk omuriliğinin deriye bağlandığı yeri gösteren çukurcuk. **f. costalis inferior:** Omurganın alt kenarında kaburga başının eklem yaptığı yer. **f. costalis processus transversi:** Omur transvers uzantısında kaburga tüberkülünün eklem yaptığı yüz. **f. costalis superior:** Omur gövdesinin üst kenarında kaburga başı ile eklem yapan yüz. **f. dentis atlantis:** Atlas ön yayında eksen dişi ile eklem yapan yer. **f. elliptica:** Dolambaç vestibülünün iç duvarı ve tavanında utrikülusun yer-

leştiği yuvarlak çöküntü. **f. ethmoidalis:** Etmoid sinüslerinin tavanı. **f. femoralis:** Karın duvarının periton yüzünde inguinal ligamentin aşağısında bulunan çöküntü. **f. hemielliptica:** bk. fovea elliptica. **f. hemispherica:** bk. fovea spherica. **f. inferior:** Romboid fossanın sınır olduğunda, medüller strianın altında bulunan çukur. **f. inguinalis interna:** bk. fossa inguinalis medialis. **f. inguinalis lateralis:** bk. fossa inguinalis lateralis. **f. inguinalis radialis:** bk. fossa inguinalis medialis. **f. oblonga cartilagine arytеноideae:** Aritenoid kırdağın öndişyan yüzünde geniş sığ çöküntü. **f. of coronoid process:** bk. fossa coronoidea humeri. **f. of the femoral head:** bk. fovea capitis ossis femoris. **f. of the radial head:** bk. fovea articularis capitis radii. **f. pterygoidea:** Mandibula kondiler uzantısının boynunun öniçyanında bulunan bir çöküntü. **f. pterygoidea mandibulae:** bk. fovea pterygoidea. **f. spherica:** Dolambaç vestibülünün iç duvarında sakkulusun yerleştiği çukurcuk. **f. sublingualis:** bk. fossa sublingualis. **f. submandibularis:** bk. fossa submandibularis. **f. submaxillaris:** bk. fossa submandibularis. **f. superior:** Romboid fossanın iki yanınında sınır oluşturan oluktaki hafif çöküntü. **f. supravesicalis:** Mesane üzerinde ön karın duvarında bulunan çö-

küntü. **f. triangularis cartilaginis arytenoideae**: Aritenoid kırdağın öndişyan yüzeyinin üst bölümündeki çöküntü. **f. trochlearis**: bk. fossa trochlearis. **medial inguinal f.**: bk. fossa inguinalis medialis. **pterygoid f.**: bk. fovea pterygoidea.

foveatus, -a, -um (L): Çukurlu.

foveola, -ae (L): Yuvarlak çukurcuk, çukurcuk.

foveolaris, -e: Çukurcuğun, çukurcuğa ait, foveola ile ilgili.

fractura, -ae (L): Kırık, parçalanmak, parçalara ayrılma.

fractus, -a, -um: Kırılmış.

frag-: Kırma, kıran anlamları veren önek.

fragilis, -e(L): Kırılabilir, kırılır, gevrek; kırılğan, narin.

fragilitas, -atis (L): Kolay kırılma özelliğinde olma, kırılğanlık; kolayca parçalanma. **f. crinium**: Saçların kırılğanlığı. **f. ossium**: Kemiklerin kolayca kırılabilmesi. **f. sanguinis**: bk. osmotic fragility. **f. ungulum**: Tırnakların kolayca kırılmasıyla belirgin durum, tırnak kırılması.

fragmentum, -i (L): Bir şeyden kırılıp ayrılan parça, kısım, kırık parça.

frangere(L): Kırma, koparmak, parçalamak.

fremitus, -us (L): Dalga sesi, yankı, üfürüm, uğuldama, mırıldama; hırıltı, horlama, havlama, ürüme, elle muayene sırasında titreşimli sese neden olan hastalıklarda vücut yüzeyinde elle be-

lirlenen titreşimler.

frenulum, -i (L): Kısa ve ince bağ biçimindeki oluşum, herhangi bir yapının hareketini kısıtlayan bağ biçimindeki deri ya da mukoza katlantıları; gemcik, dizgincik, frencik; sabit yerden hareketli yere doğru uzanan herhangi bir mukoza zarı, frenulum. **f. cerebelli**: bk. frenulum veli medullaris superioris. **f. clitoridis**: Klitorisın hemen altında labium minoraların birleşmesiyle oluşan deri kıvrımı. **f. epiglottidis**: bk. plica glossoepiglottica mediana. **f. labii inferioris**: Alt dudak içyüzünde ortada dişetine uzanan mukoza kıvrımı. **f. labii superioris**: Üst dudak içyüzünde ortada dişetine uzanan mukoza kıvrımı. **f. labiorum minorum**: Labia minoraları arkadan saran kıvrım. **f. labiorum pudendi**: bk. frenulum labiorum minorum. **f. linguae**: Dil bağı, dili ağız tabanına bağlayan mukoza katlantısı.

frenum-i(L): Gem, dizgin, fren.

frontalis, -e(L): Alının, alına ait, frontal, alınsal, vücudun ön bölümü ile ilgili.

frontis(L): Alın.

fronto-(L): Alın, alın kemiği, alın lobu anlamları veren önek.

frontobasalis, -e(L): Frontal lobun tabanı ile ilgili.

frontoethmoidalis, -e(L): Frontal ve etmoidal kemikle ilgili, alın kemiği ve kalbur kemikle ilgili.

frontolacrimalis, -e(L): Frontal ve lakrimal kemikle ilgili.

frontomaxillaris, -e: Frontal ve maksiller kemikle ilgili.

frontonasalis, -e(L): Frontal ve nazal kemikle ilgili.

frontoparietalis, -e: Frontal ve yankafa kemiği ilgili.

frontopontinus, -a, -um(L): Frontal lop ve ponsla ilgili.

frontozygomaticus, -a, -um(L): Frontal ve zigomatik kemikle ilgili.

fulcrum: Destek.

fundiformis, -e(L): Sapan biçiminde.

fundus, -i (L): Dip, taban, temel; bir organın taban bölümü, bir organın ağızdan en uzakta bulunan bölümü. **f. diabeticus:** bk. diabetic retinopathy. **f. gastricus:** Midenin kardiyak çentik üzerinde bulunan bölümü. **f. glands:** bk. glandulae gastricae. **f. oculi:** Gözdibi, gözün oftalmoskopla incelenen retina bölümü.

funicularis, -e(L): Kordoncuğun, kordoncuğa ait.

funiculus, -i (L): Kordon; kordoncuk; ince sicim, ipçik; küçük ipsi oluşum; yumurtayı plasentaya bağlayan sap; çevresel sinir gövdesini oluşturan ve perinöryumla sarılı sinir demeti. **anterior f.**

of spinal cord: bk. funiculus anterior. **anterior:** Omuriliğin yanlarında uzanan akınmadde sütunu. **f. anterior medullae spinalis:** bk. funiculus anterior. **f. dorsalis:** Omuriliğin iki arka yanında uzanan ak madde sütunu. **f. gracilis:** Arka funikülusun içyan alt bölümü. **f. lateralis:** Ön ve arka sinir köklerinin giriş çıkış çizgileri arasında bulunan dışyan akınmadde sütunu. **f. lateralis medullae spinalis:** bk. funiculus lateralis. **f. posterior:** bk. funiculus dorsalis. **f. posterior medullae spinalis:** bk. funiculus dorsalis. **f. spermaticus:** bk. spermatic cord. **f. teres:** bk. eminentia medialis. **f. umbilicus:** Göbek kordonu; dölütle plasenta arasında uzanan içinde bir atardamar ve iki toplardamarın bulunduğu oluşum. **f. ventralls:** bk. funiculus anterior.

furca, -ae (L): Çatal; çatalsı oluşum.

furcula, -ae (L): Çatalcık, küçük çatal; embriyoda epiglottis öncüsü yapı.

furculum (L): bk. furcula.

fusiformis, -e(L): İğsi, iğ biçimli.

fusus, -i (L): İğ, iğ biçiminde küçük oluşum.

G

galea, -ae (L): Takke, miğfer; takke biçimli sargı. **g. aponeurotica:** Kafatası üzerinde frontal ve oksipital kasları birleştiren aponevroz.

Galen: İsa'dan sonra 130-200 yılları arasında yaşamış tıp adamı, uzun yıllar hekimlikle ilgili uygulamalarda görüşleri etkili olan hekim.

gangli-(L): Sinir ya da akkan düğümü anlamı veren önek.

ganglia (L): Gangliyonlar, sinir ya da akkan düğümçükleri. **g. aorticorenalia:** Çölyak gangliyonunun yarı ayrı bir bölümü. **g. cardiaca:** Kardiyak pleksusun paeasempatik gangliyonları. **g. celiaca:** bk. ganglia coeliaca. **g. coeliaca:** Prevertebral sempatik gangliyonların en büyük bölümü. **g. lumbalia:** Her iki yanda psoas major kasının içyan kenarındaki dört ya da fazla gangliyon. **g. of sympathetic trunk:** bk. ganglia trunci sympathici. **g. renalis:** Renal pleksustaki küçük dağınık sempatik gangliyonlar.

g. sacralia: İki yanda gangliyon impar ve intergangliyonik dallar oluşturan 3 ya da 4 gangliyon.

g. thoracica: İki yanda kaburga başları düzeyinde bulunan on bir ya da on iki gangliyon. **g. trunci sympathici:** Sempatik trunkus boyunca aralıklı olarak dizilen postgangliyonik nöron kümeleri.

ganglio-: bk. gangli-.

ganglioformis, -e: Gangliyon biçiminde olan.

ganglion, -i, (L): Yumru, düğüm, sinir düğümü, genellikle çevresel sinir sisteminde ya da merkezi sinir sisteminde herhangi bir sinir hücresi grubu; akkan düğümü; kas kirişi kisti.

ganglionaris, -e (L): Gangliyonla ilgili.

ganglionicus, -a, -um (L): Gangliyonlu, gangliyonu olan.

gangliosus, -a, -um (Y): Gangliyonlu, gangliyon içeren.

gast(e)r(o)- (Y): Mide.

gaster, -tris (Y): Mide, karın.

-gaster: bk. gaster-.

gastero- (Y): Mide ya da karınla ilgili anlamı veren önek.

gastr-(Y): Mide anlamı veren önek.

-gastra: bk. gaster-.

gastricus, -a, -um(Y): Midesel, midenin, mideye ait.

gastritis, -idis(Y): Mide mukozasının iltihabı, gastrit.

gastro-: bk. gastr-.

gastrocnemialis, -e (Y): Baldırın etli bölümü ile ilgili.

gastrocnemion, -i: Bacağın arka bölgesi, baldırın etli bölümü.

gastrocnemius, -a, -um (Y): Musculus gastrocnemiusla ilgili, baldırın etli kısmı ile ilgili.

gastroduodenalis, -e (Y): Mide ve duodenum ile ilgili.

gastroduodenostomia, -ae (Y): Oniki parmak bağırsağının bir bölümü çıkarıldıktan sonra midenin yeniden duodenuma bağlanması.

gastroenterologia, -ae (Y): Mide ve bağırsakları ve hastalıklarını konu edinen hekimlik dalı.

gastroepiploicus, -a, -um (Y): Mide ve omentumla ilgili.

gastrohysterotomy: bk. gasterhysterotomy.

gastrointestinals, -e (Y): Bağırsak ve mide ile ilgili.

gastrolienalis, -e (Y): Mide ve dalakla ilgili.

gastro-omentalis, -e (L, Y): Mide ve omentumla ilgili.

gastropancreaticus, -a, -um (Y): Mide ve pankreasla ilgili.

gastrophrenicus, -a, -um (Y): Mide ve diyaframla ilgili.

gastros (Y): Mide.

gastrosplenicus, -a, -um (Y): bk. gastrolienalis.

gastrula, -ae (Y): Oğulcuk gelişiminde blastula devresinden sonraki dönem; o murgalı ve omurgasız oğulcuklarının gelişiminde içi boş yuvarlak bir yapılanma biçiminde belirgin dönem, dışta ektoderm, içte ise endoderm vardır ve daha sonra arada mezoderm gelişir.

ge (o)-, ae (Y): Yerküre, dünya, yer, toprak anlamı veren önek.

gemellus, -a, -um(L): İkiz, çift, ikiz eşi, ikiz eşi olan.

geminatus, -a, -um: Çift.

geminus, -a, -um (L): İkiz, ikiz eşi; çift; kez, kere, defa.

gen- (Y): Gelişme; cins, aile, menşe, oluşturan, üreten anlamları veren önek.

-gen (Y): Oluşturulmuş, üretilmiş, yayılmış bir şey; yayan, oluşturan, üreten, cins, aile anlamları veren sonek.

geneion (Y): Çene

genes (L): Meydana gelme ya da getirme, doğuran, yapan.

-genesis (L): Herhangi bir şeyin kaynağı, üretimi, başlangıç noktası, döl, nesil, soy, ata, sülale, gelişme, oluşma anlamları veren sonek.

genesis, -is (L): Başlangıç, yaradılış, oluş, herhangi bir şeyin kaynağı, üretimi, başlangıç noktası; türetme, doğurma, döl, nesil, soy, ata, sülale, gelişme.

genetica, -orum (L): Gelişme ile il-

gili olan bilimler; kalıtım bilini, genetik.

-genic: Oluşturucu, meydana getirci, neden olan anlamları veren sonek.

geniculatus, -a, -um (L): Diz biçiminde kıvrılmış, eklemli.

geniculum, -i (L): Dizcik, düğüm-cük, düğüm biçiminde küçük şişkinlik, Latince genu-dizin küçüğü. **g. canalis facialis:** Fasiyal kanalın genikülat gangliyonun bulunduğu bükülme bölümü. **g. nervi facialis:** Fasiyal sinirin fasiyal kanaldaki büküm. **g. of facial canal:** bk. geniculum canalis facialis. **g. of facial nerve:** bk. geniculum nervi facialis.

genio- (Y): Çene ucuyla ilgili, çene ucuna ait anlamı veren önek.

genioglossus, -a, -um (Y): Çene ucu ve dille ilgili. **g. muscle:** bk. musculus genioglossus.

geniohyoideus, -a, -um (Y): Çene ucu ve dil kemiği ile ilgili.

genion, -i (Y): Çene, çene ucu, alt çene kemiğinin öne doğru çıkık sivri bölümü.

genitalia (L): Üreme organları, eşey organları, cinsiyet organları.

genitalis, -e(L): Doğumla ilgili, soyla ilgili, üreme organı ile ilgili.

genito-: Üreme organları, üreme organlarıyla ilgili anlam veren önek.

genitofemoralis, -e: Genital bölge ile ilgili (cinsel organlarla) ve uyluk bölgesi ile ilgili.

genitoinguinalis, -e: Cinsiyet organları ve kasık ile ilgili.

geno- (Y): Irk, cins, eşey, üreme anlamları veren önek.

-genous: Oluşturucu, -den oluşan, - den doğan, - den gelişen anlamları veren sonek.

genu, -us (L): Diz; uyluk ve bacak kemikleri arasındaki eklem, bükülmüş dizi andıran herhangi bir yapı. **g. capsulae internae:** Kapsula internanın iki bacağına birleşmesiyle oluşan geniş açılı. **g. corporis callosi:** Korpus kallozumun aşağı arkaya kıvrılan ön uzantısı. **g. nervi facialis:** Fasiyal sinir kök liflerinin abduşens sinir çevresindeki bükümü. **g. of corpus callosum:** bk. genu corporis callosi. **g. of facial canal:** Fasiyal kanalda genikülat gangliyonun yeraldığı keskin büküline. **g. of facial nerve:** bk. genu nervi facialis. **g. of internal capsule:** bk. genu capsulae internae. **g. recurvatum:** Diz eklemine aşırı derecede ekstansiyon durumunda oluşu. **g. valgum:** Dizin içe doğru bükük olması; yürürken dizlerin birbirine değecek biçimde bükük oluşu. **g. varum:** Dizin yay biçiminde bükülerek birbirinden uzaklaşması.

genu-: Çene anlamı veren önek.

genualis, -e: Dizle ilgili.

genuclast: Diz eklemine yapı-sıklıklarının açılmasına yarayan araç.

genucubitalis, -e (L): Diz ve dirsekle ilgili, diz dirsek.

genuinus, -a, -um(L): Doğal, kalıtsal, özünde olan, yaratılıştan.

genus(Y): Çene altında.

-genus, -a, -um (Y): Üreten, yapan, eden anlamları veren sonek.

-geny: Oluşturma, üreme, meydana getirme anlamları veren sonek.

-ger, -gera, - gerum: Taşıyan, getiren anlamları veren sonek.

germinativus, -a, -um: Üremeye ait, üremeyle ilgili, tohumlamaya elverişli.

gestatio(L): Taşıyan, hamil, hamile, yülenen, yüklü.

-geusia (Y): Tad duyusuyla ilgili durum gösteren sonek.

geusis, -is (Y): Tat duyusu, tadına bakmak, çeşnisine bakmak.

gibberosus, -a, -um: bk. gibbosus.

gibbosus, -a, - um: Şişkinleşmiş, kambur biçiminde; tümsekli.

gibbus, - a-, um (L): Kambur; tümsek.

gigantismus, -i (Y): Devlik, iri cüsseli oluş.

giganto-: bk. gigant.

gingiv-: Diş eti anlamı veren önek.

gingiva, -ae (L): Diş eti, dişleri ve kemik yuvalarını çevreleyen etsi doku, diş eti dokusu.

gingivalis, -e(L): Dişetiyle ilgili, dişetine ait.

gingivo-: Dişeti anlamı veren önek.

ginglymus, -i, (Y): Menteşe biçiminde; tekeksenli (transvers), fleksiyon ve ekstansiyon yapabilen eklem biçimi, reze eklem.

glabella, -ae (L): İki kaşın ortasındaki kabarık kılsız bölge, kaşlar arası kabarıklık, glabella.

glabellum: bk. glabella.

glaber, -a, -um(L): Saçları dökül-

müş, kılsız, tüysüz, çıplak.

gland(L): Salgıbezi.

glandis: Meşe palamudu.

glandula, -ae(L): Salgı bezi. **g. atra-**

biliaris: Böbreküstü bezi. **g. ba-**

silaris: bk. hypophysis. **g. bulbo-**

urethralis: Zarsı üretranın yan-

larında bulunan iki küçük rase-

möz bezden herhangi biri. **g. lac-**

rimalis: Gözyaşı bezi. **g. lingu-**

alis anterior: Dil tepesine yakın

yerleşen iki küçük karışık bez. **g.**

mammaria: Dişi memelilerin süt

bezleri. **g. mucosa:** Mukus sal-

gılayan bezler. **g. parathyroidea:**

Paratiroid bezler. **g. parotidea:**

Kulak ön ve altındaki tükürük

bezleri; parotis tükürük bezi. **g.**

parotidea accessoria: Bazen ana

parotis bezinden ayrı bulunan sal-

gı bezciği. **g. parotis:** bk. glandu-

la parotidea. **g. parotis accesso-**

ria: bk. glandula parotidea acces-

soria. **g. pituitaria:** bk. hypoph-

ysis. **g. prostatica:** Prostat salgı

bezi. **g. salivaria:** Tükürük bezi.

g. seminalis: Seminal kese. **g. se-**

romucosa: Seröz ve müköz hü-

crelerden oluşan salgıbezi. **g. sero-**

sa: Seröz salgıbezi. **g. sublingua-**

lis: Dil altı tükürük bezi. **g. sub-**

mandibularis: Çene altı tükürük

bezi. **g. suprarenalis:** Böbreküstü

bezi. **g. thyroidea:** Tiroit salgıbe-

zi. **g. thyroidea accessoria:** Bazen

bulunabilen ayrı tiroit dokuları.

g. vestibularis major: Vajenin alt

yarafında iki yanda bulunan mu-

kus salgılayan tüboalveoler sal-

gı bezi.

glandulae: Salgıbezleri. **g. areolares:** Meimebaşı çevresi sebase bezler. **g. bronchiales:** Akciğer hilumundaki akkan bezleri. **g. buccales:** Yanak mukoza altındaki rasemöz seröz ya da müköz bezler. **g. ceruminosae:** Dışkulak yolunda kulakkirini salgılayan tübüloalveoler salgı bezleri. **g. cervicales uteri:** Serviks mukozasındaki dallı mukus salgı bezleri. **g. ciliares:** Gözkapaklarındaki değişikliğe uğramış apokrin terbezleri. **g. circumanales:** Anüsü çevreleyen büyük apokrin terbezleri. **g. conjunctivales:** Konjoktivadaki muks hücre kümeleri. **g. cutis:** Deri salgı bezleri. **g. duodenales:** Onikiparmak bağırsağının küçük, dallı, kıvrımlı salgı bezleri. **g. endocrinae:** İçsalgı bezleri. **g. gastricae:** Midedeki dallı tübüler salgı bezleri. **g. glomiformes:** bk. glomus. **g. intestinales:** Bağırsak müköz zarlarındaki tübüler salgı bezleri. **g. labiales:** Dudak mukozası altındaki mukus bezleri. **g. lacrimales accessoriae:** Gözkapığının ortasındaki küçük, bileşik, dallı tubular bezler. **g. laryngeae:** Gırtlak müköz zarındaki çok sayıdaki karışık salgı bezi. **g. molares:** Son molar dişe komşu dört- beş büyük yanak salgı bezi. **g. mucosae biliosae:** Büyük safra kanallarındaki küçük, müköz tübüloalveoler bezler. **g. nasales:** Nazal müköz zarın solunum bölgesinde-

ki seromukoz bezler. **g. oesophageae:** Yemek borusu submukozasındaki çok sayıdaki küçük bileşik müköz bezler. **g. olfactoriae:** Burun boşluğunun olfaktor bölgesindeki mukozada tübüloalveoler dallı seröz salgı bezleri. **g. oris:** Ağız boşluğuna boşalan salgı bezleri. **g. palatinae:** Sert damak submukozasındaki çok sayıda rasemöz müköz bezler. **g. pharyngeae:** Yutak müköz zarındaki rasemöz müköz bezler. **g. preputiales:** Korona glandis ve sünnet derisi içindeki sebase bezler. **g. propriae:** Mide salgı bezleri. **g. pyloricae:** Pılorda kıvrımlı, tübüler mukus bezleri. **g. sebaceae:** Derinin sebase bezleri. **g. sine ductibus:** İçsalgı bezleri. **g. sudoriferae:** Ter bezleri. **g. suprarenales accessoriae:** Ayrı böbreküstü bezi adacıkları. **g. tarsales:** Gözkapaklarında tarsal plağa gömülü sebase bezler. **g. tracheales:** Trake submukozasında bulunan çok sayıdaki tubuloalveoler karışık salgı bezleri. **g. tubariae:** Östaki borusunun farengeal ucundaki salgı bezleri. **g. urethrales feminae:** Kadın üretra duvarındaki çok sayıdaki müköz bezler. **g. urethrales masculinae:** Penis üretrasının duvarındaki çok sayıda müköz bezler. **g. uterinae:** Rahim mukozasının çok sayıdaki basit tübüler salgı bezleri. **g. vestibulares minores:** Vajen deliği ile üretra rasındaki vestibül yüze-

yinde bulunan çok sayıdaki küçük müköz salgı bezleri.

glandularis, -e: Bezle ilgili.

glandulosus, -a, -um(L): Salgı bezleri ile dolu.

glans, -dis(L): Meşe palamudu; penis başı. **g. clitoridis:** Klitoris başı. **g. of clitoris:** bk. glans clitoridis. **g. penis:** Penis başı.

gleno- (Y): Oyuk, yuva anlamı veren önek.

glenohumeralis, -e (L, Y): Glenoid kavite ve humerusla ilgili.

glenoidalis, -e, (Y): Çukursu, yayvan ve düzce eklem yüzü ile ilgili, eklem çukuruyla ilgili, eklem çukuruna ait.

glenoides, -is: Eklem çukuru gibi.

glia, -ae (Y): Merkez sinir sisteminin destek dokusu, glia, zambak.

glio- (Y): Zambak anlamı veren önek.

gliocyte: Sinir sisteminde destek dokuyu oluşturan hücreler, nörogliya hücresi, gliosit.

globifer, -fera, -ferum(L): Küre taşıyan.

globiformis, -e: Küre biçiminde.

globosus, -a, -um(L): Küre biçiminde, küre içeren, küresel.

globulus, -i(L): Küçük küremsi nesne, kürecik, yuvarcık.

globus, -i (L): Küresel, küre, küre biçimindeki oluşum, küreye benzeyen. **g. hystericus:** Histerik hastaların boğazlarında bir yumru varmış gibi hissetmeleriyle belirgin durum. **g. major:** Epididimisin başı. **g. minor:** Epididimisin kuyruğu. **g. pallidus:** Lentiform nukleusun daha

küçük orta bölümü. **g. pallidus necrosis:** Çeşitli zehirlenmelerde globus pallidus dokusu ölümü.

glomeratus, -a, -um: Yumak biçiminde, yumaklaşmış.

glomerularis, -e (L): Glomerülle ilgili.

glomeruli (L): Glomerüller.

glomerulosus, -a, -um (L): Yumakçıklı, yumakçık içeren.

glomerulum, -i (L): Yumakçık, böbreklerin süzücü damar yumakçığı, glomerül.

glomerulus, -i (L): Küçük çile, küçük yumak, yumakçık; böbreğin işlevsel birimini oluşturan yapılardan biri, yumak biçiminde oluşum, böbrek korteksinde kılcal damarların oluşturduğu yumak biçimindeki küçük oluşumlar; glomerül. **g. renis:** Böbrek glomerülleri. **g. of mesonephros:** Meoznefrozdaki kılcal damar tutamları. **g. of pronephros:** Pronefrostağı kılcal damar tutamları.

glomiformis, -e(L): Yumak biçiminde.

glomus, -eris (L): Yumak; top, yığın, küme, küme biçiminde, kılcal damarların birbirine sarılmasıyla oluşan küçük yumak, yumakçık arteryovenöz anastomozların oluşturduğu glomerüllü andıran yapı. **g. caroticum:** bk. glomus caroticus. **g. caroticus:** Arteria carotis communisin çatallanma bölgesinde yer alan kromafin cisimcik. **g. choroideum:** İç boynuzun karıncıkla bir-

leşim yerlerinde koryoid pleksus genişlemelerinin oluşturduğu yapı. **g. coccygeum**: Koksiksin ön tarafında, polihedral hücre kümeleri ile sinüzoidal damarlardan oluşan işlevi bilinmeyen küçük yumru. **g. intravagale**: Vagus sinirinin auriküler dalındaki küçük kemoreseptör hücre kümesi. **g. jugulare**: Jugular toplardamar bulbusunun adventitisyasında mikroskobik kemoreseptör birikintisi. **g. jugulare tumour**: Glomus jugulareyi tutan paraganglioma. **g. pulmonale**: Pulmoner arterle ilişkili karotis cisine benzer yapı. **g. tympanicum**: Orta kulak paragangliomu. **gloss (o)- (Y)**: Dil anlamı veren, dille ilgili bir durumu gösteren önek. **glossa, -ae, (Y)**: Dil. **glosso-**: bk. gloss-. **glossopalatinus, -a, -um**: Dil ve damakla ilgili. **glossopharyngeus, -a, -um(Y)**: Dil ve yutakla ilgili. **glossus, -a, -um (Y)**: Dile ait, dille ilgili. **glott- (Y)**: Dille ilgili. **glotta (Y)**: Dil. **glotticus, -a, -um (Y)**: Glottisle ilgili. **glottis, -idis (Y)**: Glottis, ses aygıtı; gırtlakta ses telleri arasındaki aralık; doğrudan plikaların kendisi içinde kullanılır; klarnet ağzı. **g. respiratoria**: bk. pars intercartilaginea rimae glottidis. **g. spuria**: bk. rima vestibuli. **g.**

vera: bk. rima glottidis. **g. vocalis**: bk. pars intermembranacea rimae glottidis. **gloutos, -i (Y)**: Kaba et bölgesi, sağrı, gluteal bölge. **glutaealis, -e(Y)**: Kaba etle ilgili, gluteus kasıyla ilgili. **glutaeus, -a, -um (Y)**: Kabaet, but, ilyeye ait. **glutealis, -e (Y)**: Kaba etle ilgili. **gluteus, -a, -um (Y)**: Kaba et. **glutos, -i (Y)**: İlye, kaba et bölgesi, gluteal bölge. **gnath- (Y)**: Çene anlamı veren önek. **gnathion, -ii(Y)**: Çene ucu; çenenin orta çizgisinin alt kenarını kestigi nokta. **gnatho- (Y)**: bk. gnath-. **gnathocephalus**: Alt çene dışında başın diğer bölümleri gelişmemiş biçimde doğan dölüt. **gnathos (Y)**: Çene. **gnatus, -us(L)**: Doğmuş. **gomphosis, -is, (Y)**: Kakılmış, gömülerek eklenmiş, bir çivinin çakılış biçimine benzer kemik eklenmesi, dişin alveol içindeki durumuna benzer kemik bağlantıları. **gon- (Y)**: Diz, köşe anlamı veren önek; tohum, eşey hücresi, döl, yavru, doğurgan, semenle ilgili anlamları veren önek. **gonada, -ium (Y)**: Eşey hücresi üreten bezler; eşey bezleri, yumurtalık ve testis. **gonadalis, -e (Y)**: Eşeybeziyle ilgili. **gonado-**: Eşeybezleri anlamı veren önek.

gonato (Y): diz, diz eklemi.
gonio- (Y): Köşe, açı anlamları veren önek.
gonion, -ii (Y): Alt çene açısının ucu, alt çene kemiğinin iki bölümünün birleşim yerindeki açı.
gony-(Y): bk. gon-.
gonyo-(Y): bk. gon-.
gracile(L): bk. gracilis. **g. fasciculus:** bk. fasciculus gracilis. **g. habitus:** İnce, kısa, narin yapı. **g. lobule:** bk. lobulus gracilis. **g. nucleus:** bk. nucleus gracilis. **g. tubercle:** bk. tuberculum nucleii gracilis.
gracilis, -e(L): İnce, narin, zarif. **g. syndrome:** Örselenme sonucu pubik kemiğin doku ölümü.
gran-: Tane, tanecik anlamı veren önek.
granula (L): bk. granule.
granularis, -e(L): Tanecikli.
granulatio, -onis (L): Taneciklenme. **g. arachnoidea-les:** Pia araknoidin püskülümstü uzantıları.
granulatus, -a, -um(L): bk. granularis.
granulo-: Tanecikli, tanecikler anlamı veren önek.
granulosus, -a, -um(L): Tanecikli, (çok) tanecikli.
gravi-: Yüklü, ağır (gebe) anlamı veren önek.
gravid (L): Gebe. **g. uterus:** Gebe rahim.
gravida, -ae (L): Gebe kadın; gebelik. **g. mulier (L):** Gebe kadın.
graviditas, -atis (L): Gebelik.
gravidus, -a-um(L): Yüklü, gebe,

hamile.

gravis, -e(L): Ağır. **g. utero (L):** Gebt kadın.
gubernaculum, -i (L): İki yapıyı birleştiren bağdokusal şerit; ileten, yöneten, idare eden; gemi dümeni, yöneten şey. **g. dentis:** Diş kesesini dişetiyle birleştiren bağdokusu şerit. **g. testis:** Fetal testisi gelişmekte olan skrotuma bağlayan mezankimal doku sütunu.
gustation: Tat alma, tatma; tat duygusu; çeşni.
gustatorius, -a, -um(L): Tat almaya yarayan, tat almayla ilgili, tat verici.
gustus, -us: Tat, tat duygusu.
guttur, -uris (L): Boğaz, gırtlak.
gyn (aeco)- (Y): Kadın; kadınlarla ilgili.
gynae- (Y): bk. gyne-.
gynatresia, -ae(Y): Vajenin kapalı olması; kadın cinsel kanalının herhangi bir bölümünün kapalı oluşu.
gyne-: bk. gyn-.
gynec-: bk. gyn-.
gyneco-: Bkz, gyn-.
gynecomastia, -ae (Y): Erkeklerde memelerin aşırı derecede büyümesi.
gyno- (Y): bk. gyn-.
gynoecium, -i: bk. gynaeceum.
gyr-: Halka, daire anlamı veren önek.
gyratus, -a, -um(L): Halka çevresindedönmek, daire çevresinde dönmek
gyri, -orum (L): Giruslar, beyin

kıvrımları. **g. cerebri**: Beyin kıvrımları.

gyro- (L): Daire, çember, halka, kıvrım, girus anlamları veren önek.

gyros (L): Dönme, döner, çevirme, daire, çember.

gyrus, -i(L): Halka, daire, çember, kıvrım, beyin yüzeyindeki kıvrımlar. **gyri orbitales**: Beynin frontal loplarının içbükey iç yüzündeki çok sayıdaki düzensiz kıvrım. **g. callosus**: bk. gyrus cinguli. **g. cinguli**: Beyin içyan yüzünde corpus callosumun üzerinde bulunan yay biçimli girus.

g. cunei: bk. cuneus. **g. dentatus**: Hipokampus içyan kenarının altında tarak dişli bozımadde oluşumu. **g. fasciolaris**: Korpus kallozumun spleniumunda dışyan uzunlamasına çizgiden dentat girusa uzanan küçük çift şerit.

g. fornicatus: Beyin yarıkürresi hilusunu çeviren atnalı biçimli kortikal kıvrım. **g. frontalis inferior**: Beyin frontal lop kabarıklığında alt frontal sulkusla silvian kıvrımı arasında uzanan kıvrım. **g. frontalis medius**: Beynin frontal lobunun kabarıklığında yukarı ve aşağı oluklar arasında uzanan kıvrım. **g. frontalis superior**: Frontal lobun kabarık yüzünün içyan kenarında ön arka uzanımlı geniş kıvrım.

g. fusiformis: Temporal ve oksipital lopların altındaki ileri derecede uzun kıvrım. **hippocampal**

g.: bk. gyrus parahippocampalis.

g. lingualis: Oksipital ve temporal lopların aşağı içyanında bulunan kısa yatay kıvrım. **g. longus**

insulae: İnsulayı oluşturan giruslardan en uzun ve arkada olanı. **g. occipitotemporalis lateralis**: bk. gyrus fusiformis. **g. occipitotemporalis medialis**: bk.

gyrus lingualis. **g. parahippocampalis**: Temporal lobun içyan yüzünde fornikat girusun alt bölümünü oluşturan girus. **g. paraterminalis**: Lamina terminalis ve anterior komissüranın hemen önündeki silindirselsel dikey beyazımtırak şerit. **g. postcentralis**: Beyin yan lobunun ön kıvrımı.

g. precentralis: Arkada santral oluk önde presantral olukla bağlı kıvrım. **g. rectus**: Frontal lobun orbital yüzünün içyanında uzanan bir girus. **g. subcallosus**: bk. gyrus paraterminalis. **g. supracallosus**: bk. indusium griseum. **g. supramarginalis**: Atral oluğun arka uzantısını örten kıvrım. **g. temporalis inferior**: Beyin temporal lobunun aşağı dışyan kenarı üzerindeki saggital kıvrım. **g. temporalis medius**: Temporal lobun dışyan yüzünde yukarı ve aşağı temporal oluklar arasında uzanan uzunluğuna girus. **g. temporalis superior**: Temporal lobun dışyan yüzünde dışyan ve üst temporal oluklar arasında uzanan uzunluğuna girus.

H

habena, -ae (L): Dizgin, şerit.

habenula, -ae (L): Bağ, dizginci şerit; dizgincik, şeritçik; epifiz tabanında şerit biçiminde uzanan kabarık bölüm, epifiz sapı.

habenularis, -e(L): Dizgin, habenula ile ilgili.

habenulo-: Habenula ile ilgili anlam veren önek.

habilis, -e (L): Kolay kullanılabilen, gerçekleştirilebilen, yönetilebilen; uygun, elverişli.

habitus, -as (L): Sahip olmak, tutmak, desteklemek, taşımak, giyinmek, kuşanmak; eğilimli, hevesli; durum, koşul; hal, huy, alışkanlık, davranış, duruş biçimi, yürüyüş biçimi, görünüş; eda, surat, hava; vücudun dış görünüşü, görünüş; kişinin belirli bir hastalığın gelişmesine ya da hastalığa yakalanmayı kolaylaştıran bazı özellikler taşıması; rahmin içindeki dölütün duruş biçimi. **h. apoplecticus:** Kızamık yüzlü, kısa boyunlu, tıknaz apopleksi eğilimi olduğu düşünülen vücut. **h. enterop-**

toticus: Kişinin iç organlarında sarkma olduğunu düşündürecek bir vücut görünümünde olması, karın bölgesini uzun ve dar, kotal açının ise 90 derecenin altında olmasıyla belirgindir. **h. phthisicus:** Tüberkülozluların kırılgan ve bitkin görünümlü vücutları.

hae-: bk. he-.

haem (ato)- (Y): Kan, kanla ilgili anlam veren önek.

haem (o)- (Y): -aem, kan, kanla ilgili anlamı veren önek.

haema (to)- (Y): Kan, kanla ilgili anlam veren önek.

haemangio-: Kan damarı anlamı veren önek.

haemangioma, -atis (Y): bk. hemangioma.

haematicus, -a, -um: Kanla ilgili.

haematiticus, -a, -um: Kan kırmızısı.

haemato- (Y): Kan anlamı veren önek.

haematologia, -ae (Y): Hematoloji.

haemo- (Y): Kan anlamı veren önek.

haemocatharticus, -a, -um: Kan temizleyici.

haemorrhoidalis, -e, (Y): Damarlarla, kanama ile ilgili, rektum damarları ile ilgili.

haemorrhoides, - um(Y): Basur, hemoroid.

hallux, -icis (L): Ayak baş parmağı. **h. valgus:** Başparmağın diğer parmaklara doğru bükülmesi. **h. varus:** Ayak başparmağının diğer parmaklardan uzaklaşacak biçimde bükülmesi.

hamatus, -a, -um (L): Çengel biçiminde, çengelli.

hamulus, -i (L): Çengelcik, çengel; kanca; olta. **h. cochleae:** Kohlea tepesinde kemik spiral laminanın çengelsi sonlanımı. **h. lacrimalis:** Krista lakrimalisin çengel biçimindeki alt ucu. **h. laminae spiralis:** Kohlea tepesinde spiral laminanın üst çengel biçimindeki ucu. **h. of hamate bone:** bk. hamulus ossis hamati. **h. of spiral lamina:** bk. hamulus laminae spiralis. **h. ossis hamati:** Os hamatumun plalmar yüzünün distal ve içyan bölümündeki çengel biçimindeki çıkıntı. **h. pterygoideus:** Pterigoid uzantının orta plağının çengel biçimli uzantısı. **pterygo-id h.:** bk. hamulus pterygoideus.

hamus, -i (L): Çengel.

haphe, -es (Y): Dokunma, dokunma duyusu.

hapis (Y): Dokunma.

hapt-: Dokunma, değme anlamı veren önek.

hapto (Y): Dokunma.

haustra (L): Kolonun uzunluğuna şeritlerin kolon duvarını büzmesine bağlı keselenme kabartıları; haustromlar. **h. coli:** Kolon kabartıları. **h. of colon:** bk. haust-ra coli.

haustum, -i (L): Kabartı, kepçe, kıvrıntı; kova; kabartı, kabarıklık; su çekine düzeneği; kalın bağırsağın boğumu.

helic (o)- (Y): Salyangoz, salyangoz biçiminde.

helicinus, -a, -um(Y): Kıvrılmış, sarmal, heliksle ilgili.

helicoidalis, -e (Y): Sarmalımsı.

helicotrema -atis (Y): Sarmal delik, salyangoz yuvası deligi.

helix, -icis (Y): Halka biçiminde kıvrımların birbirini izlediği yapı; helezon biçiminde, sarmal, kulak kepçesinin dış kenarı.

hem- (Y): Kan anlamı veren önek.

hema-: bk. hem-.

hemangio-: Kan damarı.

hemat-: bk. hem-.

hemata-: bk. hem-.

hemato-: bk. hem-.

hemi- (Y): Yarı, bir bütünün yarısı, bir yan yarımkürelerden biri anlamı veren önek.

hemiazygos (Y): Tek; tekyanlı. **h. vein:** Vena hemiazygos.

hemicrania, -ae(Y): Yarım baş ağrısı, migren ağrısı; dölütün başının yarısının oluşu.

hemisferium, -ii: Yarım küre, yarıküre.

hemisphaera, -ae: Yarıküre.

hemisphaericus, -a, -um: Yarımküre biçiminde.

hemisphaerium, -ii (Y): Beynin yarım kürelerinden herhangi biri.

hemispherium, -ii (Y): Yarımküre, yarıküre.

hemo-(Y): bk. hem-.

hemorrhoid (Y): Anüs çevresindeki toplardamarların genişlemesine bağlı meme biçimindeki sarkıntılar, hemoroid, basur.

hemorrhoidalis, -e: Rektumun alt bölümlerinin, rektumun alt bölümlerine ait.

hepar, -atis, (L): Karaciğer. **h. adiposum:** Yağlı karaciğer. **h. lobatum:** Loplara ayrılmış karaciğer.

hepat- (Y): Karaciğer anlamı veren önek.

hepat-: Karaciğer anlamı veren önek.

hepaticus, -a, -um (Y): Karaciğer, karaciğerle ilgili; karaciğer renginde, çok az sarıya bakan kahverengi.

hepatitis, -idis(Y): Karaciğer iltihabı, hepatit.

hepato- (Y): bk. hepat-.

hepatocolicus, -a, -um (Y): Karaciğer ve kolonla ilgili.

hepatoduodenalis, -e (Y): Karaciğer ve duodenumla ilgili.

hepatogastricus, -a, -um (Y): Karaciğer ve mide ile ilgili.

hepatopankreaticus, -a, -um (Y): Karaciğer ve pankreasla ilgili.

hepatorenalis, -e (Y): Karaciğer ve böbrekle ilgili.

hermaphroditismus, -i (Y): Erdişilik, erseliklik.

hermaphroditos (Y): İki eşeyi birleştiren, erdişi, erselik.

hermaphroditus, -a, -um(Y): Erdişi, erselik.

heter (o)- (Y): Diğer, çeşitli, farklı, değişik, ayrı anlamları veren önek.

hetero-: bk. heter-.

heterocephalus: Baş büyüklükleri farklı yapışık ikizler.

heterolateralis, -e (Y): Karşıda, karşı tarafta.

heteromorphus, -a, -um(Y): Değişik biçimli; yapısal ve biçimsel olarak normal biçim ve yapıdan farklı bir özellik kazanmış; başkalaşım geçirerek üreyen.

heteros (Y): Diğer, başka, değişik.

hex (a)- (Y): Altı anlamı veren önek.

hexa: Altı (6).

hiatus, -us(L): Delik, yarık, açıklık, aralık; kaslar arası yarık, kasların birbirinden ayrılması. **adductor h.:** bk. hiatus adductorius. **aortic h.:** bk. hiatus aorticus.

esophageal h.: bk. oesophageal hiatus. **h. adductorius:** Femoral atardamar ve toplardamarın addüktör kanaldan popliteal boşluğa geçtiği delik. **h. aorticus:** Diyaframda aort ve duktus torasikusun geçtiği delik. **h. canalis facialis:** Büyük petrozal sinirin geçtiği temporal kemik petroz bölümündeki kanal. **h. esophageus:** Diyaframda yemek borusu ve iki vagus sinirinin geçtiği delik. **h. ethmoidalis:** Burun boşluğu orta meatusunu dışlayan duvarında bulunan derin daroluk. **h. hernia:** Midenin yemek borusu deliğinden fıtığı. **h. ma-**

xillaris: Maksilla nazal yüzeyinden maksiler sinüse olan büyük açıklık. **h. oesophageus:** bk. hiatus esophageus. **h. of facial canal:** bk. hiatus canalis facialis. **h. sacralis:** Sakrumun alt ucunda omurga kanalı açıklığı. **h. saphenus:** İnferior fasya latadan inguinal ligamentin içyanına geçen safenöz toplardamarın femoral venle birleşmek üzere geçtiği aralık. **h. semilunaris:** bk. hiatus ethmoidalis. **h. subarcuatus:** bk. fossa subarcuata. **h. tendineus:** bk. hiatus adductorius. **h. totalis sacralis:** Bütün sakral omurların gelişimsel olarak açık oluşu. **maxillary h.:** bk. hiatus maxillaris. **oesophageal h.:** bk. hiatus esophageus. **sacral h.:** bk. hiatus sacralis. **saphenous h.:** bk. hiatus saphenus. **semilunar h.:** bk. hiatus ethmoidalis. **tendinous h.:** bk. hiatus adductorius.

hilum, -i (L): Göbek; damar ve sinirlerin organlara girdiği bölüm, salgı bezlerinde ana kanalın çıktığı bölüm. **h. lienis:** Dalağın mide yüzünde damar ve sinirlerin girdiği bölüm. **h. nodi lymphatici:** Len düğümünde damarların girip çıktığı çukurluk. **h. nuclei dentati:** Beyincik dentat nukleuaundan liflerin çıktığı bölüm. **h. nuclei olivaris:** İnferior oliver nukleustan liflerin çıktığı bölüm. **h. pulmonis:** Akciğer içyüzünde damar, sinir ve bronşların girdiği bölüm. **h. renale:** bk. hilum renalis. **h. renalis:** Renal pelvis

tepesinde böbrek yüzünde segmental renal sinirler ve damarların girdiği çukurluk. **h. splenicum:** bk. hilum lienis.

hilus-i (L): Göbek, damar, sinir vb organa girip çıktığı yer.

hippo- (Y): At anlamı veren önek.

hippocampalis, -e (Y): Hipokampus ile ilgili.

hippocampus, -i (Y): Başı ata benzeyen mitolojik bir hayvan, deniz atı; beyin yan karıncıklarının orta ve yan boynuzları üzerindeki kabarıklıklardan her biri.

Hippocrates: İsa'dan önce 460-377 yılları arasında yaşamış olan hekinliğin babası olarak kabul edilen Yunanlı hekim, Hipokrat, Bukrat hekim. **H. of Cos:** bk. Hippocrates.

hira, -ae (L): Boş bağırsak.

hirci, -orum (L): Koltukaltı kılı, kulak yolu kılları, koltuk (altı) kılları.

hircus, -i (L): Erkek keçi, teke, koç; koltukaltı kılları, koltukaltı kokusu, kulakta tragus.

hirsutismus (L): Erkeksi kıllanma.

hirsutus, -a, -um(L): Kılları sert ve dik ancak batmayan.

hirtus, -a, -um: Kısa kıllı, kılları kısa sert.

hispidus, -a, -um: Kılları uzun-sert ve batıcı.

hist (o)- (Y): Doku anlamı veren önek.

histi-: bk. hist-.

histio-: bk. hist-.

histion (Y): Doku.

histo- (Y): bk. hist-.

histos (Y): Doku, dokuma, ağ.
hol- (Y): Tam, bütün, bütünüyle anlamları veren önek.
holo- (Y): Tam, bütün.
hom- (Y): Benzer, aynı, tıpkı, benzeş, gibi, -e benzer anlamları veren önek.
homalocephalous: Başın basık olması, kafası basık olan, kafatasının düz oluşu.
homalocephalus: Basık kafalı kişi, kafatası düz olan.
homeo-(Y): Aynı, benzer anlamı veren önek.
homeomorphus, -a, -um (Y): Aynı biçimli.
homunculus, -i (L): İnsancık, cüce, insan taslağı; gyrus precentralisteki (motor) ve gyrus postcentralisteki (duyusal) merkezlerin etkisi altında olan vücut bölümlerinin yerleştirilmesiyle çizilen insan taslağı.
horizontalis, -e: Yatay, yatay olan.
hormon, -inis, (Y): Düzenleyen, tanzim eden, uyaran, içsalgı.
humeralis, -e: Üst kolla ilgili, humerusla ilgili, pazı kemiği ile ilgili.
humero-: Humerus anlamı veren önek.
humerus, -i (L): Üst kol kemiği, omuzla dirsek arasındaki pazı kemiği, humerus.
humilis, -e(L): Alçak.
humor, -oris (L): Sıvı; her türlü vücut sıvısı. **aqueous h.:** Göz ön ve arka odalarını dolduran saydam sıvı. **h. aquosus:** bk. aqueous humor. **h. vitreus:** bk. vitreous humor.

hyal- (Y): Camsı anlamı veren önek.
hyalinus -a, -um (Y): Cam gibi renksiz ve saydam.
hyalo-: bk. hyal.
hyaloideus, -a, -um (Y): Cam gibi, camsı.
hymen, -enis, (Y): Kızlık zarı, baki-relerde vajenin dış ağzını kısmen ya da bütünüyle kapatan mukozal kıvrımı. **h. annularis:** bk. annular hymen. **h. bifenestratus:** bk. bifenestrate hymen. **h. biferis:** bk. Bifenestrate hymen. **h. crescentarius:** bk. crescentic hymen. **h. cribriformis:** bk. cribriform hymen. **h. denticulatus:** bk. denticular hymen. **h. imperforatus:** bk. imperforate hymen. **h. sculptatus:** Düzensiz kenarlı himen. **h. semilunaris:** bk. lunar hymen. **h. septus:** bk. septate hymen. **h. subseptus:** bk. subseptate hymen. **h. verticalis:** bk. vertical hymen.
hymenalis, -e (Y): Kızlık zarıyla ilgili, himenle ilgili.
hyo-, (Y): U biçiminde, dil kemiği ile ilgili anlam veren önek.
hyoeides (Y): U biçiminde.
hyoglossus, -a, -um, (Y): Dil kemiği ve dille ilgili; hiyoid kemikle dil arasında uzanan kas. **h. muscle:** bk. musculus hyoglossus.
hyoideus, -a, -um (Y): Hiyoid, yunanca epsilon harfine benzeyen, U harfi gibi olan.
hyp- (Y): Altında, aşağısında, aşağıdan, aşağıda, aşağıya, -in aşağısında, altına, altından, düşük,

normalden az, olağandan az anlamları veren önek.

hypacusia, -is(Y): İşitme azlığı.

hyparterialis, -e: Atardamarın altında bulunan.

hyper- (Y): -e, -e doğru, (somut bir yer için) yukarısına, yukarısında; ötede, öteye, -den ötesine, den sonra, fazla, olağandan daha fazla, aşırı, yüksek anlamları veren önek.

hyperextensio, -onis (Y): Aşırı germe, aşırı gerilme; aşırı derecede ekstansiyon.

hyperflexio, -onis (Y): Bükülme, kıvrılma; aşırı fleksiyon.

hypermetropia, -ae (Y): Görüntünün gözde retinanın arkasına düşmesi nedeniyle uzağın iyi görülmesine karşın yakının görülememesi; yakını görmeme, uzağı görme.

hyperplasia, -ae (Y): Hücre sayısındaki artmaya bağlı büyüme, hücre sayısının artışına bağlı doku büyümesi, hiperplazi.

hypertrophia, -ae (Y): bk. hypertrophy.

hyph- (Y): Alt (ında), aşağı; (olağandan, normalden) az; anlamları veren önek.

hypo- (Y): Altında, aşağısında, az, yetersiz anlamları veren önek.

hypochondriacus, -a, um (Y): Hipokondriyuma ilişkin.

hypochondrium, -ii (Y): Karnın kaburgaların altında bulunan üst yan kısımları; epigastriumun yanında bulunan üstkarın bölgesi, geğrek.

hypochondrium, -ii(Y): Karnın kaburgalar altında bulunan bölümü.

hypocotyledon, - onis (Y): Kotiledon altında bulunan, bitki taslağında sapçık.

hypoderma, -atis (Y): Derialtı.

hypodermicus, - a, -um (Y): Derialtı bağdokusuyla ilgili.

hypogaeus, -a, -um: bk. subterraneus.

hypogastricus, -a, um (Y): Midenin ya da karnın altında olan.

hypogastrium, -i (Y): Mide altı bölgesi, alt karın bölgesi, hipogastriyum.

hypoglossalis, -e (Y): Nervus hypoglossusla ilgili.

hypoglossus, -a, -um (Y): Dil altı, dil altına ait, dilin altında bulunan.

hypoglottis (Y): Dilin alt yüzü.

hyponychium (Y): Özellikle tırnak kökü ve lunula proksimalindeki tırnak yatağı epiteli.

hypopharynx, -gis (Y): Yutağın alt bölümü.

hypophosphis, -itis (Y): bk. hypophosphite.

hypophyseos (Y): Hipofizle ilgili.

hypophysialis, -e (Y): Hipofize ait.

hypophysis, -is, (Y): Beyin alt yüzünde sella tursikaya oturmuş iki loptan oluşan içsalgı bezi; hipofiz. **h. cerebri:** bk. hypophysis. **h. sicca:** bk. posterior pituitary.

hypospadias, -ae (Y): Üretranın erkekte penis, kadında vajene açılması, hipospadias. **penile h.:** Üretranın penis gövdesi-

nin arka yüzünün orta bölgesine açılması.

hypothalamicus, -a, -um (Y): Hipotalamusun, hipotalamusla ilgili, hipotalamusa ait.

hypothalamo- (Y): Hipotalamus ablamı veren önek.

hypothalamohypophysialis, -e (Y): Hipotalamus ve hipofizle ilgili.

hypothalamus, -i, (Y): Diansefalonun talamusun altında yer alan bölümü, üçüncü karıncığın tabanını ve yan duvarlarını oluşturur; iç salgı bezlerinin serbestleştirici faktörlerini salgılayan beyin bölümü, hipotalamus.

hypothernar, -aris, (Y): Elin küçük parmağı tarafındaki kabartı, hipotenar.

hypothermia, -ae(Y): Vücut sıcaklığının düşmesi ya da düşürülmesi.

hypotympanum, -i, (Y): Timpan boşluğunun alt bölümü.

hyps- (Y): Yüksek, yükseklik, yukarı, yukarıda anlamları veren önek.

hynsi-(Y): bk. hyps-.

hypsicephalia, -ae (Y): Başın sivri oluşu.

hypso-: bk. hyps-.

hypsos (Y): Yükseklik, boy.

hyster- (Y): Rahim, rahimle ilgili, histeri ile ilgili anlamları veren önek.

hystera(Y): Rahim, dölyatağı, uterus.

hysterectomy, -ae (Y): Rahmin çıkarılması.

hysteria, -ae(Y): Histeri.

hystero-: bk. hyster-.

I

ile, ilis(L): Böğür.

ileo-: İnce bağırsağın son bölümüyle ilgili anlamı veren önek.

ileocaecalis, -o: İleum ve körbağırsak ile ilgili.

ileocolic (L): İleum ve kolonu ilgilendiren. **i. artery:** bk. arteria ileocolica.

ileocolicus, -a, -um: İleum ve kolon ile ilgili.

ileum, -i (Y): Bükülmek, kıvrılmak, kıvrım; ince bağırsakların son bölümü, jejunumla körbağırsak arasında yer alan sindirim sistemi bölümü.

ili-: İlium anlamı veren önek.

ilia, -ium: Kalça, böğür, yan.

iliacus, -a, -um(L): Böğürle ilgili, böğür; ilyak kas.

ilio-: Böğürle ilgili, kalça kemiğinin üst geniş bölümüyle ilgili, iliumla ilgili anlamı veren önek.

iliococcygeus, -a, -um: İlium ve koksiksle ilgili ya da ilişkili.

iliocostalis, -e: İlium ve kosta ile ilgili, kalça ve kaburga ile ilgili.

iliofemoralis, -e: İlium ve femurla

ilgili, kalça ve uylukla ilgili.

iliohypogastricus, -a, -um: İlium ve hiypogastriumla ilgili.

ilioinguinalis, -e: Kalça ve inguinal bölge ile ilgili.

iliolumbalis, -e: İlium ve belle ilgili.

iliopectineus, -a, -um: İleum ve pecten ossis pubis ile ilgili.

iliosacralis, -e: Kalça ve sağrı ile ilgili.

iliotibialis, -e: İlium ve tibia ile ilgili.

imbricatus, -a, -um: Kiremit biçiminde dizili, bindirmeli dizilmiş.

impar, -aris (L): Eşit olmayan, aynı olmayan, farklı; çift olmayan, tek, düzensiz, serbest olmayan.

imperforatio, -onis(L): Doğal bir açıklığın doğuştan kapalı oluşu.

imperforatus, -a, -um (L): Delinmemiş, açılmamış.

impressio, -onis (L): İz; başka bir oluşumun, bir kemik ya da organın yüzeyinde meydana getirdiği çukur. **i. cardiaca hepa-**

tis: Karaciğerin diyafram yüzünde kalbe karşılık gelen çöküntü. **i. cardiaca pulmonis:** Akciğerlerin içyan yüzlerindeki kalbe bağlı çöküntü. **i. colica:** Karaciğerin sağ lobunun viseral yüzünde transvers kolonun başlangıç yeri çöküntüsü. **i. duodenalis:** Karaciğerin sağ lobunun viseral yüzünde duodenum yerleşim çöküntüsü. **i. gastrica:** Karaciğerin sol lobunun viseral yüzünde mideye karşılık gelen çöküntü. **i. ligamenti costoclavicularis:** Köprücük kemiğinin sternal ucunun alt yüzünde kostoklaviküler ligament bağlantı bölgesi. **i. oesophagea:** Karaciğer sol lobunun arkasında yemek borusu izi. **i. petrosa pallii:** Beyin yarıküresinin alt yüzünde temporal kemik petroz bölümünün üst kenarının izi. **i. renalis:** Karaciğerin sağ lobunun viseral yüzünde sağ böbrek izi. **i. suprarenalis:** Karaciğerin sağ lobunun viseral yüzünde sağ suprarenal bezin izi. **i. trigemini:** Temporal kemiğin petrosal bölümünün ön üst yüzünde tepe bölgesine yakın olarak bulunan çukurcuk.

imus, -a, -um (L): En alttaki; benzer yapılardan en aşağıda ya da kaudal olanı.

in (L): -de (yer), içinde (yer, zaman).

in-(Y): Değil, hayır, değil, hiç, -si, -süz, yoksunluk, olmayan; bağdokusal anlamları veren, olumsuz durumları gösteren önek.

incisivus, -i: Kesici diş.

incisor (L): Kesici (diş).

incisura, -ae (L): Çentik, kertik **i.**

acetabuli: Aseabulumun alt kenarındaki çentik. **i. angula-**

ris: Midenin küçük kıvratüründe pilor kanalı ile birleşim yerindeki çentik. **i. anterior au-**

ris: Supratrajik tüberküle heliks krusu arasındaki çentik. **i. apicis**

cordis: Kalp tepesindeki küçük çentik. **i. cardiaca:** Özofagusla

mide fundusu arasındaki derin girinti. **i. cardiaca pulmo-**

nis sinistri: Sol akciğer üst lobunun ön kenarında perikarda

uyan çentik. **i. cerebelli anteri-**

or: Beyincik ön yüzünde geniş sığ çentik. **i. cerebelli posteri-**

or: Beyincik yarıkürelerinin arasında arkada falks cerebellinin

bulunduğu çentik. **i. clavicula-**

ris: Manibrium sternini köprü-

cük kemiği ile bağlantı yapan gi-

rintisi. **i. clavicularis sterni:** bk.

incisura clavicularis. **i. costalis:**

Sternum dışyan kenarında ka-

burga kıkırdığı ile birleşen girin-

tiler. **i. ethmoidalis:** Frontal ke-

miğin orbital bölümleri arasında

etmoid kemiğin yerleştiği aralık.

i. fibularis: Tibia alt ucundaki

fibula çentiği. **i. fibularis tibiae:**

bk. incisura fibularis. **i. frontalis:**

Frontal kemiğin orbital kenarın-

da bulunan küçük çentik (ba-

zen delik). **i. interarytenoidea:**

İki aritenoid kıkırdak arasında

bulunan girinti. **i. intertragica:**

Kulağın alt bölümünde tragus ve

antitragus arasında bulunan derin çentik. **i. ischiadica major:** Kalça kemiğinin arka kenarında ilium ve iskiyumun birleşim yerindeki derin girinti. **i. ischiadica minor:** İskiyum arka kenarında spina iskiadikanın altındaki çentik. **i. jugularis ossis occipitalis:** Oksipital kemiğin jugular foramen kenarını oluşturan girintisi. **i. jugularis ossis temporalis:** Temporal kemiğin jugular foramen kenarını oluşturan girintisi. **i. jugularis sternalis:** Sternumun üstündeki V biçimindeki çentik. **i. lacrimalis:** Maksilla frontal uzantısında lakrimal kemik bağlantı çentiği. **i. ligamenti teretis hepatis:** Karaciğer alt kenarında yuvarlak ligament çentiği. **i. mandibulae:** Mandibula kondiler ve koronoid uzantıları arasındaki derin çentik. **i. mastoidea:** Temporal kemiğin mastoid uzantısının içyanında digastrik kasın çıktığı yer. **i. mastoidea ossis temporalis:** bk. incisura mastoidea. **i. nasalis:** Maksilla içyan kenarındaki çentik. **i. pancreatis:** Pankreas başı unsinat uzantısını pankreas boynundan ayıran çentik. **i. parietalis:** Temporal kemiğin skuamoz ve petroz bölümleri arasındaki arka aç. **i. preoccipitalis:** Beyin yarıküresi temporal lobunun önyüz dışyan kenarındaki girinti. **i. pterygoidea:** bk. fissura pterygoidea. **i. radialis:** Ulna koronoid uzantısının radius başı ile

birleşen oyuğu. **i. radialis ulnae:** bk. incisura radialis. **i. rivini:** bk. incisura tympanica. **i. scapulae:** Skapulanın üst kenrında supraskapular sinirin geçtiği çentik. **i. semilunaris ulnae:** bk. incisura trochlearis. **i. sphenopalatina:** Palatin kemiğin orbital ve sfenoid uzantıları arasındaki derin çentik. **i. supraorbitalis:** Fronral kemiğin orbital kenarındaki oluk. **i. tentorii:** Tentoryum se-rebellinin üçgen açıklığı. **i. tentorii cerebelli:** bk. incisura tentorii. **i. terminalis auris:** Lamina tragi ile dış kulak yolu kıkırdağını ayıran derin çentik. **i. thyroidea inferior:** Tiroit kıkırdağın alt kenarının ortasındaki küçük çentik. **i. thyroidea superior:** Tiroit kıkırdağın üst kenarının ortasındaki derin çentik. **i. tragica:** Kulağın alt tarafında tragus ve antitragus arasındaki çentik. **i. trochlearis:** Ulnanın proksimal uzantısında humerus trokleasıyla bağlantı yapan çentik. **i. trochlearis ulnae:** bk. incisura trochlearis. **i. tympanica:** Timpanik hal-kanın üst kısmındaki çentik. **i. ulnaris:** Radius distal ucunun içyanında ulna başı ile birleşen girinti. **i. ulnaris radii:** bk. incisura ulnaris. **i. umbilicalis:** bk. incisura ligamenti teretis hepatis. **i. vertebralis:** Omur pedikülünün üst ve altındaki iki girintiden herhangi biri. **i. vertebralis inferior:** Omur pedikülünün üst ve altındaki iki girintiden aşağı-

da olanı. **i. vertebralis superior:** Omur pedikülünün üst ve altındaki iki girintiden yukarıda olanı.

incisurae (L.): Çentikler. **i. sanctorini:** Dış kulak yolu ön bölümündeki iki dikey yarık.

incisus, -a, -um: Derin kesik (ler)le (düzenli) bölünmüş.

inclinare (L): Eğmek, eğilmek, yönelmek, dönmek, döndürmek, saptırmak.

inclinatio, -onis (L): Meyil, eğim.

i. pelvis: Üst pelvik giriş düzleminin yatay düzlemle yaptığı açı.

incudialis, -e: Örs kemiğiyle ilgili.

incudo-: bk. incus.

incudomalleolaris, -e: Örs ve çekiç kemiği ile ilgili.

incudostapedialis, -e: Örs ve üzen-gi kemiği ile ilgili.

incus, -dis (L): Örs; orta kulakta bulunan örs biçimindeki kemik-çik, örs kemiği.

index, -icis (L): İşaret, belirti, belirtmek.

induratio, -onis (L): Sertleşme, katılaşma, sertleştirmek.

indusium, -ii (L): Kadın; zarsı üst örtü; çarşaf, peçe. **i. griseum:** Korpus kallozumun üst yüzünü örten bozmadde örtüsü.

inferior, -ius (L): Alt, alt taraf, aşağı, (daha) altta bulunan.

infero-: Alt, altta, altında anlamları veren önek.

inferolateralis, -e: Alt dışyan.

inferomedialis, -e: Alt içyan.

inferoposterior, -e: Alt arka.

infra-(L): Aşağısında, aşağıdan,

aşağıya, aşağıda, -den aşağı, bayağı, altta; alt yanında, ötesinde, ötesi, - den az anlamları veren önek.

infraauricularis, -e(L): Kulağın altında, kulaksı yapının altında.

infraclavicularis, -e(L): Köprücük kemiğinin altında bulunan.

infractus, -a, -um: bk. inflexus.

infraglenoidalis, -e: Skapula glenoid boşluğunun altıyla ilişkili.

infrahyoideus, -a, -um: Dil kemiğinin altında, hiyoid altında.

inframammarius, -a, -um: Meme altında, meme altında olan.

infranodalis, -e: Düğümçüğün altında bulunan.

infraorbitalis, -e(L) Göz çukuru-nun altında bulunan.

infrapatellaris, -e(L): Diz kapağı altında bulunan.

infrascapularis, -e: Kürek kemiğinin altında bulunan.

infraspinatus, -a, -um(L): Dikensi çıkıntının altında bulunan.

infrasternalis, -e(L): Göğüs kemiğinin altında bulunan.

infratemporalis, -e(L): Şakağın altında bulunan.

infratrochlearis, -e: Trokleanın altı ile ilgili ya da ilişkili.

infundibularis, -e: Huni biçiminde.

infundibuliformis, -e: bk. infundibularis.

infundibulum, -i (L): Huni, huni biçimindeki geçit, huniyi andıran; huni biçimindeki anatomik yapı ya da organ bölümü. **i. ethmoidale:** Burun orta meatusun-

da ön etmoid ve frontal sinüz geçitleri. **i. hypothalami**: Tüber sinereumun hipofiz sapında uzanan apikal bölümü. **i. of hypophysis**: bk. infundibulum hypothalami. **i. of lungs**: Oğulcukta akciğer tomurcuklarının uzanmış uçları. **i. of uterine tube**: bk. infundibulum tubae uterinae. **i. tubae uterinae**: Rahim tüpünün karın içine doğru huni biçiminde genişlemiş ucu.

inguen, -inis(L): Kasık.

inguinalis, -e(L): Kasığın, kasık bölgesinin, kasık bölgesiyle ilgili: Kasık bölgesine ait.

inguino-: bk. inguin.

inion, -i(Y): Ardkafa kemiğinin dış yüzündeki en çıkıntılı nokta.

innervatio, -onis(L): Bir bölge ya da organın sinirle donanması.

innervation: Sinir donanımı.

innominatus, -a, -um(L): Adsız, isimsiz.

ino-: bk. in-.

insertio, -onis(L): Tutunma, bağlanma, yapışma.

insertus, -a, -um: İçeriye sokulmuş, birleşmiş.

inspectio, -onis: Gözle inceleme, gözle muayene.

inspiratio, -onis: Soluk alma.

insula, -ae(L): Ada, adacık, pankreastaki Langerhans adacıklarından her biri; beyinde sylvius yarığının tabanında bulunan üçgen biçimindeki bölge; deride renk farkı gösteren lekelenmeler.

insularis, -e: İnsulayla ilgili ya da bunlara ilişkin.

integumentum, -i(L): Örtü, vücutu örten doku, ovülün dış örtüsü, deri, örtü. **i. commune**: bk. integumentum.

inter-(L): Arasında, iki taraflı, karşılıklı, arasına, içine, araya girmek, -e karışmak anlamları veren önek.

interalveolaris, -e: İki alveol arasında olan.

interarticularis, -e: İki eklem arasında bulunan.

interarytenoideus, -a, -um: İki aritenoid arasında olan.

interatrialis, -e: Kulakçıklar arası, iki kulakçık arasında olan.

intercalaris, -e(L): Araya koymak, araya konulmuş, araya sokulmuş.

intercalatus, -a, -um: İki oluşum arası.

intercapitularis, -e: Başçıklar arasında.

intercarpalis, -e: El bilek kemikleri arası.

intercarpeus, -a, -um: bk. intercarpalis.

intercartilagineus, -a, -um: Kavernöz cisimler arası, kavernöz cisimler arasında olan.

intercellularis, -e: Hücreler arası.

interchondralis, -e: Kıkırdaklar arası.

intercilium, -e: Glabella (iki kaş arası).

intercondylaris, -e: İki kondil arasında olan.

intercostalis, -e(L): Kaburgalar arasının, kaburgalar arasında.

intercostobrachialis, -e(L): Kostalar arası ve kolla ilgili.

intercruralis, -e: İki bacak arası, iki dal arası.

intercuneiformis, -e: Küneiform kemikler arası.

interdentalis, -e: Dişler arası.

interdigital, -e(L): İki parmak arasında.

interdigitatio, -nnis: Parmaklı olma, dişli olma.

interfascicularis, -e: Demetlerarası.

interfoveolaris, -e: İki foveola arasında olan.

interhemisphaericus, -a, -um: Beyin yarıküreleri.

interhemisphericum, -a, -um: Beyin yarıküreleri arasında bulunan.

interiliacus, -a, -um: İliumlar arası.

interior, -ius(L): (daha) içte bulunan; i çte, iç tarafta, içerde; içte yerleşik durumda, içteki.

interire (L): Arasına gitmek, araya gitmek, elden gitmek, kaybolmak, yitmek, zayı olmak.

interjectio, -onis (L): Atış, atma, fırlatma.

interlobaris, -e(L): Loplarda bulunan.

intermediolateralis, -e(L): Arada ve bir yanda, ortada değil ve dış kenar arasında.

intermediomedialis, -e (L): İki iç yan arası, iki iç yan arasında bulunan (nucleus intermediomedialis)

intermedium (L): Arada, ortada.

intermedius, -a, -um (L): İki şeyin arasında ortada olan; arada, ara.

intermembraneus, -a, -um: İki zarsı yapı ya da zar arası, iki zar

arasında olan.

intermesentericus, -a, -um: İki mezenter arası.

intermetacarpalis, -e: Metakarplar arası ile ilgili.

intermetacarpeus, -a, -um: Metakarplar arası, metakarplar arasında bulunan.

intermetatarsalis, -e: Metatarslar arası ile ilgili.

intermetatarsus, -a, -um: Metatarslar arası; metatarslar arasında bulunan.

intermuscularis, -a, -um: İki kas arasında bulunan.

internasalis, -e: Burun kemikleri arasıyla ilgili, burun kemikleri arasına ilişkin.

internus, -a, -um (L): İç, iç tarafta olan, içinde; bağırsağa ait.

intero-: İç, içte, içten.

interoceptivus, -a, -um: İç organ duyularının algılanmasıyla ilgili.

interoceptor, -oris: İç organların duvarında yer alan küçük duysal reseptörlerle ilgili.

interosseus, -a-um(L): İki kemik arasında olan.

interparietalis, -e (L): Bir bölümün duvarları arasında; yankafa kemikleri arasında.

interpeduncularis, a, -um: İki beyin sapı arasında bulunan.

interphalangealis, -e: Parmak kemikleri arasıyla ilgili.

interphalangeus, -a, -um: Parmak kemikleri arası, parmak kemikleri arasında bulunan.

interpubicus, -a, -um: Pubik kemikler arasında.

interradicularis, -e: Kökler arasında bulunan.

intersectio, -onis (L): Kesişim, çaprazlama, ara bölme, aradan kesen.

intersigmoideus, -a, -um (L, Y): Sigmoidler arası, sigmoidler arasında bulunan.

intersinualis, -e: Sinüsler arası.

interspinalis, -e: Spinal çıkıntılar arasında olan.

interstitialis, -e: Doku içinde, hücreler arasında bulunan.

interstitium, -i (L): Ara boşluk, ara yer.

intertarsalis, -e: Ayak bilek kemikleri arası ile ilişkili ya da ilgili.

intertarseus, -a, -um: Ayak bilek kemikleri arası, ayak bilek kemikleri arasında bulunan.

intertendineus, -a, -um: Kas kirişleri arası, kas kirişleri arasında bulunan.

interthalamicus, -a, -um: Talamuslar arası, talamuslar arasında bulunan.

intertragicus, -a, -um (L, Y): Traguslar arası, traguslar arasında bulunan.

intertransversarius, -a, um: İki transvers çıkıntı arasında olan.

intertrochantericus, -a, -um: Trokanterler arası, trokanterler arasında bulunan.

intertubercularis, -e: İki tuberkül arasında olan.

interuretericus, -a, -um: Üreterler arası, üreterler arasında bulunan.

intervaginalis, -e: Kılıflar arası, kılıflar arasında bulunan.

intervallum, -i: Aralık.

intervenosus, -a, -um: Toplardamarlar arası, toplardamarlar arasında bulunan (tuberculum intervenosum)

interventricularis, -e: Karıncıklar arasında bulunan.

intervertebralis, -e(L): Omurlar arasında bulunan.

intestinalis, -e(L): Bağırsak kanalına özgü.

intestinum, -i (L): Bağırsaklar; içorganlar. **i. crassum:** Kalın bağırsak.

i. tenue: İnce bağırsak. **i. caecum:**

bk. caecum. **i. crassum:** Kalın bağırsak.

i. ileum: bk. ileum. **i. jejunum:** bk. jejunum.

i. rectum: bk. rectum. **i. tenue:** İnce bağırsak.

intestinus, -a, -um(L): Bir şeyin içinde bulunan, iç.

intima, -ae(L): En içte bulunan; kan damarlarının iç yüzünü döşeyen katman.

intimus, -a, um(L): En iç, en yakın olan, en derin.

intra-(L): İçi, İçinde, içine, -e, -ye, içeri, iç, içeride bulunan anlamları veren önek.

intraabdominalis, -e(L): Karın içi, karını içinde bulunan.

intraalveolaris, -e: Alveoller içinde bulunan.

intraarterialis, -e (L): Atardamar içinde.

intraarticularis, -e(L): Eklem içinin, eklem içiyle ilgili.

intracanalicularis, -e: Kanalcık içinde, kanalikül içinde.

intracapsularis, -e: Kapsül içi, kapsül içinde.

intracardialis, -e (L): Kalp içi.
intracellularis, -e(L): Hücre içi, hücre içinde.
intracranialis, -e(L): Kafatası içinde bulunan.
intracutaneus, -a, -um: Deri içi, deri içinde.
intradermalis, -e (L): Deri içi, deri içine.
intrafusalis, -e: İğ içiyle ilgili, kas içiği içinde.
intraglandularis, -e: Salgı bezi içiyle ilgili, salgı bezi içi.
intrajugularis, -e: Foramen jugulare içi, foramen jugulare içinde.
intralaminaris, -e: Lamina içi, lamina içinde.
intralobaris, -e: Lop içi, lop içinde.
intramuralis, -e(L): Organların duvarı içinde bulunan.
intramuscularis, -e(L): Kas içi, kas içine.
intra-occipitalis, -e: Oksipital kemik içi, oksipital kemik içinde.
intra-ocularis, -e: Göz içi, göz içinde.
intraparietalis, -e: Beyin yan lobu içi, yan lop içinde; duvar içinde.
intraparotideus, -a, -um: Parotis bezi içi, parotis bezi içinde.
intraperitonealis, -e: Peritonla sarılı olan, periton içinde olan.
intrapleuralis, -e: Plevra içinde; plevra boşluğunda.
intrapulmonalis, -e(L): Akciğer içinde.
intratendineus, -a, -um(L): Tendon içi, kas kirişi içi.
intratesticular: Testis içine, testis içinde.

intrathalamicus, -a, -um(L): Talamus içi, talamus içinde olan.
intra-uterinalis, -e: Uterus içinde, anne karnında bulunan.
intrauterinus, -a, -um (L): Rahim içi.
intravaginalis, -e: Vagina içinde bulunan, vaginal yolla.
intravenosus, -a, -um(L): Toplardamar içinde olan, toplardamar yolu ile.
intricatus, -a, -um: Birbiriyle çok karışmış.
intrinsecus(L): İçte, içeri doğru.
intro-: bk. intra-.
introcurvus, -a, -um: bk. inflexus.
introflexus, -a, -um: bk. inflexus.
introitus, -a, -um (L): Giriş, girim, giriş deliği. **i. canalis:** Fasiyal kanall giriş. **i. vaginae:** Vajen girişi, vajen deliği.
intromissio, -onis: İçine girme, içine sokulma; iç içe yerleştirilme.
introrsus -a, -um: İçeriye doğru, içeriye dönmüş, içe bakan.
intumescencia (L): Şişlik, şişkinlik, kabarıklık.
intumescencia, -ae (L): Şişkinlik, kabarıklık.
intus: İç taraf (t)a.
-inus, -a, -um (L, Y): İlgili ya da hal; benzerlik ya da şekil anlamı veren sonek.
inversio, -onis: İçe dönme.
invertio, -onis: bk. inverio.
investiens, -entis (L): Saran, sarmalayan.
involucrum, -i (L): Kılıf, örtü; örtücü katman; bürüm; sekestrumu saran kemik katmanı.

involutio, -onis(L): Dürülme, dürülüş, eski hacmine dönme, küçülme (hacimsel olarak)

involutus -a, -um: (her iki) kenarı içe doğru kıvrılmış.

ipse-: Aynı, aynı tarafta, kendi, kendi kendine, kendi kendini anlamları veren önek.

ipsi-: bk. ipse-.

ipsilateralis, -e: Aynı tarafta, aynı yanda, kendi bulunduğu tarafla ilgili.

ir-: Olumsuz anlam veren önek; içeri, içine almamları veren önek.

irid- (Y): İris anlamı veren önek.

iridicus, -a, -um(L): İris ile ilgili.

irido-: bk. irid-.

iris, -idis, (Y): Gözbebeğinin çevresindeki renkli bölüm. **i. bicolor:** İki renli iris. **i. bombe:** Kabarık iris. **i. dehiscence:** İriste delikçikler oluşu.

is- (Y): Eşit, benzer, eş, özdeş, aynı anlamları veren önek.

isch- (Y): Durdurmak, yavaşlatmak; eksiklik, yetersizlik, yetmezlik, kesme, durdurma, engelleme, baskılama, bastırma anlamları veren önek.

ischi- (L, Y): Kalça, iskiyum anlamı veren önek.

ischia (L, Y): İskiyum kemikleri, kalça eklemi.

ischadicus, -a, -um (L, Y): Kalça ağrısı.

ischialis, -e (L, Y): bk. ischiadicus.

ischias, -adis (L, Y): Kalça ağrısı.

ischio- (L, Y): bk. ischi-.

ischioanalis, -e (L, Y): İskiyum ve anüsle ilgili.

ischion, -i (L, Y): Kalça.

ischiorectalis, -e (L, Y): İschion ve rektumla ilgili.

ischium, -i (L, Y): İskiyum, koksanın üç kemiğinden yan ve altta olanı; kalçanın oturak bölümü, oturga.

ishiocavernosus, -a, -um (Y) (L): İschion ve kavernöz cisimle ilgili.

ishiofemoralis, -e (Y) (L): İschion ve femurla ilgili.

iso- (Y): Aynı, eşit, benzeşme, eş anlamı veren önek.

isocoria, -ae (Y): Gözbebeklerinin eşit büyüklükte oluşu.

isodactylia, -ae (Y): El ya da ayak parmaklarının eşit uzunlukta oluşu.

isomorphus, -a, -um (Y): Eşbiçimli.

-ist: Uzman anlamı veren sonek.

isthmicus, -a, -um (Y): İstmusla ilgili.

isthmicusus -a, -um (Y): İstmusla ilgili.

isthmus (Y): bk. isthmus(L).

isthmus, -i, (L): Dar boğaz, geçit, kıstak; bir kanalın ya da geçidin daralmış bölümü; benzer yapıdaki bölümleri birleştiren dar bağlantı bölgesi. **i. aortae:** Sol subklavyan atardamarın hemen distalindeki aort daralma bölgesi. **i. cartilaginis auris:** Dış kulak yolu kıkırdığını tragus lamineasına bağlayan dar bölüm. **i. faucium:** Boğaz geçidi. **i. faucium:** Ağız boşluğunu orofaenkse bağlayan daralma. **i. gyri cingu-**

li: Singular girusuzn hipokampal girusla bağlanan daralmış bölümü. **i. gyri fornicati:** bk. isthmus gyri cinguli. **i. prostatae:** bk. isthmus of prostate. **i. tubae uterinae:** Rahim tüpünü rahime bağlayan dar bölüm. **i. uteri:** Rahim gövdesi ile serviks arasındaki daralmış bölüm. **oropharyngeal i.:**

Ağız boşluğu ile yutak arasındaki daralmış bölge.

iter (L): Yol, tübüler geçit, iki bölüm arasındaki geçit, tüp geçit. **i. a tertio ad quartum ventriculū:** Üçüncü karıncıktan dördüncüye uzanan yol, aqueductus cerebri.

J

jejun-: Jejunum anlamı veren önek.
jejunalis, -e(L): Jejunuma ait, jejunal.

jejunitis, -idis: Jejunum iltihabı.

jejuno-: bk. jejun-.

jejunum, -i (L): Boş bağırsak, ince bağırsağın ikinci bölümü; duodenum ile ileum arasındaki ince bağırsak bölümü.

jejunus, -a, -um(L): Boş; aç, aç karnına.

jugularis, -e(L): Boyunla ilgili.

jugulo-: Boyun anlamı veren önek.

jugulodigastricus, -a, -um: Boyun ve digastrik kasla ilgili.

jugulo-omohyoideus, -a, -um: Boyun ve musculus omohyoideusla ilgili.

jugulum, -i (L): Boyun, boyun kemiği; gırtlak; sternumun üstündeki çukurluk.

jugum, -i (L): Dağ sırtı, kabartı; boyunduruk; tepe, organ kabartısı; iki oluşum arasında uzanan kabartı ya da oluk biçimindeki birleştirici yapı.

junctio, -onis (L): Eklem, kaynaşma, birleşme.

junctura, -ae (L): Bağlantı, birleşme; eklem, oynak; iki kemiğin birbiri ile birleştiği yer, eklem, birleşme yeri, eskiden eklem karşılığı ya da bağlantı karşılığı kullanılan ancak günümüzde giderek kullanım dışı kalan Latince bir terim. **j. cartilaginea**: bk. articulatio cartilaginis. **j. fibrosa**: bk. articulatio fibrosa. **j. lumbosacralis**: bk. articulatio lumbosacralis. **j. sacrococcygea**: bk. articulatio sacrococcygea. **j. synovialis**: bk. articulatio synovialis. **j. e cinguli membri superioris**: bk. articulationes cinguli membri superioris. **j. e membri inferioris liberi**: bk. articulationes membri inferioris liberi. **j. e membri superioris liberi**: bk. articulationes membri superioris liberi. **j. e ossium**: Eklem. **j. e tendinum**: Kirişler arası bağlantı. **j. e zygapophyseales**: bk. articulationes zygapophyseales.

juxta (L): Yan yana koy, “dargınmış gibiydi”, yanında, yakınında. **j. articular:** Eklem yanında; eklemle bitişik.

juxta-: Yakın, yanında, bitişik, yanı, yanı başında, bir sonra gelen, yan yana anlamları veren önek.

juxtaarticularis, -e (L): Eklem yakınında.

juxtacolicus, -a, -um (L): Tepeciğin yanında.

juxtaglomerularis, -e(L): Glomerül yanında.

juxtaintestinalis, -e(L): Bağırsak yakınında ya da bitişik.

juxtamedullaris, -e(L): Medullanın yakınında ya da bitişik.

juxtaoesophagealis, -e(L): Hemen özofagusun yanında ya da ona bitişik.

juxtapositio, -onis (L): Yan yana oluş, bitişik olma.

K

kardia, -ae (Y): Kalp, y�rek.

kera- (Y): Boynuzsu tabaka, kornea anlamları veren �nek.

kerat-: Kornea anlamını veren �nek; boynuzsu katman anlamını veren �nek.

keratinum, -i (Y): Boynuzsu madde.

keratitis, -idis: Kornea iltihabı, kornea yangısı.

kerato, keratos (Y): Boynuzsu; kornea ile ilgili; hiyoid kemiğın b�y�k kornusuyla ilgili.

khoane (Y): Huni.

khondros (Y): Kıkırdak.

kiasma, -atis (Y): bk. chiasma.

klino (Y): Eğim verme; yatırma.

klisis (Y): Eğim.

koilia (Y): Karın boşluğu, karın, karınla ilgili.

koilo-(Y): �ukur, ��k�k anlamını veren �nek.

koilos (Y): Kovuk, oyuk, �ukur, k�se, damar, boşluk, kanal.

kolon (Y): Kolon.

kolpitis, -idis: Vajen iltihabı.

kolpos (Y): Bağır, kucak, sine; vajen, kılıf, kın.

kore (Y): G�zbebeğı.

korona (Y): Ta�, �elenk.

kotyle (Y): K�se, fincan.

kotyledon (Y): Hokka �eklinde, �enek.

kole (Y): Takılı, u�suz, penis. **k. feminus (Y):** Klitoris.

kyphos (Y): Kambur, kamburluk �ıkıntısı.

kyphosis, (Y): Kambur, omurganın arkaya doğıru h�rg�� gibi �ıkıntı yapması.

kystis (Y): Kese, mesane, torba.

kytos (Y): H�cre, boşluk.

L

labi, -or (L): Düşme, çöküş; leke-
lenme, yüz karası; dudak.

labi-: Dudak anlamı veren önek.

labia (L): Dudaklar.

labialis, -e: Dudağın, dudakla ilgili.

labiatus, -a, -um: Dudaklı.

labidodontia, -ae: Üst ön dişle-
rin kesici uçlarının alt ön dişle-
rin kesici uçlarıyla karşı karşıya
oluşu.

labio-: Dudak, dudakla ilgili an-
lamları veren önek.

labiodentalis, -e: Dudak ve dişler-
le ilgili.

labiolum, -ij (L): Dudakçık.

labium, -ii (L): Dudak ya da dudak
biçimindeki oluşum; kenar. **1. an-
terius ostii uteri:** Rahim serviks
ağzının ön dudağı. **1. externum
cristae iliacae:** Krista ilyakada
üstte eksternal yatık ve latissi-
mus dorsi, altta fasya lata ve ten-
sör fasya lata bağlanan bölümü. **1.
inferius oris:** Ağzın alt dudağı. **1.
internum cristae iliacae:** Krista
ilyakanın transversus abdominis,
kuadratus lumborum ve erektör

spina kaslarının bağlandığı iç bö-
lümü. **1. laterale lineae asperae:**

Femur linea asperasının dışyan
kenarı. **1. limbi tympanicum la-**

minae spiralis: Spiral organ ba-
zilar laminasının dayandığı lim-
bus lamina uzantısı. **1. limbi ves-**

tibulare laminae spiralis: Spiral
Lamia limbusunun vestibüler du-
dağı. **1. majus:** Kadında pudendal

yarığının büyük dudak biçiminde-
ki oluşumları. **1. majus:** Vulvayı

çevreleyen kabarık deri kıvrımı. **1.**

majus pudendi: bk. labium ma-
jus. **1. mediale lineae asperae:**

Femur linea asperasının içyan ke-
narı. **1. minus:** Vajinal vestibül

ağzındaki dudak biçimindeki kü-
çük kıvrımlar. **1. minus puden-**

di: bk. labium minus. **1. posterius
ostii uteri:** Serviksin ostiumu ar-

kadan çeviren bölümü. **1. superi-**

us oris: Ağzın üst dudağı. **1. ureth-**

rae: Üretra çevresindeki özelleş-
miş deri kıvrımı. **1. uteri:** Rahmin

dış ağzının açıklığı. **1. vocale:** bk.

plica vocalis.

labrum, -i (L): Dudak, kenar; girim, bir girişin deliğini örten dudaksı oluşumlar. **1. glenoidale:** Skapula glenoid kavitesinin kenarındaki fibrokıkırdak halka.

labyrinthi (L): Dolambaçlar.

labyrinthicus -a, um (L, Y): Dolambaçla ilgili, dolambaca ait.

labyrinthus, -i (L, Y): Dolambaç, birbiriyle bağlantılı boşlukların oluşturduğu karmaşık geçitler sistemi. **1. cochlearis:** Kohleanın zar dolambaç, spiral organ ve perilenfatik kanalları içeren bölümü. **1. ethmoidalis:** Burun boşluğunun dışyan duvarını da oluşturan ince kemik duvarlı odacıklar külesi. **1. membranaceus:** Zar dolambaç. **1. osseus:** Kemik dolambaç. **1. vestibularis:** Zar dolambacın yarım daire kanalları ve kemik dolambaç vestibülünü içeren bölümü.

lacertus, -i (L): Omuzdan dirseğe kadar olan kaslı bölüm, pazı; günümüzde bu anlamda kullanılmaz; anatomide bağdokusal kol ya da band biçimindeki oluşumlar; lifsel dağılımı, şerit biçiminde yayılma. **1. cordis:** Trabeküla karnealardan herhangi biri. **1. fibrosus:** bk. aponeurosis musculi bicipitis brachii. **1. medius:** bk. ligamentum longitudinale anterius. **1. musculi recti lateralis:** Dışyan rektus kasının sfenoid kemiğin büyük kanadına bağlanan kiriş parçası. **1. of lateral**

rectus muscle: bk. lacertus musculi recti lateralis.

lachry-: bk. lacri-.

lachrymo-: bk. lacrimo-.

lacinia, -ae: Saçak biçiminde bölün. **1. tubae:** bk. fimbria tuba uterina.

laciniatus, -a, -um: Kıvrılmış, dildilmiş; düzensiz derin kesilmiş ya da ayrılmış parçaları dar ve sivri uçlu olan.

lacri-: Gözyaşı anlamı veren önek.

lacrima, -ae (L): Gözyaşı.

lacrimalis, -e: Gözyaşı ve gözyaşı bezi ile ilgili.

lacrimans, -ntis: Gözyaşı döken.

lacrimo-: Göz yaşı ve göz yaşı organlarıyla ilişkili anlamları veren önek.

lact-: Süt anlamı veren önek.

lactare (L): Süt vermek, süt salgılamak.

lactatio, -onis(L): Süt salgısı; emzirme, emziklilik dönemi.

lactifer, -a, -um: Süt taşıyan, süt götüren.

lactiferus, -a, -um: Süt götüren, süt taşıyan.

lacto-: bk. lact-.

lacuna, -ae(L): Hendek, çukur, oyu, gölet; çukurcuk ya da çöküntü; aralık, damar ve kasların geçit yeri; boşluklar, kenardaki yenikler, potansiyel ya da gerçek eksiklik ya da yetersizlikler ya da herhangi bir küçük boşluk.

lacunaris, -e(L): Küçük boşluk ya da çukurcuklarla ilgili.

lacunula (L): Çok küçük çukurcuk ya da boşluk, çok küçük aralık.

lacunule: bk. lacunula.

lacus, -us (L): Su birikintisi, pnar, göze, göl; sıvı ile dolu küçük boşluk, gölcük. **l. lacrimalis:** Gözün içyan açısındaki üçgen biçiminde alan, gözyaşı pnarı.

laeve (L): Villusu olmayan.

laevigare (L): Kayganlaştırmak, cilalamak.

laevis, -e(L): Kaygan.

laevo-: bk. levo-.

laevus, -a, -um(L): Sol, solda.

lagophthalmia, -ae (Y): Göz kapaklarının tam kapanmaması; tavşan gözü.

lagophthalmus, -i (Y): bk. lagophthalmia.

lagophthalmia: Üst göz kapağının tam kapanmaması.

lagophthalmos (Y): bk. lagophthalmia.

lagophthalmus: bk. lagophthalmia.

lal-: Konuşma anlamı veren önek.

lambda, -ae (Y): Yunan alfabesindeki L harfi; kafatasında lambdoid ve sagittal sütürlerin birleşme yeri.

lambdoid: Lambdaya benzeyen, lambda harfi biçiminde.

lambdoides, -is (Y): L biçiminde.

lambdoideus, -a, -um (Y): Lambda harfine benzeyen.

lamella, -ae (L): Yaprakçık; ince yaprak biçiminde kemik levha; pul; sayfa; ince tabaka.

lamellosus, -a, -um: Yapraklı yapı; ince lamelli yapı.

lamina, -ae (L): İnce plak, levha, tabaka; sayfa; katçık; zarsı

ince düz katman. **alar l. of neural tube:** Oğulcukta nöral tüpün dışyan duvarının dorsal bölümü. **basal l. of semicircular duct:** bk. membrana basalis ductus semicircularis. **basement l.:** bk. basement membrane. **bony spiral l.:** bk. lamina spiralis ossa. **l. affixa:** Oğulcuk beyni sol karıncık içyan epandimal duvarının daha sonra dışyan karıncık tabanını oluşturan bölümü. **l. alaris:** bk. alar lamina of neural tube. **l. anterior vaginae musculi recti abdominis:** Rektus kasının kasın önünde bulunan bölümü. **l. arcus vertebrae:** Omur yayının düzleşmiş arka bölümü. **l. basalis:** bk. basal lamina of neural tube. **l. basalis choroideae:** Koroidin retina pigmente katmanına değen, saydam iç katmanı. **l. basalis corporis ciliaris:** Kirpiksi cismin koroidin bazal laminası ile devan eden en iç katmanı. **l. basilaris cochleae:** Kohleyi skala timpaiden ayırn mezotelyal hücrelerle kaplı ince doku katmanı. **l. cartilaginis cricoideae:** Krikoid kırırdağın arka bölümünü oluşturan dörtgen plak. **l. cartilaginis lateralis tubae auditivae:** Östaki kırırdağın bölümünün dışyan laminası. **l. cartilaginis medialis tubae auditivae:** Östaki kanalı kırırdağın bölümünün içyan laminası. **l. cartilaginis thyroideae:** Tiroit kırırdağının bir çift ince dörtgen plağından her biri. **l. chorioca-**

pillaris: Gözde koroideanın iç katmanı. **1. choroidea:** Tela koroideanın iç katmanını oluşturan değişmiş ependimal hücre katmanı. **1. choroidea epithelialis:** bk. lamina choroidea. **1. choroïdocapillaris:** Gözde koroideanın kılcallardan oluşan iç katmanı. **1. cinerea:** Optik kiazmadan yukarı geçen üçüncü karıncığın rostral kenarını yapan ince plak. **1. cribrosa ossis ethmoidalis:** Dolambacın asılı olduğu yatay lamina, ortasına lamina perpendicularis bağlanır. **1. cribrosa sclerae:** Skleranın optik sinir liflerinin geçtiği bölümleri. **1. densa:** Böbrekte glomerülusun ileiri derecede kalın bazal zarı. **1. dentata:** Spiral lamina limbusunun vestibüler labiumu. **1. dorsalis:** bk. alar lamina of neural tube. **1. dura:** Dental alveolu döşeyen sert katman. **1. elastica anterior:** bk. anterior limiting layer of cornea. **1. elastica posterior:** bk. posterior limiting layer of cornea. **1. episcleralis:** Sklera dış yüzü ile gözküresinin fasiyal kılıfı arasında kırılğan hareketli gevşek bağdokusu katmanı. **1. epithelialis:** bk. lamina choroidea. **1. externa cranii:** Kranyal kemiklerin dış sert katmanı. **1. fibrocartilaginea interpubica:** Simfisis pubiste pubik kemikleri bireştiren fibrokıkırdak disk. **1. fibroreticularis:** İlişkili bağdokusunun devamı olan bazal membran katmanı. **1. fusca of sclera:**

Skleranın koroidle bağlantılı kırılğan gevşek, bağdokusu katmanı. **1. fusca sclerae:** bk. lamina fusca of sclera. **1. horizontalis ossis palatini:** Palatin kemiğin kemik plağın arka bölümünü oluşturan bölümü. **1. interna cranii:** Kranyal kemiklerin sert iç katmanı. **1. internal ossium cranii:** bk. lamina interna cranii. **1. lateralis cartilaginis tubae auditivae:** Östaki kıkırdak bölümünün dar dışyan bölümü. **1. lateralis processus pterygoidei:** Her iki yanda büyük sfenoid kemik kanadının ve gövdesinin birleşim yerinden aşağı uzanan iki plaktan daha büyük ve en dışyanda olanı. **1. limitans anterior corneae:** Korneanın substantia propria ve dış stratifiye epitelinin bazal laminası arasında bulunan saydam homojen hücresiz katman. **1. limitans posterior corneae:** Korneanın substantia propria ve endotel katmanı arasındaki saydam homojen asellüler katman. **1. lucida:** Epitel hücreleri ve bazal zarla çevrili diğer hücrelerin plazmalemmaları ile temas eden bazal zarların açık boyanan katmanı. **1. medialis cartilaginis tubae auditivae:** Östaki borusunun kıkırdak bölümünün geniş orta bölümü. **1. medialis processus pterygoidei:** Her iki yanda büyük sfenoid kemik kanadının ve gövdesinin birleşim yerinden aşağı uzanan iki plaktan daha küçük ve

içyanda olanı. **1. medullaris lateralis corporis striati:** Putameni globus pallidustan ayıran liflerin oluşturduğu ince katman. **1. medullaris medialis corporis striati:** Globus pallidusun dışyan ve içyan segmentlerini ayıran ince lif katmanı. **1. membranaea cartilaginis tubae auditivae:** Dışyan laminayla birlikte östaki borusunun dışyan ve içyan duvarlarını tamamlayan bağdokusu zar. **1. modioli:** Modiolusun devamı olan helikotremanın hamulusunu oluşturan kemik plak. **1. muscularis mucosae:** Sindirim kanalı duvarında lamina propria mukozanın dışında tela submukozaya komşu ince düzkas katmanı. **1. orbitalis ossis ethmoidalis:** Orbitanın içyan duvarını ve etmoid dolambacın dışyan duvarını oluşturan ince etmoid kemik plağı. **1. papyracea:** bk. lamina orbitalis ossis ethmoidalis. **1. parietalis:** Bir kese ya da bursa kılıfının dış katmanı. **1. parietalis pericardii:** Seröz perikardın dış bölümü. **1. parietalis tunicae vaginalis testis:** Tunika vajinalis testisin dış katmanı. **1. perpendicularis:** Bir kemiğin dikey düzleme yakın plağı. **1. perpendicularis ossis ethmoidalis:** Etmoid krista galisinden aşağı sarkan ince kemik plağı. **1. perpendicularis ossis palatini:** Palatin kemiğin yatay laminadan yukaeri uzanan bölümü. **1. posterior vaginae musculi recti abdominis:**

Rektus abdominis kılıfının kasın üst üçte ikisini kaplayan arka bölümü. **1. pretrachealis:** bk. pretracheal fascia. **1. prevertebralis:** bk. prevertebral fascia. **1. profunda:** Katmanlar arasında en altta olanı. **1. profunda fasciae temporalis:** Temporal akzarın derin bölümü. **1. profunda musculi levatoris palpebrae superioris:** Üst göz kapağının levator kasının üst tarsal plağa bağlanan derin lifleri. **1. propria:** Müköz zar epitelinin altındaki bağdokusu katmanı. **1. propria mucosae:** bk. lamina propria. **1. propria of semicircular duct:** bk. membrana propria ductus semicircularis. **1. quadrigemina:** bk. lamina of mesencephalic tectum. **1. rara:** Bazal zarın lamina densasının iki yanındaki elektron geçirgen katman. **1. rostralis:** Beyin içyan kesitlerinde görülen beyazımsı çizgi. **1. septi pellucidi:** Korpuskalozumdan fornikse uzanan iki saydam bölmeden biri. **1. spiralis ossea:** Kohlea spiral kanalını bölen modiolus çevresinde sarmal yapan çift plaklı kemik. **1. spiralis secundaria:** Kohleanın ilk dönüsünde dış duvarda spiral laminanın karşısındaki kabartı. **1. superficialis fasciae cervicalis:** Derin servikal akzarın yüzeysel katmanı. **1. superficialis:** Katmanlı bir yapıda en dışta olan katman. **1. superficialis fasciae temporalis:** Temporal akzarın yüzeysel kat-

manı. **1. superficialis musculi levatoris palpebrae superioris:** Üst göz kapağı levator kasının üst göz kapağı derisine uzanan yüzeyel lifleri. **1. suprachoroidea:** Koroidin dış yüzünde gevşek pigmente bağdokusu katman. **1. supraneuroporica:** 3. karıncık koroid zarının Monro deliğinin tavanının oluşturan bölümü. **1. tecti mesencephali:** bk. lamina of mesencephalic tectum. **1. terminalis cerebri:** bk. lamina cinerea. **1. terminalis of cerebrum:** bk. lamina cinerea. **1. tragi:** Dışkulak yolunun kıkırdak bölümünün başlangıcı olan uzunluğuna kıvrımlı kıkırdak plak. **1. vasculosa choroideae:** Gözde koroidin daha büyük damarlardan oluşan dış katmanı. **1. ventralis:** bk. basal lamina of neural tube. **1. visceralis:** Bir yapıyı dıştan saran kesenin en iç katmanı. **1. visceralis pericardii:** Kalbi saran seröz perikardın iç kısmı. **1. visceralis tunicae vaginalis testis:** Tunika vaginalis testisin doğrudan testis ve epididimise değen iç bölümü. **1. vitrea:** bk. lamina basalis choroideae. **1. e albae cerebelli:** bk. laminae medullares cerebelli. **1. e medullares cerebelli:** BGeyincik kesitlerindeki akmadde katmanları. **1. e medullares thalami:** Talamusun enine kesitlerinde görülen miyelinli lif katmanları.

lanugo, -inis (L): Ayva tüyü, örülmüş yün görünümlü tabaka;

erişkinde kulak, parmak, alın vb de bulunan ince kısa tüyler; dö-lütün doğumunda omuz, sırt. kol ve bacaklarda bulunan ince tüyler.

lap: Diz üstü, kucak, katlamak; dileyalayıp yutma (kedi ve köpeklerde olduğu gibi).

lapar- (Y): Böğür, bel bazen karın anlamı veren önek.

lapara(Y): Böğür, karın anlamına da kullanılmakla birlikte hatalı bir kullanımdır.

lapare (Y): Karın boşluğu, boşluk.

laparo-: Karın, karın duvarı anlamı veren önek.

laparotomia, -ae (Y): Karnın açılması.

laryng-: Gırtlak, gırtlak anlamı veren önek.

laryngealis, -e(Y) Gırtlakla ilgili.

laryngeus, -a, -um(Y): Gırtlakla ilgili, gırtlığa ait.

laryngicus, -a, -um(Y): Gırtlak ile ilgili.

laryngo-: Gırtlak ile ilgili anlam veren önek.

laryngopharyngealis, -e (Y): Gırtlak ve yutakla ilgili.

laryngopharynx, -gis (Y): Pars laryngea pharyngis, yutağın alt bölümü.

larynx, -gis (Y): Gırtlak, boğaz, gırtlak; soluk borusunun üst bölümünü oluşturan yapı, gırtlak.

latent: Gizli; örtük, henüz belirti vermeyen hastalık ya da bozukluk.

later-: bk. latero-.

latera: Yan.

lateral: Yan; dışyan, yanda; yan tarafla ilgili; dışyanda.

lateralis, -e: Dış yanda olan, yanda bulunan; dışyanda.

lateri-: Yanda, bir yana, bir yanda, dışyanda anlamları veren önek.

lateris(L): Dışyan, yan.

latero-: Yan, dışyan anlamları veren önek.

lateroflexio, -onis(L): Dış yana eğilme.

lateroprayngeus, -a, -um (L, Y): Yutağın dış yanı.

latissimus, -a, -um (L): En geniş; eni en fazla, en enli. **1. dorsi:** bk. musculus latissimus dorsi.

latitudo, -inis (L): Genişlik.

latus, -a, -um (L): Getirilmiş, götürülmüş, taşınmış; yan, böğür; geniş, enine, enli, yaygın.

latus, -eris(L): Yan taraf, yan.

lectulum (L): Yatakçık, küçük yatak. **1. unguis:** Tırnak yatağı, tırnağın üzerine yerleştiği kalınlaşmış epidermis katmanı.

lectulus, -i: Yatakçık. **1. unguis:** Tırnak yatağı.

leio- (Y): Düz anlamı veren önek.

leioderma, -ae (Y): Derinin ileri derecede parlaklığıyla belirgin atrofi ve kuruma.

leios(Y): Düz, pürüzsüz.

leiotrichia, -ae (Y): Düz saçlı oluş.

leiotrichous: Düz saçlı.

lekane (Y): Leğen, pelvis.

-lemma (Y): Kabuk, kılıf, zarf; deri, dış yaprak anlamları veren önek.

lemniscus, -i (L): Şerit, ilmek, kıvrım, şerit, demet; yaşlılarda iris

çevresindeki beyaz halka; merkez sinir sisteminde sinir liflerinin oluşturduğu şerit biçimindeki oluşunu.

lemniscus, -i (L): Askı, şerit.

lens, -ntis(L): Mercek, iki eğimli yüzeyin birleşmesiyle oluşan kırıcı ortam; göz merceği; mercimek.

lent-: Mercek anlamı veren önek.

lenticula, -ae (L): Beyinde bulunan nukleus lentikülaris; deride güneşin etkisinde kalmaya bağlı kahverengimsi lekelerin her biri, çil; mercekçik; mercimek.

lenticulae, -arum: Çiller; mercekçik, mercimek.

lenticularis, -e: Göz merceğine ait, her iki tarafı dış bükey; ufak mercek biçiminde.

lentiformis, -e: Mercimek biçiminde, mercimeği andıran, mercek biçiminde.

lentis (L): Mercek, mercimek; kıvrılan, katlanabilir, esnek, yapışkan.

lept (o)- (Y): İnce, küçük, zayıf, kalın olmayan, zayıf, anlamları veren önek.

lepto- (Y): İnce ve uzun, narin yapı, zayıf anlamları veren önek.

-lepto: bk. lept-.

leptodactylia, -ae (Y): İnce, uzun parmaklılık.

leptomeninges (Y): Pia mater ve araknoid.

leptomeningicus, -a, -um: Leptomeninkse ait.

leptomeninx, -gis (Y): Pia mater; araknoid, ince beyin zarı.

leptoprosopus, -a, -um (Y): İnce yüzöl, ince suratlı.

leptorhinus, -a, -um (Y): İnce burunlu.

leptosomaticus, -a, -um (Y): İnce yapılı, ince gövdeli.

leptospira, -ae (Y): İnce sarmal.

leucotrichia, -ae (Y): Kılların ağarması, saçların ağarması.

levator, -oris(L): Kaldıran, yukarı kaldıran kaslar; çökmüş bir bölümü yukarı doğru kaldırmaya yarayan cerrahi araç. **1. anguli oris:** bk. musculus levator anguli oris.

1. ani muscle: bk. musculus levator ani. **1. scapulae:** bk. musculus levator scapulae.

levo-: Sol, solda, sol yan anlamları veren önek.

lien, -nis (L): Dalak, geçici olarak el koyma.

lien-: Dalak, dalakla ilgili anlamları veren önek.

lienalis, -e(L): Dalakla ilgili, dalağa ait.

lieno-: bk. lien-.

ligamenta (L): Ligamentler, eklem bağları. **1. alaria:** İnfrapatellar sinovyal plikaların dışyan saçakları. **1. annularia trachealia:** Komşu trakea kıkırdaklarını birbirine bağlayan bağdokusul zar. **1. auricularia:** Başın yanından kulak kepçesine bağlanan üç ligament. **1. capitulum transversa:** Derin transvers metakarpal ve metatarsal ligamentler. **1. carpometacarpalia:** Metakarpal ve karpal kemikleri bağlayan ligamentler. **1. cruciata digitorum:**

El ve ayak parmaklarının interfalangial eklem bölgesinin üzerinde X biçiminde çaprazlatan bağdokusul kılıf lifleri. **1. cruciata genus:** Ön dış yan femoral kondilden spina tibiaya uzanan bağ.

1. cuneometatarsalia interossea: Kuneiform kemiklerden metatarsallere uzanan bağlar. **1. cuneonavicularia dorsalia:** Naviküler kemiğin sırtından küneiform kemiklere uzanan bağlar. **1. cuneonavicularia plantaria:** Naviküler kemiğin plantar yüzünden küneiform kemiklere uzanan bağlar. **1. extracapsularia:** Sinovyal eklem eklem kapsülünün dışına uzanan bağlar. **1. glenohumeralia:** Omuz eklemine kapsülünün ön bölümünü güçlendiren üç bağ. **1. intercarpalia:** Karpal kemiklerin iki sırasını birbirine bağlayan üç kısa fibröz şerit grubu. **1. intercostalia:** Kaburgalar arası zarsı katman. **1. intercuneiformia:** Küneiform kemi leri birleştiren bağdokusul şeritler. **1. meniscofemorale:** Dışyan menisküsten içyan menisküse uzanan iki bağdan biri. **1. metacarpalia dorsalia:** 2. -5. metakarpallerin tabanın dorsal taraflarını bağlayan bağdokusul şeritler. **1. metacarpalia interossea:** 2. -5. Metakarpallerin tabanlarını bağlayan bağdokusul şeritler. **1. metacarpalia palmaria:** 2. -5. metakarpallerin tabanlarının palmar taraflarını bağlayan bağdokusul şeritler. **1. metatarsa-**

lia dorsalia: Metatarsal tabanlarının dorsal taraflarını bağlayan bağdokusal şeritler. **1. metatarsalia interossea:** Metatarsallerin tabanların bağlayan bağdokusal şeritler. **1. metatarsalia plantaria:** Metatarsal tabanlarının plantar yüzlerini bağlayan bağdokusal şeritler. **1. navicularicuneiformia:** Dorsal ve plantar kuneonaviküler ligamentler. **1. ossiculorum auditus:** Kulak kemikçiklerini birbirine ve timpan boşluğunun duvarına bağlayan ligamentler. **1. palmaria:** El ayağındaki fibrokıkırdak plaklar. **1. plantaria:** Ayak tabanındaki fibrokıkırdak plaklar. **1. sacroiliaca anteriora:** Sakroilya eklemi önünden destekleyen güçlü bağdokusal şerit. **1. sacroiliaca interossea:** Sakrumla ilium arasında uzanan kısa yatık bağdokusal şeritler. **1. sacroiliaca posteriora:** Sakroilyak eklemının arkasında iliumdan sakruma uzanan yoğun bağdokusal şeritler. **1. sternocostalia radiata:** Kostal kıkırdaklardan sternum önüne uzanan eklem kapsül lifleri. **1. sternopericardiac:** Perikarddan sternuma uzanan bağdokusal şeritler. **1. suspensoria mammae:** Meme bezinin bağdokusal stromasından üstteki deriye uzanan retinaküla kutis. **1. tarsi:** Tarsal kemikleri bağlayan ligamentler. **1. tarsometatarsalia:** Tarsal ve metatarsal kemikleri bağlayan ligamentler. **1. trachealia:** Komşu

trakeal kıkırdakları bağlayan bağdokusal zarlar.

ligamentosus, -a, -um: Bağ, şerit içeren, bağ gibi.

ligamentum, -i(L): Eklem bağı, bağ, ligament; karın içi organları destekleyen periton kıvrımı; bağı yapı; şerisi fetal doku. **1. acromioclaviculare:** Skapula akromiyonundan köprücük kemiğine uzanan bağ. **1. annulare:** Değişik bölümleri çevreleyen halkasal bağlar. **1. annulare bulbi:** bk. reticulum trabeculare sclerae. **1. annulare digitorum:** Fibröz dijital kılıfın annüler bölümü. **1. annulare radii:** Ulna radial çentğinde radiusus saran halkasal şerit. **1. annulare stapedis:** Üzengi kemiği tabanının fenestra vestibüli kenarına bağlayan elastik lif halkası. **1. anococcygeum:** Anüsten koksikse uzanan kas-deri şeridi. **1. apicis dentis:** Eksen kemiğinin dışından foramen magnumın kenarına uzanan bağ. **1. arcuatum laterale:** Birinci lomber omur ile onikinci kaburga arasında uzanan kalınlaşmış kuadratum lumborum akzarı. **1. arcuatum mediale:** Birinci lomber omur gövdesinden transvers uzantıya uzanan kalınlaşmış psoas akzarı. **1. arcuatum medianum:** Diyafram krurasından aortik hiyatusun önüst kenarlarına uzanan giriş bağlantısı. **1. arcuatum pubis:** Simfisis pubisin inferioru boyunca yay yapan bağ. **1. arteriosum:** Duktus arteriozus

kalıntısı. **1. bifurcatum:** Ayağın sırtında kalkaneustan küboid ve naviküler kemiklere uzanan V biçimli bağ. **1. calcaneocuboideum plantare:** Kalkaneus plantar yüzünden küboide uzanan güçlü şerit. **1. calcaneocuboideum:** Bifurkat ligamentin dışyan bölümü. **1. calcaneofibulare:** Bilek ekleminin dışyan bağının üç parçasından ortada olanı. **1. calcaneonaviculare plantare:** Sustentanakulum taliden naviküler kemiğin plantar yüzüne ulaşan fibroelastik ligament. **1. calcaneonaviculare:** Ligamentum bifurkatumun içyan bölümü. **1. calcaneotibiale:** Deltoid ligamentin median malleolustan kalkaneusun sustentanakulum talisine uzanan bölümü. **1. capitis costae intra-articulare:** Kaburgaa başının iki faseti arasındaki kabartıdan intervertebral disklere uzanan transvers lifler. **1. capitis costae radiatum:** Her kaburganın başını eklem yaptığı iki omurun gövdesine bağlayan ön kostovertebral bağ. **1. capitis femoris:** Femur başı foveasından asetabular çentiğin kenarlarına uzanan yassı bağ. **1. capitis fibulae anterius:** Fibula başının ön bölümünü tibiaya bağlayan bağ. **1. capitis fibulae posterius:** Fibula başı arkasını tibiaya bağlayan bağ. **1. capsulare:** Eklem kapsülünün bağdokusal zarının kalınlaşmış bölümü. **1. carpi dorsale:** Antebrakiyal derin akzarin ka-

lınlaşmasıyla oluşan bileğin arkasını yatık olarak gererek radius dorsali, trikuetral ve psiform kemiklerine bağlanarak parmak ekstansörlerini saran güçlü bağdokusal şerit. **1. carpi radiatum:** Kapitat kemikten skafoid, lunat ve trikuetrum kemiklerine uzanan güçlü bağ. **1. carpi transversum:** bk. ligamentum carpi volare. **1. carpi volare:** Karpusun önünü çaprazlayarak jarpal tüneli oluşturacak biçimde parmak fleksör kirişlerini, fleksör karpi radyalis kirişinin ve median sinir paketleyen bağdokusal şerit. **1. carpometacarpalia dorsalia:** Karpal ve metakarpal kemiklerin dorsal yüzeylerini birleştiren bağdokusal şeritler. **1. carpometacarpalia palmaria:** Karpal ve metakarpal kemiklerin palmar yüzlerini bağlayan bağdokusal şerit. **1. caudale:** Koksiks derisinden uzanarak koksigeal fovolayı oluşturan notokotd kalıntısı. **1. ceratocricoideum:** Krikotiroit eklem kapsülünü her iki yanda güçlendiren üç bağdan her biri. **1. collaterale carpi radiale:** Radius stiloid uzantısından karpal kemiklere uzanan bağ. **1. collaterale carpi ulnare:** Ulna stiloid uzantısından psiform ve trikuetruma uzanan bağ. **1. collaterale fibulare:** Femur dışyan epikondilinden fibula başına uzanan şeritsi bağ. **1. collaterale radiale:** Humerus dışyan epikondilini radius annüler ligamentine

bağlayan şerit. **1. collaterale tibi-ale:** Femur içyan epikondilinden tibia içyan kenarı ve içyan yüzüne uzanan geniş bağdokusal şerit. **1. collaterale ulnare:** Jumerus içyan epikondilinden koronoid uzantının içyanına ve ulnanın olekranonuna uzanan üçgen bağ. **1. collaterale:** Menteşe hareketinde yarıçap görevi gören çok sayısaki ligament. **1. colli costae:** Kaburga boynunun arkayüzünü ilgili transvers uzantının önyüzüne bağlayan bağ. **1. conjugale:** Memelilerde kaburga başı ile omur arasında ızanan bağa eşdeğer bağ. **1. conoideum:** Korakoklaviküler ligamentin köprücük kemiği koroid uzantısına bağlanan içyan bölümü. **1. coracoacromiale:** Korakoid uzantı ile akromiyon arasında uzanan fibröz şerit. **1. coracoclaviculare:** Köprücük kemiğini korakoid uzantıya bağlayan güçlü bağ. **1. coracohumerales:** Korakoid uzantıdan humerus büyük tüberkülüne uzanan bağ. **1. corniculopharyngeum:** Kornikülat kıkırdığın ucu ve krikoid kıkırdığın laminasını bağlayan ve yutak mukozasına devam eden elastik şerit. **1. coronarium hepatis:** Karaciğerin çıplak bölgesinin kenarındadiyaframa uzanan periton katlantısı. **1. costoclaviculare:** Birinci kaburgayı sternal ucu yakınında köprücük kemiğine bağlayan bağ. **1. costotransversarium:** bk. ligamen-

tum colli costae. **1. costotransversarium anterius:** Kaburga boynundan daha sonraki üst omurun transvers uzantısına bağlanan bağdokusal şerit. **1. costotransversarium laterale:** Transvers uzantının ucundan bir sonraki kaburganın arka yüzüne uzanan kısa dörtgen bağ. **1. costotransversarium posterius:** bk. ligamentum costotransversarium laterale. **1. costotransversarium superius:** bk. ligamentum costotransversarium anterius. **1. costoxiphoideum:** Ksifoid uzantıyı 7. ve sıklıkla da altıncıya bağlayan bağ. **1. cotyloideum:** bk. labrum acetabulare. **1. cricoarytenoideum posterius:** Aritenoid kıkırdığın arka kenarından krikoid kıkırdak laminasına uzanan ligament. **1. cricopharyngeum:** bk. ligamentum corniculopharyngeum. **1. cricothyroideum:** Krikoid ve tiroit kıkırdakları ön orta çizgide bağlayan bağ. **1. cricotracheale:** Krikoid kıkırdığı birinci trakea halkasına bağlayan ligament. **1. cruciatum anterius:** Dizin ön çapraz bağı. **1. cruciatum atlantis:** bk. ligamentum cruciforme atlantis. **1. cruciatum cruris:** bk. retinaculum musculorum extensorum inferius. **1. cruciatum posterius:** Femur içyan kondilinin öndışyan yüzünden tibia arka interkondiler alanına uzanan bağ. **1. cruciatum tertium genus:** Femur içyan kondili ile dışyan menisküsün arka baca-

ğı arasında uzanan ligament. **1. cruciforme atlantis:** Eksen dişinin arkasında bulunan onu atlasın ön yayı karşısında tutan bağ. **1. cuboideonavicular:** Küboid kemiği naviküler kemiğe bağlayan bağ. **1. cuboideonaviculare dorsale:** Tarsusun küboid ve naviküler kemiklerinin dorsal yüzlerini birleştiren bağ. **1. cuboideonaviculare plantare:** Tarsusun küboid ve naviküler kemiklerinin plantar yüzlerini bağlayan ligament. **1. cuneocuboidenum:** Dışyan küneiform kemiği küboid kemiğe bağlayan ligament. **1. cuneocuboidenum dorsale:** Dışyan küneiform ve küboid kemiklerin dorsal kenarlarını bağlayan bağ. **1. cuneocuboidenum interosseum:** Dışyan küneiform ve küboid kemiklerin distal uçlarının komşu kenarlarını bağlayan bağ. **1. cuneocuboidenum plantare:** Dışyan küneiformun tepesini küboidin plantar yüzünün içyan kenarına bağlayan bağ. **1. deltoideum:** Tibia içyan malleolusundan tarsal emiklere uzanan dört bileşenli bağ. **1. denticulatum:** Spinal pia materin torasik ve servikal omuriliğin ik yanında forntal düzlemindeki uzantıları. **1. ductus venosi:** Dölüt duktus venozus kalıntısı. **1. duodenorenale:** Hepatoduodenal ligamentin ucundan sağ böbrek önüne uzanan bağ. **1. epididymidis:** Epididimis ve testis arasındaki iki tunika va-

ginalis kıvrımından biri. **1. epididymidis inferius:** Epididimis ve testis gövdeleri arasında aşağıda olan tunika vaginalis kıvrımı. **1. epididymidis superius:** Epididimis başı ve testis gövdeleri arasında yukarıda olan tunika vaginalis kıvrımı. **1. falciforme:** Sakrotüberal ligamentin iç kenarının iskium ramusu iç tarflarındaki arasındaki uzantısı. **1. falciforme hepatis:** Diyafram ve ön abdominal duvardan karaciğer duvarına uzanan orak biçimli periton kıvrımı. **1. flava:** Vertebral laminaların birbirine bağlanmasını sağlayan sarı elastik ligamentler. **1. flavum:** İki komşu omurun laminaları ya da önyüz bölümleri arasında uzanan sarı elastik doku şeritleri. **1. fundiforme penis:** Linea albadan uzanarak penisi sardıktan sonra penis akzarına bağlanan elastik lif bandı. **1. gastrocolicum:** Büyük omentumun mide ile transvers kolon arasında bulunan önlük biçimindeki bölümü. **1. gastrolienale:** bk. ligamentum gastrosplenicum. **1. gastrophrenicum:** Omentum majusun mide büyük kûrvatürü ve diyafram alt yüzü arasında uzanan bölümü. **1. gastrosplenicum:** Omentum majusun mide büyük kûrvatürü ve dalak hilumu arasında uzanan bölümü. **1. genitoinguinale:** Dölütte gubernakülum testisi bulunduran mezorşiyum kıvrımı. **1. glenoidale:** bk. labrum glenoi-

dale. **1. hepatocolicum:** Hepatoduodenal ligamentin bazen transvers kolona yaptığı uzantı. **1. hepatoduodenale:** Omentum minusun karaciğerle duodenum arasındaki uzantısı. **1. hepatoesophageum:** Omentum minusun karaciğerle özefagusun karın bölümü arasındaki uzantısı. **1. hepatogastricum:** Omentum minusun karaciğerle mide küçük kıvrıturu arasındaki uzantısı. **1. hepatorenale:** Koroner ligamentin sağ böbrek üzerindeki uzantısı. **1. hyaloideo-capsulario:** Göz merceğinin arka yüzünün bağlantıları. **1. hyoepiglotticum:** Epiglottisi hiyoid kemiğin üst kenarına bağlayan kısa elastik şerit. **1. hyothyroideum laterale:** bk. ligamentum hyothyroideum laterale. **1. hyothyroideum medium:** Tirohiyoid zarın orta kalınlaşmış bölümü. **1. iliofemorale:** Tepesi iliumun spina anterior inferioru ve asetabulum halkasında tabanı femurun anterior intertrokanterik çizgisinde olan üçgen bağ. **1. iliolumbale:** Dördüncü ve beşinci lomber vertebraları iliuma bağlayan güçlü ligament. **1. iliopectineale:** Kalça kemiğinin arkasında iliopektineal eminense bağlanan kaynaşmış ve kalınlaşmış ilyak ve psoas akzarı bandı. **1. incudis posterius:** İnkusun kısa bacağından uzanan şerit. **1. incudis superius:** İnkus gövdesini resesus timpanikusun tavanına bağlayan şerit. **1. ingui-**

nale: İliumun ön üst spinasından tüberkülüm pubikuma uzanan eksternal yatık kası aponörozunun kalınlaşmış alt kenarı. **1. intercapitale:** Ligamentum kapitis kosta interartikülaresinin kaburga karşıt uçlarını birleştiren bölümü. **1. intercarpalia dorsalia:** bk. ligamentum intercarpalia palmaria. **1. intercarpalia interossea:** bk. ligamentum intercarpalia palmaria. **1. intercarpalia palmaria:** Palmar interkarpal kemikler arasındaki bağlar. **1. interclaviculare:** İki sternoklaviküler eklemi birbirine bağlayan bağlar. **1. intercuneiformia dorsalia:** bk. ligamentum intercuneiformia plantaria. **1. intercuneiformia interossea:** bk. ligamentum intercuneiformia plantaria. **1. intercuneiformia plantaria:** Plantar küneiform kemikleri bağlayan bağdokusul şeritler. **1. interfoveolare:** Transvers kasın alt kenarından laküner ligament ve pektineal akzara uzanan bağdokusul ya da kassal demetler. **1. interspinale:** Komşu omurların spinöz uzantılarını birleştiren şeritler. **1. intertransversarium:** Komşu omurların transvers uzantılarını bağlayan ligamentler. **1. ischiocapsulare:** Kalça eklemi kapsülünün iskiyumdan femur boynu üzerine uzanan bölümü. **1. ischiofemorale:** bk. ligamentum ischiocapsulare. **1. jugale:** bk. ligamentum corniculopharyngeum. **1. laciniatum:** bk.

retinaculum musculorum flexorum. **1. lacunare:** İnguinal ligamentin içyan ucundan pektineal çizgiye uzanan bağ. **1. laterale articulationis temporomandibularis:** bk. ligamentum temporomandibulare. **1. latum pulmonis:** Akciğer üzerinde akciğer köküne katlanan mediastinal plevra kıvrımı. **1. latum uteri:** Rahim dışyan kenarından geçerek iki yanda pelvis duvarına katlanan; yumurtalıkları ve rahim borularını saran periton kıvrımı. **1. lienorenale:** Diyafram ve sol böbreğin önünden dalak hilar bölgesine uzanan periton kıvrımı. **1. longitudinale:** Omurga sütunu boyunca uzanan iki yoğun şeritten biri. **1. longitudinale anterius:** Omur gövdelerinin ön yüzlerini bağlayan yoğun bağdokusal şeritler. **1. longitudinale posterius:** Omur gövdelerinin arka yüzlerini bağlayan yoğun bağdokusal şeritler. **1. lumbocostale:** 12. kaburgayı birinci ve ikinci lımbal omurların transvers uzantılarının uçlarına bağlayan bağ. **1. mallei anterius:** Çekiç kemiğinin ön ligamenti. **1. mallei laterale:** çekiç kemiğinin dışyan ligamenti. **1. mallei superius:** Çekiç kemiği başından epitimpanik resesus tavanına uzanan bağ. **1. malleoli lateralis:** Ön ve arka tibipfibular bağlar. **1. medialis:** İçyan malloolustan talus boynuna uzanan deltoid ligament içyan uzantısı. **1. mediale**

articulationis talocruralis: bk. ligamentum deltoideum. **1. mediale articulationis temporomandibularis:** Temparomandibüler eklem kapsülünün mediylin güçlendiren lifler. **1. menisci lateralis:** bk. ligamentum cruciatum tertium genus. **1. meniscofemorale anterius:** Dışyan menisküsün arkası ile ön çapraz ligamentin üst ucu arasında uzanan ligamentsi bağ. **1. meniscofemorale posterius:** bk. ligamentum cruciatum tertium genus. **1. metacarpale transversum profundum:** 2. -5. mtakarpal başlarının palmar yüzlerini bağlayan ligamentler. **1. metacarpale transversum superficiale:** Üçgen palmar aponörozun en distalindeki derin akzar kalınlaşması. **1. metatarsale transversum profundum:** Metatarsal kemiklerin başlarının plantar yüzlerini bağlayan bağ. **1. metatarsale transversum superficiale:** Plantar aponöroz distalinin metatarsal kemiklerin başları düzeyinde yaptığı kalınlaşma. **1. natorium:** bk. ligamentum metacarpale transversum superficiale. **1. nuchae:** Boynun arkasında kalınlaşmış supraspinöz ligamentten oluşan sagital ligamentsi şerit. **1. orbiculare radii:** bk. ligamentum annulare radii. **1. ovarii proprium:** Yumurtalığın alt ucundan rahimin yanlarına uzanan kordonsu lif demeti. **1. palpebrale externum:** bk. ligamen-

tum palpebrale laterale. **1. palpebrale laterale:** Tarsal plakları zigomatik kemiğin orbital eminen-siyasına bağlayan bağlar. **1. palpebrale mediale:** Tarsal plak-ların içyan uçlarından maksillaya uzanan bağdokusal şerit. **1. pa-tellae:** Kuadratis femoris kasının kirişinin ortasından dizkapağına olan uzantı. **1. pectinatum iridis:** bk. ligamentum pectinatum. **1. pectinatum anguli iridocornea-lis:** bk. ligamentum pectinatum. **1. pectinatum:** İridokorneal açın-ın pektinat bağı. **1. pectineale:** Laküner ligamentten dışyanın-dan pubis pektineal çizgisi bo-yunca uzanan güçlü bağdokusal şerit. **1. phrenicocolicum:** Sol kolon fleksürü ve diyaframa bağ-lanan üçgen periton kıvrımı. **1. phrenicolienale:** bk. ligamen-tum lienorenale. **1. phrenicosp-lenicum:** bk. ligamentum lienorenale. **1. pisohamatum:** Psifotm kemikten hamatumun çengeline uzanan bağ. **1. pisometacarpe-um:** Psiform kemikten beşinci metakarpal kemiğin tabanına uzanan şerit. **1. plantare lon-gum:** Ayak plantar üzerinde kal-kaneustan küboid ve dışyan me-tatarsallere uzanan güçlü bağ. **1. popliteum arcuatum:** Femurun dışyan kondiline bağlanan diz eklemine bağdokusal kapsülü-nün arkasına bağlanan enli bağ-dokusal şerit. **1. popliteum obli-quum:** Semimembranöz kasın insersiyo kirişinin katlanmış bö-

lümü. **1. pterygospinale:** Sfenoïd spinasından dışyan pterigoid la-minanın arka kenarının üst bölü-müne uzanan zarsı bağ. **1. publi-cum superius:** Simfisis pubisin üzerinden geçen enine lifler. **1. pubocapsulare:** bk. ligamentum pubofemorale. **1. pubofemorale:** Kalça eklem kapsülünün pubis üst ramusundan femur intertro-kanterik çizgisine uzanan kalın-laşmış bölümü. **1. puboprostati-cum:** Prostat ve mesane boynu-nu iki yanlı pubise bağlayan ka-lınlaşmış pelvik diyafram akzarı. **1. puboprostaticum laterale:** Dış yandaki puboprostatik bağ. **1. puboprostaticum mediale:** İçyan puboprostatik bağ. **1. pu-bovesicale:** Kadında pubopros-tatik ligamentin karşılığı. **1. pul-monale:** bk. ligamentum latum pulmonis. **1. quadratum:** Ulna radial çentığının distal kenarın-dan radius boynunun uzanan bağ. **1. radiatum:** bk. ligamen-tum capitis costae radiatum. **1. radiocarpale dorsale:** Radiusun distal ucundan arkaya karpal ke-mik dizisinin yakınına uzanan bağ. **1. radiocarpale palmare:** Radiusun distal ucundan bilek eklemine ön yüzündeki proksi-mal karpal kemik dizisine uza-nan güçlü ligament. **1. reflexum:** Eksternal yatık aponörozundan karşı tuberkülüm pubikuma uza-nan üçgen bağdokusal şerit. **1. sacrococcygeum anterius:** Ön longitudinal ligamentin sakrum

ve koksiksi birleştiren uzantısı. **l. sacrococcygeum laterale:** Sakrumun dışyan alt kenarından birinci koksigeal omurun transvers uzantılarına uzanan bağ. **l. sacrococcygeum posterius profundum:** Arka longitüdinalligamentin sakrum ve koksiksi birleştiren uzantısı. **l. sacrococcygeum posterius superficiale:** Supraspinal ligamentin sakrumdan koksikse olan uzantısı. **l. sacrodurale:** Dural kesenin altından sakrumun arka longitüdinalligamentine uzanan uzunluğuna bağdokusal lif demeti. **l. sacroiliacum posterius:** İliumdan sakruma uzanan yoğun bağdokusal şerit. **l. sacrospinale:** Spina iskiyadikadan sakrum ve koksikse uzanan bağdokusal şerit. **l. sacrospinosum:** bk. ligamentum sacrospinale. **l. sacrotuburale:** Tüberositas iskiyadikadan ilium, sakrum ve koksiske uzanan bağ. **l. sacrotuberosum:** bk. ligamentum sacrotuburale. **l. serosum:** İç organları karın duvarı ya da birbirine bağlayan çok sayıdaki periton kıvrımları. **l. sphenomandibulare:** Sfénoid kemiğinin spinasından mandibula lingulasına uzanan bağdokusal şerit. **l. spirale cochleae:** Ko lear kenarın dış duvarını oluşturan kalınlaşmış periost. **l. splenorenale:** bk. ligamentum lienorenale. **l. sternoclaviculare:** Köprücük kemiğini manibrium sterni ile birleştiren ligament. **l. ster-**

noclaviculare anterius: Ster noklaviküler eklemi önden güçlendiren bağ. **l. sternoclaviculare posterius:** Ster noklaviküler eklemi arkadan güçlendiren bağ. **l. sternocostale intra-articulare:** Kostal kıkırdakla sternum arasındaki eklem kapsülünün içindeki liagament. **l. stylohyoideum:** Stiloid uzantının ucundan hiyoid kemiğinin küçük konusuna uzanan fibröz kordon. **l. stylo-mandibulare:** Stiloid uzantının ucundan çene köşesinin arka kenarına uzanan derin servikal akzar yoğunlaşması. **ligamentum suspensorium clitoridis:** Simfisis pubisten klitoris derin akzarına uzanan bağdokusal derin akzar bandı. **l. suspensorium ovarii:** Yumurtalık üst kutbundan yukarı uzanan periton bandı. **l. suspensorium penis:** Simfisis pubisten penisin derin akzarına uzanan bağdokusal şerit. **l. talocalcaneare:** Talus ve kalkaneusu bağlayan üç ligamentten herhangi biri. **l. talocalcaneare interosseum:** Tarsal sinüsteki güçlü bağdokusal şerit. **l. talocalcaneare laterale:** Talus trokleasından kalkaneus dışyan yüzüne uzanan bağ. **l. talocalcaneare mediale:** Arka talar uzantının içyan tüberositasından sustentanakülum taliye uzanan bağ. **l. talofibulare anterius:** Dışyan malleolustan talus boynuna uzanan şerit. **l. talofibulare posterius:** Talusun arka kenarından malleolar fossa-

ya uzanan hemen hemen yatay fibröz şerit. **1. talonaviculare:** Talus boynunun dorsalinden naviküler kemiğin sırt tarafına uzanan enli şerit. **1. talotibiale anterior:** bk. ligamentum medialis. **1. talotibiale posterius:** İçyan malleolustan talus arka uzantısına uzanan bağ. **1. tarsale externum:** bk. ligamentum palpebrale laterale. **1. tarsale internum:** bk. ligamentum palpebrale mediale. **1. temporomandibulare:** Temporomandibular eklem dışyan yüzü boyunca yatık olarak aşağı geriye uzanan bağ. **1. teres femoris:** bk. ligamentum capitis femoris. **1. teres hepatis:** Falsiform ligamentin serbest kenarında göbekten karaciğere uzanan umbilikal toplardamar. **1. teres uteri:** İnguial kanaldan labium majusa uzanan fibromusküler şerit. **1. testis:** Embriyonik ürogenital kabartının kaudal bölümü. **1. thyroepiglotticum:** Epiglottis petiolünü tiroit kırırdağın içine bağlayan elastik şerit. **1. thyrohyoideum laterale:** bk. ligamentum hyothyroideum laterale. **1. thyrohyoideum medianum:** bk. ligamentum hyothyroideum medium. **1. tibiofibulare anterior:** Tibiofibular sindesmozun ön tarafını bağlayan bağ. **1. tibiofibulare medium:** bk. membrana interossea cruris. **1. tibiofibulare posterius:** Tibiofibular sindesmozun arka tarafını bağlayan bağ. **1. tibionaviculare:** Liga-

mentin içyan malleolustan naviküler kemiğe uzanan içyan bölümü. **1. transversale colli:** Serviksi lateral forniks kubbesine bağlayan şerit. **1. transversum acetabuli:** Asetabular labrumun asetabular çentikteki bölümü. **1. transversum atlantis:** Atlasın vertebral forameninde yayılan kalın güçlü şerit. **1. transversum cruris:** bk. retinaculum musculorum extensorum superius. **1. transversum genus:** Diz eklemi-nin önünde dışyan ve içyan menisküs arasında uzanan transvers şerit. **1. transversum pelvis:** Ürogenital diyaframın kalınlaşmış ön kenarı. **1. transversum perinei:** bk. ligamentum transversum pelvis. **1. transversum scapulae inferius:** Skapular spinanın dışyan kenarından glenoid boşluğun ara kenarına uzanan lifler. **1. transversum scapulae superius:** Skapular çentiği köprüleyen güçlü bağdokusal şerit. **1. trapezoideum:** Korakoklaviküler bağın köprücük kemiği trapezoid çizgisine bağlanan bölümü. **1. triangulare:** bk. fascia diaphragmatis urogenitalis inferior. **1. triangulare dextrum:** Karaciğerin sağ lobundan diyaframa uzanan üçgen periton kıvrımı. **1. triangulare sinistrum:** Karaciğerin sol lobundan diyaframa uzanan üçgen periton kıvrımı. **1. tuberculi costae:** bk. ligamentum costotransversarium laterale. **1. ulnocarpale palmare:** Ulnar stilo-

id uzantıdan karpal kemiklere uzanan şerit. **1. umbilicale mediale:** Mesane ile göbek arasında uzanan kapanmış umblikal atardamar. **1. umbilicale medianum:** Median umblikal kıvrım-daki urakus kalıntısı. **1. venae cavae sinistrae:** Kapanmış sol bileşik kardinal toplardamar. **1. venosum:** bk. ligamentum ductus venosi. **1. ventriculare:** bk. ligamentum vestibulare. **1. vestibulare:** Gırtlak ventriküler kıvrımında bulunan ince bağdokusal katınan. **1. vocale:** Tiroit kırdağın iki yanından aritenoid kırdağın vokal uzantılarına uzanan şerit.

ligatura, -ae (L): Şerit, bağlama ipi; bağlamak, bir araya getirerek bağlamak, demet bağlamak, sargı, sıkı bağlamak.

ligulatus, -a, -um: Şerit gibi; dar şerit, genişliği linearis (çizgi) ile fasciae (demet) arası.

limbicus, -a, -um (L): Kenar.

limbosus, -a, -um(L): Kenarı kıvrıntılı, dişli olan.

limbus, -i (L): Kenar; sınır; bir anatomik yapının kenarı ya da sınırı; saçak. **1. cornea:** Kornea kenarı.

limen, -inis(L): Eşik, sınır, uyarıcı eşiği. **1. nasi:** Vestibülde burun mukozası ile deri arasındaki sınır.

limitans, -ntis(L): Sınırlayan, sınırlayıcı.

limitansis: Sınırlayan.

linea, -ae (L): Çizgi, kenar. **1. alba:** Ön karın duvarının ortasında

uzunluğuna bağdokusal şerit; yatık ve transvers karın kasları nura bağlanır; kansız çizgi. **1. anocutanea:** Rektum basit kolumnar epiteli ile anal kanal stratifiye epiteli arasındaki çizgi. **1. arcuata:** Yay biçiminde çizgi. **1. arcuata ossis ilii:** Kemik pelvisin linea terminalisinin ilyak bölümü. **1. arcuata vaginae musculi recti abdominis:** Rektus abdominis arka kılıfının alt sınır çizgisi. **1. aspera:** Pürtüklü çizgi. **1. aspera femoris:** Femur gövde arka yüzündeki çizgi. **1. axillaris anterior:** Ön aksiler kıvrımda aşağı doğru uzanan çizgi. **1. axillaris media:** Ön ve arka aksiler çizgisinin ortasında uzanan çizgi. **1. axillaris posterior:** Arka aksiler kıvrımdan aşağı uzanan çizgi. **1. corneae senilis:** Kornea periferinde sklerokorneal birleşim yerinin hemen içinde mat gri halka; genellikle yaşlılıkta olduğundan böyle adlandırılmıştır. **1. epiphysialis:** Uzun kemiklerin epifiz ve diyafizlerinin birleşme çizgisi. **1. glutea:** İlium kanadının dış yüzündeki üç çizgiden herhangi biri. **1. glutea anterior:** İlium kanadının dış yüzündeki üç çizgiden önde olanı. **1. glutea inferior:** İlium kanadının dış yüzündeki üç çizgiden aşağıda olanı. **1. glutea posterior:** İlium kanadının dış yüzündeki üç çizgiden arkada olanı. **1. intercondylaris femoris:** İnterkondiler fossa tabanının femur popliteal yüzünden

ayırır soluk transvers kabartı. **1. intermedia cristae iliacae:** İlium kristasında dış ve iç dudaklar arasındaki çizgi. **1. interspinalis:** Ön üst iliak spinalar arasındaki çizgi. **1. intertrochanterica:** Önde femur başı ile gövdesini ayıran pürüzlü çizgi. **1. intertubercularis:** İki krista ilyakanın tüberkülleri arasından geçen çizgi. **1. manillarıs:** Meme uçlarından geçen dikey çizgiler. **1. mediana:** Orta sagittal düzlemin vücudun ön yüzü ile kesiştiği çizgi. **1. mediana anterior:** bk. linea mediana **1. mediana posterior:** Orta sagittal düzlemin vücudun arka yüzü ile kesiştiği çizgi. **1. medio-axillaris:** bk. linea axillaris media. **1. medioclavicularis:** Köprücük kemiğinin orta noktasından geçen dikey çizgi. **1. musculi solei:** Tibia arkasında fibula eklem yüzünden soleus kasının origosuna uzanan çizgi. **1. mylohyoidea:** Mandibula iç yüzünde mental spinanın altındaki bir noktadan yukarı arkaya son molar dişin arkasında ramusa uzanan çizgisel kanartı. **1. myohyoidea mandibulae:** bk. linea mylohyoidea. **1. nigra:** Gebeliğin son aylarında karın duvarında görülen koyu renkli çizgilenmeler. **1. nuchae inferior:** Krista oksipitalis eksternadan oksipital kemik jugular uzantısına uzanan çizgi. **1. nuchae mediana:** Dış oksipital kabarıklıktan foramen magnum kenarına uzanan çizgi. **1. nuchae superior:** Dış oksipital kabarık-

lıktan oksipital kemiğin dışyan açısına uzanan çizgi. **1. nuchae suprema:** Oksipital kemiğin dış yüzünde üst nukal çizgiye paralel çizgi. **1. obliqua:** Diagonal ya da eğri çizgi. **1. obliqua cartilaginıs thyroidea:** Tiroit kıkırdagın dış yüzünde sternotiroit ve tirohiyoid kaslarının bağlandığı yer. **1. obliqua mandibulae:** Mandibulanın dış yüzünde mental tüberkülden ramusa uzanan çizgi. **1. parasternalis:** Sternal ve orta klaviküller çizgilerin arasındaki orta çizgi. **1. paravertebralis:** Omurların transvers uzantılarının ucundan geçen dikey çizgi. **1. pectinea:** Femur gövdesinin arka yüzünde küçük trokanterden pektineus kasının insersiyosuna uzanan çizgi. **1. poplitea:** bk. linea musculi solei. **1. postaxillaris:** bk. linea axillaris posterior. **1. preaxillaris:** bk. linea axillaris anterior. **1. scapularis:** Skapulanın aşağı açısından geçen çizgi. **1. semilunaris:** Dış karın duvarında rektus kılfinin kenarına paralel hafif oluk. **1. semicircularis:** bk. linea arcuata vaginae musculi recti abdominis. **1. spiralis:** bk. linea intertrochanterica. **1. splendens:** Omurilik ön yüzü orta çizgisi boyunca kalınlaşmış pia mater. **1. sternalis:** Sternum dışyan kenarına karşılık gelen dikey çizgi. **1. subcostalis:** Göğüs kafesinin en alt kenarından geçen transvers çizgi. **1. supracristalis:** Krista ilyakalardaki en yüksek noktaları birleş-

tiren çizgi. **1. temporalis inferior:** Yankafa kemiğinde temporal kasın bağlandığı çizgi. **1. temporalis inferior ossis parietalis:** bk. linea temporalis inferior. **1. temporalis superior:** Yankafa kemiğinde temporal akzarin bağlandığı eğri çizgi. **1. temporalis superior ossis parietalis:** bk. linea temporalis superior. **1. terminalis:** İliumun iç yüzünde pubistede devam eden yatık çizgi. **1. terminalis pelvis:** bk. linea terminalis. **1. trapezoidea:** Köprücük kemiğinin içyüzünde dışyan koluna yakın trapezius kasının bağlandığı bölge.

lineae: Çigi. **1. albicantes:** bk. striae cutis distensae. **1. atrophicae:** bk. striae cutis distensae. **1. transversa ossi sacri:** Sakrum pubik yüzündeki dört çizgisel kabartıdan herhangi biri.

linearis, -e: Çizgi biçiminde, şerit biçiminde, şeritsi (dar, kısa, karşılıklı kenarları paralel).

lineatus, -a, -um: Çizgili.

lineola, -ae (L): Çizgicik.

lingua, -ae (L): Dil; dil biçimine; lisan. **1. dissecta:** Skrotal dil, dilin skrotum derisine benzer bir görünüm alışı. **1. fraenata:** Dil bağı. **1. geographica:** Harita görünümülü dil. **1. cerebelli:** Düzleşmiş serebellar folianın dil biçimli debanı. **1. dissecta:** bk. geographic tongue. **1. fissurata:** bk. fissured tongue. **1. frenata:** Kısa frenumlu dil; dilbağı. **1. geographica:** bk. geographic tongue. **1. nigra:** bk.

black tongue. **1. plicata:** bk. fissured tongue.

lingualis, -e: Dilin, dile ait, dille ilgili.

lingula, -ae (L): Dilcik, dile benzeyen küçük uzantı; anatomik yapıların dile benzeyen uzantıları.

1. cerebelli: Vermis serebellinin ön uzantısının oluşturan dil biçimli yassılaştırmış beyincik folia bölümü. **1. mandibulae:** Mandibular forameni kapatan dilsel kemik uzantısı. **1. of cerebellum:** bk. lingula cerebelli. **1. of left lung:** bk. lingula pulmonis sinistri. **1. of mandible:** bk. lingula mandibulae. **1. of sphenoid:** bk. lingula sphenoidalis. **1. pulmonis sinistri:** Sol akciğer önündeki altıçıyan uzantı. **1. sphenoidalis:** Sfenoid kemiğin gövdesi ile büyük kanadı arasındaki arkaya doğru uzanan silindirselsel çıkıntı.

lingularis, -e: Lingula ile ilgili.

linguo-: Dil anlamı veren önek.

linguofacialis, -e: Dil ve yüzle ilgili.

lio-: bk. leio-.

liquor, -oris (L): Sıvı, bir maddenin suzaki eriyiği, çözelti.

livedo, -inis (L): Morarma, deri çürüğü, morartı.

lobaris, -e: Loba ait.

lobatus, -a, -um: Loblu.

lobi (L): Loplar.

lobos (Y): Lop.

lobuli (L): Lopçuklar. **1. epididymidis:** Epididimisin başını oluşturan kıvrımlı duktus deferens bölümü. **1. glandulae mammariae:** Meme bezi loplarının alt bö-

lümeleri. **1. glandulae thyroideae:** Tiroit loplarının alt bölümleri. **1. testis:** Testis parankimasının alt bölümleri. **1. thymi:** Timüsün korteks ve medullası olan 0, 2-2 milimetrelik bölümleri.

lobulus, -i (L): Lopçuk, küçük lop, lobun alt bölümü. **1. auriculae:** Kulak memesi. **1. biventer:** Beyincik yarıkürelerinin altında li lopçuk, vermis piramidi. **1. biventralis:** bk. lobulus biventer. **1. centralis cerebelli:** Beyincik üst vermisinin lingula ve montikülus arasındaki bölümü. **1. clivi:** Beyincik vermis montikülusunun arka eğik yamaçlı bölümü. **1. corticalis renalis:** Böbreğin toplayıcı kanallarla bağlantılı kıvrımlı kısmı ve medüller ışıklardan oluşan bölümü. **1. culminis:** Beyincik vermis montikülusunun öndeki kabarık bölümü. **1. cuneiformis:** bk. lobulus biventer. **1. folii:** Beyincik üst vermisinin arka üst kıvrımının arkasındaki bölümü. **1. fusiformis:** bk. gyrus occipitotemporalis lateralis. **1. gracilis:** Beyincik arkaalt lopçuğunun ön bölümü. **1. hepatis:** Karaciğerin histolojik birimleri. **1. paracentralis:** Serebral korteks içyan tarafının bir bölümü. **1. parietalis inferior:** Beyincik yan lobunun interparietal oluğun altında bulunan bölümü. **1. parietalis superior:** Beyin yan lobunun dışbükey yüzünün uzunlamasına kıvrımı ve interparietal oluk arasında bulunan bölümü. **1. quadrangularis:**

Beyincik hemisferlerinin üst kısmının ana bölümü. **1. quadratus:** bk. lobulus quadrangularis. **1. semilunaris inferior:** Beyincik yarıküresi üst yüzünün yatay kıvrım arkasındaki bölümü. **1. semilunaris superior:** Beyincik yarıküresi üst yüzünün yatay kıvrımın rostralindeki bölümü. **1. simplex:** Beyincik arka lobunun küçük ön bölümü.

lobus, -i (L): Bir organın yuvarlakça parçalarından her biri. **1. anterior hypophyseos:** Adenohipofiz. **1. appendicularis:** Karaciğer sağ lobunun bazen görülen dilsiz uzantısı. **1. azygos:** Sağ akciğer tepesinde bazen bulunan küçük aksesuar lop. **1. caudatus:** Karaciğerin oluk vena kava ve ligamentum venozum oluğu arasında bulunan lobu. **1. dexter:** Salgıbezlerinin sağ bölümleri. **1. falciformis:** bk. gyrus cingularis. **1. frontalis cerebri:** Beyin hemisferinin serebral oluğun önündeki bölümü. **1. glandularis hypophyseos:** bk. lobus anterior hypophyseos. **1. hepatis dexter:** Karaciğerin en büyük lobu. **1. hepatis sinister:** Karaciğerin sağ lobundan falsiform ligament, kuadrat ve kaudat loplardan ligamentum teres oluğu ve ligamentum venozum oluğu ile ayrılan lop. **1. inferior pulmonis:** Yatık yarığın alt aşağısında bulunan akciğer lobu. **1. linguiformis:** Karaciğer sağ lobunun bazen safra kesesi dışyanında görülen sağ lop uzantısı. **1. medi-**

us prostatae: Prostatın üretra ve ejakülatör kanallar arasındaki bölümler. **1. medius pulmonis dextri:** Yatay ve yatık yarıklar arasında önde bulunan akciğer lobu. **1. nervosus:** Nörohipofizin hipotalamusa bağlanan bölümü. **1. occipitalis cerebri:** Betin yarıkülerlerinin arka bölümleri. **1. parietalis cerebri:** Beyin yarıkülerlerinin orta bölümü. **1. posterior hypophyseos:** bk. neurohypophysis. **1. prostatae:** Prostatın başlıca bölümleri. **1. pyramidalis glandulae thyroideae:** Tiroit bezinin istmus üst kenarından dışa doğru uzanan seyrek görülen bölümü. **1. quadratus:** bk. lobulus quadrangularis. **1. renalis:** Renal piramitle ilgili korteksten oluşan böbrek alt bölümleri. **1. sinister:** Salgı bezlerinin sol at bölümleri. **1. superior pulmonis:** Akciğer üst lobu. **1. temporalis:** Beynin dışyan ve altında bulunan bölümü.

loc. cit (L): bk. loco citato.

locaris, -e: Locus ile ilgili.

loci (L): Locus teriminin çoğulu.

locomotio, -onis (L): Hareket, devinim.

locomotivus, -a, -um: Hareketle ilgili.

locomotorius, -a, -um(L): Hareketle ilgili, devinimsel.

loculus, -i (L): Küçük bölme ya da boşluk; yer, konum.

locus, -i (L): Yer, konum. bulunulan yer; genin kromozom üzerindeki yeri; herhangi bir organın yerleşim yeri, herhangi bir yapının bu-

lunduğu yer, genin kromozom üzerindeki yeri. **gene 1.:** Genin kromozom üzerindeki yeri. **1. ceraleus:** 4. Karıncığın tabanının üst dış bölümündeki derin olmayan çöküntü bölgesi. **1. cinereus:** bk. locus ceruleus. **1. coeruleus:** Dördüncü karıncığın üst açısındaki mavi bölge. **1. control region:** Önce insan beta globin lokusunda sonra diğer lokuslarda da belirlenen düzenleyici bölge. **1. ferrugineus:** bk. locus ceruleus. **1. minoris resistentiae:** Latince en az dirençli yer anlamına gelir; bir organın hastalık ya da patolojik etkilere en az dirençli olduğu bölüm. **1. niger:** bk. substantia nigra. **1. of control:** Başarı ve güçlükleri içsel ya da dışsal etmenlere bağlama eğilimi. **1. perforatus anticus:** bk. substantia perforata anterior. **1. perforatus posticus:** bk. substantia perforata posterior.

loin(L): Bel, yalancı kaburgalarla pelvisin üst bölümleri arasında kalan karın yan bölümleri, böğür.

longi-: Uzun.

longimanous: Elleri ince uzun olan.

longissimus, -a, -um (L): En uzun, uzunluğu fazla, uzun kas. **1. capitis:** bk. musculus longissimus capitis. **1. cervicis:** bk. musculus longissimus cervicis. **1. muscle:** bk. musculus longissimus. **1. thoracis:** bk. musculus longissimus thoracis.

longitudinalis, -e(L): Uzunluğuna, boyuna.

longitudo, -inis(L): Uzunluk, boy.

longus, -a, -um (L): Uzun, uzun kaslar. **1. capitis:** bk. musculus longus capitis. **1. colli muscle:** bk. musculus longus colli.

lordosis, -is (Y): Omurganın öne doğru kamburlaşması.

lotio (L): bk. lotion.

lumb-: Bel anlamı veren önek.

lumbago, -inis (L): Lumbago, romatizmal bel kası ağrısı.

lumbalis, -e(L): Belin, bele ait, belle ilgili.

lumbaris, -e: Belle ilgili, bele ilişkin, belin.

lumbo-: bk. lumb-.

lumbosacralis, -e: Bel ve kuyruk sokumu ile ilgili.

lumbotomia, -ae (L): Bel kesisi.

lumbricalis, -e(L): Solucana ait, solucansı, bağırsak biçiminde olan.

lumbricoides, -is: bk. lumbricalis.

lumbus, -i (L): Bel, böğür.

lunatus, -a, -um(L): Yarım ay biçiminde, ay biçiminde.

lunul, -ae: Aycık, küçük ay; yarım ay.

lunula, -ae (L): Aycık, küçük ay; yarım ay. **1. unguis:** bk. lunula of the nail, tırnak diplerinde bulunan yarım ay biçimindeki beyaz bölge. **1. valvulae semilunaris:** Semilunar kapığın serbest kenarı.

luxatio, -onis (L): Çıkık, eklemi oluşturan kemiklerden birinin eklem yuvasından çıkması, ekle-

min parçalarından birinin yerinden çıkması, **1. coxae congenita:** Doğuştan kalça çıkığı. **1. erecta:** Humerus başının çıkığı. **1. erecta:** Humerus başının subglenoid çıkığı. **1. perinealis:** Femur başının perineye doğru çıkması.

ly (o)- (Y): Çöz(ün)me; çözünmüş anlamları veren önek.

lymph-: Akkan, akkan damarı, lenfosit anlamları veren önek.

lymph (L): bk. lymph.

lymph (L): bk. lymph.

lymph (L): bk. lymph.

lymph (L): bk. lymph.

lymph (L): bk. lymph.

lymph (L): bk. lymph.

lymph (L): bk. lymph.

lymph (L): bk. lymph.

lymph (L): bk. lymph.

lymph (L): bk. lymph.

lymph (L): bk. lymph.

lymph (L): bk. lymph.

lymph (L): bk. lymph.

M

macr (o)- (Y): Büyük, iri anlamı veren önek.

macrencephalia, -ae(Y): Beynin büyük oluşu.

macro - (Y): Büyük anlamı veren önek.

macrocephalia, -ae(Y): Başın büyük oluşu.

macrocephalus, -a, -um: Büyük başlı.

macrocheilia, -ae(Y): Dudakların büyük oluşu.

macrochiria, -ae(Y): Ellerin ileri derecede büyük oluşu.

macrocytus, -i (Y): Makrosit.

macrodontia, -ae(Y): Dişlerin büyük oluşu.

macrodontus, -a, -um(Y): Büyük dişli.

macronychia, -ae(Y): Tırnakların çok büyük oluşu.

macropenis, is(L): Penisin çok büyük oluşu.

macrophallus(Y): bk. macropenis.

macrophthalmia, -ae (Y): Gözlerin iri oluşu.

macropodia, -ae (Y): Ayakların ileri derecede büyük oluşu.

macropodus, -a, -um (Y): Büyük ayaklı.

macrorrhinia, -ae (Y): Burnun büyük oluşu.

macrotia, -ae (Y): Kulak kepçesinin çok büyük oluşu.

macula, -ae (L): Leke, benek; yama; küçük lekeler; deride geçici ya da kalıcı özellikte, doğuştan olabilen ya da sonradan meydana gelebilen, küçük ya da büyük yapıda sınırlı renk değişikliği bölgesi. **m. lutea:** Retinada temporal-arka kutupta 3-5 mm çaplı yıvarlak benek, sarı benek. **m. of sacculi:** bk. macula sacculi. **m. of utricle:** bk. macula utriculi. **m. pellucida:** bk. follicular stigma. **m. retinae:** bk. macula lutea. **m. sacculi:** Sakkülüsün ön duvarında oval nöroepitelyal duyusal hücre. **m. utriculi:** Utrikülusun inferolateral duvarında nöroepitelyal reseptör.

M

macular: Küçük leke ya da beneklerle ilgili; üzerinde küçük leke ya da renk değişiklikleri bulunan, benekli.

madianus, -a, -um: Ortada bulunan, gövdenin tam ortasından ve önden arkaya dikey olarak geçen düzlemlle ilgili.

magno-: Büyük anlamı veren önek.

magnum (L): Büyük, geniş.

magnus, -a, -um (L): Büyük. **foramen m.:** Kafatası tabanındaki büyük delik.

maior, -ius: Daha büyük.

major, -ius (L): Daha büyük olan; büyük, başlıca.

makr(o) -(Y): Büyük, iri, uzun.

malaris, -e(L): Yanakla ilgili, yanağa ait.

malignus, -a, -um(L): Kötücül, kötücül.

malleolaris, -e: Çekiç biçimli anatomik yapılara ait.

malleolus, -i (L): Küçük çekiç, çekiçcik, aşıkçık; çekiç biçimindeki anatomik yapı.

malleus, -i (L): Orta kulaktaki çekiç biçimindeki kemikçik; çekiç.

mamil-: Meme ucu meme başı anlamları veren önek.

mamilla, -ae (L): Meme ucu, meme başına benzeyen çıkıntı.

mamillaris, -e(L): Meme başına ait.

mamillatus, -a, -um(L): bk. mamillaris.

mamillo-: Meme anlamı veren önek.

mamillosus, -a, -um: Meme başına benzer.

manillotegmentalis, -e: Korpus mamillare ve tegmentum ile ilgili.

manillothalamicus, -a, -um (L, Y): Korpus mamillare ve talamusla ilgili.

mamm-: Meme anlamı veren önek.

mamma, -ae (L): Meme, göğüsün ön tarafında bulunan kadınlarda süt kanallarından zengin bir çift organ. **m. accessoria:** Vücudun herhangi bir yerinde fazladan süt bezi oluşu. **m. erratica:** Yanış yerleşimli fazladan meme. **m. masculina:** Erkek memesini. **m. virilis:** bk. mamma masculina.

mammae (L): Memeler.

mammalis, -e (-rius, -a, -um)(L): Meme ile ilgili, dişi cinsin memesine ait.

mammarius, -a, -um: Meme ile ilgili.

mammilla, -ae(L): Meme başı; meme başına benzeyen küçük kabarıklık.

mammo-: bk. mamm-.

mammosus, -a, -um: Memeye benzer, memelere benzer çıkıntılı; (büyük) memeli.

mandibula, -ae (L): Altçene kemiği.

mandibularis, -e(L): Altçeneye ait.

mandibulum (Y): Çene.

mani-: El anlamı veren önek.

manu-: bk. mani-.

manualis, -e: Elle ilgili.

manubrio-: Manubrium anlamı veren önek.

manubriosternalis, -e: Manubrium ve corpus sterni ile ilgili.

manubrium, -ii (L): Sap, sap benzeri oluşum, sap biçimindeki

yapı, bir organın sapa benzeyen bölümü. **m. mallei:** Orta kulak çekiç kemiğinin sap kısmı. **m. sterni:** Sternumun üçgen biçimindeki üst parçası.

manus, -us(L): El. **m. cava:** El aya-sının ileri derecede çukur oluşu.

m. extensa: Geriye bükük çomak el. **m. flexa:** Öne bükük çomak el. **m. plana:** Elin normal yaylarının olmayışı. **m. superextensa:** Geriye bükük çomak el. **m. valga:** Ulnar yana bükük çomak el. **m. vara:** Radyal yana bükük çomak el.

marginalis, -e(L): Kenara ait, kıyısal

marginatum: bk. margination.

marginatus, -a, -um: Kenarlı olan.

margo, -inis (L): Kenar, kıyı; sınır.

m. acetabularis: Asetabulum kenarı. **m. anterior fibulae:** Fibulanın ön kenarı. **m. anterior pancreatis:** Pankreasın ön ve alt yüzeylerinin birleşim yeri. **m. anterior pulmonis:** Akciğerin ince sternal kenarı. **m. anterior radii:** Radiusun ön kenarı. **m. anterior testis:** Testis dışyan ve içyan yüzeyleri arasındaki varsayımsal çizgi. **m. anterior tibiae:** Tibianın ön kenarı. **m. anterior ulnae:** Ulnanın ön kenarı. **m. ciliaris iridis:** İrisin kirpik-si cisme bağlı çevresi. 1. **m. dexter cordis:** Kalbin sternokostal ve diyafram yüzeylerinin kenarı. **m. falciformis:** Fasya latanın safenöz açıklığının keskin eğimli serbest kenarı. **m. fibularis pe-**

dis: Ayağın yan kenarı. **m. frontalis:** Bir kemiğin forntal kemikle eklem yapan kenarı. **m. frontalis ossis parietalis:** Yankafa kemiğinin frontal kemikler eklem yapan kenarı. **m. frontalis ossis sphenoidalis:** Sfenoid kemiğin büyük kanadının frontal kemikle eklem yapan kenarı. **m. incisalis:** Ön dişin kök ucundan en uzak bölümü. **m. inferior:** Bir yapının en alt kenarı. **m. inferior cerebri:** Beyin yarıküresinin alt ve üst dışyan yüzeylerin birleşim yerindeki düzensiz kenar. **m. inferior hepatis:** Karaciğerin diyafram ve viseral yüzleri arasındaki keskin kenar. **m. inferior pancreatis:** Pankreasın alt ve arka yüzlerini ayıran kenarı. **m. inferior pulmonis:** Akciğerin diyafram yüzünü kostal ve mediastinal yüzlerden ayıran keskin kenar. **m. inferior splenis:** Pankreasın alt ve arka yüzlerini ayıran kenar. **m. inferolateralis:** bk. margo inferior cerebri. **m. inferomedialis:** bk. margo medialis cerebri. **m. infraorbitalis:** Orbitl kenarın alt çevresi. **m. interosseus:** Kemiklerin bağdokusal zara bağlanan kenarları. **m. interosseus fibulae:** Fibula içyan kenarının interosseal zara bağlanan kabartısı. **m. interosseus radii:** Radius içyan kenarının interosseal zarın bağlandığı kabartısı. **m. interosseus tibiae:** Tibia dışyan kenarının interosseal zara bağlanan kabartısı. **m. interos-**

seus ulnae: Ulnanın dışyan kenarında interosseal zara bağlanan kabartı. **m. lacrimalis maxillae:** Maksillanın lakrimal kemikle birleşen kenarı. **m. lambdoideus squamae occipitalis:** Oksipital skuamanın lambdoid sütürde yankafa kemikleriyle birleşen kenarı. **m. lateralis:** Orta çizgiden en uzak kenar. **m. lateralis antebrachii:** Önkolda ön ve arka yüzleri ayıran varsayimsal çizgi. **m. lateralis humerii:** Humerusta büyük tüberkülden dışyan epikondile uzanan kabartı. **m. lateralis pedis:** Ayacağın küçük parmakla topuk arasında uzanan kenarı. **m. lateralis rennis:** Böbrekte ön ve arka yüzleri ayıran dışbükey dar kenar. **m. lateralis scapulae:** Skapulanın glenoid fossadan alt köşeye uzanan kenarı. **m. lateralis unguis:** Tırnağın yan kenarları. **m. liber:** Bir yapının bağlı kenarının karşıtı olan kenarı. **m. liber ovarii:** Yumurtalığın bağlantısız arka kenarı. **m. liber unguis:** Tırnağın serbest kenarı. **m. linguae:** Dil kenarı. **m. mastoideus squamae occipitalis:** Oksipital kemiğin temporal kemikle eklem yapan kenarı. **m. medialis:** Bir yapının içyan düzleme en yakın kenarı. **m. medialis antebrachii:** Humerus içyan epikondilinden ulna stiloid çıkıntısına çizilen çizgi. **m. medialis cerebri:** Beyin yarıküresinin alt ve içyan yüzeyleri arasındaki düzen-

siz kenar. **m. medialis glandulae suprarenalis:** Suprarenal bezin paravertebral kenarı. **m. medialis humerii:** Küçük tüberkülin kristasından içyan epikondile uzanan humerus kabartısı. **m. medialis pedis:** Ayacağın iç kenarı. **m. medialis rennis:** Böbreğin içbükey kenarı. **m. medialis scapulae:** Skapulanın omurgaya yakın kenarı. **m. medialis tibiae:** Tibianın arka ve içyan kenarlarını ayıran yuvarlak kenar. **m. mesovaricus ovarii:** Yumurtalığın mezoovaryumun bağlandığı kenarı. **m. nasalis ossis frontalis:** Frontal kemiğin nazal kemiklerle eklem yapan kenarı. **m. occipitalis:** Bir kemiğin oksipital kemikle eklem yapan kenarı. **m. occipitalis ossis parietalis:** Yankafa kemiğinin oksipital kemikle eklem yapan arka kenarı. **m. occipitalis ossis temporalis:** Temporal kemiğin oksipital skuamayla eklem yapan kenarı. **m. occultus unguis:** Tırnağın örtük proksimal kenarı. **m. palpebrae:** Göz kapaklarının serbest kenarı. **m. parietalis:** Bir kemiğin yankafa kemiğiyle eklem yapan kenarı. **m. parietalis ossis frontalis:** Frontal kemiğin yankafa kemiğiyle eklem yapan kenarı. **m. parietalis ossis sphenoidalis:** Sfenoit büyük kanadının yankafa kemiğiyle eklem yapan kenarı. **m. parietalis ossis temporalis:** Temporal kemiğin skuamöz bölümünün yanka-

fa kemiğiyle eklem yapan kenarı. **m. posterior fibulae:** Fübulanın arkasında baştan perineal oluğun içyanına uzanan kabartı. **m. posterior partis petrosae ossis temporalis:** Temporal kemiğin petroz bölümünün jugular çentiğin tepesinden uzanarak oksipital kemiğin bazal ve jugular bölümleriyle eklem yapan kenarı. **m. posterior radii:** Radiusun tüberositastan arka tüberküle uzanan kabartısı. **m. posterior testis:** Testisin damarların girdiği yuvarlak arka bölümü. **m. posterior ulnae:** Ulnanın arka kenarı. **m. pupillaris iridis:** İrisin gözbebeğini çevreleyen iç kenarı. **m. radialis antibrachii:** bk. margo lateralis antibrachii. **m. sagittalis ossis parietalis:** Yankafa kemiğinin sagittal sütüre giren orta kenarı. **m. sphenoidalis ossis temporalis:** Temporal kemiğin skuamöz bölümünün sfenoid kemiğin büyük kanadı ile eklem yapan kenarı. **m. squamosus:** Bir kemiğin temporal kemiğin skuamöz bölümüyle eklem yapan kenarı. **m. squamosus ossis parietalis:** Yankafa kemiğinin temporal kemiğin skuamöz bölümüyle eklem yapan dışyan kenarı. **m. squamosus ossis sphenoidalis:** Sfenoid kemiğin büyük kanadının temporal kemiğin skuamöz bölümüyle eklem yapan kenarı. **m. superior cerebri:** Beyin yarıkürelerinin süperolateral ve median yüzleri-

nin oluşturduğu kenarı. **m. superior glandulae suprarenalis:** Böbreküstü bezinin ön ve arka yüzlerinin üst birleşim kenarı. **m. superior pancreatis:** Pankreas gövdesinin ön ve arka yüzleri ayıran enüst kenarı. **m. superior partis petrosae ossis temporalis:** Temporal kemiğin petroz bölümünün ön ve arka yüzlerini ayıran kenar; orta kranyla fossanın yan bölümünü arka kranyal fossadan ayıran kenar. **m. superior scapulae:** Skapulanın glenoid fossadan yukarı köşeye uzanan kenarı. **m. superior splenis:** Dalağın diyafram ve mide yüzlerini ayıran çentikli kenar. **m. superomedialis:** Beyin yarıküresinin süperolateral ve içyan yüzlerinin birleşim yernideki eğri kenarı. **m. supraorbitalis:** Orbital halkanın üst yarısı. **m. tibialis pedis:** bk. margo medialis pedis. **m. ulnaris antibrachii:** bk. margo medialis antibrachii. **m. uteri:** Rahimin sağ ya da sol kenarı. **m. zygomaticus alae majoris:** Sfenoid kemiğin büyük kanadının zigomatik kemikle eklem yapan kanadı.

marsupium (L): Kese, torba, torba ya da kese biçimindeki yapı ya da oluşumlar, skrotum.

maschale (Y): Koltukaltı.

masculus, -a-um(L): Erkeğe ait olan, erkeğin olan, erkek, eril.

masculus, -a, -um(L): bk. masculus.

masesis (Y): Çiğnemek.

massa, -ae (L): Külçe, yığın, kütle, topak. **m. intermedia:** bk. adhesio interthalamica. **m. lateralis atlantis:** Atlas kemiğinin okcipital kondille eklem yapan kalın yan bölümü.

masseter, -eris (Y): Çiğneten, çiğnemeye yardım eden, çiğnetici, çiğnemeye yarayan (kas).

massetericus, -a, -um(Y): Çiğneme kası ile ilgili, çiğneme ile ilgili.

mast (o)- (Y): Memebaşı, meme anlamı veren önek, meme durumu gösteren önek.

mastax (Y): Çene, çeneler.

masticare(L): Çiğnemek.

masticatio, -onis(L): Çiğneme.

masticatorius, -a, -um: Çiğnemeye yarayan, çiğnetici, çiğnemeye yardımcı olan, çiğnemeyle ilgili.

masticatory: Çiğneme ile ilgili, çiğnemeye yarayan, çiğnendiğinde tükürük salgısını artıran.

mastiche, -es: Sakız.

masto-: bk. mast-.

mastoides, -is: Memebaşına benzer, meme (başı) biçiminde.

mastoideus, -a, -um(Y): Mastoid, mememsi, meme gibi olan, memeye benzeyen.

mastos, -i (Y): Meme, tümsek.

mater, -ris(L): Saran, besleyen, kucaklayan, koruyan; anne (dura mater).

materia, -ae (L): Madde, öz, özdek.

materinus, -a, -um (L): bk. maternus.

maternalis, -e: Anne ile ilgili, anneye ilişkin.

maternus, -a, -um(L): Anne ile ilgili.

matrix, -icis (L): Bir oluşumun yatağı; ana kalıp; döl yatağı, rahim; hücreler arasında bulunan madde; herhangi bir şeyin oluştuğu temel madde. **cartilage m.:** Kıkırdak dokusunda kıkırdak hücrelerinin yer aldığı ana doku maddesi. **interterritorial m.:** bk. cartilage matrix. **m. unguis:** Tırnak yatağı. **nail m.:** bk. matrix unguis. **territorial m.:** Küçük kıkırdak hücre gruplarını çevirmekte olan ana madde.

maturatio, -onis(L): Olgunlaşma.

maxilla, -ae (L): Üst çene, üst çene kemiği, maksilla.

maxillaris, -e(L): Maksillaya ait, maksilla ile ilgili, maksiller.

maximum, -i (L): En büyük, en yüksek derece.

mazo-: Meme anlamı veren önek.

meare (L): Geçmek, geçip gitmek.

meato-: Geçit ya da geçit deliği anlamı veren önek.

meatus, -us (L): Geçit, kanal, yol, kanalın giriş yeri, delik. **m. acusticus internus:** İçkulak yolu. **m. nasi:** Burun boşluğunun nazal konka uzantılarıyla oluşan üç geçidinden herhangi biri. **inferior nasal m.:** bk. meatus nasi inferior. **m. nasi inferior:** Burun boşluğunun nazal konka uzantılarıyla oluşan üç geçidinden aşağıdaki. **m. nasi medius:** Burun boşluğunun nazal konka uzantılarıyla oluşan üç geçidinden ortadaki. **m. nasi superior:** Burun

buşluğunun nazal konka uzantılarıyla oluşan üç geçidinden yukarıdaki.

medi-: Orta, orta düzlemle ilgili, ortada, arada, ortadaki, aradaki anlamları veren önek.

media, -ae (L): Orta, ortamlar, orta katman; gözün saydam katmanı, damarların orta katmanı.

medial, -e (L): Orta düzleme doğru, iç taraf, içyan; orta çizgi ile ilgili, orta çizgiye yakın, orta çizgi üzerinde bulunan.

medialis, -e (L): İçyan, içyana doğru; içyanda, vücudun orta çizgisine yakın olan.

medianus, -a, -um(L): Ortada, ortada bulunan, orta yerde bulunan, median.

mediastinalis, -e(L): Mediyastenle ilgili.

mediastinum, -i (L): Bir organın iki bölümünü birbirinden ayıran bölme, ara bölme; göğüs boşluğunun sternumun arkasında iki plevral kese arasında bulunan bölümü. **m. antierius**: Ön medias-ten. **m. inferius**: Alt medias-ten. **m. medium**: Orta medias-ten. **m. posterius**: Yukarı medias-ten. **m. superius**: Üst medias-ten. **m. testis**: Testisin arka kenarının boyunca uzanan kalınlaşmış tunika albuginea ile devam eden uzantı.

medio-: bk. medi-.

mediocarpalis, -e: El bileğinin ortası.

medioclavicularis, -e: Köprücük kemiğinin ortası.

mediomedialis, -e: Orta iç yanda (tam ortada değil)

medium (L): Ortam, besiyeri; çevre; araç; herhangi bir yeri dolduran madde.

medius, -a, -um (L): Ortada bulunan, ortada, orta.

medulla, -ae (L): Kemik iliği, ilik, öz, omurilik; bir organın kabuk altında kalan yumuşak iç bölümü, kemik iliği. **adrenal m.**: Böbrek üstü bezinin medullası. **m. glandulae suprarenalis**: bk. adrenal medulla. **m. nodi lymphatici**: Akkan bezinin medullası. **m. oblongata**: Soğancık. **m. oblongata**: Beyin sapının en aşağıdaki bölümü, kardiyak ve solunumsal etkinliği olan merkezler bulunur; soğancık. **m. ossium**: Kemik iliği. **m. ossium flava**: Sarı kemik iliği. **m. ossium rubra**: Kırmızı kemik iliği. **m. ovarii**: Ovaryumun korteks altındaki bir bölümü. **m. renalis**: Böbrekte korteks bölümünün altında ve glomerul bulundurmeyan bölüm. **m. spinalis**: Omurilik.

medullaris, -e(L): İlik ile ilgili, ilik yapısında olan, medulla ile ilgili.

medullatus, -a, -um: İlikli.

medullo-: Medulla anlamı veren önek.

meg- (a) (Y): Aşırı derecede büyüme, anormal büyüme, büyük, uzamış, yayılmış, güçlü, kuvvetli, kudretli anlamları veren önek.

mega(l)(o)(Y): bk. meg-

megacephalia, -ae(Y): Başın büyük oluşu.

megacolon, -i (Y): Kolonun ileri derecede büyük oluşu.

-megalia (Y): Büyüme, büyüklük.

megalia, -ae (Y): Büyüme, büyüklük.

megalo-: bk. meg-.

megalocystis, -is(Y): Mesanenin büyük oluşu.

megalopenis, -is(L): Penisin normalden büyük oluşu.

megalopsia, -ae: Normalden büyük görme.

megaloureter, -eris(L): Doğmalık üreter genişliği.

-megaly: Aşırı büyümeye de genişleme anlamı veren sonek.

megaesophagus, -i (Y): Doğmalık yemek borusu iriliği.

megas (megalos) (Y): Bk. megalos.

meiosis, -is (Y): Küçülme; azalma; eşey hücrelerinin kromozom sayısının yarıya inmesiyle belirgin bölünme biçimleri, mayoz bölünme.

mel- (Y): Kol ya da bacak, üye anlamı veren; el ya da ayakların özel durumunu gösteren önek.

mela (no)- (Y): Siyah anlamı veren önek.

melos (Y): Kol, bacak, üye, kanat.

-melus: bk. mel-.

membrana, -ae (L): Zar, ince katman. **m. abdominis:** bk. peritoneum. **m. adamantina:** bk. enamel cuticle. **m. adventitia:** Atardamar ya da toplardamarın dış zarı. **m. atlanto-occipitalis anterior:** Ön atlanto oksipital zar. **m. atlanto-occipitalis posterior:** Arka atlanto oksipital zar.

m. basalis ductus saemicircularis: Yarım daire kanallarının bazal zarı. **m. basilaris:** Kulakta kohlea ve skalayı ayıran mezotelyal hücrelerle kaplı ince doku katmanı. **m. caduca:** bk. membrana decidua. **m. capsularis:** Oğulcukta göz merceğinin arka kutbu çevresindeki hiyaloid damarsal ağ. **m. capsulopupillaris:** Oğulcukta göz merceği damarsal kılıfının dışyan kısmı. **m. carnosus:** bk. tunica dartos. **m. cerebri:** Beyin zarlarının herhangi biri. **m. choriocapillaris:** bk. lamina choroidocapillaris. **m. cordis:** bk. pericardium. **m. cricothyroidea:** Krikoid kıkırdakla birinci trakeal halka arasında uzanan elastik zar. **m. decidua:** Gebe rahimin müköz zarları. **m. eboris:** Dış pulpa boşluğunu döşeyen zar. **m. fibroelastica laryngis:** Gırtlak submukozasındaki bağdokusel ve elastik lif katmanı. **m. fibrosa:** Bağdokusel eklem kapsülü. **m. flaccida:** bk. pars flaccida membranae tympani. **m. fusca:** bk. lamina fusca sclerae. **m. germinativa:** bk. blastoderm. **m. granulosa:** bk. stratum granulosum folliculi ovarici vesiculosi. **m. hyaloidea:** bk. lamina limitans posterior corneae. **m. hyothyroidea:** bk. membrana thyrohyoidea. **m. intercostalis externa:** Kostal kıkırdaklar arasında eksternal interkostal kasın yerini alan zar. **m. intercostalis interna:** Kaburga köşe-

lerinin içyanında internal interkostal kasların yerini alan zar. **m. interossea antebrachii:** Radius ve ulnanın kemikler arası kenarlarını bağlayan zar. **m. interossea cruris:** Tibia ve fibulanın kemikler arası kenarlarını bağlayan zar. **m. limitans:** Nöral parenkimi pia ve kan damarlarından ayıran zar. **m. limitans gliae:** Beyin ve omuriliğin gerçek kapsülünü oluşturan zar. **m. mucosa:** bk. mucosa. **m. nictitans:** Gözün içyan köşesinde palpebral konjoktivanın oluşturduğu yarım kırım. **m. obturatoria:** Obtüratör forameni örten zar. **m. perinei:** İskiyopubik ramusla derin transvers perineal kaslar arasında uzanan akzar katmanı. **m. pituitosa:** Burun mukozası. **m. preformativa:** Gelişen dişte ameloblastların bazal zarı ile Koff liflerinin kaynaşması sonucu oluşan zar. **m. propria ductus semicircularis:** Semisirküler kanalla kemik semisirküler kanal arasında bulunan bağdokusu lif ağı. **m. pupillaris:** Fötal hayatta gözbebeğini kapatan iris stroması ön katmanının orta bölümünün kalıntıları. **m. quadrangularis:** Gırtlak ventriküler kıvrımından önde epiglota arkada aritenoid ve kornikülat kıkırdakların dışyan kenarlarına uzanan lifler. **m. reticularis:** Korti spiral organ hücrelerinin kütiküler plaklarının oluşturduğu zar. **m. serosa:** bk. serosa, chorion. **m.**

spiralis: Kohlear kanalın timpanik duvarı. **m. stapedis:** Üzengi kemiği tabanı ve krurası arasındaki boşluğu bağlayan ince zar. **m. statoconiorum:** Sakkulus ve utrikulus makula kıl hücrelerinin kılarcı desteklenen jelatinsi zar. **m. sterni:** Sternumun ön yüzünü örten ön kostoster-nal ligamentlerin ağ yapan lifleri. **m. striata:** bk. zona striata. **m. succingens:** bk. pleura. **m. suprapleuralis:** Endotorasik akzarın plevra kupulasından uzanan kalın bölümü. **m. synovialis:** Sinovyal eklem kapsülünün iç iki katmanı. **m. tectoria:** Kemik spiral laminaya bağlanan jelatinsi zar. **m. tectoria ductus cochlearis:** Korti organının üzerindeki jelatin zar. **m. tensa:** bk. pars tensa membranae tympani. **m. thyrohyoidea:** Hiyoid kemikle tiroit kıkırdak arasındaki boşluğu dolduran zar. **m. tympani:** Kulak zarı. **m. tympani secundaria:** Fenestra kohle ya da rotundayı örten zar. **m. versicolor:** Omurgalı gözlerinin pigmentli epitelinin arkasındaki doku katmanı. **m. vestibularis:** Kohlear kanalı vestibüler kanaldan ayıran zar. **m. vibrans:** bk. pars tensa membranae tympani. **m. vitellina:** Yumurta sarısını ya da yağaltısını saran zar. **m. vitrea:** bk. lamina limitans posterior corneae. **membranaceus, -a, -um:** Zarsı, ince ve yarı geçirgen dokulu, zarı olan.

membranosus, -a, -um(L): Zarlı, zardan yapılan.

membranous: Zarla ilgili, zar yapısında, zarsı.

membrum, -i, (L): Üye, taraf, yan.

m. inferius: Alt üyeler, bacaklar, alt taraf. **m. muliebre:** Klitoris.

m. superius: Üst üyeler, kollar, üst taraf. **m. virile:** Erkeklik organı, penis.

mening- (L): Zar, beyin ve omurilik zarı, beyin zarı ile ilgili anlamı veren önek.

meningeoma, -atis (L): Beyinzarı uru.

meninges, -ium (L): Beyin ve omurilik zarları, zar.

meningeus, -a, -um(L): Beyin ya da omurilik zarı.

meningicus, -a, -um(L): Beyin ya da omurilik zarları ile ilgili.

meningitis, -idis(L): Beyin zarı ve omurilik zarı iltihabı.

meningo-: bk. mening-.

meninx, -ngis (L): Beyin zarları, beyin ve omuriliği saran üç zar da her biri, genel olarak zar anlamına da kullanılır.

menisco- (Y): Menisküs anlamı veren önek.

meniscofemoralis, -e (Y): Menisküs ve uylukla ilgili.

meniscus, -i (Y): Hilal, ayça, ortası delik disk, hilal biçiminde, aycık; dizin yarım ay biçimindeki kıkırdak dağı, diz eklemine bulunan yarım ay biçimindeki kıkırdak oluşumı; kılcal tüpte gaz ve sıvı bölümleri birbirinden ayıran eğimli yüzey; bir içbükey bir de dışbü-

key yüzü bulunan mercek.

meniskos (Y): Bazı oynaklarda bulunan hilal biçimindeki kıkırdak.

meno-: bk. men-.

mentalis, -e: Mental; çene ile ilgili.

mento-: Çene anlamı veren önek.

mentum, -i(L): Çene, alt çenenin belirgin çıkıntılı uç kısmı.

mer (o)- (Y): Bölüm, kısım bir şeyden kopan küçük parça; kesir; uyluk anlamları veren önek.

mere-: Kısım, bölüm anlamı veren önek.

-meric: bk. mer-.

meromelia (Y): Bir tarafın ya da bir bölümünün doğuştan bulunmaması.

mes (o)- (Y): Orta, ortada, aradaki boşluk, ara bağlantı, bağlantı parçası, bağlantı sağlayan bölüm, kısmi; ikincil anlamları veren önek.

mesa (Y): Aradaki, ara; arada dolanmak.

mesangium (L): Renal glomerülusun orta bölümü.

mesatos (Y): Orta, ortada.

mesencephalon, -i (Y): Ortabeyin.

mesencephalicus, -a, -um (Y): Orta beyine ait.

mesencephalon, -i, (Y): Orta beyin, mezensefal.

mesenchyma, -tis, (Y): Mezoblastın bağdokusu ve kan damarlarına gelişen bölümü.

mesenterialis, -e: Mezenterle ilgili.

mesentericus, -a, -um(Y): Mezenterle ilgili.

mesenterikos (Y): Mezenter.

mesenteriolum, -i: Apendiks vermiformisin mezenteri, küçük mesenterium.

mesenterium, -ii(Y): Bağırsakları karın duvarına bağlayan zar, ince bağırsak askısı, mezenter.

mesialis, -e(Y): Orta çizgiye yakın.

mesialis, -i(Y): Mezenteryum, ince bağırsak askısı.

mesio-: Orta çizgi ile ilgili anlam veren önek.

meso (Y): Askı.

mesoappendix, -cis (Y): Apendiksin periton bağı.

mesocolicus, -a, -um(Y): Mezokolon ile ilgili.

mesocolon (Y): Kolonu arka karın duvarına bağlayan periton kıvrımı, kolon mezenteri. **m. sigmoidum, -i:** Sigmoid kolonun mezosu.

mesoderma, -atis (Y): Orta katman; orta deri.

mesogastrium, -ii (Y): Midenin periton bağı; karının orta bölgesi; oğulcuk gelişimi sırasında midayı karın arka duvarın bağlayan periton kıvrımı.

mesometrium, -ii (Y): Yumurt kanalını destekleyen periton kıvrımı.

mesomorphus, -a, -um (Y): Mezodermden gelişen yapıları daha iyi gelişmiş olan.

mesonephricus, -a, -um (Y): Mezonefroza ilişkin.

mesonephros, -i (Y): Balık ve amfibialarda böbrek işlevi gören, omurgalıların böbreklerinin oluşumu sırasında bir ara organ ola-

rak gelişen yapı, mezonefroz.

mesopharynx, -gis (Y): Yutağın orta bölümü.

mesorchium, -i (Y): Testisi vücut dorsal duvarına ya da skrotuma bağlayan periton kıvrımı.

mesos (Y): Orta.

mesosalpinx, -gis (Y): Fallop tüplerini örten periton kıvrımı, mezosalpink.

mesosigmoideum, -i (Y): bk. mesosigmoid.

mesostenium, -ii (Y): İnce bağırsığın periton bağı.

mesotendineum, -i (Y): Kirişe uzanan sinovyal doku bağı, kiriş askısı.

mesotenonium, -ii (Y): Kirişe uzanan sinovyal doku bağı, kiriş askısı.

mesothelium, -ii (Y): Mezotel.

mesovaricus, -a, -um (Y): Mezovariyuma ait.

mesovarium, -ii (Y): Yumurtalığı karın duvarına bağlayan periton kıvrımı.

met- (Y): Sonra, -den sonra, ötesinde, ötesi, -den öte, arasında, arasına, içinde, arasında, değişim, değişme, değişiklik, şeklen değiştirim, değiştirilme, değişme, dönüştürüm, dönüştürülme, dönüşüm anlamları veren önek.

meta-, -ae(Y): Ara, arası, arasında; bir şeyin dışında, bir şeyin ötesinde; sonra, sonradan, arkada, ilerisinde; değişik, değişme, değişim, dönüşüm; ortada, daha sonra gelen, sırada anlamları veren önek.

metabolisinusj (Y): Hızla döndürmek, çevirmek, özümleme yadımlama.

metabolisma, -atis (Y): Değişik şekle sokma; canlıda özümleme ve yadımlama olaylarının bütünü.

metacarpalis, -e (Y): El tarağı kemikleri; metakarpal bölgedeki beş kemik.

metacarpeus, -a, -uın (Y): El tarağına ait.

metacarpophalangealis, -e (Y): Metakarp ve falankslarla ilgili.

metacarpus, -i (Y): El bileği ile parmaklar arasında bulunan beş kemik; el tarağı.

metanephros (Y): Mezonefroza sonra gelişen böbrek, mezonefroza yerini alan kalıcı böbrek.

metaphysis (Y): Uzun kemiklerde epifizle diafiz arasında kalan bölüm.

metaplasia, -ae (Y): Bir dokunun başkalaşımı.

metatarsalis, -e (Y): Ayaktarağına ait.

metatarsophalangealis, -e (Y): Metatarsus ve falankslarla ilgili.

metatarsus, -i (Y): Ayak bilek kemikleri ile parmak kemikleri arasında yer alan kemikler, ayaktarağı, metatars. **m. adductovarus:** Ayakta adduktus ve varus bozukluklarının birlikte oluşu. **m. adductus:** Ayağın doğmalık olarak uzunluğuna ekseninde orta çizgiye doğru bükük oluşu. **m. atavicus:** Birinci metatarsal kemiğin ikinciye göre çok kısa oluşu.

su. m. latus: Ayak transvers yayının çöküklüğüne yol açan bozukluk. **m. varus:** Ayağın ön bölümünün uzun ekzen boyunca dönmesi sonucu plantar yüzün vücut orta çizgisine bakması.

metathalamus, -i (Y): Diancefalunun içyan ve dışyan genikülat cisimlerden oluşan bölümleri.

metencephalon, -i (Y): Arka beyinde beyincik ve ponsun oluşturduğu bölüm, metensefalon.

metr- (Y): Rahim anlamı veren önek, rahim ve özel bölümü ile ilgi gösterir.

metra, -ae (Y): Rahim, dölyatağı, uterus.

metra-: Rahim, dölyatağı, rahim anlamı veren önek.

metrium, -i (Y): Rahim, dölyatağı. **-metrium:** bk. metr-.

metro-: bk. metr-.

micr (o)- (Y): Küçük, ufak, gözle görülmeyen.

micr- (Y): Küçük, ufak anlamı veren önek.

micrencephalia, -ae (Y): Beynin küçük oluşu.

micro-: bk. micr-.

microcephalia, -ae (Y): Başın küçük oluşu.

microcheilia, -ae (Y): Dudakların küçük oluşu.

microchiria, -ae (Y): Elim küçük oluşu.

microdontia, -ae (Y): Dişlerin çok küçük oluşu.

microglia, -ae (Y): Mezodermal kaynaklı fagositik nöroglial hücreler.

micropenis, -is (L): Penisin küçük oluşu.

microphagocytus, -i (Y): Küçük makrofaj.

microphthalmia, -ae (Y): Gözün çok küçük oluşu.

micropodia, -ae (Y): Ayakların küçük oluşu.

microrhinia, -ae (Y): Burnun çok küçük oluşu.

microtia, -ae (Y): Kulak kepçesinin çok küçük oluşu.

mictio, -onis(Y): İdrar yapma, işeme.

mid-: Orta, ortadaki, ara anlamı veren önek.

midriasis, -is (Y): bk. mydriasis.

midriff: Göğüs ve karın boşlukları arasındaki zar, diyafram.

midsection: Ortadan yapılan kesi, ortaya çizgi ya da yakınından yapılan kesi.

minus, -a, -um(L): En küçük olan, en küçük, en az.

minor, -us (L): Daha küçük.

minutus, -a, -um (L): Çok küçük.

mio- (Y): Daha az daha küçük, azalma, kasılma anlamları veren önek.

miocardia: Kalbin diyastolden sonra küçülmesi.

miosis, -is (Y): Gözbebeğinin küçülmesi, göz bebeğinin daralışı.

mitralis, -e: İki parçalı; iki dilimli rahip başlığı biçiminde.

mobilis, -e(L): Oynar, oynak, kırmıldanabilen, kımıldatılabilen; hareketli, hareket ettirilebilen.

mobilitas, -atis (L): Harketlilik, devingenlik.

modiolus, -i(L): Salyangoz, salyangoz kıvrımı, küçük ökçe, ölçü; kulakta salyangoz bölümünün ortasında yer alan yumuşak kemik sütun.

mola, -ae(L): Değirmen taşı; öğütücü araç.

molaris, -e: Öğütme ile ilgili.

molaris, -is(L): Azı diş. **m. tertius:** Akıl dişi, 20 yaş dişi.

mon (o)- (Y): Tek, tekli, tekil; belirli bir biçimde anlamları veren önek.

monauralis, -e (L): Tek kulaklı.

mono- (Y): Tek, yalnız anlamları veren önek.

monoculus, -i (L): Tek gözlü olarak doğan; tek gözü örtmeye yarayan sargı.

monophthalmia, -ae(Y): Tek gözlü olma.

monoplegia, -ae(Y): Bir kolun ya da bacağın felci; belirli bir kas ya da kas grubunun felç oluşu.

monorchidia, -ae (Y): Tek testislik.

mons, -tis (L): Tepe, dağ; çevredeki yapılara göre kabarık ya da tümsek olan bölge. **mon pubis:** Pubis kenikleri üzerinde yağ dokusu yastıkçık, buna bağlı kabarıklık. **m. ureteris:** Mesanede üreter deliklerini belirleyen pembe kabarıklık. **m. veneris:** bk. mons pubis.

monticulus, -i (L): Dağcık, tepelik; küçük kabartı, tümsekçik.

morph- (Y): Belirli bir biçimi olan, özel biçimli anlamı veren önek.

-morph: bk. morph-.

morphe (Y): Şekil, yapı, biçim.
-morphic: bk. morph-.
morpho-: Biçim, yapı anlamları veren önek.
morphologia, -ae (Y): Biçimbilimi, morfoloji.
morphosis (Y): Biçimlenme; yapısal gelişme; değişme.
-morphous: bk. morph-.
morsus, -us(L): Isırık, ısırıldığında dişlerin bıraktığı iz, diş yarası.
motio, -onis (L): Hareket, oynatma.
motor, -oris (L): Devindiren, hareket ettiren, belirli bir hareketi yöneten, bir kasın hareketini sağlayan, harekete yol açan, hareketi başlatan.
motoricus, -a, -um(L): Harekete yol açanla ilgili.
motorius, -a, -um(L): Hareket ettiren, hareket eden, devinimli, devindiren.
muc-: Mukus ya da müköz zarlarla ilişkili anlamı veren önek.
muci-: Mukus; müsin anlamları veren önek.
muciferous: Mukus salgılayan.
mucinous, -a, um: Müsinsi, sümüksü, sümüklü, müsinle ilgili, müsinde oluşan.
mucosa, -ae(L): Ağızdan rektuma kadar boşluğun yüzeyini, genital toüriner ve genital yolları ve salgı bezi kanallarını döşeyen nemli zar yapı; mukoza, vücut iç örtü zarı.
mucosus, -a, -um(L): Sümüklü; sümüksü, mukuslu; mukoza ile ilgili.

mucro, -onis: Sivri uç, kılıç; bir yapının sivri uzantısı.
mucronatus, -a, -um: Ortada küçük ve sivri bir dişi olan.
mucus, -i (L): Balçıklı, kaygan, sümüksü/ sümük; müköz zarların salgıladığı, mukoza üzerinde koruyucu etkisi de bulunan akışkanlığı az sıvı, sümük, balgam, mukus, sümüksü salgı.
muliebria (L): Kadın cinsel organları.
muliebris, -e (L): Dişi, kadın; kadınla ilgili.
mult-: Çok, çok fazla, çok sayıda, bir çok bölümü etkileyen anlamları veren önek.
multangulum: Çok köşeli, çok köşesi olan, çok köşeli kemik.
multangulus, -a, um (L): Çok köşeli, çok açılı.
multi-, -ae, -a (L): Çok, birçok anlamı veren önek.
multiceps, -cipitis: Çok başçıklı.
multifidus, -a, -um (L): Hemen hemen yüzeyin yarısına kadar ve çok parçaya bölünmüş (yarılmış), çok yarıklı, yarıklarla parçalanmış.
multijugus, -a, -um: Çok parçalı.
multilobus, -a, -um: Çok loplu.
multilocularis, -e: Çok gözlü; çok bölmeli.
multimammae (L): İkidenden fazla memesi olma.
multipennatus, -a, -um(L): Birden fazla tavuk teleği gibi dizilmiş liflerden oluşan.
multipinnatus, -a, -um(L): Çok pinnalı.

multiple: Çoklu, birden fazla, bir çok bölümü olan.

multiplex, -icis (L): Çok, çoğul, çoklu, çok katı kadar.

multivalvis, -e: Çok kapaklı.

multongulum majus: bk. os trapezoideum.

muralis, -e(L): Duvarla ilgili.

murmur (L): Üfürüm, insan vücudunun dinleme muayenesi sırasında kalpten işitilen üfürümler, sürekli ses, uğultu.

muscae (L): Sinekler. **m. volitantes:** Gözde camısı sıvıdaki bozukluklar ya da yabancı cisimler nedeniyle görüne alanında değişik biçimli görüntülerin oluşması.

muscularis, -e (L): Herhangi bir organın duvarındaki kassal yapı, kassal tabaka, kas katmanı, bir organın kas katmanı. **m. mucosae:** Müköz zarlarda çizgisiz kas liflerinden oluşan tabaka.

musculi (L): Kaslar. **m. abdominis:** Karın duvarını oluşturan kaslar.

m. arrectores pilorum: Kılları dikleştiren kaslar. **m. bulbi:** Göz hareketlerini kontrol eden istemli kaslar. **m. capitis:** Genel olarak bütün baş kasları. **m. coccygei:** Koksiks kasları. **m. colli:** Boynun öndişyan kasları musculi **dorsi:** Sırt kasları. **m. faciales:** Fasiyal sinirin bağlandığı çok sayıda-ki kas, yüz ifade kasları. **m. infrahyoidei:** Hiyoid kemiğin altına bağlanan küçük yassı kas grubu. **m. intercostales externi:** Yüzeyel kaburgalar arası kaslar. **m. inter-**

costales intimi: Kaburgalar arası iç kasların en iç katmanındaki kaslar. **m. intercostales interni:** İçte bulunan ve kaburgaları yukarı kaldıran kaslar. **m. intertransversarii:** Komşu omurların transvers uzantıları arasında uzanan ve omurgayı yana eğen kaslar. **m. interossei dorsales manus:** bk. musculi interossei dorsalis manus. **m. interossei dorsales pedis:** bk. musculi interossei dorsalis pedis. **m. interossei dorsalis manus:** Metakarpal kemiklerin komşu yüzlerinden başlayıp, 2. -4. parmakların ekstansör kas girişlerinde sonlanan kaslar. **m. interossei dorsalis pedis:** Metatarsal kemiklerin komşu yüzlerinden başlayıp 2. -4. parmakların proksimal falankslarının tabanlarına bağlanan kaslar. **m. interossei palmares:** Birincisi 2. metakarpal içyan yüzünden, ikincisi 4. metakarpal içyan, üçüncüsü 5. dışyan yüzünden başlayıp birincisi 2, ikincisi 4, üçüncüsü 5. parmağın ekstensör kas girişinde sonlanan kaslar. **m. interossei:** El ve ayak uzun kemiklerinden çıkarak bu kemikler arasında parmaklara uzanan kaslar. **m. interossei plantares:** Ayakta 2. -5. metatarsal içyan yüzlerinden başlayıp 3. -5. parmakların proksimal falanks tabanlarında sonlanan kaslar. **m. interspinales:** Komşu omurların spinal uzantıları arasında uzanan ve omurgaya ekstansiyon yaptı-

ran kaslar. **m. intertransversarii**: Komşu omurların transvers uzantıları arasında uzanan kaslar. **m. intertransversarii anteriores cervicis**: Servikal transvers uzantının ön tüberkülünden çıkarak sonraki üst transvers çıkıntı tüberkülünde sonlanan kaslar. **m. intertransversarii laterales lumborum**: Lomber transvers uzantıdan çıkarak sonraki üst transvers çıkıntıda sonlanan kaslar. **m. intertransversarii mediales lumborum**: Lomber omurların aksesuar ve mamiller çıkıntılarından daha sonraki üst omurun aynı çıkıntısına uzanan kaslar. **m. intertransversarii posteriores cervicis**: Dişyan bölümü servikal transvers uzantının posterior tüberkülü, içyan bölümü transvers uzantıdan çıkarak daha sonraki üst transvers uzantının ilgili bölümlerinde sonlanan kaslar. **m. intertransversarii thoracis**: Torasik omurların uzantısından çıkarak daha sonraki üst transvers uzantılarda sonlanan kaslar. **m. laryngis**: Ses tellerinin boyunu, yerleşim ve gerilimini ayarlayan entrensek kaslar. **m. levatores costarum**: Kaburgaları kaldıran kaslar. **m. levatores costarum breves**: Son servikal ve 11 torasik omurun transvers uzantısından çıkarak hemen yakındaki kaburgaya köşe ile tüberkül arasında tutunan kaslar. **m. levatores costarum longi**: Origonun altındaki ikinci kaburgaya tutu-

arak kaburgaların kaldırılmasını sağlayan kaslar. **m. linguae**: Dilin içsel ve dışsal kasları. **m. lumbricales manus**: Fleksör dijitorum profundus kirişinden başlayarak başparmak dışı parmakların ekstansör kirişlerinde sonlanan kaslar. **m. lumbricales pedis**: Fleksör dijitorum longus kirişlerinden çıkarak başparmak dışında parmak ekstansör kirişlerinde sonlanan kaslar. **m. masticatorii**: Çiğneme kasları. **m. multifidi**: Sakrum, sakroilyak ligament, lomber omur mamiller çıkıntıları, torasik omurların transvers çıkıntıları, dört servikal omurun artiküler uzantılarından başlayarak bütün omurların spinoz uzantılarında sonlanan kas. **m. ossiculorum auditus**: Muskulus stapedius ve musculus tensor timpani kasları. **m. papillares**: Kalp içinde kalp kapaklarına bağlanan küçük kaslar. **m. pectinati**: Büyük oranda sağ kulakçık ve iki kulakçıkta atriyal myokard kabartıları. **m. perinei**: Perine kasları. **m. rotatores cervicis**: Boyun omurlarına bağlanan döndürücü kaslar. **m. rotatores lumborum**: Lomber omurların döndürücü kasları. **m. rotatores thoracis**: Göğüs omurlarının döndürücü kasları. **m. rotatores**: Üç transversospinal kas katmanının en derinde olanı. **m. subcostales**: Alt kaburgaların iç yüzünde açılardan başlayıp içyüz alt bölümde sonlanan, kaburga-

ları birbirine yaklaştıran kaslar.
m. suboccipitales: Oksipital kemiğin hemen altındaki kas grubu.
m. suprahyoidei: Hiyoid kemiğin üst bölümüne tutunan kas grubu.
m. thoracis: Göğüs kafesine tutunan kaslar.

musculo-(L): Kas anlamı veren önek.

musculocutaneus, -a, -um(L): Kas ve deri ile ilgili.

musculophrenicus, -a, -um (L): Kas ve diyaframla ilgili.

musculosus, -a, -um (L): Kaslı.

musculus, -i (L): Kas; küçük fare.

m. abductor digiti minimi manus: Psiform kemik ve psohamat ligamentten çıkarak küçük parmağın proksimal falanksının tabanına bağlanan kas.
m. abductor digiti minimi pedis: Tüberositas kalkaneusun dışyan ve içyan uzantılarından çıkarak beşinci parmağın proksimal falanksının dışyanında sonlanan kas.
m. abductor digiti quinti: bk. musculus abductor digiti minimi manus.
m. abductor hallucis: Tüberositas kalkaneusun içyan uzantısı, fleksör retinakulum ve plantar aponevrozdan başparmak proksimal falanksının içyanına uzanan kas.
m. abductor pollicis brevis: Trapez tüberküülü ve fleksör retinakülumdan çıkarak başparmak proksimal falanksının lateraine uzanan kas.
m. abductor pollicis longus: İnterosseal zar ve radius ve ulna'nın arka yüzlerinden birinci me-

takartpal kemiğin tabanının dışyanına uzanan kas.
m. adductor brevis: Pubisin üst ramusundan çıkarak linea asperanın içyan dudacağının üst üçte birine tutunan kas.
m. adductor hallucis: Transvers başı dışyan dört metatarsofalangeal eklemlerin kapsüllerinden ve yatık başı dışyan küneiform ve dördüncü ve beşinci metatarsal kemiklerin tabanından çıkarak başparmağın proksimal falanksının yanlarına uzanan kas.
m. adductor longus: Simfisis pubis ve kristadan çıkarak femur linea asperasının orta dudacağının orta üçte birine uzanan kas.
m. adductor magnus: Tüberositas iskii ve iskiyopubik ramustan çıkarak linea aspera ve femur addüktör tüberkülüne bağlanan kas.
m. adductor minimus: Addüktör magnusun üst bölümünü oluşturan ve linea asperanın üzerindeki boşluğa bağlanan küçük kas.
m. adductor pollicis: Transvers başı üçüncü metakarpal başından yatık başı ikinci metakarpal tabanının önünden, trapezoid ve kapitat kemiklerden çıkan ve başparmak proksimal falanksının tabanını içyanına bağlanan kas.
m. anconeus: Humerus dışyan kondilinden başlayarak ulna arka yüzünde olekranonuna bağlanan kas.
m. antitragicus: Antitragus dış yüzünde transvers kas liflerinden oluşan şerit.
m. articularis: Doğrudan eklem kapsülüne bağ-

lanan kas. **m. articularis cubiti:** Triseps mediyal başının dirsek eklem kapsülüne bağlanan küçük uzantısı. **m. articularis genus:** Femur gövdesinin ön yüzünün alt dörtte birinden çıkarak diz suprapatellar bursasına bağlanan kas. **m. aryepiglotticus:** Yatık aritenoid kasın aritenoid kıkırdak zirvesinden epiglottis yanına uzanan lifleri. **m. arytenoideus obliquus:** Aritenoid kıkırdakın kassal uzantısından karşı taraf aritenoid kıkırdak zirvesine uzanan kas. **m. arytenoideus transversus:** Arkada iki aritenoid kıkırdak arasında uzanan kas bandı. **m. aryvocalis:** Vokal kasın gerçek ses telinin dış yanına bağlanan çok sayıdaki derin lif. **m. attollens aurem:** bk. musculus auricularis superior. **m. attrahens aurem:** bk. musculus auricularis anterior. **m. auricularis anterior:** Galea aponörotikadan başlayarak kulak kıkırdığına bağlanan kas. **m. auricularis posterior:** Mastoid uzantıdan başlayarak kulak kökünün arkasına uzanan kas. **m. auricularis superior:** Galea aponörotikadan başlayarak kulak kıkırdığına bağlanan kas. **m. azygos uvulae:** Arka nazal spinadan başlayarak uvulanın ana kitlesini oluşturan kas. **m. biceps brachii:** Uzun başı skapulanın supraglenoidal tüberositasından kısa başı korakoid çıkıntıdan başlayarak radius tüberositasına uzanan kas. **m. bi-**

ceps femoris: Uzun başı tüberositas iskiyumdan kısa başı linea asperanın dışyan dudağının alt yarısından çıkan ve fibula başına bağlanan kas. **m. biceps flexor cruris:** bk. musculus biceps femoris. **m. bipennatus:** Ortadaki kırıktan tavuk teleği gibi uzanan kas. **m. biventer mandibulae:** bk. musculus digastricus. **m. brachialis:** Humerus ön yüzü alt üçte birinden çıkarak ulna koronoid uzantısına bağlanan kas. **m. brachiocephalicus:** Hayvanlarda brakiumdan başa ve distal servikal rafeye uzanan kas. **m. brachioradialis:** Humerus dışyan suprakondiler kabartısından radius stiloid uzantısının tabanının önüne uzanan kas. **m. bronchoesophageus:** Sol bronş duvarından çıkarak özofagusu destekleyen kaslar. **m. buccinator:** Maksilla ve mandibulanın alveoler bölümünün arkasından ve pterigomandibüler rafeden çıkarak ağız köşesinde orbikülaris orise uzanan kas; üfleme kası, yanak kası. **m. buccopharyngeus:** bk. musculus constrictor pharyngis superior. **m. bulbocavernosus:** Erkeklerde penis bulbusunun dorsumunda perineal akzardan çıkarak perien santral kırığine; kadında klitoris dorsunu, korpus kavernozum ve perine zarından perine santral kırığine uzanan kas. **m. bulbospongiosus:** bk. musculus bulbocavernosus. **m. caninus:** bk. musculus

levator anguli oris. **m. cephalopharyngeus:** bk. musculus constrictor pharyngis superior. **m. ceratocricoides:** Arka krikoid kasın tiroit kıkırdagın alt boynuzuna bağlanan uzantısı. **m. ceratopharyngeus:** bk. musculus constrictor pharyngis medius. **m. cervicalis ascendens:** Üst altı kaburgadan çıkarak orta servikal omurun transvers uzantısına bağlanan kas. **m. chondroglossus:** Hiyoid kemiğin alt boynuzundan ayrılan hiyoglossus lifleri. **m. chondropharyngeus:** bk. musculus constrictor pharyngis medius. **m. ciliaris:** Kirpiksi cismin düzkası. **m. cleidoepitrochlearis:** Deltoidin köprücük kemiğinden başlayan ön bölümü. **m. cleidomastoideus:** Sternokleidomastoid kasın köprücük kemiği ve mastoid uzantı arasından geçen bölümü. **m. cleidooccipitalis:** Sternokleidomastoid kasın köprücük kemiği ve üst nukal çizgi arasından geçen bölümü. **m. coccygeus:** Spina iskiyadika ve sakrospinal ligamentten başlayarak sakrumun alt yanı ve koksiks üst bölümüne bağlanan kas. **m. complexus:** bk. musculus semispinalis capitis. **m. complexus minor:** Üst torasik omurların transvers uzantılarından ve alt ve orta servikal omurların transvers ve eklem uzantılarından başlayarak mastoid uzantıya bağlanan kas. **m. compressor naris:** bk. musculus

nasalis. **m. compressor urethrae:** Pubis ramusundan çıkarak üretra arka ve önünde mediyan rafeye bağlanan, zarsı üretrayı daraltan kas. **m. constrictor pharyngis inferior:** Tiroit ve krikoid kıkırdakların dış yüzlelerinden başlayarak yutağın arka duvarında farengeal rafeye bağlanan kas. **m. constrictor pharyngis medius:** Stilohiyoid ligament, hiyoid kemiğin büyük ve küçük kornularından çıkarak yutak arka duvarında farengeal rafeye bağlanan kas. **m. constrictor pharyngis superior:** İçyan pterigoid plak, pterigomandibüler rafé, mandibula mylohiyoid çizgisi, ağız tabanının kassal zarı ve dil yanından başlayarak yutak arka duvarında farengeal rafeye uzanan kas. **m. constrictor urethrae:** bk. musculus compressor urethrae. **m. coracobrachialis:** Skapula korakoid uzantısından çıkarak humerus orta kenarının ortasına bağlanan kas. **m. corrugator cutis ani:** Yüzeyel anal delikten dış sifnktere uzanan düzkas lifleri. **m. corrugator supercilii:** Muskuls orbikülaris okulinin orbital bölümü ve nazal prominesten çıkarak kaş derisine bağlanan kaş çatıcı kas. **m. cremaster:** İnternal yatık kas ve inguinal ligamentten çıkarak kremasterik akzara bağlanan kas. **m. cricoarytenoideus lateralis:** Krikoid kıkırdak yayının üst kenarından çıkarak kassal

aritenoid uzantıya bağlanan kas. **m. cricoarytenoideus posterior:** Krikoid laminasının arka yüzündeki çöküntüden başlayarak kassal aritenoid uzantıya bağlanan kas. **m. cricopharyngeus:** bk. musculus constrictor pharyngis inferior. **m. cricothyroideus:** Krikoid yayının ön yüzünden çıkarak ön bölümü tiroit kıkırdak alasına arka bölümü tiroit kıkırdapının alt boynuzuna bağlanan kas. **m. cruciatus:** Lifleri X biçiminde olan kas. **m. cutaneomucosus:** Sagital lifleri deriden mukozaya uzanan labial kas, emme kası. **m. cutaneus:** Deri alto dokusunda bulunan ve deriye bağlanan kas. **m. dartos:** Deri ve skrotum arasında ince kasılğan doku. **m. deltoideus:** Köprücük kemiğinin yan üçte biri üst ve ön kenarından başlayarak akromiyal uzantının yan kenarına uzanan kas. **m. depressor anguli oris:** Önde mandibulanın alt kenarından başlayarak ağız köşesinde alt dudakta diğer kas liflerine kaynaşan kas. **m. depressor labii inferioris:** Mandibula alt kenarının önünden çıkarak alt dudak derisi ve orbikülaris oriste sonlanan kas. **m. depressor septi:** Orbikülaris oris kasının burun kıkırdağında sonlanan uzantısı. **m. depressor septi nasi:** bk. musculus depressor septi. **m. depressor supercilii:** Orbikülaris okuli kasının orbital bölümünün kaşta sonlanan uzantısı. **m. det-**

rusor urinae: Mesanenin kassal katmanı. **m. detrusor vesicae:** bk. musculus detrusor urinae. **m. diaphragma:** bk. diaphragm. **m. digastricus:** Orta kirişle birleşmiş iki karnı olan ve hiyoid kemiğe bağlanan suprahiyoid kas gruplarından biri. **m. dilatator:** Bir delik ya da organ lümenini genişleten kas. **m. dilator iridis:** bk. musculus dilator pupillae. **m. dilator naris:** bk. musculus nasalis. **m. dilator pupillae:** Pupiller sifnakterden kirpiksi kenara uzanan ışınsal kas lifleri. **m. dilator pylori gastroduodenalis:** Gastroduodenal birleşin yerini açan uzunluğuna kas. **m. dilator pylori ilealis:** İleal deliği açan uzunluğuna kas. **m. dilator tubae:** Muskulus tensor veli palatininin üstaki borusunun müköz zarına bağlanan bölümü. **m. dilator:** bk. musculus dilatator. **m. ejaculator seminis:** bk. musculus bulbocavernosus. **m. epicranii:** Epikaranyal aponörroz ve buna bağlanan kaslardan oluşan yapı. **m. epitrochleoanconeus:** Humerus içyan kondilinin arkasından çıkarak olekranon uzantısının içyanına bağlanan kas. **m. erector clitoridis:** bk. musculus ischiocavernosus. **m. erector penis:** bk. musculus ischiocavernosus. **m. erector spinae:** Sakrum, ilium ve lomber omurların spinalarından çıkarak kaburga ve omurlara bağlanan üç kas sütunu. **m. erector pili:** Kıldiken

kas, kıl kası. **m. extensor brevis digitorum:** Kalkaneus dorsal yüzünden çıkarak dört kirişle ekstansör digitorum longusunkilere bağlanan kas. **m. extensor brevis pollicis:** Radius dorsal yüzünden çıkarak başparmak proksimal falanksının tabanına bağlanan kas. **m. extensor carpi radialis brevis:** Humerus dışyan epikondilinden çıkarak üçüncü metakarpal kemiğin tabanına bağlanan kas. **m. extensor carpi radialis longus:** Humerus dışyan supra-kondiler kabartısından çıkarak ikinci metakarpal kemik tabanına bağlanan kas. **m. extensor carpi ulnaris:** Humerus dışyan epikondilinden çıkarak ulna arka kenarına bağlanan kas. **m. extensor coccygis:** Sakrum ve koksis dorsalindeki kuyruk kası kalıntısı. **m. extensor digiti minimi:** Humerus dışyan epikondilinden çıkarak küçük parmağın her üç falanksına bağlanan kas. **m. extensor digiti quinti proprius:** bk. musculus extensor digiti minimi. **m. extensor digitorum:** bk. musculus extensor digitorum communis. **m. extensor digitorum brevis:** bk. musculus extensor brevis digitorum. **m. extensor digitorum brevis manus:** bk. musculus extensor brevis digitorum. **m. extensor digitorum communis:** Humerus dışyan epikondilinden çıkarak dört parmağın tabanları ile ikinci ve üçüncü falanksların orta ve

tabanına bağlanan kas. **m. extensor digitorum longus:** Tibia dışyan kondili, fibula üst üçte iki ön kenarından başlayarak ikinci – beşinci parmakların her üç falanks tabanlarının dorsal yüzüne bağlanan kas. **m. extensor hallucis brevis:** Ekstansör dijitorum brevis kasının orta karnı; başparmağın proksimal falaksının tabanına bağlanır. **m. extensor hallucis longus:** Tibia dışyan yüzü ve interosseal zardan çıkarak başparmağın distal falanksının tabanına bağlanan kas. **m. extensor indicis:** Ulna dorsal yüzünden çıkarak küçük parmak dorsal ekstansör aponörozuna bağlanan kas. **m. extensor indicis proprius:** bk. musculus extensor indicis. **m. extensor longus digitorum:** bk. musculus extensor digitorum longus. **m. extensor longus pollicis:** Ulna arka yüzünden çıkarak başparmak distal falanksının tabanına bağlanan kas. **m. extensor minimi digiti:** bk. musculus extensor digiti minimi. **m. extensor ossis metacarpi pollicis:** Musculus extensor pollicis brevis: bk. musculus extensor brevis pollicis. **m. extensor pollicis longus:** bk. musculus extensor longus pollicis. **m. fibularis brevis:** bk. musculus peroneus brevis. **m. fibularis longus:** bk. musculus peroneus longus. **m. flexor ac-**

cessorius: bk. musculus quadratus plantae. **m. flexor brevis digitorum:** Kalkaneus içyan kondili ve plantar akzarın orta bölümünden çıkarak dört yan parmağın orta falankslarına bağlanan kas. **m. flexor brevis hallucis:** Küboid orta yüzü ile orta ve dışyan küneiform kemiklerden çıkarak başparmak proksimal falanksa tabanına bağlanan kas. **m. flexor carpi radialis:** Humerus içyan kondilinden çıkarak ikinci ve üçüncü metakarpal tabanlarına bağlanan kas. **m. flexor carpi ulnaris:** Humerus içyan kondili, olekranonun ulnar başı, ulna arka kenarının üst beşte üçünden çıkarak, psiform kemiğe bağlanan ve beşinci metakarpale devam eden kas. **m. flexor digiti minimi brevis manus:** Hamatustan çıkarak beşinci parmağın proksimal falanks içyan tarafına bağlanan kas. **m. flexor digiti minimi brevis pedis:** Küçük parmak metatarsal kemiğinin tabanından ve peroneus longus kasının kılıfından çıkarak küçük parmak proksimal falanksının dışyanına bağlanan kas. **m. flexor digitorum brevis:** bk. musculus flexor brevis digitorum. **m. flexor digitorum longus:** Tibia arka yüzü orta üçte birinden çıkarak dört kirişle dört dışyan parmağın distal falankslarının tabanına bağlanan kas. **m. flexor digitorum profundus:** Ulna üst üçte birinin ön yüzün-

den çıkarak dört kirişle her parmağın distal falanksının tabanına bağlanan kas. **m. flexor digitorum sublimis:** bk. musculus flexor digitorum superficialis. **m. flexor digitorum superficialis:** Humeroulnar başta humerus içyan epikondil, koronoid çıkıntısının içyan kenar ve bunlar arasındaki kirişsi yay, yatık çizginin radyal başı ve radius dışyan kenarının orta üçte birinden çıkarak, her parmağın orta falankslarının iki yanına bağlanan kas. **m. flexor hallucis brevis:** bk. musculus flexor brevis hallucis. **m. flexor hallucis longus:** Fibula arka yüzünün alt üçte ikisinden çıkarak başparmak distal falanksına bağlanan kas. **m. flexor longus digitorum:** bk. musculus flexor digitorum longus. **m. flexor longus hallucis:** bk. musculus flexor hallucis longus. **m. flexor longus pollicis:** bk. musculus flexor pollicis longus. **m. flexor pollicis brevis:** Bilek fleksör retinakülumunun yüzeysel bölümünden ve birinci metakarpal kemiğin ulnar derin bölümünden çıkarak üçüncü parmak proksimal falanksının tabanına bağlanan kas. **m. flexor pollicis longus:** Radius orta üçte biri ön yüzünden çıkarak başparmak distal falanksına bağlanan kas. **m. flexor profundus:** bk. musculus flexor digitorum profundus. **m. flexor sublimis:** bk. musculus flexor digitorum superficialis. **m.**

frontalis: Oksipitoforntal kasın ön karnı, alın kası. **m. fusiformis:** Etsi karnı iki uca doğru incelen kas. **m. gastrocnemius:** Dışyan ve içyan iki başı femur dışyan ve içyan kondillerinden çıkan kalkaneus arka yüzü alt yarısıba soleusla birlikte tendo kalkaneusla bağlanan kas. **m. gemellus inferior:** Tüberositas iskiyumdan çıkarak obtüratör internus kasının girişine bağlanan kas. **m. gemellus superior:** Spina ikiyadika ve küçük siyatik çentiğın kenarından çıkarak obtüratör internus kasının girişine bağlanan kas. **m. genioglossus:** Mandibula mental spinasından çıkarak epiglottis müköz zarının altında lingual akzara bağlanan kas. **m. geniohyoglossus:** bk. musculus genioglossus. **m. geniohyoideus:** Mandibul mental spinasından çıkarak hiyoid kemik gövdesine bağlanan kas. **m. glossopalatinus:** Tonsillar çukurun ön yastığından ve yumuşak damağın oral yüzünden çıkarak dil yanına bağlanan kas. **m. glossopharyngeus:** bk. musculus constrictor pharyngis superior. **m. gluteus maximus:** Arka gluteal çizginin arkasında ilium, sakrum arka yüzü, koksiks ve sakrotüberoz ligamentten çıkarak fasya latanın iliotibial bandına ve femur gluteal kabartısına bağlanan kas. **m. gluteus medius:** Ön ve arka gluteal çizgiler arasından iliumdan çıkarak bü-

yük trokanterin dışyan yüzüne bağlanan kas. **m. gluteus minimus:** Ön ve aşağı çizgiler arasında iliumdan çıkarak femur büyük trokanterine bağlanan kas. **m. gracilis:** Simfisis yakınında pubis kolundan çıkarak içyan tüberositas altında tibia gövdesine bağlanan kas. **m. helicis major:** Kulak kepçesi heliksinde spinadan çıkarak heliksin transversleştiği noktaya bağlanan kas. **m. helicis minor:** Kulak heliks krusunu örten yatık kas. **m. hyoglossus:** Dilin iki yanında bulunan ve hiyoid kemiğe bağlanan yassı kas. **m. hypopharyngeus:** bk. musculus constrictor pharyngis medius. **m. iliopsoas:** İliakus ve psoas major kaslar (nadir). **m. iliacus:** Kalça kası. **m. iliacus:** İlyak fossadan çıkarak psoas girişi, küçük trokanter ön yüzü ve kalça eklem kapsülüne bağlanan kas. **m. iliacus minor:** Ön alt ilyak spinadan çıkarak iliofemoral ligamente bağlanan kas. **m. iliocapsularis:** bk. musculus iliacus minor. **m. iliococcygeus:** Levator anının arka bölümü, levator ani giriş yayından çıkarak anokoksigeal ilgament ve koksikte sonlanır. **m. iliocostalis cervicis:** bk. musculus cervicalis ascendens. **m. iliocostalis dorsi:** bk. musculus iliocostalis thoracis. **m. iliocostalis lumborum:** Erektör spinadan çıkarak alt altı kaburga köşelerine bağlanan kas. **m. iliocostalis:** Erektör

spinanın dışıyan bölümü. **m. ilio-costalis thoracis:** Alt altı kaburga köşelerinin içyanından çıkarak üst altı kaburganın köşelerine bağlanan kas. **m. iliopsoas:** İliyakus ve psoas major kasları tümleşigi. **m. incisivus labii inferioris:** Orbikülaris oris kasının çıkışının alt insiziv dalı. **m. incisivus labii superioris:** Orbikülaris oris kasının çıkışının üst insiziv dalı. **m. incisurae helices:** Kulağın kranyal yüzünde nadiren bulunan bir kas. **m. infracostalis:** Arkadışyan torasik duvarın çok sayıdaki kası. **m. infraspinatus:** Skapula infraspinatus fôssasından çıkarak humerus büyük tüberkülünün orta fasetinde sonlanan kas. **m. intercostales externi:** Kaburganın alt kenarından başlayarak alttaki kaburganın üst kenarına bağlanan kaslar. **m. intercostalis internus:** Kaburganın alt kenarından çıkarak alttaki kaburganın üst kenarına bağlanan yatık kas grubu. **m. intercostalis intimus:** İnternal interkostal kasların interkostal damar ve sinirlerle ayrılan bölümü. **m. interosseus palmaris:** Birincisi ikinci metakarpalın ulnar yanından, ikincisi ve üçüncüsü dördüncü ve beşinci metakarpalların radyal tarafından çıkarak birincisi işaret parmağının ulnar tarafına ikinci ve üçüncüsü yüzük ve küçük parmakların radyal taraflarına bağlanan üç kas. **m. interosseus**

plantaris: Üçüncü, dördüncü ve beşinci metatarsal kemiklerin içyanından çıkarak aynı parmakların proksimal falankslarının ilgili taraflarına bağlanan kaslar. **m. interosseus volaris:** bk. musculus interosseus palmaris. **m. interspinalis cervicis:** Servikal omurun spinal uzantısından çıkarak daha sonraki üst omurun spinöz uzantısının tüberkülüne bağlanan kaslar. **m. interspinalis lumborum:** Lomber spinöz uzantıların üst kenarından çıkarak daha sonraki üst spinöz uzantıya bağlanan kaslar. **m. interspinalis thoracis:** Torasik omurların spinöz uzantıları arasında uzanan ve çoğu kez olmayan kaslar. **m. intertragicus:** bk. musculus incisurae helices. **m. ischiocavernosus:** İskiyum ramusundan çıkarak korpus kavernozuma bağlanan kas. **m. ischioococcygeus:** bk. musculus coccygeus. **m. keratopharyngeus:** bk. musculus constrictor pharyngis medius. **m. laryngopharyngeus:** bk. musculus constrictor pharyngis inferior. **m. latissimus dorsi:** Alt 5 ya da altı torasik ve lomber omurların spinöz uzantıları, sakrum orta kabartısı ve krista ilyakanın dış dudağından çıkarak humerus bisipital oluğunun arka dudağına teres majorla birlikte bağlanan kas. **m. levator alae nasi:** Levator labii üstis alae nazi kasının burun kanadına bağlanan bölümü. **m. levator**

anguli oris: Maksilla kanin fossasından başlayarak ağız köşesinde orbikularis oris kasına bağlanan kas. **m. levator anguli scapulae:** Üst dört servikal omurun transvers uzantılarının arka tüberküllerinden çıkarak skapula üst açısına bağlanan kas. **m. levator ani:** Pubokoksigeal ve iliokokisgeal kaslarca oluşturulan kas. **m. levator costae:** bk. musculus levatores costarum. **m. levator glandulae thyroideae:** Bazen tirohiyoid kasından tiroit bezinin istmusuna uzanan kas. **m. levator labii inferioris:** Mandibula insisör fossasından çıkarak çene derisine bağlanan kas. **m. levator labii superioris:** İnfraorbital foramenin altında maksilladan başlayarak üst dudak orbikularis oris kasına bağlanan kas. **m. levator labii superioris alaeque nasi:** Maksilla nazal uzantısının kökünden çıkarak burun kanadı ve üst dudak orbikularis okuli kasına bağlanan kas. **m. levator menti:** bk. musculus levator labii inferioris. **m. levator palati:** bk. musculus levator veli palatini. **m. levator palpebrae superioris:** Sfenoit küçük kanadının orbital yüzünden başlayarak gözkapağı derisine bağlanan kas. **m. levator prostatae:** Erkeklerde pubisten prostata uzanan levator ani içyan lifleri. **m. levator scapulae:** bk. musculus levator anguli scapulae. **m. levator veli palatini:** Temporal kemiğin petroz bölü-

münün tepesi ve üstteki borusu kıkırdak bölümünden çıkarak yumuşak damak aponörozuna bağlanan kas. **m. longissimus:** Üç bölümlü erektör spina kasının orta bölümü. **m. longissimus capitis:** bk. musculus complex minor. **m. longissimus cervicis:** Üst torasik omurların transvers uzantılarından başlayarak orta ve üst servikal omurların transvers uzantılarına bağlanan kas. **m. longissimus dorsi:** Alt torasik omurların transvers uzantılarından iliosakralisle başlayarak köşe ve tüberkülleri arasında bütün kaburgalara ve üst lomber omurların transvers uzantılarına bağlanan kas. **m. longissimus thoracis:** bk. musculus longissimus dorsi. **m. longitudinalis inferior:** Dilin yan altında bulunan entrensek kas. **m. longitudinalis superior:** Dil tabanından dil ucu sırtına uzanan entrensek kas. **m. longitudinalis inferior linguae:** bk. musculus longitudinalis inferior. **m. longitudinalis superior linguae:** bk. musculus longitudinalis superior. **m. longus capitis:** 3. -6. servikal omurların transvers uzantılarının ön tüberküllerinden başlayarak oksipital kemiğin baziler uzantısına bağlanan kas. **m. longus colli:** Orta bölümü 3. torasik-5. servikal omur gövdelerinde başlayarak 2. -4. servikal omur gövdelerine, süperolateral bölümü 3. -5. servikal

omurların transvers uzantılarının ön tüberküllerinden başlayarak atlasın ön tüberkülüne, inferolateral bölümü ise 1-3. Torasik omurların gövdelerinden başlayarak 5. -6. servikal omurların transvers uzantılarının ön tüberküllerine uzanan kas. **m. lumbricalis manus:** Eldeki dört entrensek kas. **m. lumbricalis pedis:** Ayaktaki dört entrensek kas. **m. masseter:** Çeneyi kapatan çğneme kası. **m. masticatorii:** Çiğnetici kaslar, çiğneme kasları. **m. mentalis:** bk. musculus levator labii inferioris. **m. multifidus:** Sakrum, sakroilyak ligament, lomber omur mamiller uzantıları, göğüs omurlarının transvers omurları, son dört servikal omurun eklem uzantılarından başlayarak bütün omurların spinöz uzantılarına bağlanan kas. **m. multifidus spinae:** bk. musculus multifidus. **m. multipennatus:** Birçok orta kirişi bulunan ve kas lifleri bunlardan tavuk teleği gibi dağılan kas. **m. mylohyoideus:** Mandibula mylohiyoid çizgisinden başlayarak hiyoid kemiğin üst kenarına uzanan kas. **m. mylopharyngeus:** bk. musculus constrictor pharyngis superior. **m. nasalis:** Alar bölümü burun deliklerini genişleten tümleşik kas. **m. obliquus auriculae:** Konka çıkıntısından heliks tümseğine uzanan kas. **m. obliquus capitis inferior:** Eksenin spinoz uzantısından

atlasın transvers uzantısına uzanan kas. **m. obliquus capitis superior:** Atlasın transvers uzantısından inferior nukal çizginin dışıyan üçte birine uzanan kas. **m. obliquus externus abdominis:** 5. -12. Kaburgalardan başlayarak krista ilyakanın dışıyan dudagının ön yarısına, inguinal ligament ve rektus kılıfının ön katmanına uzanan kas. **m. obliquus inferior:** Lakrimal oluğun dışıyanında maksillanın orbital plağından çıkarak üst ve dışıyan rektuslar arasında skleraya bağlanan kas. **m. obliquus inferior bulbi:** bk. musculus obliquus inferior. **m. obliquus internus abdominis:** Inguinal ligamentin dışıyan derindeki ilyak akzar, ilium kristasının ön yarısı ve lomber akzardan çıkarak 10. -12. kaburgalarla rektus kılıfına bağlanan kas. **m. obliquus superior:** Optik kanal içıyan kanalının üzerinden çıkarak kirişle trokleayı makara etkisi yapacak biçimde geçip üst ve dışıyan rektuslar arasında skleraya dışıyandan bağlanan kas. **m. obliquus superior bulbi:** bk. musculus obliquus superior. **m. obturator externus:** Obturator foramen kenarının alt yarısıve obturator zarın komşu bölümlerinden başlayarak büyük trokanter trokanterik fossasına bağlanan kas. **m. obturator internus:** Obturator zarın pelvik yüzü ve obturator foramen kenarından büyük trokanterin içıyan

yüzüne bağlanan kas. **m. obturatorius externus:** bk. musculus obturator externus. **m. obturatorius internus:** bk. musculus obturator internus. **m. occipitalis:** bk. musculus occipitofrontalis. **m. occipitofrontalis:** Okcipital karnı oksipital kemikten çıkarak galea aponörotikaya, frontal karnı galea aponörotikadan çıkarak kaş derisi ve burna epikranyal kasın oksipital bölümü. **m. omohyoideus:** İnferior karnı ile skapula üst kenarından çıkarak hiyoid kemiğe bağlanan ara kirişle bağlı iki karınlı kas. **m. opponens digiti minimi:** Hamat kemiğin hamulusundan ve transvers karpal ligamentten çıkarak beşinci metakarp kemik gövdesine bağlanan kas. **m. opponens digiti quinti:** bk. musculus opponens digiti minimi. **m. opponens minimi digiti:** bk. musculus opponens digiti minimi. **m. opponens pollicis:** Trapezium kabartısı ve fleksör retinakülumdan çıkarak birinci metakarpal kemik gövdesi ön yüzüne bütün uzunluğunca bağlanan kas. **m. orbicularis oculi:** Dış bölümü maksilla frontal uzantısı ve forntal kemik nazal uzantısından, palpebral kısmı orta palpebral ligamentten, lakrimal kısmı arka lakrimal kristadan çıkan palpebral bölümde birleşen; gözü kapatan ve alnı kırıştıran kas. **m. orbicularis oris:** Nazolabial şerite burun septumu, üst insiziv şerite

maksilla insizör fossası, alt insiziv şerite simfisisin iki yanında alt çeneden çıkarak ağız çevresi liflere bağlanan kas. **m. orbicularis palpebrarum:** bk. musculus orbicularis oculi. **m. orbicularis:** Büzücü kas, sfinktere benzeyen işlevi olan kas. **m. orbitalis:** Göz çukuru periostuna uzanan güdük düzkas. **m. orbitopalpebralis:** bk. musculus levator palpebrae superioris. **m. palatoglossus:** bk. musculus glossopalatinus. **m. palatopharyngeus:** Yumuşak damaktan çıkarak tiroit kıkırdığının arka kenarı ve farenks aponörozuna bağlanan kas. **m. palatotalpingeus:** bk. musculus tensor veli palatini. **m. palatostaphylinus:** Tensör veli palatiniden uvula kasına uzanan lifler. **m. palmaris brevis:** Palmar aponörozun orta bölümünün ulnar yanından çıkarak el derisinin ulnar tarafına bağlanan kas. **m. palmaris longus:** Humerus içyan epikondilinden başlayarak bilek fleksör retinakülumu ve palmar akzara bağlanan kas. **m. papillaris:** Kalp kapakçıklarını tutturarak kalp kasçıkları. **m. pectineus:** Krista pubisten çıkarak femur pektineal çizgisine bağlanan kas. **m. pectoralis major:** Klaviküler bölümü köprücük kemiğinin içyan bölümü; sternokostal bölümü sternum gövde ve manibriumunun ön yüzü ve 1. -6. kıkırdaklarından; abdominal bölümü eksternal yatık kasın aponöro-

zundan çıkan ve humerusun büyük tüberkülünün kristasına bağlanan kas. **m. pectoralis minor**: 3. -5. Kaburgaların kosto-kondral eklemlerinden çıkarak skapulanın korakoid uzantısının ucuna uzanan kas. **m. peroneocalcaneus**: Fibula gövdesinden kalkaneusa uzanan ve seyrek görülen bir kas. **m. peroneus brevis**: Fibula yan yüzü alt üçte ikisinden çıkarak beşinci metakarpal kemiğin tabanına bağlanan kas. **m. peroneus longus**: Fibula dış yüzü üst üçte ikisinden ve dışyan kondilinden başlayarak içyan küneiform ve beşinci metatars tabanına uzanan kas. **m. peroneus tertius**: Muskulus ekstansör dijitorum longusla birlikte başlayarak beşinci metatarsal tabanın sırt bölgesine uzanan kas. **m. petropharyngeus**: Yutağın nadir bir aksesuar levator kası. **m. petrostaphylinus**: bk. musculus levator veli palatini. **m. pharyngopalatinus**: bk. musculus palatopharyngeus. **m. piriformis**: Pelvik sakral foramen kenarı ve ilium büyük siyatik çentiğinden çıkarak büyük trokanterin üst kenarına bağlanan kas. **m. plantaris**: Dışyan suprakondilar kabartıdan aşıl girişinin iç kenarı ve ayak bileğinin derin akzarına uzanan kas. **m. platysma**: Pektoralis major ve deltoid akzar ve deri altı dokularından çıkarak mandibula alt kenarı, rizorius ve karşı platismaya

bağlanan kas. **m. platysma myoides**: bk. musculus platysma. **m. pleuroesophageus**: Mediyastinal plevradan özofagusu desteklemek üzere uzanan kas demetleri. i. **m. popliteus**: Femur dışyan kondilinden başlayarak yatık çizgi üzerinde tibia arka yüzüne bağlanan kas. **m. procerus**: Burun köprüsünü kaplayan zar-dan frontalise uzanan kas. **m. pronator pedis**: bk. musculus quadratus plantae. **m. pronator quadratus**: Ulna ön yüzünün distal dörtte birinden çıkarak radius ön yüz distal dörtte birine bağlanan kas. **m. pronator radii teres**: Humerus içyan epikondili ortak fleksör origosu ve ulna koronoid uzantının içyanından çıkarak radius dışyan yüzünün ortasına uzanarak kas. **m. pronator teres**: bk. musculus pronator radii teres. **m. prostaticus**: Prostat stromasındaki düzkas. **m. psoas major**: 12. torasik-5. Lomber omurların gövde ve intervertebral disklerinden, lomber omurların transvers uzantılarından çıkarak iliakus kası ile birlikte femur küçük trokanterien bağlanan kas. **m. psoas minor**: Torasik ve birinci lomber omur gövdeleri ve aralarındaki diskten çıkarak iliopubik kabartıya bağlanan kas. **m. pterygoideus externus**: Alttaki başı pterigoid uzantının dışyan laminasından, üstteki başı infratemporal krista ve sfenoidin komşu büyük kana-

dından çıkarak mandibula pterigoid çukuru ve eklem diskine bağlanan kas. **m. pterygoideus internus:** Sfenoïd pterigoid fösası ve maksilla tüberositasından çıkarak mandibula iç yüzüne bağlanan kas. **m. pterygoideus lateralis:** bk. musculus pterygoideus externus. **m. pterygoideus medialis:** bk. musculus pterygoideus internus. **m. pterygopharyngeus:** bk. musculus constrictor pharyngis superior. **m. pterygospinosus:** Sfenoïd kemik spinası ve dışyan pterigoid plağın arka kenarı arasında nadiren bulunan bir kas. **m. pubococcygeus:** Levator aninin pubis gövdesi pelvik yüzeyi ve obturator fasının komşu kirişsi yayından çıkarak koksikse bağlanan lifleri. **m. puboprostaticus:** Puboprostatik ligamentteki düzkas lifleri. **m. puborectalis:** Levator ani kasının pubis gövdesinden geçerek anorektal kavşak yakınında kassal askı oluşturan uzantıları. **m. pubovaginalis:** Kadında levator ani kasının pubisten vajen dışyan duvarına uzanan dalları. **m. pubovesicalis:** Kadında pubovesikal ligament içindeki düzkas lifleri. **m. pyramidalis:** Pubis kristasından linea ablanın alt bölümüne uzanan kas. **m. pyramidalis auriculæ:** Nadiren tragikustan spina helisise uzanan lifleri. **m. pyramidalis nasi:** bk. musculus procerus. **m. pyriformis:** bk. musculus piriformis. **m. quadra-**

tus: Kare biçiminde kas. **m. quadratus femoris:** Tüberositas iskiyumun dışyan kenarından çıkarak intertrokanterik kabartıya bağlanan kas. **m. quadratus labii inferioris:** bk. musculus depressor labii inferioris. **m. quadratus labii superioris:** Levator labii, süperior alakue labii, levator labii superioris ve zigomatik minör kasları. **m. quadratus lumborum:** Krista iliyaka, iliolumber ligament ve alt lomber omurların transvers uzantılarından çıkarak 12. kaburga ve üst lomber omurun transvers uzantısına bağlanan kas. **m. quadratus menti:** bk. musculus depressor labii inferioris. **m. quadratus plantæ:** Kalkaneus alt yüzünün içyan ve dışyan kenarlarından iki baş halinde çıkarak fleksör dijitorum longus kirişlerinde sonlanan kas. **m. quadriceps extensor femoris:** bk. musculus quadriceps femoris. **m. quadriceps femoris:** Rektus femoris, vastus lateralis, vastus intermedius, vastus medialis olarak çıkıp dizkapağına bağlanan kas. **m. rectococcygeus:** Rektumun arka yüzünden ikinci ya da üçüncü koksigeal segmente uzanan düzkas lif bandı. **m. rectourethralis:** Rektum uzunluğuna kasından erkekte zarsı üretraya uzanan düzkas lifleri. **m. rectouterinus:** Rahim serviksi ile rektum arasında uzanan bağdokusu ve düzkas liflerinden oluşmuş şerit. **m. recto-**

vesicalis: Erkeklerde sakrojenital kıvrımdaki düz kas lifleri. **m. rectus abdominis:** Önyüz abdominal duvar kası. **m. rectus capitis anterior:** Atlas dış yan kütle ve transvers uzantısından çıkarak oksipital kemiğin baziler uzantısına bağlanan kas. **m. rectus capitis anticus major:** bk. musculus longus capitis. **m. rectus capitis anticus minor:** bk. musculus rectus capitis anterior. **m. rectus capitis lateralis:** Atlas transvers uzantısından çıkarak oksipital kemik jugular uzantısına bağlanan kas. **m. rectus capitis posterior major:** Eksenin spinöz çıkıntısından oksipital kemiğin alt nukal çizgisinin ortasına bağlanan kas. **m. rectus capitis posterior minor:** Atlas ara tüberkülünden oksipital kemiğin alt nukal çizgisinin orta üçte birine uzan kas. **m. rectus capitis posticus major:** bk. musculus rectus capitis posterior major. **m. rectus capitis posticus minor:** bk. musculus rectus capitis posterior minor. **m. rectus externus:** bk. musculus rectus lateralis. **m. rectus femoris:** İliyum anterior alt spinası ve asetabulumun üst kenarından çıkarak dizkapağına bağlanan kas. **m. rectus inferior:** Ortak giriş halkasının alt bölümünden çıkarak skleranın altına bağlanan kas. **m. rectus inferior bulbi:** bk. musculus rectus inferior. **m. rectus internus:** Anulus tendineus ko-

munisin orta bölümünden çıkarak skleranın mediyaline bağlayan kas. **m. rectus lateralis:** Üst orbital yarığı bağlayan ortak girişli halkanın dışyanından sklera dışyanına uzanan kas. **m. rectus lateralis bulbi:** bk. musculus rectus lateralis. **m. rectus medialis bulbi:** bk. musculus rectus internus. **m. rectus medialis:** bk. musculus rectus internus. **m. rectus superior:** Ortak giriş halkasını üst bölümünden çıkarak sklera üstüne bağlanan kas. **m. rectus superior bulbi:** bk. musculus rectus superior. **m. rectus thoracis:** bk. musculus sternalis. **m. retrahens aurem:** bk. musculus auricularis posterior. **m. rhomboideus:** Servikal ve torasik omurlardan romboidle çıkarak atlasla bağlanan seyrek görülen bir kas. **m. rhomboideus major:** İlk dört torasik omurun spinöz uzantıları ve bağlantılı supraspinal ligamentlerinden çıkarak skapulanın median kenarına bağlanan kas. **m. rhomboideus minor:** 6. ve 7. servikal omurların spinal uzantılarından çıkarak skapula median kenarına bağlanan kas. **m. risorius:** Platisma ve masseter akzarından çıkarak ağız köşesinde orbikülaris oris ve deriye bağlanan kas. **m. sacrococcygeus anterior:** Sakrum ve koksiksin pelvik yüzlerinin bir kası. **m. sacrococcygeus dorsalis:** Sakrum ve koksiksin dorsal yüzlerinde seyrek

görülen bir kas. **m. sacrococcygeus posterior:** bk. musculus sacrococcygeus dorsalis. **m. sacrococcygeus ventralis:** bk. musculus sacrococcygeus anterior. **m. sacrolumbalis:** bk. musculus iliocostalis lumborum. **m. sacrospinalis:** bk. musculus erector spinae. **m. salpingopharyngeus:** Östaki borusunun kıkırdak bölümünün içyan laminasından çıkarak yutak uzunlamasına kas katmanına bağlanan kas. **m. sartorius:** İliumun ön üst spinasından çıkarak tibia tüberositasının içyan kenarına bağlanan kas. **m. scalenus anterior:** 3. -6. boyun omurlarının transvers uzantılarından başlayarak birinci kaburganın üst yüzündeki skalen tüberkülde sonlanan kas. **m. scalenus anticus:** bk. musculus scalenus anterior. **m. scalenus medius:** 2. -6. servikal omurların kostotransvers lamellerinden çıkarak subklavyen atardamarın arkasında birinci kaburgaya bağlanan kas. **m. scalenus minimus:** Bazen skalenus anterior ve medius arasında uzanan kas lifleri. **m. scalenus posterior:** 4. 6. servikal omurların transvers uzantılarının arka tüberküllerinden çıkarak ikinci kaburganın dışyan yüzüne uzanan kas. **m. scalenus posticus:** bk. musculus scalenus posterior. **m. semimembranosus:** Tüberositas iskiyundan çıkarak tibia içyan kondiline uzanan kas. **m. semispinalis:**

Transversospinal kasın üç katından en yüzeysel olanı. **m. semispinalis capitis:** 4 ya da beş üst torasik omurun transvers uzantıları ve alt dört servikal omurun eklem uzantılarından başlayarak yukarı ve aşağı nokal çizgiler arasında oksipital kemiğe bağlanan kas. **m. semispinalis cervicis:** İkinci ve beşinci torasik omurların transvers uzantılarından başlayarak eksen ve üçüncü-beşinci servikal omurların spinöz uzantılarına bağlanan kas. **m. semispinalis colli:** bk. musculus semispinalis cervicis. **m. semispinalis dorsi:** 5. -11. torasik omurların transvers uzantılarından çıkarak 1. -4. Torasik ve 5. Ve 7. servikal omurların spinöz uzantılarına bağlanan kas. **m. semispinalis thoracis:** bk. musculus semispinalis dorsi. **m. semitenidosus:** Tüberositas iskiyadikadan çıkarak tibia gövdesinin üst dörtte birinin medial yüzüne bağlanan kas. **m. serratus anterior:** İlk 8-9 kaburganın dışyan taraflarının ortasından çıkarak skapulanın üst ve alt açıları ile içyan kenarına bağlanan kas. **m. serratus magnus:** bk. musculus serratus anterior. **m. serratus posterior inferior:** Latissimus dorsi ile birlikte iki alt torasik ve iki üst lomber omurların spinöz uzantılarından çıkarak sol dört kaburganın alt kenarlarına uzanan kas. **m. serratus posterior superior:** İki alt servikal ve iki

üst torasik omurların spinoz uzantılarından çıkarak 2. -5. kaburgaların köşelerinin dışyanına bağlanan kas. **m. skeleti:** İskelet kası, çizgili kas. **m. soleus:** Fibula başının arka yüzü ve üst üçte biri, yatık çizgi, tibia içyan kenarı ve tibia ve fibula arasından geçen kiriş yayından çıkarak aşıl kirişi ile tüberositas kalkaneusa bağlanan kas. **M. sphenosalphingostaphylinus:** bk. musculus tensor veli palatini. **m. sphincter:** Doğal bir geçidi ya da ağız bützen halkasal kas bandı. **m. sphincter ampullae hepatopancreaticae:** Hepatopankreatik ampulla sfinkterinin düzkası. **m. sphincter ani externus:** Anüsü çevreleyen çizgili kas halkası. **m. sphincter ani internus:** Rektum halkasal liflerinden oluşan anüs düzkas halkası. **m. sphincter ductus choledochi:** Ortak safra kanalının düzkas sfinkteri. **m. sphincter ductus pancreatici:** Ana pankreas kanalının düzkas sfinkteri. **m. sphincter oris:** bk. musculus orbicularis oris. **m. sphincter pupillae:** İrisin pupil kenarını saran düzkas halkası. **m. sphincter pylori:** Gastroduodenal kavşağı saran halkasal gastrik kas katmanı. **m. sphincter urethrae membranaeae:** bk. musculus compressor urethrae. **m. sphincter urethrae:** bk. musculus compressor urethrae. **m. sphincter vaginae:** bk. musculus bulbocavernosus. **m.**

sphincter vesicae: Mesane boyununu oluşturan mesane düzkas yapısı. **m. sphincter vesicae urinariae:** bk. musculus sphincter vesicae. **m. spinalis:** Erektör spina kasının orta bileşeni. **m. spinalis capitis:** Bazen spinalis servisisten oksipital kemiğe uzanan lifler. **m. spinalis cervicis:** 6. Ve 7. servikal omurların spinoz uzantılarından çıkarak eksen ve üçüncü servikal omurun spinoz uzantılarına uzanan güdük kas. **m. spinalis colli:** bk. musculus spinalis cervicis. **m. spinalis dorsi:** Üst lomber ve iki alt torasik omur spinoz uzantılarından çıkarak orta ve üst torasik omurlara bağlanan kas. **m. spinalis thoracis:** bk. musculus spinalis dorsi. **m. splenius capitis:** Son dört servikal omur ligamentum nuka ve birinci-ikinci torasik omurların supraspinoz ligamentlerinden çıkarak superior nukal çizginin dışyan yarısı ve mastoid uzantıya uzanan kas. **m. splenius cervicis:** 3. -5. torasik omurların supraspinoz ligament ve spinoz uzantılarından çıkarak birinci ve ikinci servikal omurların transvers uzantılarının arka tüberküllerine uzanan kas. **m. splenius colli:** bk. musculus splenius cervicis. **m. stapedius:** Orta kulak duvarından üzengi kemiği boynuna uzanan kas. **m. sternalis:** Pektoralis kasının tektosternal başlangıcı boyunca uzanan seyrek görülen bir kas.

m. sternochondroscapularis: Manibrium sterni ile birinci kostal kıkırdaktan skapula üst kenarına uzanan seyrek görülen kas. **m. sternoclavicularis:** Bazen subklavius kasından köprücük kemiğine uzanan kas lifleri. **m. sternocleidomastoideus:** Sternum ve köprücük kemiğinden çıkarak mastoid çıkıntıya bağlanan başı yana çeviren kas. **m. sternofascialis:** Bazen manibrium sterniden boyun akzarına uzanan kas lifleri. **m. sternohyoideus:** Manibrium sterninin arka yüzü ve birinci kostal kıkırdaktan çıkarak hiyoid kemiğe bağlanan kas. **m. sternothyroideus:** Manibrium sterninin arka yüzü ve birinci kostal kıkırdaktan çıkarak tiroit kıkırdağının yatık çizgisine bağlanan kas. **m. styloauricularis:** Nadiren stiloid uzantının kökünden kulak meatus kıkırdağına uzanan kas. **m. styloglossus:** Stiloid uzantı alt ucundan dil yan ve alt yüzüne uzanan kas. **m. stylohyoideus:** Temporal kemiğin stiloid uzantısından hiyoid kemiğe uzanan kas. **m. stylolaryngeus:** Stilofaringeus kasının tiroit kıkırdağına bağlanan lifleri. **m. stylopharyngeus:** Stiloid uzantının kökünden çıkarak tiroit kıkırdağı ve yutak duvarına bağlanan kas. **m. subclavius:** Birinci kostal kıkırdaktan çıkarak köprücük kemiği akromiyal ucunun alt yüzüne bağlanan kas. **m. sub-**

costalis: bk. musculus infracostalis. **m. subcutaneus colli:** bk. musculus platysma. **m. subscapularis:** Subskapular fossadan çıkarak humerus küçük tüberositasına bağlanan kas. **m. supinator:** Humerus radial yan ve annular ligamentlerinden çıkarak ulna supinatör kabartısına bağlanan kas. **m. supinator longus:** Brakioradyalis kasının eski ve yanlış adı. **m. supinator radii brevis:** bk. musculus supinator. **m. supraclavicularis:** Manibrium sterninin üst kenarından köprücük kemiğinin üst yüzünün ortasına uzanan normal dışı kas. **m. supraspinalis:** Servikal omurların spinoz uzantılarının arasından geçen çok sayıdaki kas bandı. **m. supraspinatus:** Skapula supraspinal fossasından humerus büyük tüberositasına uzanan kas. **m. suspensorius duodeni:** Diyafram sağ krusundan duodenuma uzanan yassı düz kaslı ve bağdokusal şerit. **m. tarsalis inferior:** Alt göz kapağının gözkapağı aralığını genişleten az gelişmiş düz kası. **m. tarsalis superior:** Muskulus levator palpebra üst aponörozundan üst tarsusa uzanan düz kas katmanı. **m. temporalis:** Temporal fossadan çıkarak mandibüla koronoid uzantısı ve ramusunun ön kenarına uzanan kas. **m. temporoparietalis:** Epikranyal kasın epikarnal aponörozun dışyan bölümünden çıkarak kulak kıkırdağı-

na bağlanan bölümü. **m. tensor fasciae femoris:** Ön üst spina ve iliumun komşu yan yüzünden çıkarak fasya latanın iliotalbanına bağlanan kas. **m. tensor fasciae latae:** bk. musculus tensor fasciae femoris. **m. tensor palati:** bk. musculus tensor veli palatini. **m. tensor tarsi:** bk. pars lacrimalis musculi orbicularis oculi. **m. tensor tympani:** Östaki borusunun kıkırdak bölümünden çıkarak çekiç kemiği koluna uzanan kas. **m. tensor veli palatini:** Sfenoit skafoid fossası, östaki borusunun zarsı ve kıkırdak bölümleri ve sfenoit spinadan çıkarak sert damak arka kenarı ve yumuşak damak aponörozuna uzanan yumuşak damak tensor kası. **m. teres major:** Skapula alt köşesi ve kenarının alt üçte birinden çıkarak humerus intertübörküler oluğunun orta kenarına bağlanan kas. **m. teres minor:** Skapulanın dışyan kenarının üst üçte ikisinden çıkarak humerus büyük tüberositasının alt fasetine bağlanan kas. **m. tetragonus:** bk. musculus platysma. **m. thyroarytenoideus:** bk. musculus thyroarytenoideus externus. **m. thyroarytenoideus externus:** Tiroit kıkırdagının iç yüzünden çıkarak aritenoid kassal uzantısı ve dış yüzüne bağlanan kas. **m. thyroarytenoideus internus:** Tiroit kıkırdagın iki laminası arasındaki çöküntüden çıkarak aritenoid vokal uzantılarına uza-

nan kasçıklar. **m. thyroepiglotticus:** Tiroit kıkırdagının iç yüzünden çıkarak ariepiglottik kıvrım ve epiglottis kenarına bağlanan kas. **m. thyrohyoideus:** Tiroit kıkırdagının yatık çizgisinden çıkarak hiyoid kemik gövdesine bağlanan kas. **m. thyropharyngeus:** bk. musculus constrictor pharyngis inferior. **m. tibialis anterior:** Tibia dışyan yüzünün üst üçte ikisi, interosseöz zar ve intermusküler öblgeden çıkarak içyan küneiform ve birinci metatarsal tabanına bağlanan kas. **m. tibialis anticus:** bk. musculus tibialis anterior. **m. tibialis gracilis:** bk. musculus plantaris. **m. tibialis posterior:** Soleal çizgi ve tibia arka yüzü, fibula başı ve gövdesi ve interosseal zarın arka yüzünden çıkarak naviküler, üç küneiform, küboid ve 2. -4. Metatarsal kemiklere bağlanan kas. **m. tibialis posticus:** bk. musculus tibialis posterior. **m. tibialis secundus:** Tibia arkasından ayak bilek eklemine eklem kapsülünün içine uzanan seyrek görülün kasçık. **m. tibiofascialis anterior:** Tibialis anterior kasının ayak sırt akzarına bağlanan ayrı lifleri. **m. trachealis:** Arkadan trakeal halka uçlarını bağlayan bağdokusal şerit içindeki düzkas lifleri. **m. tracheloclavicularis:** Servikal omurdan çıkarak köprücük kemiği dışyan ucuna bağlanan normal dışı kas. **m. trachelomastoide-**

us: bk. musculus complexus minor. **m. tragicus:** Kulak tragusunun dış yüzünün dikey kas lifi şeritleri. **m. transversalis abdominis:** 7. -12. kostal kıkırdaklar, lomber akzard, krista liyaka ve inguinal ligamentten çıkarak ksifoid kıkırdak, line alba ve buradan pubik tüberkül ve pektene bağlanan kas. **m. transversalis capitis:** bk. musculus complexus minor. **m. transversalis cervicis:** bk. musculus longissimus cervicis. **m. transversalis nasi:** bk. musculus nasalis. **m. transversospinalis:** Omurların transvers uzantılarından çıkarak yukarıdaki omurların spinoz uzantılarına bağlanan kaslar. **m. transversus abdominis:** bk. musculus transversalis abdominis. **m. transversus auriculae:** Kulağın kranyal yüzünde konka eminensinden skafaya uzanan seyrek kas bandı. **m. transversus linguae:** Dil septumundan başlayarak dil sırtı ve yanlarına uzanan kas. **m. transversus menti:** Depresör anguli oris kasının boyna uzanarak karşı çene aşağısına bağlanan uzantısı. **m. transversus nuchae:** Trapez ve sternokleidomastoid kaslarının girişleri arasında uzanan nadir kas. **m. transversus perinei profundus:** İskium ramusundan çıkarak mediyan rafe'ye uzanan kas. **m. transversus perinei superficialis:** Bazen iskiyum ramusundan çıkarak perine santral girişine bağlanan kas.

m. transversus thoracis: Ksifoid kıkırdığın dorsal yüzü ve sternum gövdesinin dorsal yüzünün altından çıkarak 2. -6. Kostal kıkırdaklara bağlanan kas. **m. trapezius:** Üst nukal çizginin içyan üçte biri, eksternal oksipital protuberans, ligamentum nuka, yedinci servikal ve torasik omurların spinoz uzantıları ile ilişkili supraspinöz ligamentlerden başlayarak köprücük kemiği arka yüzünün dışyan üçte biri, akromiyon ön yüzü ve skapula spinasının üst ve median kenarlarına bağlanan kas. **m. triangularis:** bk. musculus depressor anguli oris. **m. triangularis labii inferioris:** bk. musculus depressor anguli oris. **m. triangularis labii superioris:** bk. musculus levator anguli oris. **m. triangularis sterni:** bk. musculus transversus thoracis. **m. triceps brachii:** Uzun başı skapulanın dışyan kenarından, dışyan başı humerus dışyan ve arka yüzünden, içyan başı humerus arka yüzünden başlayarak ulna olekranonuna bağlanan kas. **m. triceps coxae:** Obturator internus, yukarı ve aşağı gemells kasları birlikte. **m. triceps surae:** Gastroknemiusun iki karnı ve soleus birlikte. **m. triticeoglossus:** Bazen dilkökünden tritiseal kıkırdığa uzanan kas. **m. uni-pennatus:** Yarım kuş telegine benzeyen kas. **m. uvulae:** bk. musculus azygos uvulae. **m. vastus externus:** bk. musculus vas-

tus lateralis. **m. vastus intermedius:** Femur gövdesi ön yüzünün üst dörtte üçünden başlayarak tüberositas tibiaya bağlanan kas. **m. vastus internus:** bk. musculus vastus medialis. **m. vastus lateralis:** Linea asperanın dışyan dudağından tibial tüberositasa bağlanan kas. **m. vastus medialis:** Linea asperanın içyan dudağından çıkarak tibial tüberositasa bağlanan kas. **m. ventricularis:** Tiroaritenoid kasının vestibüler kıvrıma uzanan lifleri. **m. verticalis linguae:** Dil sırt aponörozundan iç yüz aponörosuna uzanan lifler. **m. vocalis:** bk. musculus thyroarytenoideus internus. **m. zygomaticus major:** Zigomatik kemikten ağız köşesi kaslarına uzanan kas. **m. zygomaticus minor:** Zigomatik kemikten üst dudak orbikülaris oris kasına uzanan kas. **m. zygomaticus:** bk. musculus zygomaticus major.

my(o)- (Y): Fare, kas, anlamları veren önek.

my- (Y): Göz kırpma.

mydriasis, -is (Y): Göz bebeğinin genişlemesi.

myel- (Y): Omurilik, kemik iliği, miyelin katmanı anlamları veren önek.

myelencephalon, -i (Y): Beynin arka bölümü, medulla oblongata.

-myelia: bk. myel-.

myelitis (Y): Omurilik iltihabı, kemik iliği iltihabı.

myelo- (Y): Kemik iliği anlamı ve-

ren önek.

myelon (Y): Omurilik.

myelos (Y): İlik, kemik iliği.

myeloschisis (Y): Omurilik yarığı.

myentericus, -a, -um(Y): Bağırsak kasıyla ilgili, bağırsak kasına ait.

myenteron (Y): Bağırsak duvarındaki kas katmanı ile ilgili.

mylo- (Y): Mandibulanın arka bölümü, molar diş anlamları veren önek.

mylohyoideus, -a, um: Dil kemiği ile ilgili.

mylopharyngeus, -a, -um (Y): Mandibula ile yutak arasında.

myo-, (Y): Kas, fare anlamı veren önek.

myocardium, -i (Y): Kalp kası.

myodes (Y): Kasa ait.

myofibrilla, -ae, (Y): Kas lifi.

myoflametum, -i (Y): Kas lipinin alt birimleri.

myolemma, -ae (Y): Kas hücre zarı.

myometrium, -i (Y): Rahimde endometriyumla perimetriyum arasında yer alan kas katmanı, myometriyum, rahmin kas katmanı.

myopia, -ae (Y): Uzağın net olarak görememe, sonsuzdaki nesnenin görüntüsünün retinanın önünde meydana gelmesi.

myos- (Y): Kas, fare anlamları veren önek.

myosis, -is (Y): Göz bebeğinin daralışı.

myotomus, -i (Y): Bir spinal sinirin tek başına donattığı kas grubu.

myring- (Y): Kulak zarı anlamı veren önek.

myringa, -ae(Y): Kulak zarı, zar.

myringo- (Y): Kulak zarı ile ilgili anlamı veren önek.

myringo-: bk. myring-.

myrinx (L): bk. myringa.

myrrha, -ae: bk. myrrh.

myx- (Y): Müküs, sümük anlamı

veren, müköz bez ya da müköz doku gösteren önek.

myxa (Y): Sümüksü; yapışkan, bal-
çık.

myxedema (Y): bk. myxoedema.

myxo-: bk. myx-.

N

nan- (Y): Cüce, küçük anlamı veren önek.

nanismus, -i (Y): Cücelik.

nano-: Küçük, hacimsel olarak küçük olan, cüce anlamları veren önek.

nanocephalia (Y): Baş küçük oluşu.

nanocormia(Y): Göğüs ve karnın ileri derecede küçük oluşu.

nanus, -a, -um (Y): Çok küçük, cüce gibi küçük, bodur.

nares, -ium (L): Burun delikleri.

naris, -is (L): Burun deliklerinden her biri. **anterior n.:** Burun ön deliklerinden her biri. **posterior n.:** Burunun yutağın burun bölümüne açılan arka deliği.

nas-: Burun anlamı veren önek.

nasalis, -e: Burun ile ilgili, buruna ait. **n. muscle:** bk. musculus nasalis.

nasi-: Burun, burunla ilgili anlamları veren önek.

nasion, -i (L): Burun ile alının birleştiği çukur nokta; nazofrontal sütürün orta noktası.

naso-: bk. nasi-.

nasolabialis, -e: Burun ve dudakla ilgili.

nasolacrimalis, -e: Burun ve göz yaşı ile ilgili.

nasomaxillaris, -e: Burun ve maxilla ile ilgili.

nasopalatinus, -a, -um: Burun ve damakla ilgili.

nasopharyngeus, -a, -um: Burun ve yutakla ilgili.

nasopharynx, -gis (L, Y): Yutağın burun boşluğunun arkasıyla bağlantılı, yumuşak damağın üstünde kalan bölümü.

nasus, -i (L): Burun. **n. externus:** Burnun görünen bölümü.

nasutus, -a, -um(L): Burun taşıyan.

nates, -ium (L): Kaba etler, orta beyinde süperior kuadrigeminal cisimler.

natis, -is (L): Kaba et bölgesi.

navicula, -ae: Gemicik, kayık, kayık.

navicularis, -e(L): Sandalın, sandala ait, sandalla ilgili, navikula ile ilgili.

navis, -is(L): Sandal, kayak, gemi.

nebula, -ae (L): Korneada dumanlanma, kornea lekeleri.

necr- (Y): Ölüm, ölü, ceset; ölü doku anlamları veren önek.

necrectomy: Ölü dokunun çıkarılması, doku ölümüne uğramış dokunun çıkarılması.

necro-: bk. necr-.

necrobiosis: Dokunun ölümü, doku ölümü, dokudaki hücrelerin canlılığını yitirmesiyle belirgin durum. **n. lipoidica:** Diyabetlilerde pretibial bölgede eritemli papül ya da nodüllerle belirgin dejeneratif hastalık.

necrolysis: Doku ölümüne bağlı bağlı doku dökülmesi.

necros (nekros) (Y): Ceset.

necrosis, -is (Y): Doku ölümü, dokunun canlılığını yitirmesiyle belirgin durumlar, doku hücrelerinin canlılığını yitirmesi.

necrotic: Doku ölümüyle ilgili.

necroticus, -a, -um (Y): Ölü, cansız.

necrotomy: Kadavra diseksiyonu, cesedin özellikle eğitim amacıyla kat kat açılarak incelenmesi, diseksiyon; ölü doku bölümlerinin çıkarılması **osteoplastic n.:** Sekestresyon.

negativus, -a, -um: Eksi, olumsuz.

neo- (Y): Yeni anlamı veren önek.

neocerebellum, -i (Y): Lobus medius cerebelli, cerebellumun filogenetik olarak en son gelişen bölümü.

neocortex, icis (Y): Beynin filogenetik olarak en son gelişen bölümü.

neopallium, -i (Y): bk. neocortex.

neostriatum, -i (L): Korpus striatumun evrinsel olarak yeni bölünleri.

nephr- (Y): Böbrek anlamı veren önek.

nephr-: Böbrek anlamı veren önek.

nephro-: bk. nephr-.

nephrologia, -ae (Y): Böbrek hastalıklarıyla ilgili hekimlik alanı.

nephron, -ionos (Y): Böbreğin işlevsel birimi, nefron, glomerülüsle bunu saran Bowman kapsülü ve idrar yapıcı tüplerden oluşur.

nephronum, i (Y): Nefron.

nephros, -ion (Y): Böbrek.

nervatus, -a, -um: Damarlı.

nervi, -orum (L): Sinirler. **n. alve-**

olares superiores: Maksiller sinir ya da bunun devamı olan infraorbital sinirin maksillaya girerek maksiler sinüs mukozası, dişler ve dişetine giden üç dalı.

n. anococcygei: Koksiks üzerindeki deriye giden koksigeal plexus dalları. **n. auriculares ante-**

riores: Aurikültemporal sinirin tragus ve kulağın üst bölümlerine giden dalları. **n. cardiaci tho-**

racici: Torasik sempatik trunkusun 2-5. Segmentlerinden kardiyopulmoner splanknik sinin bölümü; kalbe postsinaptik sefâlik lifler götürürken kalpten ağrı duyusunu iletir. **n. carotici ex-**

terni: Üst servikal gangliyondan arterya karotis eksternaya uzanan ve aynı adlı plexusu oluşturan dallar. **n. cavernosi clito-**

ridis: Pelvik pleksusun vesiküler bölümünden klitorise uzanan sinir dalları. **n. cavernosi penis:** Pelvik pleksusun prostatik bölümünden çıkan major ve minör iki sinir. **n. cervicales:** Omuriliğin servikal bölümlerinden çıkan sinirler. **n. ciliares breves:** Gangliyon siliareden çıkarak gözbebeği ve kirpiksi kaslara parasempatik; dilatör pupilla ve orbita damar düz kaslarına sempatik dallar veren; iristen duysal dallar alan sinirler. **n. ciliares longi:** Korpus siliyare, iris ve korneaya duysal dallar veren nazosilyer sinir dalı. **n. clunium inferiores:** Gluteal bölgenin alt yarısına giden arka femoral kutaneal sinir dalları. **n. clunium medii:** Sakral sinirlerin dorsal primer dallarının deri ve orta gluteal bölgeye giden dalları. **n. clunium superiores:** Lumbal sinirlerin gluteal bölgenin üst yarısına giden lomber sinirlerin dorsal primer dallarının uç dalları. **n. craniales:** Doğrudan beyinle bağlantılı 12 çift sinir; kafa çiftleri. **n. digitales dorsales:** Ulnar ve radyal sinirlerin parmakların proksimal ve orta falankslarının dorsal yüzlerinde giden dalları. **n. digitales dorsales pedis:** Ayak parmaklarının proksimal orta falankslarının dorsal yüzlerine giden sinirler. **n. digitales palmares communes:** İki parmağın komşu yanlarına giden dört sinir, ikisi mediyal biri ul-

nar sinirin dalıdır. **n. digitales palmares proprii:** El parmaklarının distal falanks dorsal yüzünde ağrı duyusunu taşıyan sinirler. Ortak palmar dijital sinirlerin dalıdır. **n. digitales plantares communes:** İçyan plantardan gelen üç ve lateral plantardan gelen bir sinir, metatarsallerin üzerindeki deriye gider ve her ayak parmağının yanlarına uzanan palmar dijital proprii sinir olarak uzanır. **n. digitales plantares proprii:** Ortak plantar dijital sinirlerden çıkan on sinir; ayak tabanının planar kadrana ve dırtal falanksın dorsal yüzünün bir bölümüne gider. **n. erigentes:** Pelvik splaknik sinirlerin bir diğer adı. **n. haemorrhoidales inferiores:** bk. nervi rectales inferiores. **n. intercostales:** T1-T11 torasik sinirlerin önyüz dalları. **n. intercostobrachiales:** 2. ve 3. interkostal sinirlerin dışyan deri dalları. **n. labiales anteriores:** İlioinguinal sinirin labia majora, mons pubis ve komşu uyluk bölgesine giden dalları. **n. labiales posteriores:** Süperfisiyal peroneal sinirin uç dalları, labia arka derisine ve vajen vestibülüne gider. **n. lumbales:** Omurilik lomber bölümünden çıkan beş ikiyanlı sinir, ilk dördü lomber pleksusa girerken dördüncü ve beşinci sakral pleksusa gider ya da dal verir. **n. nervorum:** Sinir gövdelerinin kılıfında dağılan sinirler. **n. olfac-**

torii: Çok sayıdaki olfaktör lifler için kullanılan ortak ad. **n. palatini minores:** Küçük palatin delikten geçerek yumuşak damak ve uvula mukoza ve bezlerine giden sinir. **n. pelvici splanchnici:** 2, 3, 4. Sakral spinal sinirlerin önyüz birincil dallarının visceral dalları, alt hipogastrik pleksusa girerek sakral pleksusun oluşumuna katılırlar. **nervi perineales:** Pudental sinirin yüzeyel uç dalları, derin dalları perine kaslarına giderken yüzeyel dalları deriye gider. **n. phrenici accessorii:** Beşinci servikal sinirden çıkan aksesuar dal. **n. pterygopalatini:** Maksiller sinirin ganglionik dalları. **n. rectales inferiores:** Pudental sinirin anal bölge derisine ve sfinkter anoderme giden dalları. **n. sacrales:** İki yanlı sakral foramenlerden çıkan beş sinir; ilk üçü sakral pleksusa diğer ikisi ise koksigeal pleksusa katılır. **n. scrotales anteriores:** İlioinguinal sinirin penis kökü, mons pubis, komşu uyuk ve skrotum ön yüzüne giden dalları. **n. scrotales posteriores:** Süperfisiyal perineal sinirin skrotumun arka derisine giden dalları. **n. sphenopalatini:** Maksiller sinirin iki kısa duyuşal dalının ganglionik dalları. **n. spinales:** Dorsal ve önyüz spinal köklerin birleşmesiyle oluşan otuz bir çift periferik sinir. **n. splanchnici lumbales:** Lomber sempatik trunkusun çölyak, in-

termezenterik, aortik ve üst hipogastrik pleksuslardan visceral afferent ve presinaptik sempatik lifleri taşıyan dalları. **n. splanchnici pelvici:** bk. nervi pelvici splanchnici. **n. splanchnici sacrales:** Sakral sempatik trunkusun alt hipogastrik pleksusa, abdominal pelvik splanchnik sinirlere geçen dalları. **n. subscapulares:** Brakiyal pleksusun arka şeridinin iki dalı; subskapular kasa gider. **n. temporales profundi:** Mandibüler sinirin ön ve arka iki dalı; temporal kasa ve temporal fossa periostuna gider. **n. terminales:** Olfaktör traktusa içyan ve paralel ince pleksusu andıran sinir lifleri; tam işlevi bilinmemektedir. **n. thoracici:** Torasik ve abdominal deri ve kaslara giden torasik omurilikten çıkan duyuşal ve motor lifler içeren on iki çift spinal sinir. **n. vaginales:** Uterovajinal pleksustan vajene uzanan birçok sinir.

nervi-: Sinir anlamı veren önek.

nervinus, -a, -um: Sinirler ile ilgili.

-nervius, -a, -um: Sinirli anlamı veren önek.

nervo-: bk. nervi-.

nervosus, -a, -um(L): Çok damarlı; çok sinire sahip; sinir (ler) ile ilgili.

nervus, -i, (L): Sinir; yaprak damarı. **n. abducens:** Gözün dışa döndürülmesini sağlayan kasın siniri. **n. accessorius:** Baş spinal siniri. **n. accessorius:** Sternokleidomastoid ve trapez kasına giden

sinir, 11. kafa çifti. **n. acusticus:** İşitme siniri (nervus cochlearis). **n. acusticus:** İşitme ve denge siniri; vestibülokohlear sinir. **n. alveolaris inferior:** Mandibular sinirin temporal dallarından biri; alt çene, periost ve dişetinde dağılır. **n. ampullaris anterior:** Utriküloampular sinirin krista ampullaris ve ön semisirküler kanalda dağılan dalı. **n. ampullaris lateralis:** Utriküloampular sinirin krista ampullaris ve dışyan semisirküler kanala giden dalı. **n. ampullaris posterior:** Sekizinci sinirin vestibüler dalının arka semisirküler kanalın krista ampullarisine giden dalı. **n. antebrachii anterior:** Ön interosseal sinirin bir diğer adı. **n. antebrachii posterior:** Arka interosseal sinirin bir diğer adı. **n. articularis:** Eklem siniri. **n. auricularis magnus:** İkinci ve üçüncü servikalın önyüz birincil dallarından çıkan kulağın deri bölümüne, parotis kılıfına giden dalları. **n. auricularis posterior:** Fasiyal sinirin ilk ekstrakranyal dalı; arka auriküler kas, kulağın entrensek kası ve oksipitofrontal kasın oksipital karnına gider. **n. auriculotemporalis:** Mandibular sinirin parotise otik gangliyondan sekretomotor lifler taşıyan, şakak ve saçlı deride sonlanan dalı. **n. autonomicus:** Otonom sinir sistemine ait sinir. **n. axillaris:** Aksilla brakiyal pleksusunun arka şeridinden çıkarak deltoid ve teres

minör kaslarına giden ve üst dışyan brakiyal kutaneal sinir olarak sonlanan dalı. **n. buccalis:** Treigeminal sinirin mandibular dalının duyuusal yanağa bakan mukoza uzantısı. **n. canalis pterygoidei:** Pterigopalatin gangliyonun sempatik ve parasempatik kökünden oluşan pterigoid kanaldan pterigopalatin fossaya uzanan sinir. **n. cardiacus cervicalis inferior:** Stellat gangliyonundan kardiyak pleksusa uzanan sinir. **n. cardiacus cervicalis medius:** Kardiyopulmoner splaknik sinirlerden biri. **n. cardiacus cervicalis superior:** Kardiyopulmoner splaknik sinirlerden en yukarıda olanı. **n. caroticotympanicus:** İnternal karotid pleksusunu timpanik pleksusa giden iki sempatik dalından biri. **n. caroticus internus:** Üst servikal gangliyondan karotis atardamara karotis interna pleksusunu oluşturmak üzere postsinaptik sempatik lifler taşıyan sefalik arteriyel dal. **n. cervicalis superficialis:** Servikal pleksusun boyun ön üçgeni üzerindeki deriye giden dalı. **n. ciliaris brevis:** Silyer gangliyonun silyer kaslar, iris ve gözküresi kılıfına giden dallarından her biri. **n. ciliaris longus:** Nazosilyer sinirin dilatör pupilla kasına postsinaptik sempatik lifler ve silyer kaslar, iris ve korneaya duyuusal lifler veren dalı. **n. coccygeus:** Koksigeal pleksusa giden en alt spinal sinir. **nervus cochlea-**

ris: Akustik sinirin kohlear dalı. **n. communicans fibularis:** Ortak peroneal sinirin peroneal bağlantı dalı. **n. communicans peroneus:** bk. nervus communicans fibularis. **n. cutaneus:** Deriye giden sinir. **n. cutaneus antebrachii lateralis:** Muskulokutaneal sinirin uç deri dalı. **n. cutaneus antebrachii medialis:** Brakiyal pleksusun içyan kordonundan çıkarak önkolun ön ve ulnar yüzüne giden sinir. **n. cutaneus antebrachii posterior:** Radyal sinirin önkolun dorsal yüzüne giden dalı. **n. cutaneus brachii lateralis inferior:** Radyal sinirin kolun alt dışyan derisine giden dalı. **n. cutaneus brachii lateralis superior:** Aksiller sinirin deltoidin alt bölümünün üzerindeki deriye giden dalı. **n. cutaneus brachii medialis:** Brakiyal pleksusun içyan kordonundan çıkarak, ikinci interkostal sinirin dışyan deri dalıyla birleşerek kolun yan deri bölgesine uzanan dalı. **n. cutaneus brachii posterior:** Radial sinirin kol arka yüzünün derisine giden dalı. **n. cutaneus dorsalis intermedius:** İntermediyer dorsal kutaneal sinir. **n. cutaneus dorsalis lateralis:** Ayakta ayak sırtının alteral kenarına giden sural sinir uzantısı. **n. cutaneus dorsalis medialis:** Süperfisiyal peroneal sinirin ayak sırtı ve parmak sırtlarına uzanan içyan uç dalı. **n. cutaneus femoris lateralis:** İkinci ve üçün-

cü lomber sinirlerden çıkarak uyluğun öndışyan ve dışyan yüzlerine giden sinir. **n. cutaneus femoris posterior:** İlk üç sakral sinirden çıkan uyluğun arka yüzü ve popliteal bölgenin derisiyle skrotum ve labia majoranın yan yüzlerine giden sinir. **n. cutaneus surae lateralis:** Peroneus komunisten çıkarak baldırın inferolateral yüzüne uzanan sinir. **n. cutaneus surae medialis:** Tibiyal sinirden çıkarak sural sinirin peroneus komunis bağlantısıyla birleştikten sonra bacak ve ayak bileğinin distal dışyan yüzlerinin derisinde dağılan sinir. **n. dorsalis clitoridis:** Pudental sinirin özellikle glans klitorise giden dalı. **n. dorsalis penis:** Pudental sinirin penis derisine giden dalı. **n. dorsalis scapulae:** 5-7. servikal sinirlerin önyüz birincil dallarından çıkarak levator skapula ve major romboide giden dalı. **n. ethmoidalis anterior:** Nazosilyer sinirin önüst nazal mukozaya giden dalı. **n. ethmoidalis posterior:** Nazosilyer sinirin sfenoid sinüs ve arka etmoidal hava boşluklarına giden dalı. **n. facialis:** Yüz mimik kaslarına giden sinir. **n. femoralis:** Uyluk siniri; 12-14 lomber spinal sinirlerden çıkarak uyluk, alt bacak, ayak; kalça ve diz eklemlerine giden sinir. **n. fibularis communis:** Siyatik sinirin yüzeyel ve derin peroneal sinirlere ayrılan uç dalı. **n. fibularis profundus:** Peroneus komu-

nisin tibialis anterior, ekstansör hallusis kongus, ekstansör dijitorum longus ve peroneus tersiyus ve ayak sırt kaslarına giden uç dalı. **n. fibularis superficialis:** Peroneus komunisin tibialis anterior, ekstansör hallusis longus, ekstansör dijitorum longus v peroneus tersiyus kaslarıyla ayak sırt kaslarına ve bir bölüm parmak derisine giden dalı. **n. frontalis:** Oftalmik sinirin orbitada supratroklear ve supraorbital sinirlere ayrılan dalı. **n. furcalis:** Dördüncü lomber sinirin önyüz dalı. **n. genitofemoralis:** Birinci ve ikinci lomber sinirlerden çıkarak ilerde genital ve femoral dallarla ayrılan sinir. **n. glossopharyngeus:** Yutma ve tatla ilgili kaslara giden sinir. **n. gluteus inferior:** Beşinci lomber, birinci ve ikinci sakral sinirlerden çıkarak gluteus maximus kasına giden sinir. **n. gluteus superior:** Dördüncü ve beşinci lomber ve birinci sakral sinirlerden çıkarak gluteus medius, gluteus minimus ve tensor fasya lata ksalarına giden sinir. **n. haemorrhoidalis:** Üst rektal plexus ve alt tektal sinirler. **n. hypogastricus:** Üst hipogastrik pleksustan pelvise girerek alt hipogastrik pleksusa karışan sağ ve sol sinirler. **n. hypoglossus:** Dil kaslarına giden hipoglossal sinir. **n. iliohypogastricus:** Birinci lomber sinirden çıkarak alt ön abdominal duvar kasları ve derisine giden sinir. **n.**

ilioinguinalis: Birinci lumbal sinirden çıkarak üst içyan uyluk derisi, mons pubis, skrotum ya da labia majoraya giden sinir. **n. impar:** Konus medullaristten filum terminale internumun iç yüzüne uzanan uzun silindirsels piamater; koksigeal ligament. **n. infraorbitalis:** Maksiller sinirin orbitaya girdikten sonraki uzantısı, maksiler sinüs mukozası, üst kesici köpek dişi, premolarlar, üst diş etleri, alt göz kapağı ve konjoktivaya giden uzantısı. **n. infratrochlearis:** Nazosilyer sinirin gözkapakları derisine ve burun köküne giden uzantısı. **n. intermedius:** Dilin ön üçte ikisinin duyuşal sinirlerini ve presinaptik parasempatik otonom lifleri taşıyan kökü. **n. interosseus anterior:** Median sinirin fleksör polllis longus, fleksör dijitorum profundusun bir bölümü, pronator kuadratus kaslarıyla radyokarpus ve interkarpal eklemlere giden dalı. **n. interosseus cruris:** Tibial sinirin kassal dalının interosseal zar ve bacağın iki kemiğine giden dalı. **n. interosseus dorsalis:** Radyal sinirin süpinatör kası ile önkol ekstansörlerine giden derin dalı. **n. interosseus posterior:** bk. nervus interosseus dorsalis. **n. ischiadicus:** Lomber ve sakral spinalden çıkarak bacaklara motor ve duyuşal lif götüren sinir, siyatik sinir. **n. jugularis:** Üst sempatik sinirin servikal gangliyonuyla vagusun üst,

glossofarengeal sinirin, inferior gangliyonlarını bağlayan sinir. **n. lacrimalis:** Oftalmik sinirin üst gözkapağının yanlarına, konjoktiva ve lakrimal beze duyuşal lifler taşıyan dalı. **n. laryngeus inferior:** Reküren laringeal sinirin ses tellerinin altındaki mukoza ve krikotiroit hariç bütün laringeal kaslara giden dalı. **n. laryngeus recurrens:** Gırtlığa giden vagus dalı. **n. laryngeus superior:** Vagusun ses tellerinin üzerindeki mukozaya; alt farengeal konstriktör ve krikotiroit kasına giden iki dalı oluşturan dalı. **n. lingualis:** Mandibüler sinirin trigeminal sinirin bir bölümü oral duyuşal dalı, dilin ön üçte ikisi, ağız tabanı ve mandibüler gingivaya afferent lifler taşıyır. **n. mandibularis:** Trigeminal sinirin çiğneme kaslarına motor, mandibüler diş, dişeti ve yüz bölümüyle, duranın bir bölümüne duyuşal lifler veren dalı. **n. massetericus:** Mandibüler sinirin masseter kasının içyan yüzüne giden dalı. **n. maxillaris:** Trigeminal sinirin alt gözkapakları dahil yüzün orta bölümü, burun, üst dudak, maksiler dişler ve duranın bir bölümüne giden duyuşal dalı. **n. meatus acustici externi:** Aurikülotemporal sinirin dış kulak yolu döşeyici katmanına giden dalı. **n. medianus:** Kolların alt servikal ve üst torasik omurilikten çıkarak ön kol ve elim bölümlerine duyuşal ve motor lifler

veren en büyük siniri. **n. meningeus medius:** Maksiller sinirin durada dağılan dalı. **n. mentalis:** İnférieur alveoler sinirin çene ve alt dudığa giden dalı. **nervus musculi piriformis:** 1. ve 2. sakral spinallerden çıkarak piriformis kasına giden sinir. **nervus musculi quadrati femoris:** 4-5. lomber ve 1. sakral spinal sinirlerin ön dallarından kuadratus femoris kasına uzanan sinir. **n. musculo-cutaneus:** 5. -7. servikallerden çıkarak üst kol, bilek ve ön kola motor ve duyuşal lifler veren sinir. **n. mylohyoideus:** İnférieur alveoler sinirin digastrik kasın ön karnına ve mylohoid kasına giden dalı. **n. nasociliaris:** Oftalmik sinirin burnun müköz zarlatı, burun derisi ve konjoktivaya lifler veren dalı. **n. nasopalatinus:** Pterigopalatin gangliyonunun sert damağın müköz zarlarına giden dalı. **n. obturatorius:** 12-14 lomber spinal köklerden çıkarak uyluk addüktör kaslarına motor, iç uyluk bölgesi derisine duyuşal lifler veren sinir. **n. occipitalis major:** İkinci servikal sinirin dorsal birincil dalının içyan dalı; semispinal kapitisi ve multifidus servisine motor ve saçlı derinin arka bölümüne duyuşal lifler veren sinir. **n. occipitalis minor:** İkinci ve üçüncü servikal sinirlerden çıkarak kulak arkası ve saçlı derinin komşu bölümlerine yüzeyel dallar veren sinir. **n. occipitalis tertius:** Üçüncü servikal

sinirin dorsal primer dalının iç-
yan dalı; ense ve saçlı deriye du-
yusal lifler verir. **n. octavus:** bk.
nervus vestibulocochlearis. **n.**
oculomotorius: Üst gözkapağı,
ekstraoküler ve pupiller kaslara
motor lifler veren sinir. **n. oph-
thalmicus:** Trigeminal sinirin
gözküresi, konjktiva, üst gözka-
pağı, burnun üst bölümü ve saçlı
deriye duyuşal lifler veren dalı. **n.**
opticus: Görme uyartılarını taşı-
yan optik sinir. **n. palatinus ma-
jor:** Pterigopalatin gangliyonun
sert damağın mukoza ve bezle-
riyle, yumuşak damağın ön bölü-
müne giden dalı. **n. pectoralis**
lateralis: Brakiyal pleksusun dış-
yan şeridinden çıkarak pektoralis
majorun sternoklaviküler başına
giden sinir. **n. pectoralis media-
lis:** Brakiyal pleksusun içyan şeri-
dinden çıkarak pektoral kaslara
giden sinir. **n. peroneus com-
munis:** Siyatik sinirin yüzeysel ve
derin peroneal dallara ayrılan
dalı. **n. peroneus profundus:**
Peroneus komunisin tibialis an-
terior, ekstansör hallusis longus,
ekstansör dijitorum lşongus ve
peroneus tersiyus kaslarına giden
dalı. **n. peroneus superficialis:**
Peroneus komunisin peroneus
longusa, peroneus brevis kasları-
na giden ve ayak ve parmak sırt-
larında sonlanan dalı. **n. petro-
sus major:** Pterigopalatin gangli-
yonun parasempatik kökü. **n.**
petrosus minor: Otik gangliyo-
nun parasempatik kökü. **n. pet-**

rosus profundus: Karotis interna
pleksusunun pterigoid kanal si-
nirine postsinaptik lifler veren
derin petrozal dalı. **n. phrenicus:**
Diaframın motor siniri. **n.**
plantaris lateralis: Tibial sinirin
iki uç dalından biri. Ayak ab-
düktör hallusis ve fleksör dijito-
rum kasları hariç entrensek kas-
larına, ayak taban yan derisine
gider. **n. plantaris medialis:**
Tibial sinirin abdükör hallusis
ve fleksör dijitorum brevis kasla-
rıyla ayak içyan bölüm derisine
giden terminal dalı. **n. presacra-
lis:** Üst hipogastrik pleksusun di-
ğer adı. **n. pterygoideus:**
Mandibüler sinirlerin dışyan ve
içyan iki motor dalından biri,
dışyan ve içyan pterigoid kaslara
gider. **n. pudendus:** 2, 3. ve 4.
sakral spinal sinirlerin önyüz bi-
rincil dallarından çıkarak alt rek-
tal sinirleri verdikten sonra penis
ya da klitorisine sırtına uzanan si-
nir. **n. radialis:** Sevikal 5-torakal
birden çıkarak kolun ekstansör
kaslarına motor ve kol ve elin
ekstansör yüzeyine duyuşal lifler
veren sinir. **n. recurrens:** bk. ner-
vus laryngeus recurrens. **n. sac-
cularis:** Vestibüler sinirin sakku-
lus makulasına giden dalı. **n.**
saphenus: Femoral sinirin bacak
ve ayak derisine uzanan dalı. **n.**
sciaticus: Siyatik sinirin diğer
adı. **n. spermaticus externus:**
Genitofemoral sinirin anterior
skrotum ya da labia majoralarda
dağılan ve kremaster kasına mo-

tor uzantı veren dalı. **n. spinalis:** Spinal sinir. **n. spinosus:** Mandibüler sinirin meningeal dalı. **n. splanchnicus imus:** Torakstan çıkan abdominopelvik splaknik sinirlerden biri. **n. splanchnicus major:** Beşinci ya da altıncıdan dokuzuncu ya da onuncu torasik sempatik gangliyonlardan çıkan en üstteki abdominopelvik splaknik sinir. **n. splanchnicus minor:** Son iki torasik sempatik gangliyonlardan çıkan abdominopelvik splaknik sinir. **n. stapedius:** Fasiyal sinirin stapedius kasına giden dalı. **n. statoacusticus:** İşitme ve denge duyusundan sorumlu vestibülo-kohleer sinir. **n. subclavius:** Brakiyal pleksusun üst trunkusunun subkavıyan kasa giden dalı. **n. subcostalis:** 12. torasik sinirin önyüz dalı; önyüz dışıyan abdominal duvarın alt bölümüyle supralateral gluteal bölgeye deri dalları verir. **n. sublingualis:** Lingual sinirin sublingual bezle, ağız tabanı müköz zarlarına giden dalı. **n. suboccipitalis:** Birinci servikal sinirin dorsal dalı, rektus kapitis posterior major ve minör, oblikus kapitis superior ve inferior, rektus kapitis lateralis ve semispinalis kapitise dal verir. **n. supraclavicularis intermedius:** Servikal pleksus C3-C4 bölgesinden çıkan ve omuz üstü ve infraklaviküler bölgeye giden sinirlerden biri. **n. supraclavicularis lateralis:** Servikal

pleksus C3-C4 bölgesinden çıkan ve akromiyon ve deltoid bölge derisine bölgeye giden sinirlerden biri. **n. supraclavicularis medialis:** Servikal pleksustan çıkarak göğsün üst içyan bölümüne giden sinir. **n. supraorbitalis:** Frontal sinirin alın, saçlı deri, üst göz kapağı ve frontal sinüste dağılan dalı. **n. suprascapularis:** Brakiyal pleksusun üst trunkusundan çıkarak supraspinatus ve infraspinatus kaslarıyla omuz eklemine dal veren sinir. **n. supratrochlearis:** Frontal sinirin üst gözkapagının içyan bölümüne, alın ortası derisi ve burun köküne giden dalı. **n. suralis:** Tibial sinirin alt bacak ve ayağa duyuşal lifler veren dalı. **n. tensoris tympani:** Mandibüler sinirin tensor timpani kasına giden dalı. **n. tensoris veli palatini:** Mandibular sinirin tensor veli palatini kasına giden dalı. **n. tentorii:** Oftalmik sinirin tentoryum ve supratentoryal falks serebriye giden dalı. **n. thoracicus longus:** 5, 6. ve yedinci servikal sinirlerden çıkarak serratus anterior kasında dağılan sinir. **n. thoracodorsalis:** Brakiyal pleksusun arka kolundan çıkarak latissimus dorsi kasına giden sinir. **n. tibialis:** Siyatik sinirin içyan terminal dalı; baldır ve ayak bölümlerinin duyuşal liflerini taşır. **n. transversus colli:** Servikal pleksusun boyun ön üçgenine giden dalı. **n. trigeminus:** Yüzün duyuşal ve çiğneme kasla-

rının motor liflerini veren trigeminal sinir. **n. trochlearis:** Ekstraoküler kasları kontrol eden sinir. **n. tympanicus:** Glossofarengeal sinirin alt gangliyonundan çıkarak timpanik boşluk, mastoid hücreler, işitme kanalı müköz zarlarına giden sinir. **n. ulnaris:** Alt servikal ve üst torasik omurilikten çıkarak el ve ön kola motor ve duyuşal lifler veren büyük sinir. **n. utricularis:** Utriküloampullar sinirin utrikülus makulasına giden dalı. **n. utriculoampullaris:** Sekizinci kranyal sinirin vestibüler bölümünün utrikülus makulası ve ön ve yan yarım daire kanallarının ampulla kristalarına giden dalı. **n. vagus:** Bağırsak, gırtlak ve kalbe giden vagus siniri. **n. vascularis:** Damar duvarına giden sinir-cik. **n. vertebralis:** Stellat ganglionun vertebral arterle tırmanan servikal sinirler ve meninkslere dal veren uzantısı. **n. vestibularis:** Sekizinci kranyal sinirin vestibüler dalı. **n. vestibulocochlearis:** Denge ve işitme siniri, vestibül koklear sinir. **n. zygomaticus:** Maksiller sinirin temporal ve zigomatik bölge derisine duyuşal dallar verdikten sonra lakrimal sinir ve zigomatik sinir bağlantısı olarak devam eden dalı. **-ness:** -lık, -lik anlamı veren son ek. **neur- (Y):** Sinir, sinir dokusu anlamı veren ya da sinir sisteminin bir durumunu gösteren önek.

neuralgia, -ae (Y): Sinir ağrısı, nöralji. **n. facialis vera:** bk. geniculate neuralgia.

neuralis, -e (Y): Sinirle ilgili.

-neure: bk. neur-.

neuri-: bk. neur-.

-neuria: bk. neur-.

neurilemma, -atis (Y): Sinir zarı; sinir kılıfı, Schwann kılıfı, nörilemma.

neurinoma, -atis (Y): bk. neurilemmoma.

neuritum, -i (Y): Sinir lifi.

neuro-: bk. neur-.

neuroblastoma, -atis (Y): Nöroblastlardan gelişen kötücül tümör, nöroblastom.

neurocentralis, -e (Y): Sinir ve merkezle ilgili.

neurocranium, -i (Y): Kafatasının beyni örten içine alan bölümü.

neurofibra, -ae (Y): Sinir lifi.

neurofibrilla, -ae (Y): Sinir lifçığı.

neurofilamentum, -i (Y): Nörofilament.

neurogenesis, -is (Y): Sinir sisteminin gelişmesi, sinir dokusunun oluşması.

neuroglia, -ae (Y): Sinir sisteminin merkezi bölümünün destek dokusu.

neurohypophysis, -is (Y): Hipofiz salgı bezinin arka lobu.

neurolemma, -atis (Y): bk. neurilemma.

neurologia, -ae (Y): Sinir bilimi, nöroloji.

neuron, -i (Y): Sinir hücresi; nöron.

neuronum, -i (Y): Sinir hücresi, nöron.

neuroplasma, -atis (Y): Sinir hücre protoplazması.

nexus (L): Bağlamak, bir arada bağlamak, tutturmak, birbirine dolama, bükme.

nidatio, -onis: Yerleşme, yuvalanma.

nigra(L): Siyah, kara.

nigricans, -ntis (L): Kararmış, siyahlanmış, kara, siyah.

-nigrin: Siyah anlamı veren sonek.

nod-: Yumru, düğüm anlamı veren önek.

nodi: Düğümcükler. **n. lymphatici abdominis viscerales:** Karın içi organların akkan düğümleri. **n. lymphatici anorectales:** bk. nodi lymphatici pararectales. **n. lymphatici appendiculares:** Apendiks damarlarının akkan düğümleri. **n. lymphatici axillares:** Aksiller toplardamarlar çevresindeki akkan düğümleri. **n. lymphatici axillares apicales:** Koltukaltı akkan düğümlerinin apikal grubu. **n. lymphatici axillares subscapulares:** Koltukaltı akkan düğümlerinin subskapular toplardamar çevresinde bulunan grubu. **n. lymphatici axillaris pectorales:** Lateral torasik toplardamar çevresindeki akkan düğümleri. **n. lymphatici brachiales:** Koltukaltı akkan düğümlerinin dışyan grubu. **n. lymphatici bronchopulmonales:** Akciğer hilumundaki akkan düğümleri. **n. lymphatici centrales:** Üst mezenterik atardamar çevresindeki mezenter akkan düğümleri. **n.**

lymphatici cervicales anteriores profundi: Gırtlak, trakea ve tiroit çevresindeki akkan düğümleri.

n. lymphatici cervicales anteriores: Boyun ön bölgesindeki akkan düğümleri. **n. lymphatici cervicales anteriores superficiales:** Boyun ön bölgesindeki deri altı akkan düğümleri. **n. lymphatici cervicales laterales profundi:** Boynun arka üçgenide derin servikal akzar altındaki akkan düğümleri. **n. lymphatici cervicales laterales superficiales:** Vena jugularis eksterna boyunca uzanan akkan düğümleri. **n. lymphatici coeliaci:** Trunkus çölyakus boyunca uzanan akkan düğümleri. **n. lymphatici colici:** Kolon akkan düğümleri. **n. lymphatici colici dextri:** Sağ kolik atardamar boyunca uzanan akkan düğümleri. **n. lymphatici colici medii:** Orta kolik atardamar akkan düğümleri. **n. lymphatici colici sinistri:** Sol kolik atardamar çevresindeki akkan düğümleri. **n. lymphatici comitantes nervi accessorii:** Aksesuar sinir çevresindeki dışyan derin servikal akkan düğümleri. **n. lymphatici cubitales:** Bazilik toplardamar boyunca uzanan akkan düğümleri. **n. lymphatici epigastrici inferiores:** Inferior epigastrik damarlar çevresindeki akkan düğümleri. **n. lymphatici faciales:** Fasiyal toplardamar çevresindeki akkan düğümleri. **n. lymphatici gastrici**

dextri: Sağ gastrik atardamar çevresindeki akkan düğümleri. **n. lymphatici gastrici sinistri:** Sol gastrik atardamar çevresindeki akkan düğümleri. **n. lymphatici gastro-omentalis dextri:** Sağ gastroepiploik atardamar çevresindeki akkan düğümleri. **n. lymphatici gastro-omentalis sinistri:** Sol gastroepiploik atardamar çevresindeki akkan düğümleri. **n. lymphatici gluteales:** Inferior ve üst gluteal toplardamarlar çevresindeki akkan düğümleri. **n. lymphatici hepatici:** Hepatik atardamar çevresindeki akkan düğümleri. **n. lymphatici ileocolici:** İleokolik arterle ilişkili akkan düğümleri. **n. lymphatici iliaki communes promontorii:** Sakrumda promontoryum çevresindeki akkan düğümleri. **n. lymphatici iliaki communes:** İlyaka komunis venle ilişkili akkan düğümleri. **n. lymphatici iliaki externi:** Eksternal ilyak toplardamar çevresindeki akkan düğümleri. **n. lymphatici iliaki externi laterales:** Eksternal ilyak venle ilişkili dışyan akkan düğümleri. **n. lymphatici iliaki externi mediales:** Eksternal ilyak venle ilişkili içyan akkan düğümleri. **n. lymphatici iliaki interni:** İnternal ilyak atardamar çevresindeki akkan düğümleri. **n. lymphatici inguinales profundi:** Femoral toplardamarın içyanında fasya lata altındaki akkan düğümleri. **n. lymphatici inguina-**

les superficiales: Büyük safenöz toplardamarın uç bölümünün çevresindeki akkan düğümleri. **n. lymphatici intercostales:** İnterkostal aralığın arkasındaki akkan düğümleri. **n. lymphatici interiliaci:** Eksternal ve internal ilyak arterler arasındaki akkan düğümleri. **n. lymphatici interpectoriales:** Pektoralis major ve minör kasları arasındaki akkan düğümleri. **n. lymphatici jugulares anteriores:** İnternal jugular toplardamarın önündeki derin akkan düğümleri. **n. lymphatici jugulares laterales:** İnternal jugular toplardamarın dışyanındaki derin akkan düğümleri. **n. lymphatici juxta-intestinales:** Jejunum ya da ileumun hemen yakınındaki mezenterik akkan düğümleri. **n. lymphatici juxtaoesophageales pulmonales:** Yemek borusunun iki yanındaki arka mediastinal grup akkan düğümleri. **n. lymphatici lienales:** Dalak akkan düğümleri. **n. lymphatici linguales:** Lingual toplardamar çevresindeki akkan düğümleri. **n. lymphatici lumbales dextri:** Vena kava inferiorla ilişkili akkan düğüm zinciri. **n. lymphatici lumbales intermedii:** Aorta ve vena kava inferior arasındaki akkan düğümleri. **n. lymphatici lumbales sinistri:** Karın aortu solundaki akkan düğümleri. **n. lymphatici mastoidei:** Mastoid uzantı bölgesindeki akkan düğümleri. **n. lymphatici**

mediastinales anteriores: Yukarı mediasteninin büyük damarlarla ilişkili akkan düğümleri. **n. lymphatici mediastinales posteriores:** Torasik aorta boyunca uzanan akkan düğümleri. **n. lymphatici mesenterici:** Mezenter akkan düğümleri. **n. lymphatici mesenterici inferiores:** İnferior mezenterik atardamar çevresindeki akkan düğümleri. **n. lymphatici mesenterici superiores:** Üst mezenterik atardamar çevresindeki akkan düğümleri. **n. lymphatici mesocolici:** Mezokolon akkan düğümleri. **n. lymphatici obturatorii:** Obturator atardamar boyunca bulunan akkan düğümleri. **n. lymphatici occipitales:** Oksipital damarlar çevresindeki akkan düğümleri. **n. lymphatici pancreatici:** Pankreas gövde ve kuyruğunun akkanını boşaltan akkan düğümleri. **n. lymphatici pancreatici inferiores:** Pankreas gövde ve kuyruğunun akkanını boşaltan akkan düğümlerinden aşağıda olanlar. **n. lymphatici pancreatici superiores:** Pankreas gövde ve kuyruğunun akkanını boşaltan akkan düğümlerinden yukarıda olanlar. **n. lymphatici pancreaticoduodenales:** Yukarı ve aşağı pankreatikoduodenal atardamarların çevresindeki akkan düğümleri. **n. lymphatici pancreaticolienales:** Pankreas kuyruğu ve dalak çeresindeki akkan düğümleri. **n.**

lymphatici paracolici: Mezokolondaki akkan düğümleri. **n. lymphatici paramammarii:** Meme bezinin yan tarafındaki akkan düğümleri. **n. lymphatici pararectales:** Rektumun çevresindeki akkan düğümleri. **n. lymphatici parasternales:** İnternal torasik damarlar çevresindeki akkan düğümleri. **n. lymphatici paratracheales:** Trakea çevresindeki akkan düğümleri. **n. lymphatici parauterini:** Rahimin iki yanındaki akkan düğümleri. **n. lymphatici paravaginales:** Vajenle ilişkili akkan düğümleri. **n. lymphatici paravesiculares:** Mesane çevresindeki akkan düğümleri. **n. lymphatici parietales:** Karın ya da pelvis duvarlarını boşaltan akkan düğümleri. **n. lymphatici parotidei intraglandulares:** Derin parotis akkan düğümleri. **n. lymphatici parotidei profundi:** Derin parotis akkan düğümleri. **n. lymphatici parotidei profundi infraauriculares:** Kulağın altında parotis akzarının derinindeki akkan düğümleri. **n. lymphatici parotidei profundi preauriculares:** Kulağın önünde parotis akzarının derinindeki akkan düğümleri. **n. lymphatici parotidei superficiales:** Parotis bölgesi deri altı akkan düğümleri. **n. lymphatici pericardiales laterales:** Perikardiyakofrenik damarlar boyunca uzanan akkan damarları. **n. lymphatici phrenici inferi-**

ores: İnförör frenik damarlarla ilişkili akkan damarları. **n. lymphatici phrenici superiores:** Diyaframın üst yüzündeki akkan damarları. **n. lymphatici popliteales:** Popliteal fossa akkan damarları. **n. lymphatici postcavales:** Vena kava inferiorla ilişkili akkan damarları. **n. lymphatici postvesiculares:** Mesane çevresi akkan düğüm kümelerinden. **n. lymphatici precaecales:** Körbağırsak önündeki akkan düğümleri. **n. lymphatici prelaryngeales:** Gırtlak önündeki derin akkan bezleri. **n. lymphatici prepericardiales:** Sternumla perikart arasındaki akkan düğümleri. **n. lymphatici pretracheales:** Trakea önündeki derin akkan düğümleri. **n. lymphatici prevertebrales:** Torasik aorta arkasındaki akkan düğümleri. **n. lymphatici prevesiculares:** Mesane çevresi akkan düğümlerinden. **n. lymphatici promontorii:** Sakrum promontoryumunda bulunan akkan düğümleri. **n. lymphatici pulmonales:** Bronş boyunca uzanan akkan düğümleri. **n. lymphatici pylorici:** Pilor çevresi akkan düğümleri. **n. lymphatici rectales superiores:** Üst rektal atardamar çevresindeki akkan düğümleri. **n. lymphatici retrocaecales:** Körbağırsak arkasındaki akkan düğümleri. **n. lymphatici retropharyngeales:** Yutak ve prevertebral akzar arasındaki akkan düğümleri. **n.**

lymphatici sacrales: Rektum ve arka pelvik duvarı boşaltan akkan düğümleri. **n. lymphatici sigmoidei:** Sigmoid atardamar boyunca uzanan akkan düğümleri. **n. lymphatici splenici:** Dalak hilumundaki akkan düğümleri. **n. lymphatici subaortici:** Aort çatalında bulunan akkan düğümleri. **n. lymphatici submandibulares:** Mandibula ve submandibular bez arasındaki akkan düğümleri. **n. lymphatici submentales:** Mylohyoid kasına yüzeysel akkan düğümleri. **n. lymphatici superiores centrales:** Üst mezenterik atardamarın internal dalının çevresindeki akkan düğümleri. **n. lymphatici supraclaviculares:** Omohyoid kasının alt karnı ile köprücük kemiği artasındaki akkan düğümleri. **n. lymphatici thyroidei:** Tiroit salgıbezi çevresindeki akkan düğümleri. **n. lymphatici tracheobronchiales inferiores:** Trakea çatalının aşağısında yer alan akkan düğümleri. **n. lymphatici tracheobronchiales superiores:** Bronşların yukarısında yer alan büyük akkan düğümleri. **n. lymphatici vesicales laterales:** Mesane çevresi akkan düğüm kümeleri. **n. retropylorici:** Pilor arkası akkan düğümleri. **n. subpylorici:** Pilor altı akkan düğümleri. **n. viscerales:** Karın ve pelvis organlarının akkan düğümleri.

nodosus, -a, -um(L): Düğümlü, düğümleri olan.

nodulus, -i (L): bk. nodule. **n. caroticus:** bk. carotid body. **n. cerebelli:** bk. nodulus vermis. **n. lymphaticus:** Akkan düğümü. **n. valvulae semilunaris:** bk. nodule of semilunar valve. **n. vermis:** Beyincik vermisinin ön yüzünde velum medullara kaudalenin bağlandığı bölüm.

nodus, -i (L): Düğüm, gövde üzerinde yaprakların bağlandığı ya da dalların çıktığı yer, sınırlı doku kütlesi **n. arrioventricularis:** bk. atrioventricular node. **n. buccinatorius:** Buksinatör kasına yüzeysel akkan düğüm zinciri. **n. cysticus:** Safra kesesi boynu akkan düğümü. **n. fibularis:** Peroneal toplardamar boyunca uzanan akkan düğümleri. **n. foraninalis:** Epiploik foramene yakın akkan düğümlerinden herhangi biri. **n. jugulodigastricus:** Digastrik kasın altında bulunan belirgin akkan düğümü. **n. jugulo-omohyoideus:** Omohiyoid kasının intermedier tendonun üzerinde bulunan bir akkan düğümü. **n. lacunaris intermedius:** İlyaka ekster-na ve interna arasındaki bir akkan düğümü. **n. lacunaris lateralis:** Damarsal lagünde arterya ilyaka eksternaya dışyan akkan düğümü. **n. lacunaris medialis:** Damarsal lagünde arterya ilyaka eksternaya içyan akkan düğümü. **n. ligamenti arteriosi:** Ligamentum arteriozum yakınındaki bir akkan düğümü. **n.**

lymphaticus: Akkan düğümü. **n. lymphaticus arcus venae azygos:** Azigos toplardamar yayına yakın bir akkan düğümü. **n. malaris:** Zigomatik minör kasının yakınındaki bir akkan düğümü. **n. mandibularis:** Fasiyal atardamarın mandibulayı çaprazladığı noktaya yakın bir akkan düğümü. **n. nasolabialis:** Üst lani-nal ve fasiyal atardamar birleşim yerine yakın bir akkan düğümü. **n. rectalis medius:** Orta rektal atardamar çevresindeki bir akkan düğümü. **n. sinuatrialis:** bk. sinoatrial node. **n. suprapyloricus:** Pilor üzerindeki akkan düğümü. **n. tibialis anterior:** Ön tibial damarlar boyunca bulunabilen küçük bir akkan düğümü. **n. tibialis posterior:** Arka tibial atardamar uzanımında bazen bulunan akkan düğümü.

nomen, -inis (L): İsim, ad.

nomenclatura, -ae: Bilimsel adlandırma sistemi.

nomina, -ium (L): İsimler, adlar, terimler. **N. Anatomica:** Anatomi terimleri.

non-: Değil, olumsuz; - siz, sız, -den başka, den gayrı anlamları veren önek.

norma, -ae (L): Kural; örnek, model, biçim, kafatasının değişik yönlerden görünümü. **n. anterior:** bk. norma facialis. **n. basillaris:** Kafatasının alt yüzünün dıştan görünümü. **n. facialis:** Kafatasının önden görünümü. **n. frontalis:** bk. norma fa-

cialis. **n. inferior:** bk. norma basilaris. **n. lateralis:** Kafatasının yandan görünüşü. **n. occipitalis:** Kafatasının arka yüzünün dış görünümü. **n. posterior:** bk. norma occipitalis. **n. sagittalis:** Kafatasının sagital kesitinin görünümü. **n. superior:** bk. norma verticalis. **n. temporalis:** bk. norma lateralis. **n. ventralis:** bk. norma basilaris. **n. verticalis:** Kafatasının üst yüzünün dıştan görünümü.

normalis, -e(L): Normal, kuralla uygun olan, düzenli.

normo-: Doğal biçim, normal anlamı veren önek.

notochord (Y): Oğulcukta daha sonra omurganın oluşmasını sağlayacak olan taslak, omurga taslağı.

noton (Y): Sırt, arka, geri.

notum (Y): Sırt.

nucha, -ae (L): Ense, boyunun arka tarafı.

nuchalis, -e(L): Ense ile ilgili.

nucle-: Çekirdek anlamı veren önek.

nucleo-: bk. nucle-.

nucleoli (L): Çekirdekçikler.

nucleolus, -i (L): Çekirdekçik.

nucleus, -i (L): Küçük çekirdek; hücrenin hemen hemen orta bölümlerinde yer alan ve hücrenin bölünmesiyle ilgili olayları yönlendiren organel, çekirdek; öz, merkezi sinir sisteminde sinir hücrelerinin oluşturduğu kümelenmeler; atom çekirdeği; beyinde bazal çekirdekler. **n. accumbens:** Diansefalon septal bölgesinin en büyük nöronal nukleusu. **n. accumbens septi:** Kautat nukleus başı ile putamen kaynaşma bölgesi. **n. acusticus:** Vestibüler ve kohlear nukleusları birlikte tanımlamak için kullanılmış eski terim. **n. alae cinereae:** Vagusun dorsal motor nukleusu. **n. ambiguus:** Önyüz dışyan medulla onlongatadaki silindir biçiminde uzunluğuna motor nöron sütunu. **n. amygdaloideus:** bk. nucleus amygdalae. **n. amygdalae:** Dışyan karıncığın alt boynuzunun önündeki badem biçimli bazal nukleus grubu. **n. anterodorsalis:** Talamusun anterodorsal nukleusu. **n. anteromedialis:** Talamusun anteroniesial nukleusu. **n. anteroventralis:** Talamusun ön önyüz nukleusu. **n. arcuatus:** Talamusun önyüz arkaçıyan nukleusunda küçük bir önyüz alan; gus-tatuar lemniskus ve ikincil trigeminal traktuslar burada sonlanır. **n. arcuatus thalami:** bk. nucleus arcuatus. **n. basalis of Ganser:** Lentiform nukleusun önyüzündeki adsız maddede büyük hücrelerden oluşan bir grup. **n. caudata:** bk. nucleus caudatus. **n. caudatus:** Beyin yan karıncığına yakın neostriatumba uzamış bozmadde kitlesi. **n. centralis lateralis thalami:** Talamusun santral dışyan nukleusu. **n. centralis tegmenti superior:** Orta beyin troklear nukleusundan

medulla oblongatanın hipoglossal bölgesine uzanan küçük nöron kümeleri. **n. centromedianus:** Talamusun lamina medullaris internasında yer alan büyük mercimek biçimli hücre grubu. **n. colliculi inferioris:** Kollikülüs inferior hücre grubu. **n. corporis geniculati lateralis:** Korpus genikularum lateralisi yapan hücre grubu. **n. corporis geniculati medialis:** Korpus genikularum mediyalisi yapan hücre grubu. **n. cuneatus:** Omurilik arka sütununun üç nukleusundan biri. **n. cuneatus accessorius:** Kol ve el proprioseptif uyartılarını alan nukleus kuneatus dışyanındaki hücre grubu. **n. dentatus cerebelli:** Serebellar nukleusun en dışyan ve büyük olanı. **n. dorsalis:** Omurilik arka bozmaddesinin tabanındaki büyük nöron sütunu. **n. dorsalis corporis trapezoidei:** Trapezoid cismin dorsal nukleusu. **n. dorsalis nervi vagi:** Vagal trigondaki viseromotor vagal nukleus. **n. dorsomedialis hypothalami:** Önyüz içyan hipotalamik nukleusun dorsalindeki oval hücre kümesi. **n. emboliformis:** Beyinciğin akınaddesinin ortasındaki küçük kama biçimli nukleus. **n. facialis:** Aşağı pontin tegmentumun önyüz dışyanında yer alan motor nöron grubu. **n. fasciculi gracilis:** Dorsal sütunun üç nukleusundan ortada olanı. **n. fastigii:** Serebellar nukleusların en orta-

da olanı. **n. fibrosus linguae:** bk. lingual septum. **n. filiformis:** Hipotalamusun ön yarısının periventriküler bölgesindeki büyük nöronların oluşturduğu üçgen grup. **n. funiculi cuneati:** bk. nucleus cuneatus. **n. funiculi gracilis:** bk. nucleus gracilis. **n. gelatinosus:** Vertebral diskin merkezi fibrokırdak bölümü. **n. gigantocellularis medullae oblongatae:** Beyin sapı retiküler formasysunun üç çekirdeğinden biri. **n. globosus:** Beyinciğin orta özdek akınaddesünde bulunan 2 ya da üç bozmadde kitlesi. **n. gracilis:** Dorsal kolonun üç nukleusundan ortada olanı. **n. habenulae:** Habenulanın bozmaddesi. **n. intercalatus:** Medulla oblongatada hipoglossal nukleusun dışyanındaki küçük hücre kitlesi. **n. intermediolateralis:** Omurilik bozmaddesinin yan boynuzundaki hücre sütunu. **n. intermediomedialis:** Torasik ve üst iki lomber omurilik bölütünde torasik nukleusun önyüzünde dağınık viseral motor nöronlardan oluşan küçük hücre grubu. **n. interpeduncularis:** Ortabeyin tegmentumunun tabanında median çift olmayan ovoid hücre grubu. **n. interpositus:** Beyinciğin globosus ve emboliform nukleuslarının birlikte adı. **n. interstitialis:** Üstmezenzefalik tegmentumun arka içyan bölgesindeki orta büyüklükte nöron grubu. **n. lateralis me-**

dullae oblongatae: Medulla oblongatanın dışyan nukleusu. **n. lateralis thalami:** Talamusun başlıca altbölünlerinden en büyük olanı. **n. lemnisci lateralis:** Dışyan lemniskus çekirdeği. **n. lenticularis:** bk. nucleus lentiformis. **n. lentiformis:** Beyin yarıküresinin merkez özdeğini oluşturan koni biçimli bozmaddede kitlesi. **n. lentis:** bk. nucleus lentiformis. **n. masticatorius:** Trigeminal sinirin motor çekirdeği. **n. medialis centralis thalami:** Talamusun intertalamik bağlantılarındaki küçük hücre grubu. **n. medialis thalami:** Talamusun arkaıçyan bölgesindeki büyük hücre grubu. **n. motorius nervi trigemini:** Çiğmeme, tensor timpani ve veli palatini kaslarına uzanan motor nöron grubu. **n. nervi abducentis:** Abduzens sinirinin nukleusu. **n. nervi facialis:** Fasiyal sinirin nukleusu. **n. nervi hypoglossi:** Hipoglossal sinirin nukleusu. **n. nervi oculomotorii:** Okülomotor sinirin nukleusu. **n. nervi trochlearis:** Troklear sinirin nukleusu. **n. niger:** bk. substantia nigra. **n. of cuneate fasciculus:** bk. nucleus cuneatus. **n. of Darkschewitsch:** Okülomotor nukleusun rostralinde önyüz bozmaddede bulunan bir hücre kümesi. **n. of Goll:** bk. nucleus gracilis. **n. of hypoglossal nerve:** bk. nucleus nervi hypoglossi. **n. of inferior colliculus:** bk. nucle-

us colliculi inferioris. **n. of lateral geniculate body:** Altı hücre katman ile belirgin talamus nukleusu. **n. of lateral geniculate body:** bk. nucleus corporis geniculati lateralis. **n. of lens:** bk. nucleus lentis. **n. of Luys:** bk. nucleus subthalamicus. **n. of medial geniculate body:** bk. nucleus corporis geniculati medialis. **n. of oculomotor nerve:** bk. nucleus nervi oculomotorii. **n. of solitary tract:** bk. nucleus tractus solitarii. **n. of the mamillary body:** bk. nuclei corporis mamillaris. **n. of trochlear nerve:** bk. nucleus nervi trochlearis. **n. olivaris:** Başlıca girdisi santral tegmental traktus olan nukleus. **n. olivaris accessorius dorsalis:** Olivar nukleusun dorsaldeki ayrı parçası. **n. olivaris accessorius medialis:** Olivar nukleusun mediyaldeki ayrı parçası. **n. paracentralis thalami:** Talamusun interlaminar çekirdeklerinden biri. **n. paraventricularis:** Hipotalamusun ön yarısının paraventriküler bölümünde bulunan üçgen biçimindeki büyük hücre grubu. **n. posterior hypothalami:** Mamiller cismin dorsalinde bulunan büyük periventriküler hipotalamik nukleus. **n. preopticus lateralis:** Nucleus preopticus medialis. **n. preopticus medialis:** Preoptik bölgenin orta alanın oluşturan sinir hücresi grubu. **n. pulposus:** bk. nucleus gelatinosus. **n. pulposus disci intervertebralis:** bk. nucleus ge-

latinosus. **n. reticularis thalami:** Talamusun dışyan, önyüz ve rostral yüzeylerini kaplayan büyük nöron kılıfı. **n. ruber:** Üst mezensefalik retiküler formasyonda ortada yer alan belirgin oval nukleus. **n. salivatorius inferior:** Medulla oblongata retiküler formasyosunda bulunan preganglionik parasempatik motor nöron grubu. **n. salivatorius superior:** Inferior salivatör nukleusa rostral ve dışyan yerleşimli preganglionik parasempatik motor nöron grubu. **n. sensorius principalis nervi trigemini:** Trigeminal sinirin pons nukleusu. **n. sensorius superior nervi trigemini:** bk. nucleus sensorius principalis nervi trigemini. **n. spinalis nervi accessorii:** Aksesuar sinirin spinal nukleusu. **n. subthalamicus:** Subtalamus önyüzünde çift dışbükey merceği andıran sınırlı çekirdek. **n. suprachiasmatica:** Optik kiyazmanın dorsalindeki küçük nukleus. **n. supraopticus hypothalami:** Hipotalamustaki büyük hücreli nörosekretuar nukleus. **n. tecti:** bk. nucleus fastigii. **n. thoracicus:** Omurilik arka bozsütunun tabanında bulunan büyük nöron sütunu. **n. tractus mesencephali nervi trigemini:** Ortabeyin boyunca uzanan uzun dar unipolar nöron plağı. **n. tractus solitarii:** Medulla oblongatanın dorsalinden sagital olarak uzanan silindirel hücre kümesi. **n. tractus**

spinalis nervi trigemini: Pontin kaudal nukleusun kaudal kenarından uzanan uzun duyusal nukleus. **n. ventralis anterior thalami:** Ventral nukleusun alt birimlerinin en rostrali. **n. ventralis corporis trapezoidei:** Trapezoid cismin liflerine gömülmüş bir hücre grubu. **n. ventralis intermedius thalami:** Ventral nukleusun orta üçte biri. **n. ventralis lateralis:** bk. nucleus ventralis intermedius thalami. **n. ventralis posterior intermedius thalami:** Ventrobazal nükleer tümleşğin ara bölümü. **n. ventralis posterior thalami:** Talamus önyüz nukleusunun büyük arka bölümü. **n. ventralis posterolateralis thalami:** Vertebrobazal nükleer tümleşğin dışyan bölümü. **n. ventralis posteromedialis thalami:** Talamusun önyüz arkadışyan nukleusu. **n. ventralis thalami:** Talamusun rostral, önyüz kenarları ile dışyan kenarlarının dış kenarını oluşturan büyük hücre kitlesi. **n. ventromedialis hypothalami:** Hipotalamus tüberal bölgesinin ortasında yer alan sınırlı ovoid küçük hücre grubu. **n. vestibularis:** Arka beyinde romboid fossa tabanında bulunan dört ana nukleus grubundan herhangi biri. **oculomotor n.:** bk. nucleus nervi oculomotorii. **olivary n.:** bk. nucleus olivaris. **pulpy n.:** bk. nucleus pulposus disci intervertebralis. **red n.:** bk. nucleus ru-

ber. **salivary n.:** Retiküler formasyondaki bir grup hücre. **sperm n.:** Döllenmiş yumurtadaki erkek pronukleusu. **subthalamie n.:** bk. nucleus subthalamieus. **trochlear n.:** bk. nucleus nervi trochlearis. **vestibular n.:** bk. nucleus vestibularis. **nutriens, -ntis(L):** Besleyen. **nutrio (L):** Beslenme.

nymph-: Küçük dudak (labium minus) ya da küçük dudaklar anlamı veren önek.

nympha, -ae, (L): Vajen girişindeki iki küçük dudaktan biri, labium minus; orman perisi.

nymphae (L): Küçük dudaklar.

nympho-: bk. nymph-.



ob-(L): (C önünde oc-, f önünde, of-, p önünde op-)ters; aşağıya; karşı, -e karşı, -den dolayı, karşısında, uğruna anlamları veren önek.

obducere: Örtmek, kaplamak.

obductio, -onis(L): Örtü, zarf.

obductus, -a, -um: Kaplanmış.

obelion, -i (Y): Sutura sagitalisle foramen parietaleleri birleştiren çizginin kesiştiği nokta.

obliquus, -a, -um(L): Eğik, eğik olan, meyilli, eğimli, enine. **o.**

capitis inferior: bk. musculus

obliquus capitis inferior. **o. capi-**

tis superior: bk. musculus obli-

quus capitis superior.

obliteratio (L): Bozmak, ortadan kaldırmak, silmek, karalamak.

oblitterans, -antis (L): Silen, ortadan kaldıran, bozan.

oblongata (L): Ponsla medulla spinalis arasında yer alan beyin bölümü, medulla oblongata.

oblongatus, -a, um(L): Uzatılmış, uzamış, doğrultu, uzanış.

oblongus, -a, -um(L): Uzamış,

uzunca dikdörtgen, köşeleri yuvarlak dikdörtgen biçiminde.

obturatorio, -onis (L): Kapamak, tıkmak, tıkanmak.

obturator, -oris(L): Tıkayıcı, kapayıcı, tıkayan; herhangi bir deliğin ya da açıklığın kapatılması amacıyla kullanılan oluşum, bu nitelikteki yapay madde ya da araçlar; tıkayıcı protez.

obturatorium, -ii(L): Kapak, tıkaç.

obturatorius, -a, -um(L): Tıkayan, tıkayıcı, tıkamayla ilgili, tıkamaya ait.

obturatorus, -a, -um: Tıkanmış, kapaklı, tıkalı, tıkaçla kapatılmış, tıpa ile kapatılmış.

obtusus, -a, -um(L): Küt, ucu az yuvarlak; köreltmek, kütleştirmek.

oc (a)- (L): Sekiz anlamı veren önek.

occipitalis, -e(L): Artkafaya ait, artkafanın, oksipital.

occipito-: Başın arka bölümü; oksipital kemik; artkafa anlamları veren önek.

occipitoaxial: Oksipital kemik ve ikinci omur ile ilgili.

occipitofrontalis, -e: Oksipital ve frontal kemikle ilgili. **o. muscle:** bk. musculus occipitofrontalis.

occipitotemporalis, -e: Oksipital ve temporal kemikle ilgili.

occiput, -itis (L): Artkafa; başın arka bölümü, lambdoid sütürle enseye kadar olan anatomik bölüm.

occludere: Kapatmak.

occlusalis, -e(L): Kapanma ile ilgili, kapatan.

occlusio, -onis(L): Kapanma, kapanış, dişlerin normal kapanışı, tıkanma.

occlusiodontia, -ae (L): Alt ve üst çenedeki dişlerin birbirleriyle ilişkilerini inceleyen diş hekimliği alanı.

occlusus, -a, -um(L): Kapanma, kapalı.

occipitomastoideus, -a, -um: Oksipital ve mastoid kemikle ilgili.

occultus, -a, -um(L): Örtülmüş, örtük, örtme; gizlenmiş, saklanmış.

ocul-: Göz anlamı veren önek.

ocularis, -e(L): Gözle ilgili.

oculo-: bk. ocul-.

oculomotor, -oris (L): Gözü hareket ettiren, göz küresinin hareketini sağlayan, üçüncü kafa çifti ile ilgili, okülomotor sinirle ilgili. **o. muscles:** Göz küresi kasları. **o. nerve:** Okülomotor sinir. **o. nerve paralysis:** Okülomotor sinir felci. **o. nucleus:** bk. nucleus nervi oculomotorii. **o. res-**

ponse: Görsel uyartılarla başlayan yaygın myojenik potansiyel. **o. root of ciliary ganglion:** bk. radix parasympathica ganglii ciliaris. **o. system:** Merkez sinir sisteminin göz hareketleriyle ilişkili bölümü.

oculomotorius, -a-um (L): Gözü hareket ettiren, gözü oynatan; üçüncü kafa çifti.

oculus, -i (L): Görme organı, göz. **o. dexter:** Sağ göz. **o. sinister:** Sol göz.

odon (to)- (Y): Diş anlamı veren önek.

odons (Y): Diş.

odont-: Diş ve dişler anlamı veren önek.

odonto-(Y): bk. odont-.

odontoblast (Y): Dişte primer ve ikincil dişlerin oluşumunu sağlayan hücreler; dentin hücreleri.

odontogenesis, -is (Y): Diş oluşumu. **o. imperfecta:** bk. odontodysplasia.

odontologia, -ae (Y): Diş bilimi, odontoloji.

odontos(Y): Diş.

odous, -ontus (Y): Diş.

oedema, -atis (Y): Ödem; vücutta dokularda su toplanması.

oesophagus, -i, (Y): Yemek borusu.

oesophageus, -a, -um (Y): Yemek borusunun, yemek borusuna ait.

oesophagi: Yemek boruları.

oesophagicus, -a, -um: Yemek borusu ile ilgili.

oesophagus, -i (Y): Yemek borusu.

-oid: Benzer, gibi anlamı veren so- nek.

-oideus, -a, -um (Y): bk. -ideus.
oisophagos (Y): Boğaz, yemek borusu.
olecranon, -i, (Y): Dirsek çıkıntısı, dirsekucu.
oleo-: Yağ anlamı veren önek.
olfacere(L): Koklamak, koku alma.
olfactorius, -a, -um(L): Koku almaya yarayan, koku alma duyusuyla ilgili.
olfactus, -us(L): Koku duyusu, koku alma duyusu.
oliva, -ae (L): Zeytin, zeytin biçiminde olan, zeytin biçiminde oluşum, oliva.
olivaceus, -a, -um(L): Zeytinî, zeytin yeşili.
olivaris, -e(L): Zeytin, zeytinsi, zeytin ile ilgili, oliva ile ilgili.
olivo-: Zeytin, oliva anlamı veren önek.
olivocerebellaris, -e: Oliva ve beyincikle ilgili.
olivocochlearis, -e: Oliva ve kohlea ile ilgili.
olivospinalis, -e: Oliva ve omurilikle ilgili.
-ology: Bilim, bilim dalı anlamı veren sonek.
-olus, -a, -um: Küçültme anlamı veren sonek.
om-: Omuz anlamı veren önek.
omentalis, -e(L): Omentuma ait, omental, omentumla ilgili.
omentulum (L): bk. omentum minus.
omentum, -i (L): Örtü, ağ, önlük, katlanma; mideden diğer karın organlarına geçen tek ya da iki katlı karın zarı; iki organı birbi-

rine bağlayan çift periton kıvrımı, omentum.
omo-, (Y): Omuz, omuzla ilgili anlam veren önek.
omohyoideus, -a, -um (Y): Omuz ve os hyoideumla ilgili.
omoplata (Y): Kürek kemiği, skapula, omuz küreği.
omos (Y): Omuz.
omphal-: Göbek anlamı veren önek.
omphalicus, -a, -um (Y): Göbekte ilgili.
omphalion, -ii (Y): Göbek, göbek noktası.
omphalo-: bk. omphal-.
omphalocoele, -es(Y): Göbek fıtığı.
omphalos (Y): Göbek.
omphalus, -i (Y): Göbek.
on-(Y): Birey, kendi anlamı veren önek.
onco- (Y): Tümör anlamı veren önek, kitle anlamı veren önek.
onych-(Y): Tırnak ya da tırnaklar anlamı veren önek.
onycho-(Y): bk. onych-.
onychos(Y): Tırnak.
onykhos (Y): Tırnak.
onyx (Y): El ve ayak tırnağı, el ve ayaklarda bulunan tırnaklar; korneanın arkasında tırnak biçiminde cerahat birikmesiyle belirgin durum.
opercularis, -e: Operkuluma ait, kapağa ait.
operculum, -i (L): Kapak, örtü, kapatılan bölüm; göz kapağı; beyin yarım kürelerinin insula üzerindeki örtücü yapısı, gebelikte serviks kanalını tıkamakta olan mukus tıkaç.

ophryon, -i (Y): İki tuber frontale arasındaki çizginin orta çizgi ile kesişim noktası.

ophthalm (o)- (Y): Göz.

ophthalm-: Göz anlamı veren önek.

ophthalmicus, -a, -um (Y): Göz ile ilgili, göz hekimliğine dair, gözde kullanılan.

ophthalmo- (Y): Göz anlamı veren önek.

ophthalmologia, -ae (Y): Göz bilimi, oftalmoloji.

ophthalmos, (Y): Göz.

-opia: Görme anlamı veren sonek.

opisthe (Y): Art, arkada, geri, geride.

opisthenar, -aris (Y): El sırtı, elin tersi.

opisthion, -i (Y): Foramen magnumun arka kenarının ortasında yer alan antropolojik nokta bazionun karşıtı.

opisthios (Y): Arka, geri arka, art, arkadaki.

opistho- (Y): Arkada, arka, geri anlamları veren önek.

opisthocheilia: Dudakların geride oluşu.

opisthocranium, -ii (Y): Kafatası arka noktası.

opisthognathism: Çenelerin geride oluşu.

opisthotonos (Y): Tetanosta sırt kaslarının kasılması nedeniyle gövdenin geriye doğru yay biçiminde kıvrılmasıyla belirgin durum, tetanos kasılması.

opisthotonus, -i(Y): bk. opisthotonos.

opo-(Y): Yüzle ilişkili, göz anlamı veren önek.

opodidymus: İki başlı tek gövdeli olarak doğan yapışık ikizler.

opponens, -entis (L): Karşıt, karşı karşıya getiren (kas); parmakları karşı karşıya getiren (kas).

o. digiti minimi: bk. musculus opponens digiti minimi. **o. pollicis:** bk. musculus opponens pollicis.

oppositio, -onis: El başparmağının diğer parmaklar karşısına gelmesi, yaklaşması.

oppositum, -i(L): Zıt, karşıt.

oppositus, -a, -um(L): Karşı karşıya bulunan.

ops (Y): Göz.

opsis, -is (Y): Görünüş, görme, bakış.

ophthalm-: Göz anlamı veren önek

ophthalmo-: Göz anlamı veren önek.

ophthalmos: Göz.

opticus, -a, -um (Y): Görmeye ait, görmeye ilgili.

opto-: Görme.

optomeninx (Y): Gözün ağ katmanını, ağ tabaka.

ora, -ae(L): Kenar, sınır, giriş yeri; ağızlar. **o. serrata:** Retinanın optik kısmının çentikli kısmı.

oralis, -e: Ağız ile ilgili, ağızdan.

orbicula: bk. discina.

orbicularis, -e(L): Çemberle ilgili, çembercikle ilgili, halka ile ilgili, dairesel. **o. muscle:** bk. musculus orbicularis. **o. oculi muscle:** bk. musculus orbicularis oculi. **o. oculi reflex:** Göz çukuru kenarına vurunca orb, külaris okuli ka-

sının kasılması. **o. oris**: bk. musculus orbicularis oris. **o. phenomenon**: Göz kapakları ayrık tutulurken kapatılmaya çalışıldığında gözbebeklerinin daralışı. **o. pupillary reflex**: bk. orbicularis phenomenon.

orbiculatus, -a, -um: Dairemsi, çembersi, tamamen yuvarlak şekilde.

orbiculus, -i (L): Dairecik, çembercik. **o. ciliaris**: Kirpiksi cismin retinada ora serrata ile devam eden koyu pigmente arka odağı.

orbiculus, -i(L): Dairecik, çembercik.

orbis, -is(L): Daire, çember.

orbita, -ae (L): bk. orbit.

orbitale (L): Orbital kenarın en alt noktası.

orbitalis, -e (L): Göz çukuru ile ilgili. **o. muscle**: bk. musculus orbitalis.

orbito-(L): Göz çukuru anlamı veren önek.

orbitocranialis, -e(L): Göz çukuru ve kafa ile ilgili.

orbitoethmoideus, -a, -um(L): Göz çukuru ve ethmoidle ilgili.

orbitofrontalis, -e(L): Göz çukuru ve frontal kemikle ilgili.

orchi-: Erkek eşey bezleri ya da erbezleri ile ilgili anlam veren önek.

orchid-: bk. orchi-.

orchidic: Testisle ilgili.

orchiditis: Testis iltihabı.

orchido-: Testis, erbezi anlamı veren önek.

orchio-: bk. orchi-.

orchios (Y): Erbezi.

orchis, -is, (Y): Testis, erbezi.

orchitis, -idis(Y): Testis iltihabı.

organ(L, Y): Aygıt, araç, cihaz; çalışma; su alarak şişmiş; doğal uyartı, çalışma eğilimli; belirli bir işlevi yerine getirmek üzere değişikliğe uğramış olan dokuların oluşturduğu anatomik yapı, organ.

organa, -orum (L, Y): Organlar. **o. genitalia**: Eşey organları, cinsel organlar. **o. genitalia feminina**: Kadın cinsel organları. **o. genitalia feminina externa**: Kadın dış eşey organları. **o. genitalia feminina interna**: Kadın iç eşey organları. **o. genitalia masculina**: Erkek cinsel organları. **o. genitalia masculina externa**: Erkek dış eşey organları. **o. genitalia masculina interna**: Erkek iç eşey orgnları. **o. genitalia muliebria**: Kadın cinsel organları. **o. genitalia virilia**: Erkek cinsel organları. **o. oculi accessoria**: Gözkapığı, kirpikler, kaşlar, ko-joktiva kesesi ve göz dış kasları. **o. sensuum**: Duyu organları. **o. urinaria**: İdrarın yapımı, depolanması ve boşaltılmasıyla ilgili organlar. **o. uropoetica**: İdrar oluşumu ve dolaylı olarak biriktirilmesi ve boşaltılmasıyla ilgili organlar.

organel, -e(L, Y): Organ görevi yapan hücre bölümü, organcık.

organella, -ae(L, Y): Organcık, organel.

organicus, -a, -um(L, Y): Organla ilgili.

organisatio, - onis(L, Y): Düzen+leme, organizasyon.

organo-(L, Y): Organ anlamı veren önek.

organogenesis, -is (L, Y): Organların oluşması ve biçimlenmesi, oğulcuk gelişiminde organların oluşumu.

organon, -i (L, Y): Organ, aygıt, çalışmaya eğilimli, çalışan.

organum, -i (L, Y): Organ, org.
o. auditus: bk. vestibulocochlear organ (çok eski). **o. gustus:** Tat alma organı, dil. **o. olfactus:** Koku alma organı, burun. **o. spirale:** Kohlea kanalı tabanında kohlea baziller zarının örten ileri derecede özelleşmiş epitelyum kabartısı, spirial organ, Korti organı. **o. tactus:** Dokunma organı, dokunma cisimcikleri. **o. vestibulocochleare:** Dış, orta ve iç-kulak. **o. visus:** Görme organı, göz. **o. vomeronasale:** Burun boşluğunda burun bölmesinde ileri derecede özelleşmiş koku sistemi bölümü.

orificium (L): bk. orifice.

orificium, -i (L): Ağız, delik, açıklık; vücuttaki delik ya da yarık; spor vs. 'nin çıktığı açıklık.

originis: bk. origo.

origo, -inis(L): Başlangıç, çıkış yeri, kaynak, orijin, köken.

oris (L): Ağız.

oriticism, -ii (L): Ağızcık.

-orius, -a, -um: Bir eylem ile ilgi, ilişki, ilişkili anlamları veren önek.

oro-: Ağız, ağızla ilgili anlam veren önek.

oropharynx, -gis (Y): Yutağın yumuşak damağın altında kalan bölümü; yumuşak damakla hiyoid kemik ten geçirilen düzlemler arasındaki bölüm.

orris (Y): Kuyruk sokumu kemiği ucu.

orth (o)- (Y): Düz, doğru, dik, düzgün anlamları veren önek.

orthopnea, -es(Y): Yatarken nefes darlığı oluşu.

orthos (Y): Dik, doğru, düzgün.

orthostaticus, -a, -um (Y): Dik duruş, dik duruşla ilgili.

orthron (Y): Eklem.

os, -oris (L): Ağız; içi boş bir organ ya da kanalın açıklığı, özellikle etsi açıklıklar; ağız, delik, içi boş bir organa ya da kanala giriş yeri, sindirim sisteminin başlangıç bölümü.

os, -ossis(L): Kemik. **o. acromiale:** Spina skapulaya bağlı akromiyon. **o. basilare:** Oksipital kemiğin gelişimsel baziler uzantısı. **o. breve:** Kısa kemik. **o. calcis:** Topuk kemiği, kalkaneus. **o. capitatum:** Başlı kemik. **o. capitatum:** Ucu genişleyerek baş biçimini alan kemik. **o. centrale:** Nadiren bileğin dorsalinde bulunan bir kemik. **o. centrale tarsis:** bk. os naviculare. **o. clitoridis:** Etçil hayvanları klitorislerinde bulunan küçük kemik. **o. coccygis:** Omuriliğin son kemiği, kuyruk sokumu kemiği. **o. cos tale:** Kaburga kemiği. **o.**

coxae: Kalça kemiği. **o. cuboideum:** Tarsusun distal sırasında kalkaneusla eklem yapan kemik, tavla zarı biçimindeki kemik. **os cuneiforme.** Kuneiform kemik. **o. cuneiforme intermedium:** Tarsusun distal sırasında içyan ve dışyan küneiformı, naviküler ve ikinci metatarsal kemiklerle eklem yapan kemik. **o. cuneiforme laterale:** Tarsusun distal sırasında intermedier küneiformı, küboid, naviküler, II-IV. Metatarsal kemiklerle eklem yapan kemik. **o. cuneiforme mediale:** Tarsusun distal sırasında, intermedier küneiform, naviküler, birinci ve ikinci metatarsallerle eklem yapan kemik. **o. ethmoidale:** Sfénoid kemiğe frontal ve öne uzanan orbital plaklar arasındaki kemik, kalbur kemiği. **o. femoris:** Pelvis ve dizde eklem yapan uzun uyluk kemiği. **o. frontale:** Alın kemiği. **o. hamatum:** Karpusun distal sırasının ulnar tarafındaki bir kemik, çengel kemik. **o. hyoideum:** Mandibula ve gırtlak arasındaki U biçimli kemik, dil kemiği. **o. iliacum:** bk. os ilium. **o. ilium:** Kemik pelvisin üst ve en geniş bölümü. **os İlli:** bk. os ilium. **o. incae:** Oksipital kemiğin skuammasının en üst bölümü. **o. incisivum:** Maksillanın ön ve iç kısmı. **o. innominatum:** İlium, iskium ve pubisin kaynaşmasıyla oluşan geniş yassı kemik. **o. intermaxillare:** bk. os incisivum. **o. inter-**

medium: bk. os lunatum. **o. intermetatarsale:** Birinci metatarsalın tabanındaki fazladan kemik. **o. interparietale:** Oksipital kemiğin skuammasının daha üstteki bölümü. **o. irregulare:** Belirli biçimdeki kemik grupları (omurlar, kafatası kemikleri). **o. ischii:** Pelvisin her iki yarısını oluşturan üç ana kemikten önyüz ve arkada olanı. **o. japonicum:** Japonlarda daha çok görülen iki ya da üç parçalı zigomatik kemik. **o. lacrimale:** Gözyaşı kemiği. **o. lacrimale:** Maksillanın forntal uzantısının arkasında orbitanın içyan duvarının bir bölümünü oluşturan ince düzensiz dikdörtgen plak, gözyaşı kemiği. **o. longum:** Uzun kemik. **o. lunatum:** Karpusta radius, skafoid, trikuetrali hamat ve kapitaumla eklem yapan kemik; yarımay kemik. **o. magnum:** bk. os capitatum. **o. malare:** bk. os zygomaticum. **o. metacarpale:** El ayasını oluşturan beş uzun kemikten herhangi biri. **o. metatarsale:** Ayağın anatomik bölümünün iskeletini oluşturan beş uzun kemikten herhangi biri. **o. multangulum majus:** Birinci metakarpalin tabanındaki karpus kemiği, trapez kemiği. **o. multangulum minus:** Karpusun distal sırasında ikinci metatarsal, os capitulum ve skafoid kemikerle eklem yapan kemik; trapezoid kemik. **o. nasale:** Burun kemiği. **o. naviculare:** Ayağın içyanında talusla

eklem yapan tarsus kemiği; kayık kemiği **o. naviculare manus**: Karpusun proksimal sırasında radius, lunati kapitat, trapezius ve trapezoid kemiklerle eklem yapan kemik. **o. occipitale**: Ardkafa kemiği. **o. odontoideum**: Eksen kemiğinin gövdesi ile kaynaşmamış eksen çıkıntısı. **o. orbiculare**: Örs kemiğinin üzenği kemiği ile eklem yapan uzun kolunun ucundaki yumru. **o. palatinum**: Damak kemiği. **o. parietale**: Kafatasının yan taraflarındaki kemik, yan kafa kemiği. **o. penis**: Bazı hayvanların glans penisindeki kemikçik. **o. pisiforme**: Karpusun proksimal sırasında sadece trikuetral kemikle eklem yapan bezelyemsi kemik. **o. planum**: Yassı kemik (kafatası vb). **o. pneumaticum**: Boşlukları hava dolu kemikler. **o. premaxillare**: bk. os intermaxillare. **o. pterygoideum**: Sfénoid kemiğin gövdesi ile büyük kanadının birleşim yerinden aşağı uzanan uzun uzantı. **o. pubis**: Pubis kemiği, pubis kabartısı. **o. pyramidale**: Karpusun proksimal sırasında ulnar tarafta yer alan lunat, psiform ve hamat kemiklerle eklem yapan kemik, üç köşeli kemik, piramit kemik. **o. sacrum**: Beşinci lomber omur ve koksiks arasında bulunan üçgen kemik, sağır kemiği. **o. scaphoideum**: bk. os naviculare manus. **o. sesamoideum**: Eklem üzerinden geçen kas girişinde oluşan

kemik, susam kemik. **o. sphenoidale**: Kafatası tabanını oluşturan en düzensiz kemik; kamamsı kemik. **o. subtibiale**: Tibianın distal eklem ucunda nadiren bulunan kemik. **o. suprasternale**: Sternoklaviküler eklem girişlerinde nadiren bulunan kemikçikler. **o. sylvii**: bk. os orbiculare. **o. temporale**: Temporal kemik, şakak kemiği. **o. tibiale posterius**: Tibialis posterior kasının girişinde bulunan sesamoid bir kemik. **o. trapezium**: bk. os multangulum majus. **o. trapezoideum**: bk. os multangulum minus. **o. triangulare**: Bazen tarsusta bulunan bağımsız kemikler. **o. tribasile**: Oksipital ve temporal kemiklerin bebekte kafatası tabanında kaynaşmasıyla oluşan tek kemik. **o. trigonum**: bk. os triangulare. **o. triquetrum**: bk. os pyramidale. **o. unguis**: bk. os lacrimale. **o. vesalianum**: Bazen ayrı bir kemik halinde olan beşinci metatarsal kabarıklık. **o. zygomaticum**: Elmacık kemiği; frontal, sfénoid, temporal ve maksiler kemiklerle eklem yapar. **osche-(Y)**: Skrotum anlamı veren önek. **oscheo-**: bk. osche-. **oscheon (Y)**: Skrotum. **osculum, -i (L)**: Ufak açıklık, delikçik; ağızcık. **-osis(Y)**: Hastalık, anormallik, anormal gelişme, aşırı derecede salgı artımı, işlevin aşırı derecede olması anlamları veren sonek.

oss-: Kemik anlamı veren önek.

ossa, -ium (L): Kemikler. **o. carpi:** Proksimal olarak radius ve dola-yıl olarak ulna ile ve distal ola-rak 5 metakrapal kemikle ek-lem yapan iki sıra halindeki se-kiz kemik. **o. cranii:** Kaf kemik-leri. **o. digitorum:** Parmak ke-mikleri. **o. digitorum manus:** El parmak kemikleri. **o. digi-torum pedis:** Ayak parmak ke-mikleri. **o. faciei:** Yüz kemikle-ri. **o. membri inferioris:** Bacak kemikleri. **o. membri superio-ris:** Kol kemikleri. **o. metacar-pi:** Metakrapal kemikler. **o. me-tatarsi:** Metatarsal kemikler. **o. sesamoidea:** Susamsı kemikler. **o. sesamoidea manus:** Elin su-samsı kemikleri. **o. sesamoidea pedis:** Ayağın susamsı kemikle-ri. **o. suturalia:** bk. ossa sutura-rum. **o. suturarum:** Kafatası sü-türlerindeki kemikçikler. **o. tar-si:** Tarsal kemikler.

osseo-: bk. oss-.

osseus, -a, -um(L): Kemikli, ke-mikle ilgili, kemik yapı, kemik-si.

ossi-: bk. oss-.

ossicle: Kemikçik.

ossicula (L): Kemikçikler. **o. audi-tus:** Kulak kemikçikleri.

ossiculum, -i (L): Kemikçik.

ossificatio, -onis(L): Kemiğin ge-lişmesi, kemik oluşması, kemik-leşme.

ossis (L): Kemik.

ost-: bk. oss-.

ostarion (L): Küçük kemik.

oste-: bk. oss-.

osteo- (L): Kemik anlamı veren önel.

osteogenesis, -is (L): Kemik oluşu-mu, kemik gelişimi.

osteologia, -ae (L): Kemik bilimi, osteoloji.

osteoma, -atis(L): Kemik doku-sundan gelişen tümör, osteoma.

osteon, -i (L): Kemikte merkezi kenarında eş merkezli lamellerin oluşturduğu sistem, kemik yapı-sal birimi olarak kabul edilir.

ostia (L): Kapı, açıklık(ağız, delik).

ostiolum (L): Küçük kapı.

ostium, -i (L): Kapı, küçük açıklık, delikçik; giriş deliği, ağız. **o. ab-dominale tubae uterinae:** Tuba uterinanın saçaklı ucu. **o. aor-tae:** Sol ventriküldeki çıkan aorta ağzı. **o. appendicis vermiformis:** Apendiksin körbağırsağa açıl-an ağzı. **o. arteriosum:** bk. osti-um atrioventriculare sinistrum. **o. atrioventriculare dextrum:** Sağ karıncıkla sağ kulakçık arasında-ki açıklık, triküspit delik. **o. atri-oventriculare sinistrum:** Sol ka-rıncıktan sol kulakçığa olan açık-lık, mitral delik. **o. cardiacum:** Özofagusun mideye yaptığı boru biçimli açılma. **o. ileocaecale:** Terminal ileumun kalın bağırsa-ğa açılımı. **o. internum:** Rahim tüpünün rahim ağzı. **o. of vermi-form appendix:** bk. ostium ap-pendicis vermiformis. **o. phary-ngeum tubae auditivae:** Yutağın burun bölümü üst bölümünde alt konkanın arka uzantısının arka-

sındaki ki taraflı açıklık. **o. primum**: Oğulcuk kalbinde sol ve sağ kulakçıklar arasındaki geçici delik. **o. pyloricum**: Mide ve duodenum arasındaki delik. **o. secundum**: Oğulcuğun altıncı hafatasında septum primumun üst bölümünde saçılan ikinci açıklık. **o. trunci pulmonalis**: Sağ karıncıktaki pulmoner trunkus açıklığı. **o. tympanicum tubae auditivae**: Tensör timpani kasının aşağısında timpan boşluğunun ön kısmındaki açıklık. **o. ureteris**: Mesanedeki üreter deliği. **o. urethrae externum**: Üretranın dış deliği. **o. urethrae internum**: Üretranın iç deliği. **o. uteri**: Rahmin vajene açılan ağzı. **o. uteri externum**: bk. ostium uteri. **o. uteri internum**: bk. isthmus of uterus. **o. uterinum tubae**: Rahim tüplerinin rahime açılan deliği. **o. vaginae**: Üretral deliğin arkasında vestibül tabanında kanalin daralmış bölümü. **o. venae cavae inferioris**: Vena kava inferiorun sağ karıncığa açılan deliği. **o. venae cavae superioris**: Vena kava superiorun sağ karıncığa giriş deliği. **o. venosum cordis**: Sağ karıncıkla sağ kulakçık arasındaki açıklık, triküspit deliği.

-ostomy: İki bölüm arasında bağlantı kurulmasına yönelik ameliyat anlamı veren sonek, yapay delik ya da geçit oluşturma anlamı veren sonek.

ostosis, is (L): Kemikleşme.

-osus, -a, -um: Doluluk, çokluk ve

bir şeyce zenginlik anlamı veren sonek.

ot- (Y): Kulak; kulak kepçesinin doğuştan küçük oluşu.

oticus, -a, -um (Y): Kulağın, kulakla ilgili, kulağa ait.

otitis, -idis (Y): Kulak iltihabı.

oto-: bk. ot-.

oto: Kulak.

otoconia, -ae (Y): İç kulakta zar dolambaçta bulunan küçük tanecikler.

otoconium: Kulağın zar dolambaçında bulunan küçük tanecikler.

otolithus, -i (Y): bk. otoconia.

otonto- (Y): Dış.

otorhinolaryngologia, -ae (Y):

Kulak, burun, boğaz ve gırtlak hastalıkları i ile ilgili hekimlik dalı.

otos (us, ous) (Y): Kulak.

otosalpinx (Y): bk. pharyngotympanic tube.

ourachos (Y): Allantois ile dölüt mesanesini birleştiren kanal.

ova (L): Yumurtalar; dişi eşey hücreleri.

ovalis, -e(L): Yumurtamsı, yumurta biçiminde, oval.

ovari-: Yumurtalık anlamı veren önek.

ovarialis, -e: Yumurtalığa ait, ovaryal.

ovaricus, -a, -um: Ovaryuma ait, yumurtalıkla ilgili, ovarik.

ovario-: bk. ovari-.

ovarium, -i (L): Yumurtalık, kadın eşey bezi.

ovatus, -a, -um(L): Yumurtanın boyuna kesitinin biçiminde.

ovi-: Yumurta, yumurta ile ilgili anlamı veren önek.

oviductus, -us(L): Rahim tüpü, yumurta kanalı.

ovifer, -a, -um: Yumurta taşıyan.

ovigerus: bk. cumulus oophorus.

ovo-: bk. oo-.

ovogenesis, -is: Yumurtalıkta ovumun olgunlaşması.

ovotestis(Y): Yumurtalık ve testis hücrelerini bir arada bulunduran erselik eşey bezi.

ovulatio, -nis: Yumurta olgunlaşması, yumurtlama.

ovulum, -i (L): Yumurtacık.

ovum, -i (L): Yumurta, dişi üreme hücresi; bitkide tohum.

ox-: bk. oxy-.

oxy- (Y): Sivri, keskin, batıcı; asit; oksijen anlamları veren önek.

oxyacanthus, -a, -um: Sivri dikenli.

oxycephalia, -ae (Y): bk. acrocephalia.

oxys (Y): Sert, keskin, sivri.

ozo- (Y): Kokma, koku yayma anlamları veren önek.

P

pachymeninx, - gis(Y): Beyin ve omuriliği örten üç zardan en dıştaki zar, duramater.

pachynema (Y): bk. pachytene.

pachyonychia, -ae (Y): Tırnakların aşırı kalınlaşması.

pachys (Y): Kalın.

-pag (Y): Sabit, bitişik, yapışık anlamı veren sonek.

-pagus: Yapışık ikiz anlamı veren sonek.

palae- (Y): Eski, yaşlı, eski çağla ilgili, eskiye ait, ilkel, çok eski anlamları veren önek.

palaeo- (Y): Eski; merkezi sinir sistemindeki bazı oluşumların evrimsel açıdan diğerlerine göre daha eski olduğunu tanımlamak amacıyla kullanılan bir önek.

palaeocerebellum (L, Y): Evrimsel açıdan beyinciğin daha eski olan bölümleri; beyinciğin orta lobu (neocerebellum) dışında kalan ön ve arka loblarını tanımlamak için kullanılabilir.

palaeocerebrum, -i: Beynin evrimsel olarak en eski bölümü.

palama (Y): El perdesi, el ayası.

palat-: Damak anlamı veren önek.

palate, -um: Ağız boşluğu tavanı, damak.

bony p.: Sert damağı oluşturan kemik iskelet.

cleft p.: Damak orta hattında yarıklık ile belirgin doğmalık bozukluk.

falling p.: Uvulanın normalden daha uzun oluşu.

gothic p.: Damak tavanının normalden daha yüksek oluşu.

hard p.: bk. palatum durum.

soft p.: bk. palatum molle.

palatinus, -a, -um(L): Damağın, damakla ilgili, damağa ait, damakta bulunan.

palato-: Damakla ilgili anlamı veren önek.

palatopharyngeus, -a, -um: bk. palatopharyngeus muscle.

p. muscle: bk. musculus palatopharyngeus.

palatum, -i (L): Damak.

p. durum: Sert damak, damağın ön bölümü.

p. fissum: Yarık damak.

p. molle: Yumuşak damak, damağın arka bölümü.

p. durum: Sert damak, damağın ön bölümü.

ogivale: Anormal derecede sivri ve yüksek tavanlı damak. **p. os-seum:** Ağız boşluğunun çatısını oluşturan içbükey elips biçiminde kemik plak. **p. pendulum:** Yumuşak damak.

palatus, -a, -um(L): Kürek biçiminde.

paleo-: Eski çağlar, eski anlamı veren önek.

paleocerebellum, -i(L): bk. palaeocerebellum.

paleocerebrum, -i(L): bk. palaeocerebrum.

paleocortex, -icis(L): bk. palaeocortex.

paleostriatum, -i (L): Globus pallidus.

pallidum, -i (L): Soluk, solgun, renksiz; beyinde nucleus lentiformis içindeki bir kısım; globus pallidus.

pallidus, -a, -um (L): Solmuş, sarımsak, soluk, sararmış, benzi atmış; globus pallidus.

pallium, -i(L): Örtü, manto, pelekum; beyini dıştan kaplayan kısım, beyin korteksi.

pallor, -oris (L): Solgunluk, beniz sarılığı; matlık.

palma, -ae(L): Palmiye; avuç, elin iç yüzü, el ayası, avuç içi. **palma manus:** El ayası.

palmaris, -e(L): El ayasıyla ilgili, palmar. **p. brevis:** bk. musculus palmaris brevis. **p. brevis muscle:** bk. musculus palmaris brevis. **p. longus:** bk. musculus palmaris longus. **p. longus muscle:** bk. musculus palmaris longus.

palmatus, -a, -um(L): Palmiye dalları biçiminde, el biçiminde.

palpare(L): Okşamak, ellemek, dokunmak.

palpatio, -onis(L): E1 ile dokunarak muayene etme, elle muayene.

palpebralis, -e: Gözkapagının, gözkapığına ait; levator palpebrae superioris kası.

palpebronasalis, -e: Göz kapığı ve burunla ilgili.

pampiniformis, -e(L): Asma sülüğü biçiminde olan kıvrıntı.

pan (to)- (Y): Hep, hepsi, tam, bütün anlamları veren önek.

pan: Kap, tencere, çanak; yassı geniş kap; bütün.

pancreas, -atis (Y): Epigastrik ve sol hipokondrial bölgede, duodenum ve dalak arasında uzanan iç ve dış salgı yapan karın içi salgı bezi.

pancreat-: Pankreas anlamı veren önek.

pancreatico-: Pankreas, pankreas kanalı anlamları veren önek.

pancreaticoduodenalis, -e (Y): Pankreas ve duodenumla ilgili.

pancreaticus, -a, -um (Y): Pankreasın, pankreasla ilgili, pankreasa ait.

pancreato-: Pankreas anlamı veren önek.

pant-: bk. pan-.

pantalgia, -ae(Y): Vücudun tümünü etkileyen ağrı.

panto- (Y): Hep, tam, bütün anlamları veren bir önek.

papilla, -ae(L): Kabarcık, meme biçiminde olan çıkıntı, meme

başı, memecik, siğil, papül. **p. dentis:** Epitelyal enamel organının girintisinde yer alan mezodermal doku. **p. duodeni major:** Duodenum ikinci bölümü mediyal duvarında bulunan küçük çıkıntı. Çıkıntının tepesinde safra kanalı ampullası bulunur. **p. duodeni minor:** Duodenum duvarında bulunan ve aksesuar pankreatik kanalın açıldığı küçük çıkıntı. **p. incisiva:** Damak rafesinin ön kolundaki hafif mukosa kabarıklığı. **p. lacrimalis:** Gözkapaklarının içyan ucunda yer alan ve gözyaşı kanallarının açıldığı koni biçimindeki küçük çıkıntı. **p. lingualis:** Dil sırtındaki mukozal zar uzantıları. **p. mammae:** Meme ucu. **p. mammaria:** bk. papilla mammae. **p. nervi optici:** bk. optic disk. **p. parotidea:** Yanak mukozasında bulunan ve parotis kanalının açıldığı küçük çıkıntı. **p. pili:** Saç kökünün orta bölümü. **p. renalis:** Renal piramitlerin tepesi. **p. spiralis:** Korti organı. **p. vallata:** Dil sırtında sulkus terminalise paralel dizilen uzantılardan her biri.

papillae (L): Papillalar. **conical p.:** bk. papillae conicae. **dermal p.:** bk. papillae dermis. **p. conicae:** Dilde filiform papillalar arasındaki daha kısa uzantılar. **p. dermis:** Dermisin epidermis içine uzantıları. **p. filiformes:** Dilin 2/3 ön bölümü dorsal yüzü mukozasında bulunan papillalar. **p.**

foliatae: Dilin kenarlarında bulunan rudimanter papillalar. **p. fungiformes:** Dil mukozasında bulunan yuvarlak şekilli papillalar. **p. linguales:** Dilde bulunan papillalar. **p. mamma:** Meme ucu. **p. vallatae:** Dil mukozasında bulunan, sulcus terminalise paralel olarak yerleşmiş tat alma duyusunu sağlayan papillalar.

papillaris, -e(L): Papilla ile ilgili, papilla biçiminde.

papillo-: Papilla, papillalı anlamı veren önek.

papillosus, -a, -um: (çok) papüllü ya da siğilli.

papula, -ae (L): Papül.

papulo-: Papül nalamına gtelen bir önek.

par (a)- (Y): Yanında, yanına, -in yanında, boyunca, -e nazaran, ötede, öteye, ötesinde, ötesine, ötesi, -den öte, -den sonra, yakın, yakında, hemen hemen, hatalı ya da anormal durum, hemen hemen andıran, hemen hemen, gibi, yardımcı kapasite, ile ilgili, paralel anlamları veren önek.

-para: Üzerinde taşıyan, elinde bulunduran, ileri süren, öne çıkaran, yapan, oluşturan, meydana getiren, -e neden olmak, doğurmak, yapmak, üretmek anlamları veren sonek.

para-: Yanında, önünde, ötesinde ya da yanlış-hatalı anlamlarında kullanılan bir önek, organik kimyada, kökleri halkanın ters taraflarında yerleşik benzen bileşikleri için kullanılan önek,

Genel olarak, başka bir şey ile ilişkisi ya da bağlantısı olan herhangi bir şeyi tanımlamak için kullanılan önek.

para-aorticus, -a, -um (Y): Aort yanında, paraaortik.

para-appendicitis: Appendiks iltihabının adneksleri de tutması.

parabrachialis, -e (Y): Üyelerin yanı ile ilgili.

paracentralis, -e (Y): Merkezin yanında bulunan.

paracervix, -icis (Y): Serviks uterusunun yanında.

paracolicus, -a, -um (Y): Kalın bağırsakların etrafında bulunan.

paracolitis: Kolon periton kılıfının iltihabı.

paracolpium, -i (Y): Vajen çevresindeki bağdokusu.

paracorolla, -ae (Y): Korolla'nın yanında bulunan kısım, korolla'nın eki, parakorolla.

paracystium, -i (Y): Mesane çevresindeki bağdokusu.

paradidymis, -idis(Y): Testisin yanındaki embriyolojik artık.

paradontium, -i (Y): Dişin yanında, yakınında, dişi bağlayan işlevsel yapı, diş kökü çevresindeki yapılar.

paraduodenalis, -e: Duodenumun yanında bulunan.

paraenchyma, -tis (Y): bk. parenchyma.

paraesthesia, -ae(Y): Uyuşma, karıncalanma.

parafascicularis, -e (L, Y): Fasikül yanında.

paraflocculus, -i(L): Beyincikte,

lobus flocculonodulariste yer alan lopçuk.

paraganglia, -on (Y): Yan tarafta, sinir gangliyonları dışında bulunan gangliyon.

paraganglion, -i(Y): Sempatik gangliyon ya da pleksuslara yakın noktalarda bulunan küçük kromaffin doku kitleleri. **p. caroticum:** Karotis atardamarının çatallanma noktasında bulunan, epiteloid hücreler ve az sayıda kromaffin hücreden oluşan kitle.

parahippocampalis, -e (Y): Hipokampusun yanında.

parallelus, -a, -um (Y): Birbirinin yanında, paralel.

paramammarius, -a, -um: Meme yanı.

paramedianus, -a, -um: Medyan çizgi ya da düzleme paralel.

parametrium, -i(Y): Uterus serviksi çevresinde ve periton yaprakları (lig. latum uteri) arasındaki bağdokusu.

paranasalis, -e: Burun çevresinde, paranazal.

paranchyma, -ae: Özekdoku.

paranefrit: Böbrek çevresindeki bağdokusu kapsülün iltihabı.

paranephros, -i (Y): Böbreküstü bezi.

paranephros: bk. paranephros.

parapharyngealis, -e: Yutağın yanında bulunan.

parapharyngeus, -a, -um: Yutağın yanında, yutağın yanı.

paraplegia, -ae (Y): Her iki bacağı içine almak üzere vücudun belden aşağısını tutan felç, parapleji.

pararenalis, -e: Böbrek yanında.
parasternalis, -e: Sternum yanında bulunan.
parasubiculum, -i (L): Destekyanı.
parasympathicus, -a, -um (Y): Parasempatik.
parasympatheticus, -a, -um (Y): Parasempatik; "sempatik yanında".
parasympathicus, -a, -um: Duyarlı, heyecanlı, hassas, parasempatik.
paratestis, -is (Y): Epididim.
parathyroidea, -ae: Tiroit bezinin yanında olan.
parathyroideus, -a, -um (Y): Tiroit yanında ve yakınında, paratiroid.
paraurethralis, -e (Y): Üretra yanında.
para-uterinus, -a, -um: Rahim çevresinde.
paraventricularis, -e: Karıncık yanında.
paraventriculohypophysialis, -e: Paraventriküler çekirdek ve hipofizle ilgili.
paravesicalis, -e: Kese yanında, mesane yanında.
paravesicularis, -e: Kesecik yanında.
paraxialis, -e (L): Vücut eksenine yakın.
parencephalon (Y): Beyincik.
parenchyma, -tis (Y): Belirli bir fonksiyon gösteren doku kısmı ya da hücreler grubu; herhangi bir organın ana işlevi ile ilgili hücrelerinin oluşturduğu kısım. **p. testis:** Testisin, seminfer tubuluslardan oluşan glandüller kısmı.

parenchymatosus, -a, -um: Parenchyma ile ilgili, parenchyma'dan zengin.
parenchymatous: bk. parenchymal.
parenteralis, -e(Y): Canlıya sindirim kanalı ile ilgisi olmadan, deri altı, kas içi ya da damar içi yolla verilen.
pareunia (Y): bk. coitus.
paries, -tis (L): Duvar, çeper, bir boşluğun duvarı, bir organı dıştan saran kısım. **p. anterior gastris:** Mide ön duvarı. **p. anterior vaginae:** Vajen ön duvarı. **p. anterior ventriculi:** bk. paries anterior gastris. **p. caroticus cavi tympani:** Timpanik boşluğun ön duvarı. **p. externus ductus cochlearis:** Kohlear kanalın dış duvarı. **p. inferior orbitae:** Orbita tabanı. **p. jugularis cavi tympani:** Timpanik kavite tabanı. **p. labyrinthicus cavi tympani:** Timpanik boşluğun orta duvarı. **p. lateralis orbitae:** Orbita yan duvarı. **p. mastoideus cavi tympani:** Timpanik boşluğun arka duvarı. **p. medialis orbitae:** Orbitanın içyan duvarı. **p. membranaceus cavi tympani:** Timpanik kavitenin yan duvarı. **p. membranaceus tracheae:** Trakea duvarının arka kıkırdaksız bölümü. **p. posterior gastris:** Mide arka duvarı. **p. posterior vaginae:** Vajen arka duvarı. **p. posterior ventriculi:** bk. paries posterior gastris. **p. superior orbitae:** Orbita tavanı. **p. tegmentalis cavi tympani:** Timpanik

boşluğun tavanı. **p. tympanicus ductus cochlearis:** Kohlear kanalın timpanik duvarı. **p. vestibularis ductus cochlearis:** bk. membrana vestibularis.

parietalia: Kafatası çatısını oluşturan kemikler.

parietalis, -e(L): Duvarla ilgili, duvarın, duvara ait, çepersel.

parietes (L): Duvarlar, çeperler.

parieto-: Parietalis, yan, içi boş organ duvarına ait anlamı veren önek.

parietomastoideus, -a, -um: Yankafa ve mastoid kemiklerle ilgili.

parieto-occipitalis, -e: Yankafa ve oksipital kemikleriyle ilgili.

parodontium, -i: bk. periodontium.

parodontosis, -is(Y): bk. periodontosis.

paroophoron, -i, (Y): Embriyolojik dönemdeki mezonefrozun kalıntısı olarak ovaryum yanında görülebilen oluşum; kadınlarda, mezosalpinks içinde bulunan rudimanter tüpçükler.

parophoron, -tis (Y): bk. paroöphoron.

paroticus, -a, -um (Y): bk. parotideus.

parotideus, -a, -um (Y): Parotis salgı bezine ait.

parotis, -idis, (Y): Kulak altı, kulak yanı, kulak altı tükürük bezi, parotis.

parotitis, -idis: Parotis bezlerinin iltihabı.

pars, -tis (L): Parça, bölüm, kısım.

p. abdominalis aortae: Karın

aortu. **p. abdominalis ductus thoracici:** Torasik kanalın karın bölümü. **p. abdominalis oesophagi:** Özofagusun diyafram altındaki bölümü. **p. abdominalis ureteris:** Üreterin renal pelvisle pelvis girimi arasındaki bölümü. **p. alaris musculi nasalis:** Nazalis kasının alar bölümü. **p. alveolaris mandibulae:** Çenenin alveoller bölümü. **p. amorphae:** Çekirdekciğin filamental madde içeren bölümü. **p. annularis vaginae fibrosae:** Parmak bağdokusal kılıflarının iki halkasal bölümünden biri. **p. anterior:** Ön bölüm. **p. anterior commissurae anterioris cerebri:** Beyin ön komissürasının ön bölümü. **p. anterior commissurae rostralis:** bk. pars anterior commissurae anterioris cerebri. **p. anterior faciei diaphragmatis hepatis:** Karaciğer diyafram yüzünün öndeki bölümü. **p. anterior fornicis vaginae:** Vajen forniksini ön bölümü. **p. anterior hypophyseos:** Hipofiz bezi ön lobu. **p. ascendens aortae:** Aortanın çıkan bölümü. **p. ascendens duodeni:** Duodenumun dördüncü ya da son bölümü. **p. atlantica:** Boyun, omurilik ve beyinciği besleyen çift atardamar. **p. autonmica:** Otonom sinir sistemi. **p. basalis:** Menstruasyon sonrasında rahim içinde kalan ve kendini çoğaltarak yeni endometriyum oluşturarak endometriyum parçası. **p. basalis arteriae pul-**

monalis: Sağ ve sol pulmoner arterler. **p. basilaris ossis occipitalis:** Oksipital kemiğin bazılar bölümü. **p. basilaris pontis:** Ponsun nukleus pontisin yer aldığı geniş önyüz bölümü. **p. buccalis hypophyseos:** Hipofiz bezinin ön lobu ve orta bölümü. **p. buccalis:** bk. pars buccalis hypophyseos. **p. buccopharyngea musculi constrictoris pharyngei superioris:** Üst farengeal konstriktör kasın bukkofarengeal bölümü. **p. caeca retinae:** Retinanın ışığa duysız bölümü. **p. cardiaca gastris:** Midenin kardiyak bölümü. **p. cardiaca ventriculi:** bk. pars cardiaca gastris. **p. cartilaginea septi nasi:** Burun bölme kıkırdığı. **p. cartilaginea tubae auditivae:** İşitme kanalının kıkırdak bölümü. **p. cartilaginosa systematis skeletalis:** İskelet sisteminin kıkırdak bölümü. **p. cavernosa:** Üretranın kavernoöz bölümü, üretranın süngersi bölümü. **p. cavernosa arteriae carotidis internae:** Arterya karotis internanın kavernoöz bölümü. **p. ceca retinae:** Retinanın embriyolojik ön bölümü. **p. centralis:** Merkez sinir sistemi. **p. centralis ventriculi lateralis:** Beynin dışyan karıncığının gövdesi. **p. ceratopharyngea musculi constrictoris pharyngis medii:** Orta farengeal konstriktörün seratofarengeal bölümü. **p. cerebralis arteriae carotidis internae:** Arterya ka-

rotis internanın beyin bölümü. **p. cervicalis arteriae carotidis internae:** Arterya karotis internanın servikal bölümü. **p. cervicalis ductus thoracici:** Torasik kanalın birinci kaburga üzerindeki bölümü. **p. cervicalis esophagi:** Yemek borusunun boyun bölümü. **p. cervicalis medullae spinalis:** Omuriliğin servikal bölümü. **p. cervicalis oesophagi:** bk. pars cervicalis esophagi. **p. chondropharyngea musculi constrictoris pharyngea medii:** Orta farengeal konstriktör kasın kondrofarengeal bölümü. **p. ciliaris retinae:** Retinanın silyer bölümü. **p. clavicularis musculi pectoralis majoris:** Pektoralis major kasının klaviküler bölümü. **p. coccygea medullae spinalis:** Omuriliğin koksigeal bölümü. **p. cochlearis nervi vestibulocochlearis:** Kohlear sinir. **p. cochlearis nervi octavi:** Kohlear sinir. **p. convoluta lobuli corticalis renis:** Böbrek lobülünün kıvrımlı bölümü. **p. corneoscleralis reticuli trabecularis:** Trabeküler retikülumun ön bölümü. **p. corticalis:** Kortikal bölüm. **p. corticalis arteriae cerebialis mediae:** Orta serebral atardamarın kortikal bölümü. **p. costalis diaphragmatis:** Diyaframın alt altı kostal kıkırdığın iç tarafından çıkan bölümü. **p. cricopharyngea musculi constrictoris pharyngis inferioris:** İnferyor farengeal konstriktör kasın kriko-

farengeal bölümü. **p. cruciformis vaginae fibrosae:** Parmakların bağdokusal kılıflarının X biçimindeki bölümü. **p. cupularis recessus epitympanici:** Epitimpanik resesusun kubbe biçimindeki en yüksek bölümü. **p. cystica:** İlkel embriyonik hepatik tomurcuğun küçük kaudal bölümü. **p. descendens aortae:** Aortanın inen bölümü. **p. descendens duodeni:** Duodenumun ikinci bölümü. **p. dextra faciei diaphragmaticae hepatis:** Karaciğerin diyafram yüzünün sağ bölümü. **p. distalis:** Hipofiz ön lobunun distal kısmı. **p. dorsalis pontis:** Ponsun dorsal bölümü. **p. endocrina pancreatis:** Pankreas. **p. exocrina pancreatis:** Panakreasın dış salgı yapan bölümü. **p. flaccida membranae tympani:** Kulak zarının gevşek üçgen bölümü. **p. foetalis placentae:** Plasentanın koryonik bölümü. **p. frontalis corporis callosi:** Korpus kallozumun frontal uzantıları. **p. functionalis:** Endometriumun, menstrasyon esnasında âdet kanaması ile birlikte dışarı atılan bölümü. **p. glossopharyngea musculi constrictoris pharyngis superioris:** Üst farengeal konstriktörün glossofarengeal bölümü. **p. granulosa:** bk. pars amorpha. **p. hepatica:** İlkel embriyonik hepatik tomurcuğun daha büyük kranyal bölümü. **p. horizontalis duodeni:** Duo-

denumun yatay bölümü. **p. inferior:** Aşağıdaki bölüm. **p. inferior duodeni:** bk. pars horizontalis duodeni. **p. inferior ganglii vestibularis:** Vestibüler gangliyonun alt bölümü. **p. inferior rami lingularis:** Sol pulmoner toplardamarın lingular bölümünün alt parçası. **p. infraclavicularis plexus brachialis:** Brakiyal pleksusun köprücük kemiği atlı bölümü. **p. infralobaris rami posterioris venae pulmonalis dextrae:** Sağ pulmoner toplardamarın arka dalının infralobar bölümü. **p. infrasegmentalis:** Komşu bronkopulmoner segmentlerden kan alan toplardamar. **p. infundibularis:** Hipofiz bezi ön lobunun uzantısı. **p. insularis:** İnsüler bölüm. **p. insularis arteriae cerebialis mediae:** Orta serebral atardamarın orta bölümü. **p. interarticularis:** Kemikğin üst ve alt eklem yüzleri arasındaki bölümü. **p. intercartilaginea rimae glottidis:** Aritenoid kıkırdakların vokal uzantıları arasındaki açıklık. **p. intermedia adenohypophyseos:** Adenohipofizin ara bölümü. **p. intermedia bulborum:** Vajen girişinin iki yanındaki erektile doku kitlesini bağlayan dar median şerit. **p. intermedia conunissura bulborum:** bk. pars intermedia bulborum. **p. intermedia hypophyseos:** Hipofiz bezinin orta bölümü. **p. intermedia:** bk. pars intermedia hypophyseos. **p. intermembra-**

nacea rimae glottidis: Aritenoid kıkırdağın vokal uzantılarının önünde vokal ligamentlerle sarılı açıklık. **p. intersegmentalis:** Segmentler arası toplardamarlar. **p. intracanalculus nervi optici:** Optik sinirin optik kanaldaki bölümü. **p. intracranialis arteriae vertebralis:** bk. vertebral artery. **p. intracranialis nervi optici:** Optik sinirin optik kiyazma ve optik kanal arasındaki bölümü. **p. intralaminaris nervi optici:** Optik sinirin sklera lamina kribrozastan geçen bölümü. **p. intralobaris venae pulmonalis dextrae superioris:** Sağ akciğerin apikal ve arka segmentlerini boşaltan toplardamar. **p. intraocularis nervi optici:** Optik sinirin göz içindeki bölümü. **p. intrasegmentalis:** Boşalttığı bronkopulmoner segmentten çıkan toplardamar. **p. iridica retinae:** Retinanın iris bölümü. **p. labialis musculi orbicularis oris:** Orbikülaris okuli kasının dudaklar içindeki başlıca bölümü. **p. lacrimalis musculi orbicularis oculi:** Orbikülaris okuli kasının lakrimal bölümü. **p. laryngea pharyngis:** bk. laryngopharynx. **p. lateralis arcus pedis longitudinalis:** Ayağın uzunluğuna yayının dışyan bölümü. **p. lateralis fornicis vaginae:** Vajinal forniksın dışyan bölümü. **p. lateralis musculorum intertransversariorum posteriorum cervicis:** Arka servikal intertransvers kas-

ların dışyan bölümleri. **p. lateralis ossis occipitalis:** Oksipital kemiğin foramen magnumun iki yanında kalan bölümleri. **p. lateralis ossis sacri:** Sakrumun yan bölümü. **p. lateralis rami lobi medii venae pulmonalis dexter superior:** Sağ üst pulmoner toplardamarın orta lobar dalının yan bölümü. **p. lumbalis diaphragmatis:** Diyaframın lomber bölümü. **p. lumbalis medullae spinalis:** Omurganın lomber bölümü. **p. marginalis musculi orbicularis oris:** Orbikülaris oris kasının dudak kenarlarındaki bölümü. **p. mastoidea ossis temporalis:** Temporal kemiğin mastoid bölümü. **p. medialis arcus pedis longitudinalis:** Ayağın uzunluğuna yayının orta bölümü. **p. medialis musculorum intertransversariorum posteriorum cervicis:** Arka servikal intertransversal kasların içyan bölümü. **p. medialis rami lobii medii venae pulmonis dextrae superioris:** Sağ üst pulmoner toplardamarların orta lobar dalının içyan bölümü. **p. mediastinalis pulmonis:** Akciğerin mediastinla yüzeyi. **p. membranacea septi atriorum:** Atriyoventriküler septum. **p. membranacea septi interventricularis:** İnterventriküler septumun zarsı bölümü. **p. membranacea septi nasi:** Burun bölmesinin zarsı bölümü. **p. membranacea urethrae masculinae:** Erkek

üretasının zarsı bölümü. **p. mobilis septi nasi:** Burun bölmesinin hareketli bölümü. **p. muscularis septi interventricularis cordis:** Kalbin interventriküler septumunun kassal bölümü. **p. mylopharyngeus muscoli constrictoris pharyngis superioris:** Üst konstriktör yutak kasının mylofarengeal bölümü. **p. nasalis ossis frontalis:** Frontal kemiğin nazal bölümü. **p. nasalis pharynges:** bk. nasopharynx. **p. nasalis pharyngis:** bk. nasopharynx. **p. nervosa hypophyseos:** Hipofiz bezinin arka lobu. **p. nervosa retinae:** Retinanın sinirsel bölümü. **p. obliqua muscoli cricothyroidei:** Krikotiroit kasının oblik bölümü. **p. occipitalis corporis callosi:** Korpus kallozumun oksipital ışınları. **p. opercularis:** İnsüler bölgeyi örten üç küçük kortikal kıvrımdan biri. **p. optica hypothalami:** Hipotalamusun optik kiyezma üzerinde yer alan bölümü. **p. optica retinae:** Retinanın nöral ögeleri içeren iç katmanı. **p. oralis pharyngis:** bk. oropharynx. **p. orbitalis glandulae lacrimalis:** bk. glandula lacrimalis. **p. orbitalis muscoli orbicularis oculi:** Orbikülaris okuli kasının orbital bölümü. **p. orbitalis nervi optici:** Optik sinirin orbital bölümü. **p. orbitalis ossis frontalis:** Frontal kemiğin orbital bölümü. **p. ossea septi nasi:** Nazal septumun kemik bölümü. **p. ossea**

systematis skeletalis: İskelet sisteminin kemik bölümü. **p. ossea tubae auditivae:** İşitme kanalının kemik bölümü. **p. palpebralis glandulae lacrimalis:** Lakrimal bezin palpebral bölümü. **p. palpebralis muscoli orbicularis oculi:** Orbikülaris okuli kasının palpebral bölümü. **p. parasympathica:** Parasempatik bölüm. **p. pelvina:** Pelvik bölüm. **p. pelvina ureteris:** Üreterin pelvik bölümü. **p. peripherica:** Periferik sinir sistemi. **p. perpendicularis:** Dikey plak. **p. petrosa arteriae carotidis internae:** Karotis interna atardamarının petroz bölümü. **p. petrosa ossis temporalis:** Temporal kemiğin petroz bölümü. **p. phallica:** Ürogenital sinüsün en aşağı bölümü. **p. pharyngea hypophyseos:** Yutağın burun bölümü lamina propriasında bulunan hipofiz divertikülünden gelişen kalıntı doku. **p. pigmentosa:** Retinanın pigmente bölümü. **p. pla:** Gözdeki kirpiksi cisimciklerin arka bölümü. **p. plana:** bk. orbiculus ciliaris. **p. postcommunicalis arteria cerebri anterior:** Perikallozal atardamar. **p. posterior commissurae anterioris:** Beyin ön komissürünün arka bölümü. **p. posterior faciei diaphragmatis hepatis:** Karaciğer diyafram yüzünün arka bölümü. **p. posterior fornicis vaginae:** bk. fornix vaginae. **p. posterior hypophyseos:** bk. pars nervosa

hypophyseos. **p. postlaminaris nervi optici:** Optik sinirin post laminar bölümü. **p. postsulcalis:** Dil sırtı. **p. precommunicalis arteriae cerebri anterior:** Ön serebral atardamarın bağlantı öncesi bölümü. **p. prelaminaris nervi optici:** Optik sinirin lamina kribroza önündeki bölümü. **p. presulcalis:** Dil sırtı. **p. profunda glandulae parotidae:** Parotis bezinin derin bölümü. **p. profunda musculi masseteri:** Masseter kasının derin bölümü. **p. profunda musculi sphincteri ani externi:** Eksternal anal sfinkterin derin bölümü. **p. prostatica urethrae:** Üretranın prostat bölümü. **p. prostatica urethrae masculinae:** Üretranın prostat bölümü. **p. pterygopharyngea musculi constrictoris pharyngis superioris:** Yutak üst konstriktör kasının pterigofarengeal bölümü. **p. pylorica gastris:** Mide piloru. **p. pylorica ventriculi:** Mide piloru. **p. quadrata hepatis:** Karaciğerin kuartat lobu içeren içyan bölütü. **p. radiata lobuli corticalis renis:** Renal lobülün merkezi. **p. recta musculi cricothyroidei:** Krikotiroit kasın düz bölümü. **p. retrolentiformis capsulae internae:** Kapsula internanın retrolental bölümü. **p. sacralis medullae spinalis:** Omuriliğin sakral bölümü. **p. sellaris:** bk. sella turcica. **p. sphenoidalis arteriae cerebri mediae:** Orta serebral atardama-

rın sfenoidal bölümü. **p. spinalis nervi accessorii:** Aksesuar sinirin spinal kökü. **p. spongiosa urethrae masculinae:** bk. pars cavernosa. **p. squamosa:** Kafatası kemiklerinin yassı ve skuamöz kısımları. **p. squamosa ossis temporalis:** Temporal kemiğin skuamöz bölümü. **p. sternalis diaphragmatis:** Diyaframın sternal bölümü. **p. sternocostalis musculi pectoralis majoris:** Pektoralis major kasının sternokostal bölümü. **p. subcutanea musculi sphincteri ani externi:** Eksternal anal sfinkterin deri altı bölümü. **p. sublentiformis capsulae internae:** Kapsula internanın sublentiküler bölümü. **p. superficialis glandulae parotidae:** Parotis bezinin yüzeyel bölümü. **p. superficialis musculi masseteri:** Masseter kasının yüzeyel bölümü. **p. superficialis musculi sphincteri ani externi:** Eksternal anal sfinkterin yüzeyel bölümü. **p. superior duodeni:** Duodenumun ilk bölümü. **p. superior faciei diaphragmaticae hepatis:** Karaciğer diyafram yüzünün üst bölümü. **p. superior ganglii vestibularis:** Vestibüler gangliyonun üst bölümü. **p. superior rami lingularis venae pulmonis sinistri:** Sol pulmoner toplardamarın lingual dalının üst bölümü. **p. supraclavicularis plexus brachialis:** Brakiyal plexusun köprücük kemiği üstü bölümü. **p. sympathica:** Sempatik

sinir sistemi. **p. tecta:** Duodenumun transvers mezo-kolonla örtülü bölümü. **p. tensa membranae tympani:** Timpanik zarın gergin olan büyük bölümü. **p. terminalis:** Son ya da uç bölüm. **p. thoracica aortae:** Aortun göğüs bölümü. **p. thoracica ductus thoracici:** Duktus torasikusun göğüs bölümü. **p. thoracica esophagi:** Özofagusun göğüs bölümü. **p. thoracica medullae spinalis:** Omuriliğin göğüs bölümü. **p. thoracica oesophagi:** bk. pars thoracica esophagi. **p. thyropharyngea muscoli constrictoris pharyngis inferioris:** Inferior farengeal konstriktör kasının tirofarengeal bölümü. **p. tibio calcanea ligamenti medialis:** bk. ligamentum calcaneotibiale. **p. tibionavicularis ligamenti medialis:** bk. ligamentum tibionaviculare. **p. tibiotalaris anterior ligamenti medialis:** bk. ligamentum talotibiale anterius. **p. tibiotalaris posterior ligamenti medialis:** bk. ligamentum talotibiale posterius. **p. transversa muscoli nasalis:** Nazalis kasının transvers bölümü. **p. transversa rami sinistri venae portae hepatis:** Portal toplardamarın sol dalının transvers bölümü. **p. transversaria arteriae vertebralis:** Vertebral atardamarın transvers bölümü. **p. triangularis:** Inferior frontal girusu yapan üç küçük kıvrımdan ortada olan. **p. tuberalis hypophyseos:** bk. pars

tuberalis. **p. tuberalis:** bk. pars infundibularis. **p. tympanica ossis temporalis:** Temporal kemiğin timpanik plağı. **p. umbilicalis rami sinistri venae portae hepatis:** Portal toplardamar sol dalının umbilikal bölümü. **p. uterina placentae:** Plasentanın rahim dokusundan gelişen bölümü. **p. uterina tubae uterinae:** Rahim tüpünün rahim bölümü. **p. uvealis reticuli trabecularis:** Trabeküler retikülumun uveal bölümü. **p. vagalis nervi accessorii:** Aksesuar sinirin kranyal kökü. **p. ventralis pontis:** Ponsun önyüz bölümü. **p. vertebralis faciei costalis pulmonis:** Akciğerin kostal yüzünün vertebral bölümü. **p. vestibularis nervi octavi:** bk. nervus vestibularis. **p. vestibularis nervi vestibulocochlearis:** bk. nervus vestibularis.

partialis (L): Bölüm, kısım.

parvo-: Küçük anlamı veren önek.

parvulus, -a, -um(L): Çok küçük, küçücük.

parvus, -a, -um(L): Küçük, ufak.

patella, -ae (L): Diz eklemi önünde ve quadriceps femoris kası kirişi altında bulunan yassı kemik, dizkapağı; küçük tava, çanak.

patellaris, -e: Diz kapağı ile ilgili.

patens, -ntis(L): Açık bulunan, yayvan, yayılmış.

patheticus (L): 4. kafa çifti, troklear sinir.

pecten, -inis (L): Tarak, tarak sırtı. **anal p.:** bk. pecten analis. **p.**

analis: Anal kanalın ortasına yakın kuşak biçimindeki kassal daralma bölgesi. **p. ossis pubis:** Pubis üst kol ön kenar kabartısı.

p. pubis: bk. pecten ossis pubis.

pectineus, -a, -um(L): Taraksı, pekten osis pubisle ilgili, pekten osis pubise ait. **p. muscle:** Kasık bölgesinde bulunan ve pubisin pektineal çizgisine bağlanan küçük bir kas.

pectiniformis, -e: Göğüsle ilgili. **p. septum:** Septum penisin ön bölümü.

pectoralis, -e (L): Göğüse ait, göğüsle ilgili, göğüste olan, göğüste yapılan.

pectus, -oris (L): Göğüs, göğüs ön duvarı. **p. carinatum:** Sternumun öne doğru çıkıntı yapması ile belirgin göğüs şekli, güvercin göğsü. **p. excavatum:** Sternumun içe doğru çökük olması ile belirgin göğüs şekli, kunduracı göğsü. **p. gallinatum:** Güvercin göğsü. **p. recurvatum:** bk. pectus excavatum.

pedatus, -a, -um: Ayaklı, palmatus'a göre, en alttaki iki lop tekrar küçük loplara ayrılmış.

pediculus, i(L): Ayakcık; sapçık. **p. arcus vertebrae:** Omur gövdesinden laminalara uzanan daralmış arkus bölümü.

pedio-: bk. ped-.

pedion (Y): Ayağın plantar yüzeyi, ayak tabanı.

pedis (L): Ayak.

pedo-: bk. ped-.

peduncularis, -e: Sapa ait, sapın.

pedunculatus, -a, -um: Saplı, tutamaçlı.

pedunculi (L): Saplar.

pedunculo-: Pedunculus anlamı veren önek.

pedunculus, -i (L): Sap, tutamaç, ayakcık, çiçek ya da meyvenin sapı, pedünkül. **p. cerebellaris inferior:** Üst medulla sırtı dışı yüzeyinden beyinciğe uzanan büyük sinir lifleri. **p. cerebellaris medius:** Pons nukleusundan çıkarak beyinciğe uzanan lifler.

p. cerebellaris superior: Dentat ve interozitus çekirdeklerden çıkarak beyinciğe uzanan sinir lif demeti. **p. cerebri:** Krus serebriyi oluşturan büyük kortikofugal lif demetleri. **p. corporis callosi:** Lamina terminalis ve ön komisürün hemen önündeki silindirik dikey beyaz şerit. **p. corporis mamillaris:** Mamiller cisimciklere uzanan bir sinir lif demeti. **p. flocculi:** Flokkülüsü beyincik nodülüne bağlayan getirgen ve götürgen sinir lifleri demeti.

p. thalami inferior: Talamusun ön bölümünden çıkarak kapsula internaya uzanan sinir lifleri.

p. thalami lateralis: Talamusun laterodorsalinden çıkarak korona radiataya birleşen lif demeti.

p. thalami ventralis: Talamusun önyüz, dışı ve ön kenarlarından kapsula interna ve korona radiataya uzanan lif demetleri. **p. vitellinus:** bk. yolk stalk.

pell-: Deri, cilt anlamı veren önek.

-pellic (Y): Belirli pelvis türüne sa-

hip, belirli bir pelvisi olan anlamı veren, pelvis gösteren sonek.
pellicula, -ae (L): İnce zar.
pellion (Y): Leğen, pelvis.
pellis(Y): Pelvis.
pellucidus, -a, -um(L): Şeffaf, saydam, ışığı geçiren.
pelvi-: Pelvis anlamı veren önek.
pelvimetria, -ae (L): Pelvis çaplarının ölçülmesi.
pelvinus, -a, -um: Pelvisin, pelvisle ilgili, pelvise ait.
pelvio-: bk. pelvi-.
pelvis, -is (L): Taban, oturak, leğen, havuz; havsala; önde ve yanlarda kalça kemikleri, arkada sakrum ve koksiksdan oluşan leğen biçimindeki kemik oluşum. Gövdenin alt bölümünü oluşturan kemik yapı, leğen kemiği, ureterin üst ucundaki genişleme. **p. aequabiliter justo major:** Aşırı derecede büyük kadın pelvisi. **p. aequabiliter justo minor:** Normal ölçülerden daha küçük olan kadın pelvisi. **p. justo major:** bk. pelvis aequabiliter justo major. **p. justo minor:** bk. pelvis aequabiliter justo minor. **p. major:** Linea pelvislerle promontoryumdan geçen düzlemin pelvis bölümü. **p. minor:** Linea pelvislerle promontoryumdan geçen düzlemin altındaki pelvis bölümü **p. nana:** bk. dwarf pelvis. **p. obiecta:** Ağır kiloza bağlı pelvis bozukluğu. **p. ossea:** Kemik pelvis. **p. plana:** bk. Flat pelvis. **p. renalis:** Böbrek çanak bölümü.

p. spuria: bk. pelvis major. **p. vera:** bk. pelvis minor.
pelyc-: Pelvis anlamı veren önek.
pelyco-: bk. -pellic.
pendulinus, -a, -um(L): bk. pendulus.
pendulus, -a, -um(L): Sarkaç, asılı durumda olan.
penis, -is (L): Erkeğin, ereksiyon özelliğine sahip cinsel organı.
penna, -ae(L): Tüy, telek, kanat.
pennatus, -a, -um: Tüylenmiş, kanatlanmış.
peos(Y): Penis.
-pepsia (Y): Belirli bir sindirim biçimini gösteren sonek.
pepto- (Y): Sindirim, sindirmek anlamı veren önek.
per- (L): -den içinden, bir yanından öbür yanına, arasından, -den geçerek, uzay ve zaman bakımından boyunca, her tarafına, her tarafında, tamamıyla, tamamen; bütünüyle, aşırı derecede anlamları veren önek ya da bileşen. Kimyada, elementin en yüksek birleşme değeri.
percussio, -onis(L): Vurma, tıklama, tıklatma.
percutaneus, -a, -um (L): Deri yoluyla, deriden.
percutere (L): Her yönde vurma, vuruş, dürtüş, itme; delmek, oynamak, delip geçmek.
percutio(L): Her yönde vurma, vuruş, dürtüş, itine; delmek, oynamak, delip geçmek.
perforans, -ntis (L): Delici, geçtiği doku ve yapıları delen.
perforare (L): Delmek.

perforatio, -onis(L): Delme, delinme.

perforatus, a, -um(L): Delikli, delinmiş, delinen.

peri- (Y): Çevresi, çevresinde, etrafında, civarında; aşağı yukarı, yaklaşım, ötede, öteye, ötesinde, -den öte, -den sonra, dışında, yakın, yakında, hemen hemen, hemen hemen, az daha, az kaldı, aşağı yukarı, yaklaşık olarak, yakın anlamları veren önek.

pericallosus, -a, -um (Y): Corpus callosum çevresinde.

pericardiacus, -a, -um: Perikarda ait, perikartla ilgili.

pericardialis, -e (Y): Perikartla ilgili.

pericardicentesis: bk. pericardio-centesis.

pericardiophrenicus, -a, -um (Y): Perikart ve diyaframla ilgili.

pericardium, -i (Y): Kalbi dıştan saran ve iki tabakadan oluşan zar, perikart.

perichondrialis, -e (Y): Kıkırdak zarıyla ilgili.

perichondrium, -i (Y): Kıkırdak zarı; kıkırdak yüzeyini örten bağdokusu yapı.

perichoroidalis, -e (Y): Koroit çevresinde.

pericranium, -i(Y): Kafatası kemiklerinin üzerini örten periost.

periduralis, -e: Dura çevresinde.

perilymph (L): bk. perilymph.

perilymph, -ae (L): İç kulakta, dolambaç çevresindeki sıvı, perilenfa.

perilymphaticus, -a-um: Perilenfa ile ilgili.

perimetrium, -i(Y): Perimetriyum, rahmi saran periton, rahmin dış katmanı.

perimysium, -i(Y): İskelet kasında kas demetlerini örten bağdokusu katmanı. **p. externum:** bk. epimysium.

perinaeum, -i: Apış arası.

perinealis, -e: Perineye ait, perineyle ilgili, perinenin.

perineo-: Perine, perineden anlamları veren önek.

perineos (Y): bk. perineum.

perineoscrotal: Perine ve skrotuma ait, perine ve skrotumla ilgili.

perineum, -ii (Y): Erkek skrotum arka yüzünün deriye tutunduğu kısım ile anüs, kadında büyük dudakların alt ucu ile anüs arasında kalan bölge, perine.

perineurium, -i (Y): Sinir lifleri demetlerini zar biçiminde saran bağdokusu katmanı, sinir demeti kılıfı.

periodontalis, -e (Y): Diş çevresi yapıları tutan, periodontiyumla ilgili.

periodontium, -i (Y): Periodontal zar; alveolar kemik ile diş kökünü çevreleyen diş etini tanımlamak için de kullanılır; diş kökü çevresindeki destek doku.

periorbita, -ae (Y): Göz çukuru nu içten saran periost. Önde yüz kemiklerinin periostu biçiminde devam ederken, arkada optik siniri izleyerek dura materin dış katmanı ile birleşir.

periorchium, -i (Y): Testiste tunica vaginalisin dış katmanı.

periostalis, -e (Y): Periost ile ilgili.
periosteo-(L): Kemik zarı, periost anlamı veren önek.

periosteum, -i(Y): Kemik yüzeyini saran ve yoğun bağdokusundan oluşan zar. **p. cranii:** bk. pericranium.

peripheria, -ae (Y): Kenar bölümü, merkezin dışındaki bölüm.

periphericus, -a, -um (Y): Çevresel.

peristalsis, -e (Y): Kanal biçiminde içi boş bir organda duvar kaslarının kasılıp gevşemesi sonucu ortaya çıkan ve kanal içinde bulunan maddeleri ileri doğru ilerleten dalga biçimindeki hareket; bağırsak gibi içi boş organların yaptığı solucansbı hareket.

peristaltica, -ae (Y): Bazı organların çeperlerinde görülen ritmik ve kuvvetli kasılıp gevşeme hareketleri.

peristalticus, -a, -um (Y): Bazı organların çeperlerinde görülen ritmik ve kuvvetli kasılıp gevşeme hareketleri.

peritenon, -i (Y): Kiriş kılıfı.

peritoneum, -i (Y): Karın zarı, periton.

peritonealis, -e (Y): Peritonla ilgili, peritona ait, peritoneal.

peritoneo-: Peritonla ilişkili anlamı veren önek.

peritoneoperinealis, -e (Y): Periton ve perine ile ilgili.

peritoneum, -i (L): Karın boşluğunu çevreleyen ve bu boşlukta-ki organlar için örtü görevi gören seröz zar, karın zarı, periton. **parietal p.:** Karın duvarla-

rını çevreleyen periton. **p. parietale:** bk. parietal peritoneum. **p. viscerales:** bk. visceral peritoneum. **visceral p.:** Karın organlarını örten periton.

peritrachealis, -e (Y): Trakea çevresi ile ilgili.

perivaginalis, -e: Vajen çevresiyle ilgili.

perivascularis, -e (Y): Damar çevresinde olan.

peroneus, -a, -um: Fibula ile ilgili.

perone, -es (L): Süveri çizmesi; ön bacağı oluşturan iki kemikten biri; fibula, kamyş kemik(fibula Yunanca toka, ayakkabı bağı, takı iğnesi demektir).

peronealis, -e (L): Fibula ile ilgili.

peroneus -a, um, (peroneus) (L): Fibula tarafında olan. **p. brevis:** bk. musculus peroneus brevis. **p. longus:** bk. musculus peroneus longus. **p. tertius:** bk. musculus peroneus tertius.

peroral: Ağız yoluyla, ağızdan.

perpendicularis, -e(L): Düşey, dikey.

pes, -dis (L): Ayak.

petiolus, -i(L): Ayakçık. **p. epiglottidis:** Epiglottis kıkırdağının alt ucu.

petro-: Kaya, kayalık anlamı veren önek.

petrosquamosus, -a, -um: Petroz ve skuamöz kemiklere ilişkin.

petrosus, -a, -um(L): Kayalık, kaya gibi, kayaya benzeyen, kaya gibi olan, taşı.

petrotympanicus, -a, -um: Petroz ve timpanik bölümlerle ilgili.

-pexia (Y): Bağlama, sabitleştirme anlamı veren sonek.

pexia, -ae(Y): Bağlama, sabitleştirme.

pexis(Y): Organ ya da dokunun sabitleştirilmesi; bir maddenin doku tarafından tutulması.

-pexy: Belli bir yere dikişle tutturma anlamı veren sonek.

phac- (Y): Mercek ya da göz merceği gösteren önek.

phaco-: bk. phac-.

phacocoele(Y): Göz merceği çıkığı göz merceğinin yerinden çıkması; genellikle örselenmelere bağlıdır.

phakos(Y): Göz merceği, mercek.

phalanges, -ium (Y): Parmak kemikleri.

phalanx, -gis, (L): Parmak boğum kemigi, parmak kemikçikleri.

phall- (Y): Penis anlamı veren önek.

phallo-: bk. phall.

phallos (Y): Penis.

phallus, -i, (Y): (membrum virile) Kamış, penis.

pharyng-: Yutak anlamı veren önek.

pharyngealis, -e (Y): Yutakla ilgili.

pharyngeus, -a, -um (Y): Yutağa ait, yutağa ait.

pharyngicus, -a, -um (Y): bk. pharyngeus.

pharyngo- (Y): Yutak anlamı veren önek.

pharynx, -gis (Y): Ağzın gerisinde bulunan ve alt ucu yemek borsu açılan, mukoza ile örtülü geçit, boğaz, yutak.

-pher (Y): Taşımak, getirmek anlamları veren sonek.

phleb- (Y): Toplardamar, ven, damar anlamı veren önek.

phlebectopia: Toplardamarın normal yerinden değişik bir yerde yerleşmiş olması ya da normal

phlebo-: bk. phleb-.

phlebos (Y): Toplardamar.

phlebs(Y): Toplardamar.

phokomelia (Y): Kol ve bacakların bulunmayışı.

phor- (Y): Taşıyan, doğuran, oluşturan anlamları veren; görme ekseninin dönmesini gösteren önek.

-phore: bk. phor-.

-phoria: Gözün görüş ekseninin, herhangi bir yönde normalden sapması anlamı veren sonek.

phoro-: bk. phor-.

-phorous: bk. phor-.

phren: Göğüs boşluğu ile karın boşluğunu ayıran bölme, diyafram; akıl, zihin.

phrene, -es (Y): Diyafram.

phrenes, -um, (Y): Diyafram.

-phrenia: Diyafram, zihin ya da frenik sinir anlamı veren sonek.

phrenico- (Y): Diyafram anlamı veren önek.

phrenicocolicus, -a, -um (Y): Diyafram ve kolonla ilgili.

phrenicoexeresis, -is (Y): Frenik sinirin çıkarılması.

phrenicopleuralis (Y): Diyafram ve plevra ile ilgili.

phrenicosplenicus, -a, -um (Y): Diyafram ve dalakla ilgili.

phrenicus, -a, -um(L): Diyaframa ait; karın zarına ait.

phreno-: bk. phren-.

phys (a)- (Y): Kese.

physao (Y): Şişme.

physconia: Karın bölgesindeki herhangi bir büyüme.

pia (L): bk. pia mater. **p. mater:** Beyin ve omuriliği saran üç zardan en içteki zar.

pia-: Yumuşak, ince anlamları veren önek.

pialis, -e(L): Pia ile ilgili.

piamater, -ricis: İnce zar.

pil-: Kıl anlamı veren önek.

pili, -orum (L): Kıl, tüyler, saç.

pili-: bk. pil-.

pilo-: Kıl, saç anlamı veren önek.

pilomotor, -oris: Deri üzerindeki kılları harekete geçiren kas ya da sinir.

pilomotorius, -a, -um: Vücut kıllarının hareketiyle ilgili.

pilosellus, -a, -um: Küçük kıl taşıyan.

pilosus, -a, -um: Kısa, ince, zayıf tüylerle örtülü, kıl içeren, kıllı.

pilus, -i (L): Kıl, tüy, vücut yüzeyini örten kıllardan her biri. Bazı bakterilerde bulunan iplik biçimindeki ince uzantı.

pineae, -ae (Y): Kozalak, çam kozalağı.

pinealis, -e: Çam kozalağına benzer, kozalaklı.

pinna (L): Tüy, kanat; yaprakçık; kulak kepçesi. **p. nasi:** Burun kanadı.

piriformis, -e(L): Armut gibi, armuta benzeyen, armut biçiminde. **musculus p.:** Kalça eklemi- nin arkasında bulunan ve sakru-

mun orta kısmı ile büyük trokanter arasında uzan kas. **p. muscle:** bk. musculus piriformis.

pisiformis, -e(L): Bezelye biçiminde, bezelyeye benzeyen.

pisso-: Os psiforme anlamı veren önek.

pisohamatus, -a, -um: Os psiforme ve os hamatumla ilgili.

pisometacarpalis, -e: Os psiforme ve metakarpal kemiklerle ilgili.

-pit (ys) (Y): Çam anlamı veren önek.

pituita, -ae (L): Özellikle üst solunum yollarından gelen yapışkan mukus, balgam ya da sümük; pitüiter salgı bezi.

pituitarium (L): bk. pituitary.

pituitarius, -a, -um(L): Balçıklı, balgamsı, sümüksü, yapışkan nem.

placenta, -ae (L): Kek, gebelik süresince gıda maddelerini ve oksijeni anneden dölüte ileterek dölütün gelişmesini sağlayan, rahim iç duvarına tutunmuş yassı şekilli oluşum; eş, son; yassı kek.

placentalis, -e(L): Placenta ile ilgili.

plagio-: Eğik, yatık anlamları veren önek.

plagiocephalia, -ae (Y): Kafanın yamuk oluşu.

plagiocephalic: Kafatasında yamukluk olan.

plagiopellia, -ae (Y): Pelvisin yamuk ya da çarpık oluşu.

planta, -ae (L): Filiz, sürgün, aşı kalemi, dalcık; oturtmak, oturuş.

p. pedis: Ayak tabanı.

plantaris, -e (L): Orman, fidanlık, ayak tabanı; ayaktabanıyla ilgili, ayaktabanına ait, plantar kas.

planum, -i(L): Yüzey, düzlem, düz, yassı. **p. frontale:** Frontal düzlem. **p. interspinale:** Ön üst ilyak spinalardan geçen yatay düzlem. **p. intertuberculare:** İlyak tüberküllerden geçen yatay düzlem. **p. occipitale:** Oksipital kemiğin üst nukal çizginin üzerindeki ön yüzü. **p. orbitale:** Maksillanın orbital yüzü. **p. popliteum:** bk. *facies poplitea femoris*. **p. semilunatum:** Krista ampullarisin duyuşsal alanını saran epitelyum alanı. **p. sphenoidale:** Sfénoid kemiğin sella tursika önündeki düz yüzü. **p. sternale:** Sternum ön yüz düzlemi. **p. subcostale:** Kostal kenarların alt sınırlarından geçen yatay düzlem. **p. supracristale:** Krista ilyakaların zirvesinden geçen yatay düzlem. **p. temporale:** Kranyumun yan tarafında hafif çöküntü alanı. **p. transpyloricum:** Manibriyum sterni üst kenarı ile ve simfisis pubis arası orta noktadan geçen yatay düzlem.

planus, -a, -um(L): Yassı, düz.

plasm- (Y): Plazma anlamı veren önek, bazen hücre maddesiyle ilişki ya da canlı maddenin oluşumu anlamları verir.

-plasm: bk. *plasm-*.

plasma, -atis (Y): Biçim, şekil, kalıplanmış, kalıba dökülmüş; kanın şekilli ögeleri dışında kalan

hafif sarı renkli sıvı kısmı, kan plazması; lenfin, akkan hücreleri dışında kalan sıvı kısmı; hücre sitoplazması, protoplazma.

-plasmia (Y): Kan plazmasının özel bir durumunu gösteren sonek.

-plast (Y): Oluşma, oluşturma, meydana getirme, şekil vermek, biçim vermek, biçimlendirmek, oluşturmamak, teşkil etmek, oluşturmamak, düzenlemek, tertip etmek, oluşturma süreci, gelişmek, büyümek, gelişme ve büyüme süreci anlamları veren; canlı öncü hücre, canlı ilkel hücre gösteren sonek.

-plastic: bk. *plast-*.

-plasty: Doku onarımı anlamı veren önek.

-plasy: bk. *-plasia*.

plat- (Y): Enli, düz, yassı, geniş anlamları veren önek.

platy- (Y): Yassı anlamı veren önek.

platycephalia, -ae (Y): Yassı kafalı oluş.

platycephalus, -i (Y): Başın yassı oluşu.

platyglossa(Y): Dilin yassı ve büyük oluşu.

platypella(Y): Pelvisin basık oluşu.

platyrhinia, -ae (Y): Burnun yassı oluşu.

platyrrhinus, -i (Y): Burnun yassı oluşu.

platys (Y): Yassı, geniş, enli.

platysma, -atis (Y): İnce geniş levha, platisma, boyun yüzeyel kası, boyun derisi kası.

-plegia (Y): Felç, inme anlamları veren sonek.

plegia, -ae (Y): Felç, inme;
-plegy: bk. -plegia.
pleomastia, -ae(Y): İkidenden fazla meme bulunuşu.
pleomorphismusj (Y): Çokbiçimlilik.
pleur- (Y): Plevra; yan; kaburga anlamları veren önek.
pleura, -ae (Y): Göğüs boşluğunu çevreleyen ve akciğerleri örten, dış ve organsal olmak üzere iki tabakadan oluşan seröz zar, göğüs zarı, plevra. **cupula p. e:** Akciğerlerin üst kısmını örten dış plevra. **p. costalis:** Göğüs duvarını sınırlayan plevra. **p. diaphragmatica:** Dış plevranın, diyaframın üst yüzünü örten kısmı. **p. mediastilis:** Mediasteninin yüzeyini oluşturan dış plevra. **p. parietalis:** Plevra duvarını kaplayan plevra bölümü. **p. pericardica:** Mediastinal plevranın perikarda bitişik bölümü. **p. phrenica:** bk. pleura diaphragmatica. **p. pulmonalis:** bk. pleura visceralis. **p. visceralis:** Akciğerleri örten ve loplar arasındaki yarıklara giren plevra.
pleuralis, -e(Y): Plevra ile ilgili.
pleuro-: bk. pleur-.
pleuron (Y): Kaburga.
pleurooesophageus, -a, -um (Y): Plevra ve özofagusla ilgili.
-pleurous: bk. pleur-.
-plex: -misli, -katlı.
plexiformis, -e: Ağ biçiminde olan.
plexus, -us (L): Ağ, örgü, örme, sinir ağı, iç içe dokunmuş, damar ya da sinir ağı, pleksus.

plica, -ae(L): Kıvrım, kat, katlantı; tek katmanlı bir yüzeyin kıvrım yaparak iki tabaka halini almasıyla oluşan katlı yapı. **p. arye-piglottica:** Epiglottis ve aritenoid kırıdak arasında gerili mukoza kıvrımı. **p. axillaris:** Koltukaltı deri kıvrımı. **p. caecalis vascularis:** İleokolik atardamar üzerindeki periton kıvrımı. **p. cho-roidea:** Oğulcukta koryoid pleksusun geliştiği koryon kıvrımı. **p. chordae tympani:** Korda timpani sinirini saran mukoza kıvrımı. **p. duodenalis inferior:** İnferior duodenal resesusu saran periton kıvrımı. **p. duodenalis superior:** Üst duodenal resesusu saran periton kıvrımı. **p. duodenojejunalis:** bk. plica duodenalis superior. **p. duodenomesocolica:** bk. plica duodenalis inferior. **p. epigastrica:** bk. plica umbilicalis lateralis. **p. fimbriata:** Dil altında dilbağından uzanan kıvrımlar. **p. glossoepiglottica lateralis:** Epiglottisten dil tabanına uzanan mukoza kıvrımları. **p. glossoepiglottica mediana:** Orta çizgide dil altından epiglottise uzanan kıvrımlar. **p. gubernatrix:** bk. ligamentum genitoinguinale. **p. hypogastrica:** bk. plica umbilicalis medialis. **p. ileocaecalis:** bk. plica ileocaecalis. **p. incudis:** Timpanik boşluk tavanından inkusa uzanan mukoza kıvrımı. **p. inguinalis:** Tesiti gubernkulumuna gelişen embriyonik yapı. **p. interdi-**

gitalis: Parmak arası deri bağlantısı. **p. interureterica:** Üreter ağzından uzanan deri kıvrımı. **p. lacrimalis:** Nazolakrimal kanalın alt ağzını koruyan kıvrım. **p. longitudinalis duodeni:** Duodenumun inen bölümünün içyan duvar mukozasındaki bir mukoza kıvrımı. **p. lunata:** bk. plica semilunaris conjunctivae. **p. mallearis:** Timpanik çentiğin iki ucundan malleolar kabarıklığa uzanan iki ligamenti yapıdan biri. **p. membranae tympani:** bk. plica mallearis. **p. nervi laryngei:** Üst laringeal siniri saran mukoza kıvrımı. **p. palatina transversa:** Enine damak katlantısı. **p. palpebronasalis:** Gözün iç köşesinden aşağı inen deri kıvrımı. **p. paraduodenalis:** Duodenojejunal fleksürün sol yanından sol böbrek içyan kenarına uzanan orak biçimli periton kıvrımı. **p. rectouterina:** Rektouterin kası saran periton kıvrımı. **p. rectovaginalis:** Sakrouterin kıvrımın alt bölümü. **p. salpingopalatina:** Östaki deliğinden damağa uzanan müköz zar kıvrımı. **p. salpingopharyngea:** Salpingofaringeus kası üzerindeki müköz zar kabartısı. **p. semilunaris:** Palatoglossal yayla palatofarengeal yayı birleştiren eğri kıvrım. **p. semilunaris conjunctivae:** Gözün iç köşesindeki palpebral konjunktivanın oluşturduğu yarım kıvrım. **p. e semilunares coli:** Kolon du-

varının yarım kıvrımları. **p. semilunaris of colon:** bk. plicae semilunares coli. **p. semilunaris of eye:** bk. plica semilunaris conjunctivae. **p. sigmoidea:** bk. plicae semilunares coli. **p. spiralis ductus cystici:** Safra kanalının üst bölümünde yarım biçiminde mukoza kıvrımı dizisi. **p. stapedis:** Timpanik boşluğun arka duvarından uzanarak üzenge kemiğini saran müköz zar kıvrımı. **p. sublingualis:** Dil altında sublingual bez kabartısı. **p. synovialis:** İki eklem yüzü arasında uzanan sinovya zarı bölümü. **p. synovialis infrapatellaris:** Dizkapağı eklem yüzünün aşağısından interkondiler fossanın ön bölümüne uzanan sinovya zarı kıvrımı. **p. synovialis patellaris:** bk. plica synovialis infrapatellaris. **p. triangularis:** Palatoglossal yaydan türeyen müköz zar kıvrımı. **p. tubopalatina:** bk. plica salpingopalatina. **p. umbilicalis lateralis:** Ön karın duvarının periton yüzündeki alt epigastrik damarların yaptığı kabartı. **p. umbilicalis media:** Karın ön duvarında urakusu saran periton kıvrımı. **p. umbilicalis medialis:** bk. plica umbilicalis media. **p. umbilicalis mediana:** bk. plica umbilicalis media. **p. urachi:** bk. plica umbilicalis media. **p. ureterica:** bk. plica interureterica. **p. uterovesicalis:** Uterustan mesane arkasına uzanan periton kıvrımı. **p. venae ca-**

vae sinistrae: Sol üst vena kava kalıntısını saran periton kıvrımı. **p. ventricularis:** Tiroit kıkırdak köşesinden aritenoid kıkırdağa uzanan müköz zar kıvrım çiftinden biri. **p. vesicalis transversa:** Boş mesane üzerindeki periton katlantısı. **p. vesicouterina:** bk. plica uterovesicalis. **p. vestibularis:** bk. plica ventricularis. **p. vestibuli:** Burun septumunda kabartı oluşturan müköz zar kıvrımı. **p. villosa:** Midede pilor bölgesindeki mukoz zar kabartılarından herhangi biri. **p. vocalis:** bk. chorda vocalis. **p. e circulares:** İnce bağırsak müköz zar kıvrımları. **p. e gastricae:** Mide mukoza kıvrımları. **p. e tubariae:** Uterus mukoza katmanındaki uzunlamasına kıvrımlar.

plicae (L): Katlar, büklümler, kıvrımlar. **p. adiposae:** Plevradaki yağ lopçukları. **p. alares:** Plika sinovyalis infracapattellarisin kanatsı yan uzantıları. **p. ampullares tubae uterinae:** Rahim borularının saçaksı uzantılarındaki mukoza kıvrımları. **p. caecales:** Retroçekal fossa kenarındaki iki periton kıvrımı. **p. ciliares:** Silyer uzantılar arasındaki olukların çok sayıdaki derin kabartıları. **p. circulares:** İnce bağırsak müköz zar kıvrımları. **p. epiglottica:** Dille epiglottis arasındaki üç müköz zar kıvrımından herhangi biri. **p. gastricae:** Mide mukoza kıvrımları. **p. gastropancreaticae:** Hepatik ve sol gastrik atarda-

marları saran periton kıvrımı. **p. iridis:** İris kıvrımları. **p. palmar-tae:** Serviks uteriği döşeyen müköz zarın iki uzunluğuna kıvrımını. **p. recti:** bk. plicae transversales recti. **p. transversales recti:** Rektal mukuz zarın 3 ya da dört yatay hilal biçimli kıvrımları. **p. tubariae tubae uterinae:** Rahim borusu müköz zarının birçok uzunluğuna kıvrımından biri. **p. tunicae mucosae vesicae felleae:** Safra kesesi içine balpeteği görünümünü veren mukoza kıvrımları.

plicare (L): Katlamak.

plicatus, -a, -um: Paralel ve birkaç pli halinde katlanmış, kıvrımlı.

-plicis: bk. plex.

pluriglandularis, -e (L): Birden fazla salgıbezini tutan.

-pnea (Y): Solunum anlamı veren, belirli bir solunum türünü gösteren sonek.

pneo-: bk. -pnea.

pneum- (Y): Hava, rüzgâr, soluk, solunum, akciğer anlamları veren, belirli bir bölümde hava ya da gaz varlığını gösteren önek (pnömoni, dispne).

pneuma, -atis (Y): Üfleme, soluk, körükle basma.

pneuma-: bk. pneum-.

pneumat-: bk. pneum-.

pneumaticus, -e, -um, (Y): Havalı, hava içeren, solunumla ilgili.

pneumato-: bk. pneum-.

pneumatos (Y): Soluk, üflemiş, esmek, körükle basmak.

pneumaturia(Y): İdrarda hava (gaz) bulunuşu; gazlı idrar yapma.

pneumo- (Y): Akciğer anlamı veren önek, aynı zamanda hava ya da solunumla ilgili anlamı verir.

pneumoderma(Y): Deri altında hava (gaz) birikmesi.

pneumogastricus, -a, -um (Y): Akciğer ve mide ile ilgili.

pneumon (Y): Akciğer.

pneumon-: bk. pneumo-.

pneumono-: bk. pneumo-.

pneumothorax, -acis (Y): Akciğerlerin yırtılmasıyla plevra boşluğunda hava toplanması; sıringayla plevra boşluğuna hava verilmesi. **p. simplex:** Sağlıkla bir kişide nedeni belirlemeyen pnömotoraks.

pno- (Y): Soluk, solunum anlamı veren önek.

pnoe, -es (Y): Soluk, soluk alma; soluma.

-pnoea: bk. -pnea.

pnoia (Y): Nefes, soluk.

poculum (L): Çukur kap. **p. diogenis:** Avuç içi çukuru.

pod- (Y): Ayak, ayaklı anlamı veren, ayağın durumu ya da biçimlenmesiyle ilgili özel bir durumu gösteren önek.

-pode: Ayak anlamı veren sonek.

-podia: bk. pod-.

podium, -i (Y): Ayak.

podo-: bk. pod-.

pogonion (Y): Çene ucu.

poli- (Y): Gri, boz, beynin ve sinir sisteminin bozmadde ile ilgili anlam veren önek.

poli lienalis inferior et superior: Dalak üst ve alt kutupları.

poli renalis inferior et superior:

Böbrek yukarı ve aşağı kutupları.

polio- (Y): Gri, boz anlamı veren önek.

poliodystrophia, -ae (Y): Bozmadde bozukluğu.

poliomyelon, -i (Y): Bozmadde.

polios (Y): Boz, gri, bozmadde.

pollex, -icis (L): El baş parmağı.

p. extensus: Baş parmağın geriye doğru bükülüğü. **p. flexus:** Baş parmağın fleksiyon deformitesi.

pollix pedis: Ayak baş parmağı. **p. valgus:** Baş parmağın diğer parmaklara doğru bükülüğü.

p. varus: Baş parmağın dışa doğru bükülüğü.

polus, -i (L): Yuvarlak bir oluşumun merkezden en uzak alt ya da üst ucu, kutup; dışbükey bir yüzeyin en yüksek noktası.

poly- (Y): Çok, çok sayıda, çok fazla, bir çok bölümü etkileyen, farklı kaynak, orijin ya da tipten gelişen ya da bunlarla ilişkili anlamları veren önek.

polycephalus, -a, -um: Çok başlı, çok başçığı olan.

polydactilia, -ae (Y): Çok parmaklı.

polydactylus, -a, -um: Çok parmaklı.

polymorphismus, -i (Y): Çok biçimlilik.

polymorphus, -a, -um (Y): Bir kaç değişik şekilde bulunan, çok biçimli. **p. layer:** Beyin korteksinin altıncı katmanı.

polythelia, -ae(Y): Meme dokusunda ya da vücudun diğer bölgelerinde birden fazla meme başı bulunuşu.

pomum, -i(L): Meyve, elma, ağaç meyvesi, **p. Adami:** Adem elması.

pons, -tis (L): Köprü; herhangi bir boşluk ya da oluşum içinden geçerek bir köprü oluşturan doku, bir organ ya da oluşumun iki parçasını birbirine bağlayan doku parçası; beyinle bulbus (soğancık) arasında bulunan santral sinir sistemi parçası. **p. cerebelli:** Beyin kökü ön yüzünde beyin sapı ile orta beyin ve medulla oblangata arasındaki sinir hücreleri ve liflerinin oluşturduğu kitle. **p. hepatis:** bk. ponticulus hepatis. **p. varolii:** Beyin sapının önyüz tarafında yuvarlak kabartı, pons.

pont- (Y): Deniz(Karadeniz), pons, köprü anlamları veren önek.

pontibrachium: Orta beyin sapı.

pontinus, a, -um: Köprü ile ilgili.

ponto-: Pons anlamı veren önek.

pontocerebellaris, -e: Pons ve cerebellumla ilgili.

poples, itis (L): Diz ardı, dizin arkasındaki çukur.

popliteus, -a, -um (L): Diz ardıyla ilgili; popliteus kasıyla ilgili. **p. muscle:** Popliteal çukurun tabanında bulunan üçgen biçimindeki kas, femurun yan kondilinden tibia arka yüzü üst kısmına uzanır. Tibianın içyana bükülüşünü sağlar ve diz fleksiyonuna yardımcı olur.

porion, -i(L): Dış kulak yolunun üst sınırının orta noktası; orbital deliğin alt sınırındaki bir nokta ile birlikte Frankfort yatay

düzlemini tanımlamak amacıyla kullanılır.

poro- (L): Por, kanal, delik anlamları veren önek.

poros (L): Geçit, sığ geçit; tüf, sünger taşı.

porta, -ae (L): Kapı, kent kapısı; taşınmak, almak, nakletmek; bazı organlarda damar ve sinirlerin giriş çıkış yeri. **p. hepatis:** Karaciğerin viseral yüzünde kaudat ve kuadrat loblar arasındaki transvers yarık. **p. lienis:** Dalağın gastrik yüzünde bulunan bir yarık, splenik damar ve sinirler geçer. **p. pulmonis:** Akciğerin mediyan yüzünde kama biçimli çöküntü, bronşlar, damar ve sinirler girer. **p. renis:** bk. hilum renalis.

portio, -onis (L): Parça, bölüm. **p. intermedia:** Dil ön üçte ikisinin duyusunu taşıyan fasiyal sinir kökü. **p. major nervi trigemini:** Trigeminal sinirin duyusal kökü. **p. minor nervi trigemini:** Trigeminal sinirin motor kökü. **p. supravaginalis:** Serviksin supravajinal bölümü. **p. supravaginalis cervicis:** bk. portio supravaginalis. **p. vaginalis:** Serviksin vajen içindeki bölümü. **p. vaginalis cervicis:** bk. portio vaginalis.

porus, -i, (L): Açıklık, yol, geçit, delik, ağız; tüf, sünger taşı. **p. acusticus externus:** Dış kulak yolunun yan açıklığı. **p. acusticus internus:** İç kulak yolunun orta açıklığı. **p. crotaphytico-**

buccinatorius: Sfenoid kemikte trigeminal sinirin motor bölümünün geçtiği delik. **p. gustomatorius:** Tat tomurcuğundaki delikçik. **p. opticus:** Optik sinirin göze girdiği noktadaki sklera açıklığı. **p. sudoriferus:** Ter bezlerinin deri yüzeyindeki ağızları.

positio, -onis(L): Durum.

posito, - onis: Durum, yer, sıra, düzen; koymak, yerleştirmek.

post (L): Arka, arkasında; arkası. **p. cibum (L.):** Yemekten sonra; tok karnına. **p. mediastinal:** Mediasten arkasında. **p. mortem:** Ölüm sonrasında oluşan, ölümden sonra; otopsi. **p. natal:** Doğumdan hemen sonraki dönem, doğum olduktan sonra oluşan. **p. partum:** Doğum sonrası.

post-: Sonra, - den sonra, sonraki, arka, arkadan gelen, arkasında olan, sırada bir sonraki, sırada sonradan gelen, sonra gelen, (belirli bir olayı) izleyen; sonu, sonrası, arkası, arkasında anlamları veren önek.

posterior, -ius: Sırt, arka, arkaya doğru (bacakta aynı değil), daha sonra; arkada, geride bulunan, sonra, daha geç.

posterolateralis, -e: Arka-yan, arka-dışta olan.

posteromedialis, -e: Arka iç yan, arka iç yanda bulunan.

posterus, -a, -um: Arka, arkadaki.

postganglionicus, -a, -um: Gangliyondan sonrasında ilgili.

posthion, -i (Y): Sünnet derisi.

posticus, - a, -um (L): Arkada bulunan; arka, geri, geride.

postsulcalis, -e: Oluğun ardı ile ilgili, oluk sonrasında ilgili.

postura, -ae(L): Duruş, vücudun duruşu, postür.

postural: Vücudun duruş şekli ile ilgili; duruşa bağlı.

pous (Y): Ayak.

prae-(L): Önce, önde, önden, önceden anlamları veren önek.

praecentralis, - e: Merkezi oluşumun önünde bulunan.

praecordium, -ii (L): Kalp önü.

praecuneus, -i: Ön kama, kuneus'un önünde: Bulunan.

praedispositio, -onis (L): Yatkın oluş.

praemolaris, -e: Molarların önünde bulunan.

praeparatio, -onis: Hazırlama; ön çalışma; anatomide diseksiyon.

praepatellaris, -e: Dizkapağı önünde bulunan.

praeputium, -i(L): Sünnet derisi.

praepyloricus, -a, -um: Pilor önünde bulunan.

praesens, -entis (L): El altında, görünürde, bulunan, hazır olan, bizzat.

praeter: -den başka, dışında.

praetrachealis, -e: Soluk borusu önünde olan.

pre-(L): Önce, önünde, sırada önde gelen, -den önce anlamları veren önek.

preaorticus, -a, -um: Aorta önüyle ilgili.

precaecalis, -e: Körbağırsağın önüyle ilgili.

precapillaris, --e (L): Kılcal damar öncesi.

precavalis, -e: Vena kavanın önüyle ilgili.

precentralis, -e: Merkezin önüyle ilgili.

prechiasmaticus, -a, -um: Kiyezma önüyle ilgili, kiyezmadan önde.

precunealis, -e: Kuneus önüyle ilgili, kuneustan önde.

precuneus, -i: Kuneustan önce.

preganglionicus, -a, -um: Gangliyon öncesiyle ilgili.

prelaminaris, -e: Lamina önüyle ilgili.

prelaryngealis, -e: Gırtlak önüyle ilgili.

premolaris, -e(L): Küçük azya ait, premolar.

prenaris (L): Burun deliği.

preopticus, -a, -um: Nervus opticusun önüyle ilgili, chiasma opticusun önüyle ilgili.

preputialis, -e: Erkekte sünnet derisi, kadında klitoris uç derisi.

preputium, -i (L): Sünnet derisi. **p. clitoridis:** Klitoris uç derisi ile ilgili.

prepyloric: Pilor önünde.

prepyloricus, -a, -um: Pilorun önüyle ilgili.

pressor, -oris: Sıkıştırıcı; kan basıncını yükseltici ilaç.

presternalis, -e: Sternum önüyle ilgili.

presternum: Sternumun üst parçası, manibrium sterni.

prevertebralis, -e: Omurga önüyle ilgili, omurga önüne ait, prevertebral.

prevesicalis, -e: Kese önüyle ilgili.

prevesicularis, -e: Kesecik önüyle ilgili, kesecik önüne ilişkin.

priapismus (Y): Penisin sürekli sert olmasıyla belirgin ağrılı durum.

priapismus (L): Penisin sürekli sert olmasıyla belirgin ağrılı durum.

priapus (L): Erkek cinsel organı; kamış; penis.

princeps, -ipis(L): Başlıca, birinci, esas, ana, birinci sırada; en önde olan, en başta gelen.

pro- (L, Y): İçin, -e, -den dolayı, -e karşı, uğruna, önce, önüne, öne doğru, - den önce, dışarıya anlamları veren önek.

pro (L, Y): Önde, önce, önünde.

procerus, -a-um: Uzun, silindirik, zayıf, nazenin. **p. muscle:** bk. musculus procerus.

processus, -us (L): İleri çıkma, öne çıkma, ilerleme; çıkıntı, dışarı doğru büyüme. **p. accessori-**

us: Lomber omurların transvers uzantıkarının tabanının arkasında bulunan küçük apofiz. **p. al-**

veolaris: Mandibula ve maksillanın dişleri destekleyen bölümü.

p. anterior mallei: Çekiç kemiği boynunda petrotimpanik yarığa doğru uzanan çıkıntı. **p. articu-**

laris: Arkus vertebranın her iki tarafında küçük yassı uzantıların her biri. **p. articularis superi-**

or ossis sacri: Sakrumun her iki tarafında beşinci lomber omurun inferior artiküler uzantılarına karşılık gelen geniş uzantıları.

p. ascendens: Oğulcukta pterigokaudat kırıkdağın sfenoid ke-

miğin büyük kanadını oluşturan yukarı doğru uzantısı. **p. brevis:** Manibrium malleinin tabanındaki kısa uzantı. **p. calcaneus ossis cuboidei:** Küboid kemiğin plantar yzünden arkaya uzanan uzantı. **p. caudatus:** Karaciğerin kaudat ve sağ loplarını porta hepatis bağlayan karaciğer uzantısı. **p. ciliaris:** Silyer cismin iç yüzündeki ışımsal pigmente kabartılar. **p. clinoides:** Sfénoid kemiğin üç çift kemik çıkıntısından biri. **p. cochleariformis:** Tensor timpani kası için makara görevi gören angular çıkıntı. **p. condylaris:** Mandibular ramusun eklem uzantısı. **p. coracoides:** Skapula boynunun glenoid boşluğa asılan uzun eğri uzantısı. **p. coronoideus:** Kemiklerin sivri üçgen uzantıları; mandibula kolunun ön üçgensiz uzantısı. **p. costalis:** Lomber omurun transvers uzantısından yana uzanan apofiz. **p. ethmoidalis:** Etmoidin unsinat uzantısıyla eklem yapan alt konka uzantısı. **p. falciformis:** Sakritübero ligamentin iç kenarının iskiyum ramusuna uzantısı. **p. ferreini:** bk. pars radiata lobuli corticalis renis. **p. frontalis maxillae:** Maksilla gövdesinin frontal kemikle eklem yapan yukarı uzantısı. **p. frontalis ossis zygomatici:** Zigomatik kemiğin frontal kemik ve sfénoid kemiğin büyük kanadı ile eklem yapn uzantısı. **p. gracilis:** Çekiç kemiği

boynundan petrotimpanik yarığs uzanan çıkıntı. **p. intrajugularis:** Oksipital ve temporal kemiklerde jugular çentigin ortasından uzanan küçük sivri uzantı. **p. jugularis:** Oksipital kemik kondilinin arkasından uzanan kısa çıkıntı. **p. lacrimalis:** İnferior konkanın lakrimal kemikle eklem yapan uzantısı. **p. lateralis mallei:** Çekiç kemiği sapının tabanından çıkan kısa uzantı. **p. lateralis tali:** Talusun dışyanından çıkan uzantı. **p. lateralis tuberis calcanei:** Kalkaneusun arka bölümünün dışyan uzantısı. **p. lenticularis incudis:** Örs kemiğinin üzengi kemiği ile eklem yapan uzantısı. **p. mamillaris:** 12. Torasik omur ve lomber omurların üst eklem uzantılarının dorsal kenarındaki tüberkül. **p. mastoideus:** Temporal kemiğin petroz bölümünün meme ucuna benzer uzantısı. **p. maxillaris:** İnferior konka üst kenarının maksilla ile eklem yapan uzantısı. **p. medialis tuberis calcanei:** Kalkaneusun arkasında orta çıkıntı. **p. muscularis cartilaginis arytenoidei:** Aritenoid kırdağın arka krikoaritenoid kaslara bağlantı yeri oluşturan küt dışyan uzantısı. **p. orbitalis:** Palatin kemiğin maksilla, etmoid ve sfénoid kemiklerle eklem yapn uzantısı. **p. palatinus:** Oğulcukta ikincil damagı oluşturan içyan raflar. **p. pillaris:** Karaciğer kaudat lobu-

nun sol alt köşesi. **p. paramastoidaeus:** Oksipital kemiğin jugular uzantısının nadiren görülen bir uzantısı. **p. posterior cartilaginis septi nasi:** Etmoid dikey plağı ile vomer arasındaki septal kıkırdak uzantısı. **p. posterior tali:** Talusun içyan ve dışyan tüberkülleri bulunduran uzantısı. **p. pterygoideus:** Sfenoïd kemik gövdesi ve büyük kanadının birleşim yerinden aşağı uzanan uzun uzantı. **p. pterygospinosus:** Sfenoïd kemiğin dışyan pterigoid plağının arka kenarından uzanan sivri uzantı. **p. pyramidalis:** Palatin kemiğin vertikal ve yatay plakların oluşturduğu açıdan dışyan ve arkaya uzanan bölümü. **p. ravii:** bk. processus anterior mallei. **p. retromandibularis:** Parotis bezinin mandibula arkasındaki bölümü. **p. retromandibularis glandulae parotidis:** bk. processus retromandibularis. **p. sphenoidalis:** Palatin kemik vertikal plağının iki uzantısından küçük ve arkada olanı. **p. sphenoidalis cartilaginis septi nasi:** bk. processus posterior cartilaginis septi nasi. **p. spinosus:** Sfenoïd kemiğin büyük kanadının arka aşağıya uzantısı. **p. styloideus ossis metacarpalis III:** 3. metakarpal kemiğin tabanını sırt dışyan köşesinden uzanan sivri uzantı. **p. styloideus ossis temporalis:** Petroz kemiğin içyüzünün tabanından aşağı öne uzanan silindir-

sel sivri uzantı. **p. styloideus radii:** Radius distal uzantısının yanından çıkan kalın, sivri, elegendir uzantı. **p. styloideus ulnae:** Ulna başının içyan ve arka yüzündeki silindirseli sivri, elegendir uzantı. **p. supraepicondylaris humeri:** Nadiren humerusun ön içyan yüzünden çıkan bir uzantı. **p. temporalis:** Zigomatik kemiğin temporal kemiğin zigomatik uzantısı ile eklem yapan uzantısı. **p. transversus:** Omurga arkusunun iki yanında bağlanman kasa kaldıraç görevi yapan uzantısı. **p. trochleariformis:** bk. processus cochleariformis. **p. trochlearis:** bk. trochlea peronealis. **p. uncinatus ossis ethmoidalis:** Etmoid dolambacın içyan duvarındaki orak biçimli kemik uzantısı. **p. uncinatus pancreatis:** Pankreas başının üst mezenterik damarları saran bölümü. **p. vaginalis of peritoneum:** Oğulcukta peritoneal bir divertikül. **p. vaginalis ossis sphenoidalis:** Pterigoid uzantının içyan laminasından sfenoïd kemiğin gövdesinin altından içyana uzanan ince kemik lamina. **p. vaginalis peritonei:** bk. processus vaginalis of peritoneum. **p. vermiformis:** bk. vermiform appendix. **p. vocalis cartilaginis arytenoidei:** Aritenoid kıkırdagın ön kenarının alt ucunda ses tellerinin bağlantı yeri. **p. xiphoideus:** Göğüs kemiğinin ksifoid uzantısı. **p. zygomaticus maxillae:**

Maksillanın zigomatik kemikle eklem yapan uzantısı. **p. zygomatikus ossis frontalis**: Frontal kemiğin zigomatik kemikle eklem yapan uzantısı. **p. zygomatikus ossis temporalis**: Temporal kemiğin zigomatik kemikle birleşen ön uzantısı.

procidentia (L): Sarkma, aşağı düşme; bir organın normal yerinden aşağı sarkması. **p. recti**: Rektumun anüsten sarkması. **p. uteri**: bk. descensus uteri.

proct- (Y): Anüs anlamı veren, rektumla ilişki gösteren önek.

procto-: bk. proct-.

proctodeum, -i (Y): Oğulcukta ilkel anüs.

proctologia, -ae (Y): Proktoloji, rektum ve anüs hastalıklarını konu edinen hekimlik alanı.

proctos, -i (Y): Rektum, anüs, son bağırsak.

procumbens, -ntis: Öne yatık, yere yatık, yerde sürünücü.

profunda (L): Derin; derinde bulunan.

profundus, -a, -um (L): Derin, derinde.

progaster (Y): İlkel bağırsak, oğulcukta bağırsak öncüsü oluşum.

progenia, -ae (Y): Çene ucunun öne çıkık oluşu.

progenie, (Y): Alt çenenin öne doğru çıkıntılı oluşu.

proglossis (Y): Dil ucu.

proglottid (Y): bk. proglottis.

proglottis (Y): Dil ucu; tenyanın serbest segmentlerinden herhangi biri.

prognathia, -ae (Y): Çenenin öne doğru çıkıntılı oluşu.

prognathismus, -ia, -ae: Özellikle üst ya da alt çenesi öne doğru çıkık olan.

progressivus, -a, -um (L): İlerici, ilerleyen.

projectio, -onis(L): Bir organın gövde duvarı üzerine iz düşümü.

proktos, -i (Y): bk. proctos.

prolabium: Üst dudakta kabarık orta bölüm, ortadaki hafif üst dudak kabarıklığı.

prolapsus, -us (L): Öne kayma; öne, dışarıya kayma; bir organın aşağı doğru yer değiştirmesi, satkma. **p. ani**: Anüs mukozasının sarkması; anüsün sarkması. **p. recti**: Rektumun sarkması; rektum mukozasının sarkması.

p. uteri: Pelvik tabanın gevşekliği nedeniyle rahimnin sarkması.

prolongatus, -a, -um: Uzatılmış.

prominens, -tis: Önde olan; sivrilmiş; seçkin, belirgin.

prominens, -entis (L): Belirgin, çıkık, çıkıntı yapmak, uzanmak.

prominentia, -ae (L): Öne doğru olan çıkıntı. **p. canalis facialis**: Fasiyal kanalın timpanik boşluğun içyan duvarında yaptığı kabarıklık. **p. laryngea**: Tiroit kıkırdığının iki laminasının birleşim yerinde oluşan açının neden olduğu deri altı kabarıklık. **p. mallearis**: Çekiç kemiği dışyan uzantısının stria mallearisin üst ucunda oluşturduğu küçük kabarıklık. **p. mallearis membranae tympani**: Çekiç kemiğinin yan çıkıntı-

- sının kulak zarında yaptığı kabarıklık. **p. spiralis**: Kohlea spiral ligamentinin uzantısı. **p. styloidea**: Timpanik boşluğun arka duvarındaki yuvarlak eminens.
- promontoria (L)**: Tümsekler, kabarıklıklar, çıkıntılar.
- promontorium, -ii (L)**: Tepe, çıkıntı, kabarıklık, promontoryum. **p. cavi tympani**: Orta kulak dolambaç duvarındaki yuvarlak kabarıklık. **p. cavitatis tympanicae**: bk. promontorium cavi tympani. **p. ossis sacri**: Sakrum tabanının en belirgin ön kabartısı. **p. tympani**: bk. promontorium cavi tympani.
- promptus, -a, -um**: Hazır.
- pronatio, -onis**: Dönme, el bileğinin içe dönmesi, döndürme, içe döndürme, iç yana döndürme.
- pronatio pedis**: Ayak sırtını ve dış kenarını yukarı öne getirmek.
- pronator, -oris(L)**: İç yana döndüren, içe döndüren, pronator, döndüren kas, el bileğini içe döndüren kas; pronasyon hareketi yaptıran kas, el ayakları aşağı bakacak biçimde ön kolu büken kaslar. **p. quadratus**: bk. musculus pronator quadratus. **p. reflex**: Ulna stiloid çıkıntısına vurulduğunda elde pronasyon ve addüksiyon. **p. ridge**: Ulnanın ön yüzünde eğri kabartı. **p. teres**: bk. musculus pronator teres.
- pronephros, -i, (Y)**: Böbreğin ilkel gelişme evrelerinden biri.
- pronus, a, -um**: Üst yüzü aşağıya dönmüş şekilde.
- proplexus**: Beyin yan karıncıklarının koroid pleksusları.
- propositus, -a, -um (L)**: Öne konmuş, öne sürülmüş.
- proprioceptivus, -a, -um**: Derin duyu ile ilgili.
- proptosis (Y)**: Öne doğru itilmiş olma; öne doğru çıkma. **ocular p.**: bk. exophthalmos.
- pros- (Y)**: -e doğru, yayına, yanında, ön, önde, yakın, üstelik anlamları veren önek.
- prosencephalicus, -a, -um (Y)**: Prozansefalonla ilgili, önbeyinle ilgili.
- prosencephalon, -i (Y)**: Ön beyin; oğulcukta ön beyin taslağı.
- proso- (Y)**: bk. pros-
- prosoencephalon (Y)**: Önbeyin.
- prosop- (Y)**: Yüz, surat, çehre, sima anlamı veren önek.
- prosopo-**: bk. prosop-
- prosopon (Y)**: Yüz, surat, çehre.
- prosopus(Y)**: Yüz, çehre.
- prostata, -ae (Y)**: Önde olan, önde duran; prostat bezi.
- prostaticus, -a, -um (Y)**: Prostatla ilgili.
- prosthion, -i (Y)**: Arcus alveolaris superiorun ön ucunda bulunan antropometrik nokta.
- prostho- (Y)**: Yatkın.
- prot- (Y)**: Önde, ön tarafta, önde, önce, öncü, ilk, birinci, başta olan anlamları veren önek.
- protectio, -onis (L)**: Örtme, üstünü örtme, örtü.
- proto- (Y)**: Önde, ön tarafta, önde, önce, öncü, ilk, birinci, başta olan anlamları veren önek.

protoblast (Y): Oğulcuk hücresi.
protodiastolicus, -a, -um (Y): Diyastol öncesi.
protractus, -a, -um: Uzatılmış.
protuberentia, -ae (L): Yumru biçiminde olan çıkıntı, kabartı.
p. laryngea: Gırtlakta tiroit kırkırdak kabarıklığı. **p. mentalis:** Çenenin öne doğru çıkıklığı. **p. occipitalis externa:** Oksipital kemiğin skuamöz bölümünün dış yüzeyinin ortasındaki dışa çıkık bölüm. **p. occipitalis interna:** Oksipital kemiğin iç yüzündeki çıkıntı yapan bölüm.
proximal (L): Gövdeye yakın, merkeze yakın.
proximalis, -e(L): Vücut ortasına ya da merkezdeki organa daha yakın olan, gövdeye yakın, merkeze yakın durumda olan.
proximo-: Proksimal, en yakın anlamları veren önek.
proximus, -a, -um(L): En yakın, en yakında bulunan; bir sonra gelen.
pseud- (Y): Sahte, bir hastalık ya da durumu aldatıcı biçimde andırma, yalancı, yanlış, aldatıcı anlamları veren önek.
pseudo-: bk. pseud-.
psoas, -ae (Y): Bel. **p. abscess:** Psoas kası apsesi. **p. major:** bk. musculus psoas major. **p. margin:** Röntgende psoas kası gölgesinin dışyan kenarı. **p. minor muscle:** bk. musculus psoas minor.
psodymus (Y): Belden yapışık ikizler.

psoia (Y): Böğür, bel.
pter- (Y): bk. pterygo-
pterion, -i (Y): Temporal, yankafa, frontal ve sfenoid kemiklerin birleştiği nokta.
pterygium (Y): Göz yüzeyine doğru korneadan yelpaze biçiminde yüzeysel damar dokusu uzantıları; iki bölümü birleştiren deri kanadı. **p. colli:** Akromiyondan mastoide uzanan doğmalık genellikle ikiyanlı boyun şeritleri. **p. unguis:** Tırnak derisinin tırnak yüzüne perde gibi yayılması.
pterygo- (Y): Kanat, kanat biçiminde, kanatsız çıkıntı anlamları veren önek.
pterygoides, -is: Kanada benzer.
pterygoideus, -a, -um(Y): Kanat biçiminde, kanat biçimindeki parçayla ilgili, kanatsız, pterigoid.
pterygomandibularis, -e: Kanatsız çıkıntı ve mandibula ile ilgili.
pterygomaxillaris, -e: Kanatsız çıkıntı ve maksilla ile ilgili.
pterygomeningeus, -a, -um (Y): Kanatsız çıkıntı ve meninksle ilgili.
pterygopalatinus, -a, -um: Kanatsız çıkıntı ve damakla ilgili.
pterygospinalis, -e: Kanatsız çıkıntı ve spinayla ilgili.
pterygospinosus, -a, -um: Kanatsız çıkıntı ve spinayla ilgili.
pteryx, cis (Y): Kanat.
-ptosis (Y): Düşme, sarkma, aşağı kayma anlamları veren sonek.
ptosis, -is (Y): Sarkma, düşme, aşağı inme, bir organın ya da bir bölümünün normal yerinden ayrıl-

larak daha aşağı inmesi; üst göz kapağının aşağı sarkması. **p. adiposa:** bk. blepharochalasis. **p. sympathetica:** Horner sendromu. **visceral p.:** bk. visceroptosis.

ptyal- (Y): Tükürük anlamı veren, tükürük bezleri ile ilgi gösteren önek.

ptyalo-: bk. ptyal-.

ptyalon (Y): Tükürük.

ptyasma (Y): Tükürük.

pubes, -is (L): Pubis bölgesi, bu bölgedeki kıllar; pubisin çoğulu; ergenlik dönemine ulaşmış; büyüme; gövde ve yapıları örten ince tüyler.

pubicus, -a, -um(L): Pubisle ilgili, pubise ait, etek.

pubis, -is (L): Pubis, çatı, çatı kemiği.

pubo-: Pubis anlamı veren önek.

pubococcygeus, -a, -um: Pubis ve koksiksle ilgili.

pubofemoralis, -e: Pubis ve femur ile ilgili.

puboprotaticus, -a, -um: Pubis ve prostatla ilgili.

puborectalis, -e: Pubis ve rektum ile ilgili.

pubovaginalis, -e: Pubis ve vajenle ilgili.

pubovesicalis, -e: Pubis ve mesaneyle ilgili.

pudendalis, -e(L): Cinsel organlar çevresine ait, pubis ile ilgili.

pudendum, -i (L): Dış cinsel organlar; cinsel organlar çevresi. **p. muliebree:** bk. pudendum femininum. **p. femininum:** Büyük ve

küçük dudaklar, mons pubis, klitoris, himen ve perineden oluşan kadın dış cinsel organları.

pudendus, -a, -um(L): Utanmayla ilgili, pubis ile ilgili.

pulmo-, -onis(L): Akciğerlerle ilgili anlam veren önek.

pulmon-: Akciğer.

pulmonalis, -e(L): Akciğerle ilgili, akciğere ait.

pulmonis (L): Akciğer.

pulpa, -ae (L): Etili mezokarp, bir organın yumuşak kısmı, öz, pulpa; galenikte lâpa, bulamaç. **p. dentis:** bk. dental pulp. **p. dentis:** bk. dental pulp. **p. dentis:** Dişin yumuşak iç kısmı. **p. lienis:** bk. splenic pulp. **p. lienis:** bk. splenic pulp. **p. splenica:** bk. splenic pulp.

pulparis, -e: Pulpayla ilgili.

pulposus, -a, -um(L): Öz, özlü, yumuşak, pulpası olan, pulpa biçiminde, etli.

pulsatio, -onis(L): Nabız, atardamarlarda kalbin atışını hissetme.

pulsus, -us(L): Nabız; darbe.

pulvinar, -aris: Yastık, minder, talamusun arka ucundaki küçük bademi andıran iç yan bölgesi, colliculus superioru kısmen örter.

pulvinaris, -e(L): Nuclei pulvinarresle ilgili, pulvinarla ilgili.

pulvinatus, -a, -um(L): Yastık biçiminde.

puncticulum (L): Noktacık.

punctum, -i: Nokta, nokta biçimindeki küçük bölge. **p. caecum:** Retina üzerindeki kör

nokta. **p. coxale:** İleal kristada en yüksek nokta. **p. dolorosum:** Sinir uzanımında bastırmakla nöralji oluşan değişik noktalar. **p. lacrimale:** Göz yaşı kanalının göz kapağı kenarına açıldığı küçük delik. **p. luteum:** bk. macula lutea. **p. ossificationis:** bk. centre of ossification. **p. ossificationis primarium:** bk. primary centre of ossification. **p. ossificationis secundarium:** bk. secondary centre of ossification. **p. proximum:** bk. near point. **p. remotum:** bk. far point. **p. vasculosum:** Beyin kesitlerinde atardamar dalcıklarının kesilmesine bağlı noktacıklar.

punctura (L): İğne ile girme, delme; delici araç yarası.

punctus (L): Delik delme, delme, iğneleme, iğnelenme.

pupilla, -ae (L): Göz bebeği, bebek.

pupillaris, -e: Göz bebeğine ait, gözbebeğine ait.

putamen, -inis (L): Kabuk, atık, yonga, nukleus lentiformisin koyu renkli dışyan bölümü.

pyel- (Y): Pelvis, musluk anlamı veren önek, böbrek çanağı ile ilgili anlamı veren önek.

pyelo-: bk. pyel-.

pyelos(Y): Oyuk, küvet, böbrek çanağı.

pygidion (Y): Dar kalça.

pygo- (Y): Kaba etlerle ilişkili anlam veren önek.

pykn-: bk. pykno-.

pykno-: Kalın, yoğun, tıknaz, koyu anlamı veren önek.

pyl- (Y): Portal venle ilişki gösteren önek, kapı anlamı veren önek.

pyle-: bk. pyl-.

pyleros (Y): Kapı, giriş.

pyloricus, -a, -um (Y): Pilorla ilgili.

pyloro-: Pilor, kapı, kapıcı anlamları veren önek.

pylorus, -i, (Y): Midenin çıkış kapısı, kapıcı, mide kapısı.

pyo-: bk. py-.

pyrames, -idum (Y): Piramitler, piramidal yollar.

pyramidalis, -e (Y): Piramitle ilgili, piramit biçiminde, piramit biçimindeki yapılarla ilgili.

pyramis, -idis, (Y): Piramit. **p. medullae oblongatae:** Medulla oblongatanın önyüz tarafında uzunluğuna beyaz kabarıklık. **p. renalis:** Böbrek uzunluğuna kesitinde görülen piramit kitlelerden herhangi biri. **p. tympani:** bk. eminentia pyramidalis. **p. vermis:** Beyincik alt vermisinin tüber ve uvula arasındaki bölümü. **p. vestibuli:** Vestibüler piramit.

Q

quadr (i)-: Dört; dört katı, bi- ve tri- önekleri ile yapılan kelimelere benzer sözcükler, quadr- öneki ile de yapılır.

quadr-: Dört anlamı veren önek.

quadrangular: Dört köşeli. **q. cartilage:** bk. cartilago septi nasi. **q. lobule:** bk. lobulus quadrangularis. **q. membrane:** bk. membrana quadrangularis. **q. space:** bk. quadrilateral space.

quadrans, -antis (L): Bir çeyreklik daire bölümü, dörtte birlik bölüm, bir şeyin dörtte birlik bölümü, çeyrek.

quadrant (L): Kadran, dörtte birlik daire, dikey ya da anatomik varsayımsal çizgilerle bölünmüş olan herhangi bir anatomik bölgenin söz konusu çizgilerle ayrılmış her bir bölümü.

quadrante: Kare. **q. ligament:** bk. ligamentum quadratum. **q. lobe:** bk. quadrangular lobule. **q. lobule:** bk. lobulus quadrangularis. **q. muscle of loins:** bk. musculus

quadratus lumborum. **q. muscle of sole:** bk. musculus flexor accessorius. **q. muscle of thigh:** bk. musculus quadratus femoris. **q. muscle of upper lip:** bk. musculus quadratus labii superioris. **q. muscle:** bk. musculus quadratus. **q. part of liver:** bk. pars quadrata hepatis. **q. pronator muscle:** bk. musculus pronator quadratus.

quadratus, -a, -um (L): Dört köşeli, dörtgen, kare biçimli, kare; dört yanlı. **q. femoris muscle:** bk. musculus quadratus femoris. **q. lumborum muscle:** bk. musculus quadratus lumborum. **q. lumborum:** bk. musculus quadratus lumborum. **q. muscle:** bk. musculus quadratus. **q. plantae:** bk. musculus flexor accessorius.

quadri-: bk. quadr-.

quadriceps, -itis(L): Dört başlı (kas). **q. femoris:** Musculus quadriceps femoris. **q. femoris muscle:** bk. musculus quadriceps femoris. **q. muscle of thigh:** bk.

musculus quadriceps femoris. **q. reflex:** bk. patellar reflex. **q. surae:** Tendo kalkaneus aracılığıyla kalkaneusa tutunan kas, gastroknemius ve soleus kaslarının iki başı.

quadricuspid: Dört küspidli diş, aynı zamanda aort kapağı anlamına da kullanılır. Aort kapağı için bu terimin kullanılışı sahıpl olduđu dört semilunar bölümü nedeniyledir.

quadrigeninal: Dört katlı, dört kat, dört bölümden oluşan. **q. bodies:** bk. corpora quadrigenina. **q. lamina:** bk. lamina tecti mesencephali. **q. plate:** bk. lamina tecti mesencephali. **q. pulse:** bk. pulsus quadrigeninus. **q. rhythm:** bk. quadrigeniny.

quadrigeninous: Dört kat, dörtlü, dört parçalı.

quadrigeninum: Kollükülüs süperior ya da inferior.

quadrigeninus, -a, -um(L): Dördüz, dört parçalı.

quadrigeniny: Dörtlü gruplar halinde kalp atımlarıyla belirgin bir aritmi.

quadrilateral: Dört kenarlı. **q. space:** Aksiller sinir, arka humeral sirkümfleks atardamar ve toplardamarların geçtiğı kas giriş yapısı.

quadrilateralis, -e (L): Dört kenarlı, dört yanlı.

quadrilobed: Dört loplu.

quadrilocular: Dört bölmeli, dört hücreli, dört odacıklı.

quinguecuspid: Beş küspidli, beş kabarıklığı olan.

quinguetubercular: Beş kabarıklığı olan.

R

rachi- (Y): Omurga, omurga ile ilişkili anlamı veren önek.

-rachidia-: bk. rachi-.

rachio-: bk. rachi-.

-rachy- (Y): Kısa anlamı veren önek.

radi-: Işın anlamı veren önek.

radiatio, -onis(L): Işık ışınları gibi yayılma, ışınlama, radyasyon. **r.**

acustica: İçyan genikülat cisimden beyin korteksinin transvers temporal girusuna uzanan lifler.

r. corporis callosi: Beyin yarıkürelerinin sentrum semiovaleleri içinde yayılan korpus kallozum lifleri. **r. optica:** Talamusun lateral genikülat cisminden görsel kortekse uzanan yoğun yelpaze biçiminde dağılan lifler. **r.**

pyramidalis: Korteksten piramide geçen kortikospinal lifler.

radiatus, -a, -um(L): Işımlı, ışın biçiminde, ışık saçan, ışıklı.

radicalis, -e(L): Kökü olmak.

radicans, -ntis: Kök meydana getiren.

radicatus, -a, -um: Köklü.

radices (L): Kökler. **r. craniales:** bk. pars vagalis nervi accessorii. **r. nervi trigemini:** Trigeminal sinir kökleri. **r. spinales nervi accessorii:** bk. radices spinales nervi accessorii.

radicifer, -a, -um: Kök taşıyan.

radicul-: bk. radiculo-.

radicula, -ae (L): İnce dal, küçük kök, kökçük.

radicularis, -e: Kökçüğe ait, kökçükle ilgili, radikuler.

radiculatus, -a, -um: Küçük köklü.

radii, -orum: Işınsal, ışınsal uzanım-
lı lifler. **r. lentis:** Merceğin arka ve ön yüzündeki 9-12 belirsiz çizgi.

radiocarpalis, -e: Radius ve karpusla ilgili.

radiocarpeus, -a, -um: bk. radiocarpalis.

radioulnaris, -e: Radius ve ulna ile ilgili.

radius, -i (L): Önkol kemiklerinden dışta (başparmak tarafında) olan, döner kemik, ışınlı; yarıçap, çap. **r. fixus:** Homiondan iniuna uzanan çizgi.

radix, -icis (L): Kök, herhangi bir yapının belirli bir yere tutunmasını sağlayan ve tutunduğu dokuda köklenmiş yapı. **r. anterior:** Spinal sinirin motor kökü. **r. anterior nervi spinalis:** Spinal sinirin motor kökü. **r. arcus vertebrae:** Omur gövdesinden laminaya uzanan vertebral arkus uzantısı. **r. brevis ganglii ciliaris:** bk. radix parasympathica ganglii ciliaris. **r. clinica:** Dışın gömülü kısmı. **r. cochlearis:** Sekizinci sinirin kohlear kökü. **r. dentis:** Diş kökü. **r. dorsalis:** Spinal sinirin duyuşal kökü. **r. dorsalis nervi spinalis:** Spinal sinirin duyuşal kökü. **r. facialis:** bk. nervus canalis pterygoidei. **r. inferior ansae cervicalis:** İkinci ve üçüncü servikal sinirlerden internal jugular venle birlikte öne aşağı inen lifler. **r. inferior nervi vestibulocochlearis:** VII. sinirin kohlear kökü. **r. lateralis nervi mediani:** Brakiyal pleksusun dışyan şeridinden çıkan median sinir bölümü. **r. lateralis tractus optici:** Optik traktusun lateral genikülat cisimde sonlanan en geniş arka sonu. **r. linguae:** Dil kökü. **r. longa ganglii ciliaris:** Silyer gangliyonun duyuşal kökü. **r. medialis nervi mediani:** Brakiyal pleksusun içyan şeridinden gelen median sinir bölümü. **r. medialis tractus optici:** Optik traktusun içyan kökü. **r. mesenterii:** İnce bağırsan mezenterinin çıkış yeri. **r. motoria:**

bk. ventral root. **r. motoria nervi spinalis:** Spinal sinirin motor kökü. **r. nasi:** Burun kökü. **r. nasociliaris:** Silyer gangliyonun duyuşal kökü. **r. nervi facialis:** Fasiyal motor nukleustan fasiyal kollikülusa uzanan lifler. **r. oculomotoria ganglii ciliaris:** Silyer gangliyonun parasempatik kökü. **r. parasympathica ganglii ciliaris:** Silyer gangliyona giden parasempatik pregtanglionik sinir liflerini destekleyen okülomotor sinir dalı. **r. penis:** Penis kökü. **r. pili:** Kıl kökü. **r. posterior:** Spinal sinirin duyuşal kökü. **r. posterior nervi spinalis:** Spinal sinirin duyuşal kökü. **r. pulmonis:** Hilumdan akciğere giren ve çıkan bütün yapılar. **r. sensitiva:** Duyuşal kök. **r. sensoria:** Spinal sinirin duyuşal kökü. **r. sensoria ganglii ciliaris:** Gözküresinde silyer gangliyondan nazosilyer sinirle trigeminal sinirin hücre gövdelerine uzanan duyuşal lifler. **r. sensoria ganglii pterygopalatini:** Maksiller sinirin gangliyonik dalları. **r. sensoria nervi spinalis:** Spinal sinirin duyuşal kökü. **r. sensoria nervi trigemini:** Trigeminal sinirin duyuşal kökü. **r. superior ansae cervicalis:** Birinci ve ikinci servikal sinirlerden çıkarak hipoglossal sinire katılan daha sonra ansa servikalisin alt köküne ulaşmak üzere dallanan lifler. **r. superior nervi vestibulocochlearis:** bk. radix vestibularis. **r. sympathi-**

ca ganglii ciliaris: bk. **r. unguis:** Tırnağın proksimal sonu, tırnak kökü. **r. ventralis:** Spinal sinirin motor kökü. **r. ventralis nervi spinalis:** Spinal sinirin motor kökü. **r. vestibularis:** Vestibülökohlear sinirin vestibüller kökü.

rami, -orum (L): Dallar, kollar. **r.**

ad pontem: Pontin arterler. **r. alveolares superiores anteriores nervi infraorbitalis:** Üst alveoler sinirin kesici, köpek, premolar ve birinci molar giden dalları. **r. alveolares superiores posteriores nervi maxillaris:** Süperior alveoler sinirlerin maksiler sinüs ve molar dişe giden dalları. **r. articulares:** Eklemlere dağılan damar dalları. **r. articulares arteriae descendentes genicularis:** Eklemlere dağılan damar dalları. **r. atriales:** Sağ ve sol kulakçıkta dağılan sağ koroner atardamar dallarıyla sol koroner atardamar sirkumfleks dalları. **r. auriculares anteriores arteriae temporalis superficialis:** Kulak kepçesi, kulak lobu ve dışkulak yolunda dağılan atardamar dalları. **r. bronchiales:** Torasik aortadan çıkan sol bronşiyal arterlerle sağda birinci aortik interkostal ya da üst sol bronşiyal arterler; bronş ve alt trakeayı beslerler. **r. bronchiales segmentorum:** Segmental bronşların dalları. **r. buccales nervi facialis:** Fasiyal sinirin mimik kaslarında dağılan dalları. **r. calcanei:** Kalkaneal arterler. **r.**

calcanei laterales nervi suralis:

Sural sinirin distal bacağıın arkası ve ayak proksimalinin dışyanına giden kutaneal dalları. **r. calcanei mediales nervi tibialis:** Tibial sinirin alt ve içyan topuğa giden deri dalları. **r. capsulae internae:** Ön koroid atardamarın kapsula interna dalları. **r. capsulae arteriae renalis:** Renal kapsüle giden renal atardamar dalları. **r. cardiaci cervicales inferiores nervi vagi:** Vagus sinirinin kardiyak pleksusa presinaptik parasempatik lifleri taşıyan oradan gelen refleks afferent lifleri alan en alt servikal dalları. **r. cardiaci cervicales superiores nervi vagi:** Vagus sinirinin kardiyak pleksusa presinaptik parasempatik lifler taşıyan oradan refleks afferent lifler alan en üst dalları. **r. cardiaci thoracici nervi vagi:** Vagus sinirinin kardiyak pleksusa presinaptik parasempatik lifler taşıyan ve oradan da refleks afferent lifler alan dalları. **r. caroticotympanici:** Karotis internanın petroz bölümünün timpanik boşluğu besleyen dalcıkları. **r. caudae nuclei caudati:** Kaudat nukleusun kaudal bölümünü besleyen ön koroid ve arka kominikan dalları. **r. caudati:** Portal toplardamarın sol dalının transvers kısmının karaciğere girmeden önce kaudat lobda dağılan dalları. **r. centrales anteromediales:** Ön kominikan atardamarın hipotalamusu kısmen

besleyen dalları. **r. choroidei:** Arka serebral atardamarın dış-yan karıncığın koroid pleksusunda dağılan dışyan arka koroid dalları. **r. coeliaci nervi vagi:** Arka vagal trunkusun çölyak pleksusa presinaptik parasempatik lifler götüren ve oradan visseral afferent lifler alan dalı. **r. communicantes ganglii submandibularis cum nervo lingu-ali:** Submandibular gangliyonun motor kökleri. **r. communicantes nervi auriculotemporalis cum nervo faciali:** Aurikülotemporal sinirden fasiyal sinire lifler taşıyan dallar. **r. communicantes nervi lingualis cum nervo hypoglosso:** Lingual sinirle hipoglossal sinirin hipoglossal kas üzerinde pleksus yapan dalları. **r. communicantes nervorum spinalium:** Torasik ve üst lomber spinal sinirlerin önyüz birincil dallarının başlangıç bölümünden çıkan sinirler. **r. corporis amygdaloidei:** Ön koroid atardamarın amigdaloid cisme giden dalları. **r. corporis geniculati lateralis:** Ön koroid atardamarın lateral genikülat cisme giden dalları. **r. cutanei anteriores nervi femoralis:** Femoral sinirin ön deri dalları. **r. cutanei anteriores pectoralis et abdominalis nervorum intercostalium:** T7-T11 spinal sinirlerin önyüz dalları; torakoabdominal sinirler. **r. cutanei cruris mediales nervi sapheni:** Safenöz

sinirin bacak içyan deri bölgesine giden dalları. **r. dentales:** Dişlere giden dallar. **r. dentales arteriae alveolaris inferioris:** İnferior alveoler atardamarın dental dalları. **r. dentales arteriae alveolaris superioris posterioris:** Arka üst alveoler atardamarın dental dalları. **r. dentales inferiores:** İnferior dental pleksusun alt dental dalları. **r. dentales inferiores plexus dentalis inferioris:** İnferior dental pleksustan alt çene dişlerinin köklerine giden dallar. **r. dentales superiores:** Üst dental pleksusun üst dental dalları. **r. dentales superiores plexus dentalis superioris:** Üst dental pleksustan üst çene diş köklerine giden dallar. **r. dorsales nervi ulnaris:** Ulnar sinirin el sırtı içyanına, küçük parmak proksimaline ve yüzük parmağı içyanına giden dalları. **r. dorsales arteriae intercostalis supremae:** 1. ve 2. Arka interkostal atardamarların süpreme interkostal atardamarın dalı olarak çıkan dalları. **r. dorsales arteriae subcostalis:** Subkostal atardamarın arka vertebral sütun, omurilik ve çevresine, sırtta T12-L1 düzeyine dağılan dalları. **r. dorsales linguae arteriae lingualis:** Lingual atardamarın arka üçte birine giden dalları. **r. duodenales arteriae pancreaticoduodenalis superioris:** Duodenumun birinci ve ikinci bölümlerinde dağılan ön ve arka süperior

pankreatikoduodenal atardamar dalları. **r. epiploicae:** Omentum majusa giden dallar. **r. fauciales nervi lingualis:** Lingual atardamarın farengeal dalları. **r. ganglii submandibularis:** Submandibular ve sublingual bezlere postsinaptik parasempatik lifler götüren submandibular gangliyon dalları. **r. ganglionares:** Maksiller sinirin gangliyonik dalları. **r. ganglionici nervi maxillaris:** Maksiller sinirin pterigopalatin fossadaki iki kısa duyusal dalı; pterigopalatin gangliyondan sinaps yapmadan geçer. **r. gastrici anteriores nervi vagi:** Vagusun ön gastrik dalları. **r. gastrici posteriores nervi vagi:** Vagusun arka gastrik dalları. **r. gingivales inferiores plexus dentalis inferioris:** İnferior dental pleksustan alt çene dişetine giden dallar. **r. gingivales superiores plexus dentalis superioris:** Üst dental plkesustan üst çene dişetine giden dallar. **r. glandulares:** Salgı bezlerine giden dallar. **r. glandulares arteriae facialis:** Fasiyal atardamarın submandibular beze giden dalları. **r. glandulares arteriae thyroideae inferioris:** İnferior tiroit atardamarın paratiroit bezlere giden dalları. **r. glandulares ganglii submandibularis:** Submandibüler gangliyonun submandibüler ve dilaltı salgı bezlerine postsinaptik parasempatik lifler götüren dalları. **r. globi**

pallidi: Ön koroid atardamarın globus pallidusa giden dalları. **r. hepatici nervi vagi:** Ön ve arka vagal trunkusun karaciğerde dağılan dalları. **r. inferiores nervi transversi cervicalis:** Transvers servikal sinirin boyun ön üçgeninin alt bölümünün deri bölgesine giden dalları. **r. inguinales arteriae pudendae externae:** Eksternal pudental atardamar ya da doprudan femoral atardamardan çıkarak deri ve deri altı dokusunu ve akkan düğümlerini besleyen dallar. **r. intercostales anteriores:** bk. rami intercostalis anteriores arteria thoracica interna. **r. intercostalis anteriores arteria thoracica interna:** İnterkostal aralıkların ön bölümlerini besleyen arterler. **r. interganglionares:** Sempatik trunkusun gangliyonlarını bağlayan dallar. **r. interventriculares septales:** Ön ve arka interventriküler atardamarların dalları. **r. isthmi faucium nervi lingualis:** Lingual sinirin farengeal istmusa giden dalları. **r. labiales anteriores arteriae pudendae externae:** Eksternal pudental atardamarın labium majusa giden dalları. **r. labiales inferiores nervi mentalis:** Mental sinirin alt dudağa giden dalları. **r. labiales posteriores arteriae pudendae internae:** Perinal atardamarın labium majusa giden dalları. **r. labiales superiores nervi infraorbitalis:** İnfraorbital sinirin üst dudağa

giden dalları. **r. laryngopharyngei ganglii cervicalis superioris:** Üst servikal gangliyondan farengeal pleksusa giden postgangliyonik sempatik lifler. **r. laterales:** Yan dallar. **r. laterales arteriarum centralium anterolateralium:** Öndişyan santral atardamarın dışyan dalları. **r. laterales r. sinistri venae portae hepatis:** Portal toplardamarın sol dalının yan dalı. **r. laterales ramorum dorsalium nervorum cervicalium/ thoracalium/ lumbalium/ sac:** Spinal sinirlerin dorsal birincil köklerinin yan dalı. **r. lienales arteriae lienalis:** Splenik atardamarın splenik dalları. **r. linguales:** Dile giden dallar. **r. linguales nervi glossopharyngei:** Glossofarengeal sinirin lingual dalı. **r. linguales nervi hypoglossi:** Hipoglossal sinirin lingual dalı. **r. linguales nervi lingualis:** Lingual sinirin lingual dalı. **r. malleolares laterales:** Peroneal atardamarın dışyan malleolar dalları. **r. malleolares mediales:** Arka tibial atardamarın içyan malleolar dalları. **r. mammarii:** Dışyan ve içyan meme dalları. **r. mammarii laterales:** Memenin dışyan bölümlerinde dağılan dallar. **r. mammarii laterales arteriae thoracicae lateralis:** Pektoral kasın dışyan kenarlarından meme ve meme bezlerinin yan taraflarına uzanan dışyan torasik atardamar dalları. **r. mammarii laterales nervo-**

rum intercostalium: Torasik spinal sinirlerin önyüz birincil dalının dışyan deri dalları. **r. mammarii laterales r. cutanei lateralis nervorum intercostalium:** Torasik spinal sinirlerin dışyan deri dallarının dışyan meme dalları. **r. mammarii laterales r. cutanei lateralis nervorum thoracorum:** T3-T6 spinal sinirlerin önyüz birincil ramuslarının dışyan deri dallarından çıkan dallar. **r. mammarii mediales:** Memenin içyan bölümlerinde dağılan dallar. **r. mammarii mediales r. cutanei anterioris nervorum intercostalium:** Torasik spinal sinirlerin önyüz birincil ramuslarının ön deri dallarının içyan meme dalları. **r. mammarii mediales r. cutanei anterioris ramorum ventralium nervorum thoracorum:** Torasik spinal sinirlerin önyüz birincil ramusunun ön deri dallarının içyan meme dalları. **r. mammarii mediales r. perforantis arteriae thoracicae internae:** İnternal torasik atardamarın perforan dallarının içyan meme dalları. **r. mastoidei arteriae auricularis posterioris:** Arka auriküler atardamarın stilomastoid dalının fasiyal kanal içinde bulunan ve mastoid sinüslere dağılan dalı. **r. mediales:** İçyan dallar. **r. mediales arteriarum centralium anterolateralium:** Öndişyan santral atardamarların median dalları. **r. mediales r. sinistri venae portae**

hepatis: Portal toplardamarın sol dalının içyan dalı. **r. medias-tinales:** Mediastene giden dallar. **r. mediastinales aortae thoraci-cae:** Arka mediasteninin plevra ve akkan düğümlerine giden çok sayıdaki küçük atardamar. **r. me-diastinales arteriae thoracicae internae:** Ön mediastinal yapı-lara giden küçük dalcıklar. **r. me-dullares laterales:** Arka alt sere-bellar atardamarın medulla ob-longatanın dışyanına giden dal-ları. **r. medullares mediales:** Arka alt serebellar atardamarın medulla oblongatanın içyan bö-lümüne giden dalları. **r. menin-gei:** Beyin ve omurilik zarlarına giden damar ve sinir dalları. **r. mentales nervi mentalis:** Mental sinirin çeneye giden ge-nel duyuşal dalları. **r. muscula-res:** Kaslara giden isimlendiril-memiş dallar. **r. nasales externi:** İnfracorbital ve nazosilyer sinirle-rin eksternal nazal dalları. **r. na-sales externi nervi ethmoidalis anterioris:** Nazosilyer sinirin dış nazal dalları. **r. nasales externi nervi infraorbitalis:** İnfracorbital sinirin eksterior nazal dalları. **r. nasales interni:** İnfracorbital ve nazosilyer sinirin internal nazal dalları. **r. nasales interni nervi ethmoidalis anterioris:** Nazo-silyer sinirin internal nazal dal-ları. **r. nasales interni nervi infra-orbitalis:** İnfracorbital sinirin in-terior nazal dalları. **r. nasales la-terales nervi ethmoidalis ante-**

rioris: Nazosilyer sinirin burun boşluğu duvarında dağılan dal-ları. **r. nasales mediales nervi eth-moidalis anterioris:** Nazosilyer sinirin burun septumunda dağı-lan dalları. **r. nasales posteriores inferiores nervi palatini majo-ris:** Büyük palatin sinirin burun boşluğunun arka alt dışyan duva-rına dağılan dalları. **r. nasales posteriores superiores laterales ganglii pterygopalatini:** Pteri-gopalatin gangliyonun burun boşluğu dışyan duvarının üst arka bölümünde dağılan dalları. **r. nasales posteriores superio-res mediales ganglii pterygopa-latini:** Nazopalatin sinirin arka üst nazal septuma giden dalı. **r. nucleorum hypothalamicorum:** Ön koroid atardamarın hipota-lamusa giden dalları. **r. occipita-les arteriae auricularis posteri-oris:** Arka auriküler atardamarın oksipital dalı. **r. occipitales arte-riae occipitis:** Oksipital atarda-marın oksipital dalı. **r. occipita-les nervi auricularis posterioris:** Arka auriküler sinirin yemek bo-rusu dalları. **r. oesophageales:** Özofagus giden dallar. **r. oe-sophageales aortae thoracicae:** Torasik aortadan doğrudan özo-fagus giden dallar. **r. oesopha-geales arteriae gastricae sinist-rae:** Sol gastrik arterin yemek borusu dalları. **r. oesophageales arteriae thyroideae inferioris:** İnferior tiroit atardamarın ye-mek borusu dalları. **r. oesopha-**

gei: Özofagusu giden dallar. **r. oesophagei nervi laryngei recurrentis:** Rekürrent larengeal sinirin solda özofagusun servikal ve üst torasik sağda ise servikal özofagusu giden dalları. **r. oesophagei nervi vagi:** Vagusun özofagusu giden dalları. **r. omentales:** Omentum majusa giden dallar. **r. palpebrales nervi infratrochlearis:** İnfratroklear sinirin alt ve üst gözkapaklarının içyanına giden dalları. **r. pancreatici:** Pankreasa giden dallar. **r. pancreatici arteriae pancreaticoduodenalis superioris:** Üst pankreatikoduodenal atardamarın pankreatik dalı. **r. pancreatici arteriae splenicae:** Splenik atardamarın pankreatik dalı. **r. parietales:** Yankafa kemiği ya da yan beyin lobuna giden dallar. **r. parotidei:** Yanak tükürük bezine giden dallar. **r. parotidei nervi auriculotemporalis:** Aurikülo-temporal sinirin parotis dalı. **r. parotidei venae facialis:** Fasiyal toplardamarın parotis dalı. **r. pectorales arteriae thoracoacromialis:** Torakoakromiyal atardamarın pektoralis major, minör, serrata anterior ve yetişkin kadında memenin üst bölümünü besleyen dalları. **r. pedunculares:** Arka serebral atardamarın serebral pedünküllere giden dalları. **r. pericardiaci aortae thoracicae:** Torasik aortanın perikarda dağılan küçük dalları. **r. perineales nervi cutanei femoris**

posterioris: Arka femoral kutaneal sinirin perine en dışyan ve üst içyan kalçanın komşu bölümlerine duyuşal lifler taşıyan dalları. **r. pharyngeales:** Yutağa giden dallar. **r. pharyngeales arteriae pharyngeae ascendentes:** Ağız ve yutağın burun bölümüne dağılan asendnl farengeal atardamar dalları. **r. pharyngeales arteriae thyroideae inferioris:** Larengofarenkse dağılan tiroidea inferior atardamar dalı. **r. pharyngei nervi glossopharyngei:** Farengeal pleksus aracılığıyla yutağın ağız bölümü mukozasına genel duyuşal lifler götüren dal. **r. pharyngei nervi vagi:** Aksesuar sinirin kranyal kökünden farengeal konstriktör kasına, yumuşak damağın intrensek kasına ve levator palatiniye motor lifler taşıyana dallar. **r. phrenicoabdominales nervi phrenici:** Frenik sinirin diyaframın motor; diyafram, plevra ve peritonun dyatramsal bölümlerine duyuşal sinir götüren dalları. **r. posteriores:** Dorsale ya da geriye uzanan dallar. **r. posteriores nervorum spinalium:** Spinal sinirin dorsal primer dalı. **r. profundı arteriae circumflexae femoris medialis:** Abdüktör hallusis, fleksör hallusis brevis kasları ve distal ayak içyanının derisine giden atardamar. **r. profundı arteriae transversae cervicis:** Dorsal skapular atardamar. **r. pterygoidei arteriae maxillaris:**

Orta meningeal atardamarın pterigoid dalları. **r. pulmonales systematis autonomici:** Kardiyak pleksuslar ve kardiyopulmoner splanknik sinirlerin pulmoner dalları. **r. radicales:** Spinal arterler. **r. renales nervi vagi:** Vagusun çölyak pleksus aracılığıyla böbreğe giden dalları. **r. scrotales anteriores arteriae pudendae externae:** İnterior pudendal atardamarın skrotum derisine giden dalları. **r. scrotales posteriores arteriae pudendae internae:** Perineal atardamarın posterior skrotal kesenin derisine giden dalları. **r. septales:** İnteventriküler bölmelere giden dallar. **r. spinales:** Spinal dallar. **r. splenici arteriae splenicae:** Dalağa hilumdan giren splenik atardamar. **r. sternales arteriae thoracicae internae:** İnternal torasik atardamarın torasik transvers kas ve arka sternuma giden dalı. **r. sternocleidomastoidei arteriae occipitalis:** Oksipital atardamarın sternokleidomastoid kasa giden dalı. **r. subscapulares arteriae axillaris:** Aksiller atardamarın subskapular kasa giden dalı. **r. substantiae nigrae:** Ön koroid atardamarın substantia nigraya giden dalı. **r. temporales anteriores:** Dışyan oksipital atardamarın temporal lobun ön korteksini besleyen dalı. **r. temporales intermedii mediales:** Dışyan oksipital atardamarın temporal lo-

bun ara ve içyan bölümlerini besleyen mediyal intermedier temporal dalı. **r. temporales nervi facialis:** Fasiyal sinirin orbikülaris okuli kasının üst bölümü ve diğer mimik kaslarına giden dalı. **r. temporales posteriores:** Dışyan oksipital atardamarın temporal lobun arka bölümünün korteksini besleyen dalı. **r. temporales superficiales nervi auriculotemporalis:** Aurikülotemporal sinirin öndışyan saçlı deriye giden dalı. **r. thalamici:** Arka serebral atardamarın talamusa giden dalı. **r. thymici:** Ön mediastinal yapılara giden küçük dalcıklar. **r. tonsillares nervi glossopharyngei:** Glossofarengeal sinirin palatin tonsiller fossaysa duyuşal lifler götüren dalı. **r. tracheales:** Trakeya giden dallar. **r. tracheales arteriae thyroideae inferioris:** Alt trakeal atardamarın trakeal dalları. **r. tracheales nervi laryngei recurrentis:** Rekürrent larengeal sinirin trakeal dalları. **r. tractus optici:** Ön koroid atardamarın optik traktusa giden dalları. **r. tuberis cinerei:** Ön koroid atardamarın tüber sinereuma giden dalı. **r. ureterici:** Üretere giden dallar. **r. ureterici arteriae ovaricae:** Ovaryen atardamarın üreterin orta bölümünü besleyen dalı. **r. ureterici arteriae renalis:** Renal pelvis ve üreterin üst bölümünü besleyen dalı. **r. ureterici arteriae testicularis:** Testiküler

atardamarın üreterin orta bölümünü besleyen dalları. **r. ureterici partis patentis arteriae umbilicale:** Üreterin pelvik bölümüne giden dallar. **r. ventrales nervorum cervicalium:** Spinal sinirin önyüz birincil dalı. **r. ventrales nervorum lumbalium:** Spinal sinirin önyüz birincil dalı. **r. ventrales nervorum sacralium:** Spinal sinirin önyüz birincil dalı. **r. ventralis:** Ventral dallar. **r. vestibulares arteriae labyrinthi:** Dolambaç atardamarının vestibüler dalları. **r. zygomatici nervi facialis:** Fasiyal sinirin orbikülaris okuli kasına giden dalları.

ramifer, -a, -um(L): Dal taşıyan.

ramificatio, -onis(L): Dallanma.

ramificatus, -a, -um: Dallanmış, dallı.

ramosus, -a, -um (L): (çok) dallı.

ramulus, -i (L): Dalcık.

ramus, -i (L): Dal, yandal, kol; yan uzantı. **r. acetabularis:**

Asetabulumu giden atardamar dalı. **r. acromialis arteriae suprascapularis:**

Supraskapular atardamarın akromiyal dalı. **r. acromialis arteriae thoracoacromialis:**

Torakoakromiyal atardamarın akromiyal dalı. **r. alveolaris superior medius nervi infraorbitalis:**

İnfraorbital sinirin orta üst alveolar dalı. **r. anastomoticus:**

İki komşu damarı bağlayan anastomoz dalı. **r. anastomoticus arteriae meningae mediae cum lacrimali:**

Orta me-

ningeal atardamarı lakrimal atardamara bağlayan dal. **r. anterior:**

Büyük auriküler sinir, dışyan serebral oluk, sol ve sağ üst pulmoner toplardamar, önkolun içyan

deri siniri, obturator atardamar ve sinir, renal arter, portal toplardamarın sağ dalı, sağ hepatik kanal, üst tiroit arter, ulnar rekürrent atardamarların ön dalları. **r. anterior ascendens:**

Sol ve sağ pulmoner atardamarların üst lobar dallarının ön çıkan dalları. **r. anterior descendens:**

Sol ve sağ pulmoner atardamarların üst lobar dallarının ön inen dalları. **r. anterior lateralis:**

Sol pulmoner atardamarın çıkan ön dalının eski adı. **r. apicalis:**

Sol ve sağ pulmoner arterler, sol üst pulmoner toplardamarın apikal dalları. **r. apicalis lobi inferioris arteriae pulmonalis dextrae:**

Sağ pulmoner atardamarın alt lobar dalının apikal dalı. **r. apicoposterior venae pulmonalis sinist-rae superioris:**

Sol üst pulmoner toplardamarın apikoposterior bronkopulmoner bölütünü boşaltan toplardamar. **r. ascendens:**

Tırmanan dal. **r. auricularis arteriae occipitalis:**

Oksipital atardamarın auriküler dalı. **r. auricularis nervi vagi:**

Vagusun üst gangliyonunun bir dalı. **r. basalis anterior:**

Sağ ve sol pulmoner atardamarların alt lobar dallarının ön bazal dalları; sağ ve sol alt pulmoner toplardamarların ön bazal dalları. **r. basalis lateralis:**

Yan bazal dal. **r. basalis medialis**: Orta bazal dal. **r. basalis posterior**: Arka bazal dal. **r. basalis tentorii arteriae carotidis internae**: Arterya karotis internanın kavernöz bölümünün küçük bir dalı. **r. calcarinus arteriae occipitalis medialis**: İçyan oksipital atardamarın kalkarin olukla bağlantılı dalı. **r. carpalis dorsalis arteriae radialis**: Radyal atardamarın dorsal karpal ağa katılan bir dalı. **r. carpalis dorsalis arteriae ulnaris**: Ulnar atardamarın dorsal karpal ağa giden küçük bir dalı. **r. carpalis palmaris arteriae radialis**: Radyal atardamarın karpal eklemlere giden küçük bir dalı. **r. carpalis palmaris arteriae ulnaris**: Ulnar atardamarın karpal eklemlere giden bir dalı. **r. carpeus dorsalis arteriae radialis**: Radyal atardamarın bilek arkasından dorsal karpal ağa katılan dalı. **r. carpeus dorsalis arteriae ulnaris**: Ulnar atardamarın karpusun dorsalinden dorsal karpal ağa giden dalı. **r. carpeus palmaris arteriae radialis**: Radyal atardamarın karpal eklemlere giden küçük bir dalı. **r. carpeus palmaris arteriae ulnaris**: Ulnar atardamarın karpal eklemlere giden bir dalı. **r. cervicalis nervi facialis**: Fasiyal sinirin servikal dalı için kullanılan bir diğer ad. **r. choroidei posteriores laterales**: Arka serebral atardamarın dışyan arka koroid dalı. **r. choroidei posteri-**

ores mediales: Arka serebral atardamarın içyan arka koroid dalları. **r. choroidei ventriculi lateralis**: Ön koroid atardamarın dışyan karıncık dalı. **r. choroidei ventriculi quarti**: Arka alt serebellar atardamarın dördüncü karıncık koroid dalı. **r. choroidei ventriculi tertii**: Anterior atardamarın üçüncü karıncık koroid dalı. **r. cingularis**: Singular giru-sa giden marjinal atardamarın bir dalı. **r. circumflexus arteriae coronariae sinistrae**: Sol koroner atardamarın sirkumfleks dalı. **r. circumflexus fibularis arteriae tibialis posterioris**: Arka tibial atardamarın fibula boynundan dolanarak diz eklemi çevresindeki anastomoza bağlanan dalı. **r. clavicularis arteriae thoracoacromialis**: Torakokromiyal atardamarın subklavius kası ve sternoklaviküler ekleme dağılan klaviküler dalı. **r. clivi**: Arterya karotis internanın klivusa giden dalı. **r. cochlearis arteriae labyrinthi**: Labirentin atardamarın uç dalı. **r. collateralis arteriarum intercostalium posteriorum III-XI**: 3-11 interkostal atardamarların 3-11 interkostal aralıkların alt bölümlerinde dağılan yan dalları. **r. colli nervi facialis**: Fasiyal sinirin parotis pleksusunun en alt dalı. **r. communicans**: Sinirli birbirine bağlayan dallar. **r. communicans arteriae fibularis**: Fibular atardamarın bağlantı dalı. **r. commu-**

nicans arteriae peroneae: Peroneal atardamarın bağlantı dalı. **r. communicans cum chorda tympani:** Korda timpaninin lingual sinire bağlantı dalı. **r. communicans cum nervo glossopharyngeo:** Fasiyal sinirin digastrik dalından glossofarengeal sinire uzanan küçük bağlantısı. **r. communicans fibularis nervi fibularis communis:** Fibularis communis sinirinin peroneal bağlantı dalı. **r. communicans ganglii otici cum nervo auriculotemporalis:** Otik gangliyonun aurikülotemporal sinir köküne bağlanan dalı. **r. communicans ganglii otici cum nervo pterygoideo medialis:** Otik gangliyonun içyan pterigoid kasa giden dalı. **r. communicans ganglii otici cum ramo meningeo nervi mandibularis:** Otik gangliyonun mandibular sinirin meningeal dalına giden dalı. **r. communicans nervi facialis cum plexu tympanico:** Fasiyal sinirin glossofarengeal sinire bağlanan ince dalı. **r. communicans nervi glossopharyngei cum ramo auriculari nervi vagalis:** Glossofarengeal sinirin vagusun auriküler dalıyla birleşen dalı. **r. communicans nervi lacrimalis cum nervo zygomatico:** Pterigopalatin gangliyondan postsinaptik parasempatik lifleri zygomatik sinirden lakrimal sinire taşıyan dal. **r. communicans nervi laryngei recurrentis cum ramo**

laryngeo interno: Üst lareneal sinirin internal dalının laringofarenks duvarında rekürrent lareneal sinire bağlanan dalı. **r. communicans nervi laryngei superioris cum nervo laryngeo recurrenti:** Üst lareneal sinirin internal dalının rekürrent lareneal sinirle bağlanan dalı. **r. communicans nervi mediani cum nervo ulnari:** Elde ulnar sinirle bağlanan içyan sinir dalı. **r. communicans nervi nasociliaris cum ganglio ciliari:** Silyer gangliyonun duyuşal kökü. **r. communicans peroneus nervi peronei communis:** Peroneal bağlantı dalının bir diğer adı. **r. communicans ulnaris nervi radialis:** Radyal sinirin süperfisiyal dalının ulnar bağlantı dalı. **r. corporis callosi dorsalis:** İçyan oksipital atardamarın korpus kallozusunun sırtına giden dalları. **r. costalis lateralis arteriae thoracicae internae:** İnternal torasik atardamarın lateral kostal dalı. **r. cricothyroideus:** Üst tiroit atardamarın krikotiroit kasına giden küçük dalı. **r. cutaneus anterior (pectoralis et abdominalis) nervorum thoracorum:** T7-11 spinal sinirlerin önyüz birincil dalları. **r. cutaneus anterior nervi iliohypogastrici:** Pubis derisine dağılan iliohipogastrik sinir ön deri dalı. **r. cutaneus lateralis:** Bazı sinir ve atardamarların dışyan deri dalları. **r. cutaneus lateralis nervi iliohypogastrici:**

İliohipogastrik sinirin dışyan deri dalı. **r. cutaneus lateralis ramorum posteriorum arteriae intercostalium**: Arka interkostal atardamarların dorsal dalının dışyan deri dalı. **r. cutaneus medialis**: İçyan deri dalı. **r. cutaneus medialis rami dorsalis arteriarum intercostalium posteriorum III-XI**: Arka interkostal atardamarların dorsal dalının içyan deri dalı. **r. cutaneus medialis ramorum dorsaliun nervorum thoracorum**: Torasik sinirlerin dorsal dallarının içyan deri dalı. **r. cutaneus rami anterioris nervi obturatorii**: Obturator sinirin diz üstünde orta kalça derisine giden dalı. **r. deltoideus**: Deltoid kasıyla ilgili dal. **r. descendens**: Bir atardamarın inen dalı. **r. descendens arteriae circumflexae femoris lateralis**: Lateral sirkumfleks lateral femoral atardamarın vastus lateralis kasına giden dalı. **r. descendens arteriae occipitalis**: Oksipital atardamarın inen dalı. **r. dexter**: Sağ dal çiftleri. **r. dexter arteriae hepaticae propriae**: Sağ hepatik atardamar dalı. **r. dexter venae portae hepatis**: Karaciğerin sağ lobunda dağılan sağ hepatik portal toplardamar dalı. **r. digastricus nervi facialis**: Fasiyal sinirin digastrik kasın arka karnına giden dalı. **r. dorsalis**: 31 çift spinal sinirin arka yönelimli başlıca uç dalı. **r. dorsalis arteriae lumbalium**: 4-5 lomber

atardamarların uç dalı. **r. dorsalis arteriarum intercostalium posteriorum III-XI**: 3-11 arka interkostal atardamarların ventral dalı. **r. dorsalis nervorum spinalium**: 31 çift spinal sinirin arkaya yönelen küçük uç dalları. **r. dorsalis venarum intercostalium posteriorum IV-XI**: 4-11 arka interkostal sinirlerin başlıca dalları. **r. externus nervi accessorii**: Aksesuar sinirin spinak kökü. **r. externus nervi laryngei superioris**: Üst larengeal sinirin krikotiroit kasına giden motor lifleri. **r. femoralis nervi genitofemoralis**: Genitofemoral sinirin ön kalçanın en üst bölümünün derisine giden dalı. **r. frontalis anteromedialis**: Kallozomarjinal kasın öniçyan frontal dalı. **r. frontalis arteriae temporalis superficialis**: Süperfisiyal temporal atardamarın öndışyan saçlı deri, alttaki kaslar ve kran-yuma giden dalı. **r. frontalis interomedialis**: Kallozomarjinal atardamarın interomediyal frontal dalı. **r. frontalis posteromedialis**: Kallozomarjinal atardamarın arka içyan frontal dalı. **r. ganglii trigeminalis**: Trigeminal gangliyona giden karotis interna dalı. **r. genitalis nervi genitofemoralis**: Genitofemoral sinirin ön skrotum, labia major ve komşu uylukta dağılan dalı. **r. glandulares anterior/lateralis/posterior arteriae thyroideae superioris**: Üst tiroit atardamarın ön,

dışyan, arka dallarının glandular dalları. **r. hypothalamicus:** Orta serebral atardamarın hipotalamusa giden dalı. **r. iliacus arteriae iliolumbalis:** İliolumbar atardamarın iliak kas, ilium ve krista iliyakaya bağlanan kasların bir bölümüne gitmek üzere ilyak fossada dağılan dalları. **r. inferior:** Aşağıya ya da aşağıda olan dal. **r. inferior arteriae gluteae superioris:** Üst gluteal atardamarın gluteus medius ve minimus kaslarına giden dalı. **r. inferior nervi oculomotorii:** Okülomotor sinirin içyan ve alt rektusla alt oblik kaslarına motor dallar götüren dalları. **r. inferior ossis pubis:** Pubik kemiğin aşağı kolu. **r. infrahyoideus arteriae thyroidea superioris:** Üst tiroit atardamarın başlangıç kısmından diğer yandan gelen eşinin dalıyla birleşmek üzere tirohiyoid kasına uzanan dalı. **r. infrapatellaris nervi sapheni:** Safenöz sinirin dizkapağı üstü ve altı deri bölgesine giden dalı. **r. internus nervi accessorii:** Aksesuar sinir gövdesinin kranyal kökten vagusa lif taşıyan dalı. **r. internus nervi laryngei superioris:** Üst larengeal sinirin supraglottik gırtlığa duyuşal lifler taşıyan lifleri. **r. interventricularis anterior arteriae coronariae sinistrae:** Sol koroner atardamarın ön interventriküler dalı. **r. interventricularis posterior arteriae coronariae dextrae:** Sağ koroner

atardamarın arka interventriküler dalı. **r. lateralis ductus hepatici sinistri:** Sol hepatik kanalın dışyan dalı. **r. lateralis interventricularis anterioris arteriae coronariae sinistrae:** Ön interventriküler atardamarın dışyan dalı. **r. lateralis nervi supraorbitalis:** Supraorbital sinirin dışyan dalı. **r. lateralis ramorum dorsaliū nervorum thoracicorum:** Torasik sinirlerin dorsal dalının dışyan deri dalı. **r. lateralis ramorum lobaris medium arteriorum pulmonaliū dextrorum:** Sağ pulmoner atardamarın orta lop dalının dışyan dalı. **r. lingualis:** Sol pulmoner atardamar ve sol üst pulmoner toplardamarın lingual dalı. **r. lingularis inferior:** Sol pulmoner atardamarın sol akciğerin üst lobunun alt lingual bölütüne giden dalı. **r. lingularis nervi facialis:** Fasiyal sinirin stilohiyoid dalının lingual dalı. **r. lingularis superior:** Sol pulmoner atardamarın sol akciğerin üst lingual bölütüne giden dalı. **r. lobi medii:** Sağ pulmoner atardamar ve sağ üst pulmoner toplardamarın orta lop dalı. **r. lobi medii arteriae pulmonalis dextrae:** Sağ pulmoner atardamarın orta lop dalı. **r. lobi medii venae pulmonalis dextrae superioris:** Sağ üst pulmoner toplardamarın orta lop dalı. **r. lumbalis arteriae iliolumbalis:** İliolumbar atardamarın uç dalı. **r. mandibulae:** Altçenenin iki

yanda yukarı dikey uzantıları. **r. marginalis mandibulae nervi facialis:** Fasiyal sinirin rizorius kası ile alt dudak ve çene kaslarına giden dalı. **r. marginalis tentorii arteriae carotidis internae:** Karotis internanın kavernöz bölümünden tentoryumun serbest kenarına giden küçük dal. **r. mastoideus arteriae occipitalis:** Oksipital atardamarın mastoid dalı. **r. meatus acustici interni:** Labirintin atardamarın bir diğer adı. **r. medialis ductus hepatici sinistri:** Sol hepatik kanalın içyan dalı. **r. medialis nervi supra-orbitalis:** Supraorbital sinirin içyan dalı. **r. medialis rami lobaris medii arteriarum pulmonalium dextrorum:** Sağ pulmoner atardamarın orta lop dalının içyan dalı. **r. medialis ramorum dorsaliun nervorum cervicalium/thoracicorum/lumbalium/sacralium:** Spinal sinirlerin dorsal birincil dallarının içyan dalı. **r. membranae tympani nervi auriculotemporalis:** Aurikülo-temporal sinirin kulak zarına giden duyusal dalı. **r. meningeus accessorius arteriae meningae mediae:** Orta meningeal ya da maksiler atardamarın infratemporal fossadaki dalı. **r. meningeus anterior arteriae vertebralis:** Vertebral atardamarın meningeal dalı. **r. meningeus arteriae carotidis internae:** Arterya karotis internanın ön kranyal fossa meninkslerine giden dalı. **r. menin-**

geus arteriae occipitalis: Oksipital atardamarın arka kranyal fossa kemik ve dura materine uzanan dalı. **r. meningeus medius nervi maxillaris:** Maksiller sinirin meningeal dalı. **r. meningeus nervi mandibularis:** Mandibüler sinirin meningeal dalı. **r. meningeus nervi vagi:** Vagus üst gangliyonunun posterior kranyal fossa meninkslerine giden dalı. **r. meningeus nervorum spinalium:** Spinal sinirlerin meningeal dalı. **r. meningeus posterior:** Vertebral atardamarın arka meningeal dalı. **r. muscoli stylopharyngei nervi glossopharyngei:** Glossofarengeal kasın stilofarengeusa giden dalı. **r. mylohyoideus arteriae alveolaris inferioris:** İnferior alveoler atardamarın mylohiyoid kasa giden dalı. **r. nervi oculomotorii arteriae communicantes posterioris; ramus nodi atrioventricularis:** Atriyoventriküler düğümme giden atardamar dalcıkları. **r. nodi sinuatrialis arteriae coronaria dextra:** Sinoatriyla düğüm arteri. **r. obturatorius arteriae epigastricae inferioris:** İnferior epigastrik atardamarın obturator arterin pubik dalı ile anastomoz yapan dalı. **r. occipitalis:** Oksipital dal. **r. occipitotemporalis:** Orta oksipital atardamarın beyin korteksinin oksipital ve temporal bölgelerine giden dalları. **r. ofischium:** İskiyum kolu. **r. of mandible:** Çenenin iki ya-

nındaki yukarı dikey uzantısı. **r. of the mandible:** bk. ramus of mandible. **r. orbitalis arteriae meningeae mediae:** Orta meningeal atardamarın lakrimal beze uzanan dalı. **r. orbitalis ganglii pterygopalatini:** Pterigopalatin gangliyonun göz çukuru ve çevresiyle etmoid ve sfenoid sinüslerin mukozasında dağılan dalları. **r. orbitofrontalis lateralis:** Orta serebral atardamarın frontal lop dışıyan alt bölümü korteksine giden dalı. **r. orbitofrontalis medialis:** Perikallosal atardamarın frontal korteks alt yüzeyinin içyan yarısına giden ilk dalı. **r. ossis ischii:** İskiyumun iskiyopubik kolu oluşturan dalı. **r. ovaricus arteriae uterinae:** Uterin atardamarın yumurtalık içyanına uzanan uç dalı. **r. palmaris nervi mediani:** Median sinirin proksimal orta el ayası ve tenar bölge derisine giden dalı. **r. palmaris nervi ulnaris:** Ulnar sinirin palmar dalı. **r. palmaris profundus arteriae ulnaris:** Ulnar atardamarın hipotenar kaslara giden dalı. **r. palmaris superficialis arteriae radialis:** Radyal atardamarın süperfisiyal palmar dalı. **r. parietalis arteriae meningeae mediae:** Orta meningeal atardamarın kranyumun dışıyan ve üst durasının arkasına giden dalı. **r. parietalis arteriae occipitalis medialis:** İçyan oksipital atardamarın beyin yan lobunun arka bölümüne giden

dalı. **r. parietalis arteriae temporalis superficialis:** Süperfisiyal temporal atardamarın beyin yan lobuna giden dalı. **r. parieto-occipitalis:** İçyan oksipital atardamarın parieto oksipital dalı. **r. parotidei arteriae temporalis superficialis:** Süperfisiyal temporal atardamarın parotis dalı. **r. perforans:** Bir duvardan geçen atardamar dalları. **r. perforans arteriae fibularis:** Peroneal atardamarın ön tibiofibular ligamentin hemen önünde interosseal zarı delen bölümü. **r. perforantes arteriae thoracicae internae:** İnternal torasik atardamarın kostal kıkırdaklar üzerindeki deriye giden dalcıkları. **r. perforantes arteriarum metacarpalium palmarium:** Palmar metakarpal atardamarların perforan dalları. **r. perforantes arteriarum metatarsarum plantarium:** Plantar metatarsal atardamarların perforan dalları. **r. pericardiacus nervi phrenici:** Frenik sinirin perikardiyal dalı. **r. petrosus arteriae meningeae mediae:** Orta meningeal atardamarın petroz dalı. **r. pharyngeus arteriae canalis pterygoidei:** Pterigoid kanal atardamarının farengeal dalı. **r. pharyngeus arteriae palatini descendens:** İnen palatin atardamarın farengeal dalı. **r. pharyngeus ganglii pterygopalatini:** Pterigopalatin gangliyonun yutağın burun bölümü mukus bezlerine possinaptik parasempatik

lifler götüren dalı. **r. plantaris profundus arteriae dorsalis pedis:** Arkuat atardamarın derin plantar dalı. **r. posterior arteriae obturatoriae:** Obtüratör atardamarın arka dalı. **r. posterior arteriae pancreaticoduodenalis inferioris:** İnferior pankreatikoduodenal atardamarın iki dalından en dorsaldeki. **r. posterior arteriae recurrentis ulnaris:** Fleksör karpı ulnaris ve dirsek eklem ağına giden arterya rekürentis ulnaris arka dalı. **r. posterior arteriae renalis:** Renal atardamarın uç dalı. **r. posterior arteriae thyroideae superioris:** Üst tiroit atardamarın tiroidin ipislateral lobunun apikal bölümüne inen dalı. **r. posterior ascendens:** Sağ pulmoner atardamarın üst lobe bölünün çıkan arka dalı. **r. posterior descendens:** Sağ pulmoner atardamarın üst lobe dalının inen arka dalı. **r. posterior ductus hepatici dextri:** Karaciğer sağ lobunun arka bölütünün safrasını boşaltan karaciğer kanalı dalı. **r. posterior nervi auricularis magni:** Kulak kepçesi arkası ve mastoid uzantı üzerine giden büyük auriküler sinir dalı. **r. posterior nervi obturatorii:** Obturator ekster-nus kasına giden dal. **r. posterior rami dextri venae portae hepatis:** Portal toplardamarın arka segmental dalı. **r. posterior sulci lateralis cerebri:** Dışyan serebral oluğun uzun arka yönelimli uza-

nısı. **r. posterior venae pulmonalis dextrae superioris:** Sağ akciğerin üst lobunun arka kısmını boşaltan toplardamar. **r. profundus:** Derin dal. **r. profundus arteria scapularis descendens:** Dorsal skapular atardamar. **r. profundus arteriae circumflexae femoris medialis:** İçyan femoral sirkumfleks atardamarın derin dalı. **r. profundus arteriae transversae colli:** Dorsal skapular atardamar. **r. profundus nervi plantaris lateralis:** Dışyan plantar sinirin derin dalı. **r. profundus nervi radialis:** Ön interosseal sinir. **r. profundus nervi ulnaris:** Ulnar sinirin derin dalı. **r. pubicus arteriae epigastricae inferioris:** Arterya epigastrika inferiorun derin dalı. **r. pubicus arteriae obturatoriae:** Obturator atardamarın pubik dalı. **r. renalis nervi splanchnici minoris:** Küçük splanknik sinirin renal dalı. **r. saphenus arteriae descendens genicularis:** İnlen genikülat atardamarın bacak orta üst derisine giden dalı. **r. sinister:** Sol dal. **r. sinister arteriae hepaticae propriae:** Sol hepatik atardamar. **r. sinister venae portae hepatis:** Hepatik portal toplardamarın sol dalı. **r. sinus carotici:** Glossofarengeal sinirin karotis sinüs duvarlarındaki baroreseptörlerle karotis cismindeki kemoreseptörlere giden dalı. **r. sinus cavernosi:** Arterya karotis internanın kavernöz bölümünün

kavernöz sinüs duvarlarına giden bir dalı. **r. sinus cavernosi arteriae carotidis arteriae:** Arterya karotis internanın çok sayıdaki küçük dalcıkları. **r. stapedius arteriae stylomastoideae:** Stilomastoid atardamarın stapediusa giden dalı. **r. sternocleidomastoideus arteriae thyroideae superioris:** Üst tiroit atardamarın sternokleidomastoit kasına giden dalı. **r. stylohyoideus nervi facialis:** Fasiyal sinirin stilohiyoid kasa giden dalı. **r. superficialis:** Yüzeyel dal. **r. superficialis arteriae gluteae superioris:** Üst gluteal atardamarın üst gluteus maximus kasına giden dalı. **r. superficialis arteriae plantaris medialis:** İçyan plantar atardamarın orta üç ayak parmağına giden yüzeyel dalı. **r. superficialis nervi plantaris lateralis:** Dışyan plantar sinirin yüzeyel dalı. **r. superficialis nervi radialis:** Radyal sinirin yüzeyel dalı. **r. superficialis nervi ulnaris:** Ulnar sinirin yüzeyel dalı. **r. superior:** Yukarı uzanan ya da en yukardan çıkan dal. **r. superior arteriae gluteae superioris:** Üst gluteal atardamarın tensor fasya lata kasına giden üst dalı. **r. superior nervi oculomotorii:** Okülomotor sinirin üst rektus ve levator palpebra superior kasına giden dalı. **r. superior nervi transversalis cervicalis:** Boyun ön üçgeninin deri sinir donanımını sağlayan dal. **r. superior os-**

sis pubis: Pubisin üst kolu. **r. superior venae pulmonalis dextrae/sinistrae inferioris:** Sağ ve sol akciğerlerin alt loplalarının üst bronkopulmoner segmentlerinden oksijenli kan alan sağ ve sol alt pulmoner toplardamarlar. **r. suprahyoideus arteriae lingualis:** Lingual atardamarın suprahiyoid dalı. **r. sympatheticus ad ganglion submandibulare:** Submandibular gangliyonun sempatik dalının diğer adı. **r. tentorii:** Oftalmik sinirin teontoryum ve supratentoryal falks serebriye giden dalı. **r. tentorii nervi ophthalmici:** bk. ramus tentorii. **r. thalamicus:** Orta serebral atardamarın talamusa giden dalı. **r. thyrohyoideus ansae cervicalis:** Birinci ve ikinci servikal sinir lifleri içeren tirohiyoid dal. **r. tonsillae cerebellae:** Arka alt serebellar atardamarın beyincik tonsillerine giden dalı. **r. tonsillaris arteriae facialis:** Fasiyal atardamarın tonsiller dalı. **r. transversus:** Transvers dal. **r. transversus arteriae circumflexae femoris lateralis:** Dışyan femoral sirkumfleks atardamarın transvers dalları. **r. transversus arteriae circumflexae femoris medialis:** İçyan femoral sirkumfleks atardamarın transvers dalları. **r. tubarius arteriae uterinae:** Uterin atardamarın tuba uterinanın içyana giden uç dalı. **r. tubarius plexus tympanici:** Timpanik pleksu-

susn işitme kanalına giden duyu-
sal dalı. **r. tubarius:** Tubular ya-
pıya giden dal. **r. ulnaris nervi
cutanei antebrachii medialis:**
İçyan antebrakiyal kutaneal sini-
rin önkolun dorsal kısmının
proksimal üçte ikisinin içyan bö-
lümünün derisine giden dalı. **r.
ventralis nervi spinalis:** 31 çift
karışık spinal sinirin öndişyana
uzanan başlıca uç dalları. **r. vent-
ralis nervi spinalis:** Spinal sinirin
ön dalı. **r. zygomaticofacialis
nervi zygomatici:** Zigoma üze-
rindeki yüz derisine giden zigo-
matik sinir zigomatikotemporal
dalı. **r. zygomaticotemporalis
nervi zygomatici:** Zigomatik si-
nirin zigomatik kemiğin frontal
uzantılarını delen zigomatiko-
temporal dalı. **superior pubic r.:**
bk. superior ramus of pubis. **supe-
rior r. of pubis:** Pubis üst kolu.

ramusculae: Dalcık.

raphe, -ae, (Y): Embriyolojik ola-
rak iki parçadan oluşan yapıların
birleşme yerlerinde oluşan çiz-
gi biçimindeki yapı; dikiş, dikiş
yeri, kaynaşma çizgisi, ek yeri.
anococcygeal r.: bk. anococc-
ygeal ligament. **lateral palpeb-
ral r.:** bk. raphe palpebralis late-
ralis. **median r. of perineum:** bk.
raphe perinei. **palatine r.:** bk.
raphe palati. **penile r.:** bk. rap-
he penis. **perineal r.:** bk. raphe
perinei. **pharyngeal r.:** bk. rap-
he pharyngis. **pterygomandibu-
lar r.:** bk. raphe pterygomandi-
bularis. **r. anococcygea:** bk. ano-

coccygeal ligament. **r. corporis
callosi:** Korpus kallozumun üst
yüzeyinde orta çizgideki önarka
uzanımlı kabarıklık. **r. linguae:**
Foramen çekumdan dil sırtında
öne doğru uzanan orta oluk. **r.
medullae oblongatae:** Medulla
oblongatanın dikişe benzeyen
orta bölgesi. **r. nuclei:** Orta be-
yinde troklear nukleus düzeyin-
den medulla oblongatanın hi-
poglossal bölgesine uzanan da-
ğınık küçük nöron birikintileri.
r. palati: Sert damağın ortasın-
da insisiv papilladan sert damak
mukozası boyunca uzanan dar
kabarıklık. **r. palatini:** bk. raphe
palati. **r. palpebralis lateralis:**
Orbikülaris okuli kasının dış-
yanında üst ve alt göz kapakları
arasındaki dar bağdokusal şerit.
r. penis: Skrotum orta çizgisinin
penis altındaki devamı. **r. peri-
nei:** Perinenin orta önarka çizgi-
si. **r. pharyngis:** Yutağın arkaya
doğru uzanan, kas lifleri birleşim
çizgisi. **r. pontis:** Medulla ob-
longata rafesinin pons arka bö-
lümündeki devamı. **r. pterygo-
mandibularis:** Önde buksinatör
kasına arkada yutak konstriktör
kasına tutunma yeri oluşturan
kirişisi bukkofarengeal akzar ka-
lınlaşması. **scrotal r.:** bk. raphe
scroti. **r. retinae:** Temporal re-
tinanın yukarı ve aşağı bölümlerini
ayıran yatay çizgi. **r. scroti:**
Skrotumda anüsten penis kökü-
ne kadar uzanan kordona benzer
orta çizgi.

-raphia (Y): Birleşme çizgisi, sutura, sütür anlamları veren önek.

-raphis (Y): Çubuk anlamı veren önek.

re-: Geri, geriye, arka, arkaya, geriye doğru yapılan; yine, yeneden, tekrar, karşıt, aksi, zıt; aykırı, ters, aksine anlamları veren önek.

receptaculum, -i (L): Kap, depo, çiçek tablası. **r. chyli:** bk. cisterna chyli. **r. ganglii petrosi:** bk. fossula petrosa. **r. pecqueti:** bk. cisterna chyli.

recessio (L): Çekilme, geri gitme.

recessivus, -a, -uın (L): Çekilen, geriye giden, çekinik.

recessus, -us(L): Küçük girinti, çöküntü bölgesi, çukurcuk; gizli köşe, çıkmaz, çukur, derinlik, girinti, geri çekmek, çekilmiş. **r. anterior:** İnterpedinküler fossanın maksiler cisimler yönündeki sınırlı çukurluğu. **r. cochlearis:** Vestibül piramidinde dolambaç vestibülünün iç duvarındaki küçük girinti. **r. costodiaphragmaticus:** Diyaframla göğüs kafesi arasındaki plevral boşluğun yarık biçimindeki uzantısı. **r. costomediastinalis:** Kostal kırıkla mediasten arasında plevral boşluk girintisi. **r. duodenalis inferior:** Duodenumun çıkan parçası boyunca alt duodenum kıvrım arkasındaki değişken periton girintisi. **r. duodenalis superior:** Üst duodenal kıvrım arkasındaki periton girintisi. **r. ellipticus:** Dolambaç vestibülü-

nün iç duvarında oval çöküntü.

r. epitympanicus: Timpan boşluğunun üst kısmı. **r. hepatorenalis:** Sağda periton boşluğunun derin girintisi. **r. ileocaecalis inferior:** Bazen ilioçekal kıvrım, mezoapendiks ve körbağırsak arasında bulunan derin fossa.

r. ileocaecalis superior: Nadiren terminal ileum, körbağırsak ve ileokolik atardamar arasındaki sığ kese. **r. inferior omentalis:** Büyük omentumun ön ve arka katmanları arasındaki omental bursa girintisi. **r. infundibuli:** Üçüncü karıncığın ön bölümünü hipofiz infundibulumuna doğru uzatan huni biçimindeki divertikül. **r. infundibuliformis:** Zarsı yutak duvarında yarık biçimindeki çöküntü. **r. intersigmoideus:** Sigmoid kolonun arka aşağısında bulunan üçgen periton girintisi. **r. lateralis ventriculi quarti:** Kohlear nukleusun üzerinde bulunan dar karıncık girintisi. **r. lienalis:** Omental bursanın dalak hilumuna uzantısı. **r. membranae tympani anterior:** Ön malleolar kıvrımla timpanik zar arasında timpanik duvar yarığı. **r. membranae tympani posterior:** Timpanik duvarda arka malleolar kıvrımla timpanik zar arasında bulunan dar cep. **r. membranae tympani superior:** Timpanik zarın iç yüzünde çekiç kemiği boynu ile zarın flasid bölümü arasında müköz zar boşluğu. **r. opticus:** Optik ki-

yazmanın üzerinde üçüncü karıncık ön kısmından öne uzanan divertikülüm. **r. paraduodenalis:** Duodenumun terminal bölümünün soluna uzanan nadir periton girintisi. **r. parotideus:** Parotis bezi boşluğu. **r. pharyngeus:** Zarsı yutak duvarının üstaki borusunun ağzına doğru uzanan yarık biçimindeki çöküntüsü. **r. phrenicomedialastinalis:** Diyafram ve mediasiten arasındaki plevral boşluk girintisi. **r. pinealis:** Üçüncü karıncığın arka bölümünde arka ve havenular komissürler arasında uzanan divertikül. **r. piriformis:** Yutağın burun bölümünün nterolateral duvarındaki bir girinti. **r. pleurales:** Plevral boşluğun üç büyük girintisi. **r. posterior:** İnterpedinküler fossanın ponsa doğru derinleşen bölümü. **r. retrocaecalis:** Çıkan kolonun sağ kenarı boyunca uzanan bir çok cepten biri. **r. retroduodenalis:** Duodenumun üçüncü parçasıyla aorta arasındaki periton girintisi. **r. sacciformis:** Distal radyoulnar eklem boşluğunun iki kemik arasındaki uzantısı. **r. sphenoethmoidalis:** Burun boşluğunun üst konkanın yukarısında sfenoid sinüsün boşaldığı küçük yarık biçimindeki cep. **r. sphericus:** Dolambaç vestibülünün iç duvarında saklıkusun yer aldığı yuvarlak çöküntü. **r. splenicus:** Omental bursanın dalak hilumuna doğru uzantısı. **r. subhe-**

paticus: Karaciğer viseral yüzeyi ile transvers kolon arasındaki periton boşluğu bölümü. **r. subphrenici:** Periton boşluğunun karaciğer ön kısmı ile diyafram arasındaki girintisi. **r. subpopliteus:** Diz eklem boşluğunun popliteus kirişi ile femur dışyan kondili arasındaki uzantısı. **r. superior omentalis:** Bursa omentalis vestibülünün vena kava inferiorla yemek borusu arasındaki bölümü. **r. suprapinealis:** Üçüncü karıncığın arkasında bulunan değişken divertikül. **r. triangularis:** Üçüncü karıncığın ön duvarında ön komissür ve forniks yastıkçıkları arasındaki nadiren görülen girinti.

reclinatio, -onis: Geriye bükülme. **reclinatus, -a, -um:** Geriye eğilmiş; (yaprak) sapa doğru dönmüş.

rect-: Rektum anlamı veren önek.

recto-: Rektum anlamı veren önek.

rectococcygeus, -a, -um: Rektum ve koksiksle ilgili.

rectourethralis, -e: Rektum ve üretra ile ilgili.

rectouterinus, -a, -um: Rektum ve uterusla ilgili.

rectum, -i, (L): Düz bağırsak, son bağırsak, rektum, kalın bağırsığın son bölümü. **intestinum r.:** Düzbağırsak.

rectus, -a, -um (L): Düz, doğru. **r. capitis anterior:** bk. musculus rectus capitis anterior. **r. capitis lateralis:** bk. musculus rectus capitis lateralis. **r. capitis posterior major:** bk. musculus rectus ca-

pitis posterior major. **r. capitis posterior minor:** bk. musculus rectus capitis posterior minor. **r. femoris:** bk. musculus rectus femoris.

recurrens, -entis: Dönen, geriye gelen, geri dönen, geriye giden, dönük, yineleyen.

recurvatio, -onis: Geriye bükülme.

recurvatus, -a, -um(L): Geriye ya da aşağıya doğru bükülmüş.

recurvus, -a, -um: bk. reflexus.

reductio, -onis(L): Geriye dönme, geriye hareket etme, eski halini alma, eski biçimine dönme, yapısını değiştirmiş bir oluşumun geri eski haline dönmesi; geri döndürme, fitiğin ya da kırığın eski biçiminde yerleştirilmesi; indirme.

reflectere(L): Geri dönmek; yansıma, yansıtma, tepki verme.

reflectio, -onis: Geriye dönme, yansıma, geriye bükülme.

reflex, -us: Vücudun, bir bölümünün ya da bir organın belirli bir etkiye gösterdiği otomatik devinin, uyarıya karşı ani ve istemsiz cevap, tepke, refleks; görüntü, çıktığı kaynağa geri dönen, yansıyan ışık ya da renk özelliği, yansıyan; irade dışı.

reflexio, -onis: Yansıma.

reflexus, -a, -um(L): Geri bükülen, geriye dönen, geri yansıyan, geriye bükülen (tepke, uyarıya yanıt).

reflexus, -us(L): Refleks, tepke, herhangi bir uyarana karşı verilen bilinçdışı tepki.

refractus, -a, -um: bk. reflexus.

regio, -onis (L): Bölge, anatomik ya da coğrafi bölgeler. **r. analis:** Perinenin anüs bulunan arka bölgesi. **r. antebrachialis anterior:** Önde ön kolun radyal ve ulnar kenarlar arasındaki bölgesi. **r. antebrachialis posterior:** Arkara ön kolun radyal ve ulnar kenarlar arasındaki bölgesi. **r. axillaris:** Koltukaltı bölgesi. **r. brachialis anterior:** Üstte deltoid bölge ve dirseğin ön bölgesi arasındaki bölge. **r. brachialis posterior:** Kolun arka bölgesi. **r. buccalis:** Yanak, yanak bölgesi. **r. calcanea:** Topuk, topuk bölgesi. **r. carpalis anterior:** Bileğin ön bölümü. **r. carpalis posterior:** Bileğin arka bölümü. **r. cervicalis anterior:** Boyunda çene, sternokleidomastoid kasının ön kenarı, boynun ön orta çizgisi arasında kalan bölge. **r. cervicalis lateralis:** Boynun sternokleidomastoid kası, trapezius kası ve köprücük kemiği üst kenarıyla çevrili bölgesi. **r. cervicalis posterior:** Ense; boynun arkası. **r. cruralis anterior:** Diz ve ayak bileği arası ön yüz. **r. cruralis posterior:** Bacağın arkası. **r. cubitalis anterior:** Dirseğin önyüzü. **r. cubitalis posterior:** Dirseğin arkası. **r. deltoidea:** Omzun deltoid kenarlarıyla belirlenen yan tarafı. **r. epigastrica:** Subkostal düzlemle kosta kenarlarının belirlediği karın bölgesi. **r. femoralis:** Kalça ve diz arası bacak

bölümü. **r. femoralis anterior:** Femoral üçgen dahil kalçanın ön bölümü. **r. femoralis posterior:** Üst bacak bölümünün arkası. **r. frontalis capitis:** Başın frontal kemik bölümü. **r. genus anterior:** Dizin ön bölgesi. **r. genus posterior:** Popliteal fossa dahil dizin arka bölgesi. **r. glutealis:** Kabaet bölgesi. **r. hypochondriaca:** Karnın iki tarafında kostal kıkırdaklarla çevrili bölge. **r. infraclavicularis:** Köprücük kemiği ve deltoidle pektoralis major kaslarının kenarlarının oluşturduğu üçgen çöküntü. **r. inframammaria:** Göğüste mmebezinin altındaki bölge. **r. infraorbitalis:** Yüzde göz çukuru kenarı ile burun boyunca uzanan bölge. **r. infrascapularis:** Sırtta vertebral bölgenin dışyanındaki skapula altı bölüm. **r. inguinalis:** Aşağı karında inguinal kanalla ilgili pubik bölgenin dışyanındaki bölge. **r. lateralis:** Göbeğin iki tarafındaki karın bölgesi. **r. lateralis abdominis:** bk. regio lateralis. **r. lumbalis:** Göğüs kafesi ile pelvis arasında yan arka bölge, bel bölgesi. **r. mamma:** Meme bölgesi. **r. mastoidea:** Mastoid bölge. **r. mentalis:** Çene bölgesi. **r. nasalis:** Burun bölgesi. **r. nuchalis:** bk. posterior region of neck. **r. occipitalis capitis:** Başın okcipital kemiğe karşılık gelen bölgesi. **r. occipitalis:** bk. regio occipitalis capitis. **r. olfactoria tunicae mucosae nasi:** Burun böl-

mesinin üst üçtebiri ile üst konka üzerindeki dışyan duvarı kapsayan özelleşmiş koku duyusu bölgesi. **r. olfactoria:** Olfaktör bölge. **r. oralis:** Yüzün dudakları ve ağzı kapsayan bölgesi. **r. orbitalis:** Göz bölgesi. **r. parietalis capitis:** Başın yankafa kemiği bölgesi. **r. parietalis:** bk. regio parietalis capitis. **r. pectoralis:** Göğüste pektoralis majus kasının kenarlarıyla belirli bölge. **r. perinealis:** Perine; perine bölgesi. **r. plantaris:** Ayak tabanı. **r. presternalis:** Sternum üstü bölge. **r. pubica:** Göbek bölgesinin altında aşağı orta bölge. **r. respiratoria tunicae mucosae nasi:** Burnun solunum mukozası ile döşeli bölgesi. **r. sacralis:** Arkada sakrum üstü bölge. **r. scapularis:** Sırtta skapula üstü bölge. **r. sternocleidomastoidea:** Sternokleidomastoid kas üzerindeki bölge. **r. suralis:** Bacağın arkasında kabarık kas bölgesi. **r. talocruralis:** Ayak bileği, bacakla ayak arasındaki bölge. **r. temporalis:** bk. regio temporalis capitis. **r. temporalis capitis:** Başta temporal kemik bölgesi. **r. umbilicalis:** Karında göbeği de içeren orta bölge. **r. urogenitalis:** Cinsel organların bulunduğu perine bölgesi. **r. vertebralis:** Sırtta omurga üstü orta bölge. **r. zygomatica:** Elinacık bölgesi, yüzde zigomatik kemik bölgesi. **r. nes abdominales:** Varsayımsal çizgilerle ayrılmış karın bölgeleri.

regionalis, -e(L): Bölgesel.

regiones, -orum (L): Bölgeler.

r. abdominis: Yüzebiçimsel karın bölgeleri. **r. capitis:** Yüzebiçimsel baş bölgeleri. **r. cervicales:** Yüzebiçimsel boyun bölgeleri. **r. corporis:** Yüzebiçimsel vücut bölgeleri. **r. dorsales:** Yüzebiçimsel sırt bölgeleri. **r. faciales:** Yüzebiçimsel yüz bölgeleri. **r. membri inferioris:** Yüzebiçimsel bacak bölümleri. **r. membri superioris:** Yüzebiçimsel kol bölümleri. **r. pectorales:** Yüzebiçimsel göğüs bölgeleri.

relaxatio, -onis (L): Gevşeme. **r. diaphragmatica:** Diyaframın gevşemesi.

ren, -is (L): Böbrek. **r. amyloideus:** Amiloid böbrek, böbrekte amiloid madde birikimiyle belirgin durumlar. **r. mobilis:** Böbreklerin hareketli oluşu. **r. unguliformis:** At nalı böbrek.

ren-: Böbrek anlamı veren önek.

renalis, -e(L): Böbrekle ilgili, böbrek biçiminde.

renculus, -i(L): Oğulcuk böbreğinin lopçukları.

reni-: Böbrek anlamı veren önek.

reniculus, -i: Böbrekçik; böbrek piramidi ile çevresindeki korteksten oluşan böbrek birimi.

reno-: bk. ren.

respiratio, -onis(L): Solunum, soluma.

respiratorius, -a, -um: Solunuma yarayan, solunum işinin gerçekleştirmesini sağlayan, solunum ha-

reketi ile ilgili.

restiformis, -e(L): Halat biçiminde, urganı, ipsi.

restis, -is: İp, halat, urgan, kordon.

resupinatus, -a, -um: Sırtta dönmüş.

rete, -is (L): Ağ, dalcıkların ağ biçiminde birleşmesiyle oluşan yapı, sinir. kan damarı ya da tübüllerin oluşturduğu ağsı yapı. **r. acromiale:** Akromiyonla deri arasındaki damar ağı. **r. arteriosum:** Atardamarcıkların kılcallaşmadan önce yaptıkları ağ. **r. articulare cubiti:** Dirsek eklemi çevresindeki damar ağı. **r. articulare genus:** Diz eklemi çevresindeki damar ağı. **r. calcaneum:** Topuk kemiği çevresindeki damar ağı. **r. canalis hypoglossi:** Hipoglossal kanalın venöz ağı. **r. carpi dorsale:** Karpal eklemlerin dorsal yüzündeki atardamar ağı. **r. carpi posterius:** Karpal eklemlerin dosal yüzünde bulunan damar ağı. **r. cords:** Rete testis ve rete ovariiyi oluşturan primordiyal hücre sütunları. **r. cutaneum corii:** Koryumla tela subkutanea arasında yüzeye paralel damar ağı. **r. cyst of ovary:** Yumurtalık hilumunda germinal kordlardan gelişen kist. **r. foraminis ovalis:** Foramen ovalenin venöz pleksusu. **r. malleolare laterale:** Dışyan malleolus üzerinde bulunan atardamar ağı. **r. malleolare mediale:** İçyan malleolus üzerindeki atardamar ağı. **r. mirabile:** Bir atardamar ya da toplardamarın sürekliliğini kesintiye uğratan

damar ağı. **r. of Haller**: bk. rete testis. **r. olecrani**: Dirsek çevresi damar ağı. **r. ovarii**: Gelişmekte olan yumurtalığın çevresindeki geçici damar ağı. **r. patellae**: Dizni eklem damar ağının üst bölümü. **r. pegs**: Dermal papiller arasında aşağı doğru epidermis kalınlaşması. **r. ridges**: bk. rete pegs. **r. subpapillare**: Koryumun retiküler ve papiller katmanları arasında bulunan damar ağı. **r. testis**: Mediastinum testisin düz seminifer kanallarının sonlanımlarındaki kanalcık ağı. **r. vasculosum articulare**: Eklem damar ağı. **r. venosum**: Toplardamarcıkların oluşturduğu ağ. **r. venosum dorsale manus**: El sırtının yüzeysel toplardamar ağı. **r. venosum dorsale pedis**: Ayak sırtının yüzeysel toplardamar ağı. **r. venosum plantare**: Ayak tabanının toplardamar ağı. **retensio, -onis**: Birikme, toplanma, yığılma, engelin arkasına yığılma, duraklama, gerileme, geride tutma, geride tutulma. **retentio, -onis(L)**: Tutma, tutulma; kendini tutma; saklamak; zaptetmek; engellenme. **reticul- (L)**: Ağcık, ağcıklı anlamı veren önek. **reticula**: "reticulum" sözcüğünün çoğulu. **reticularis, -e(L)**: Ağ biçiminde, ağı, ağla ilgili, ağ biçiminde, retiküler, retikuluma ait. **reticulatus, -a, -um(L)**: Küçük ağ biçiminde, ağ içeren.

reticulo-: Ağcıkla ilgili anlamı veren önek.

reticulum, -i (L): Ağcık, küçük ağı yapı, geniş getiren hayvanların midelerinin ikinci bölümü.

retin-: Retina anlamı veren önek.

retina, -ae (L): Gözün ağ (sinir) katmanı, gözün ağ katmanı, ağ tabaka, retina.

retinacula(L): Tutan, sakınan, zapteden, durduran, geri tutan.

r. musculorum fibularium: bk.

peroneal retinaculum. **r. musculorum peroneorum**: bk.

peroneal retinaculum. **r. of extensor muscles**: bk. inferior extensor retinaculum. **r. of nail**: bk.

retinacula unguis. **r. of peroneal muscles**: bk. peroneal retinaculum. **retinacula unguis**: Tırnak

yatağının falanksa bağdokusel bağlantıları.

retinaculum, -i (L): Tutan, sakınan, zapteden, durduran, geri tutan; asıcı bağ, tutucu bağ; organı yerinde tutan bağ. **extensor r.**: bk. retinaculum extensorum. **extensor r. of hand**: bk. retinaculum extensorum. **flexor r.**: bk. transverse carpal ligament. **flexor r. of lower limb**: bk. retinaculum musculorum flexorum. **r. capsulae articularis coxae**: Kalça eklemi eklem kapsülünün birçok uzunluğuna kıvrımından biri. **r. caudale**: Deriden koksikse uzanarak koksigeal foveolayı oluşturan notokord kalıntısı bağdokusel şeritler. **r. cutis**: Derideki yüzeysel akzarı de-

rin akzara bağlayan çok sayıdaki küçük lifçiklerden her biri. **r. extensorum manus:** bk. retinaculum extensorum. **r. extensorum:** Antebrakiyal derin akzarın kalınlaşmasıyla oluşan bağdokusal şerit. **r. flexorum:** bk. transverse carpal ligament. **r. musculorum extensorum inferius:** Ayak bileği distalinde ekstansör kirişlerini kısıtlayan Y biçimindeki ligament. **r. musculorum extensorum superius:** Eklem bileğinin prosimalindeki ekstansör kirişlerini bağlayan ligament. **r. musculorum flexorum:** İçyan malleolustan kalkaneusun içyan ve üst kenarlarına ve plantar yüzden naviküler kemiğe kadar uzanan geniş şerit. **r. of articular capsule of hip:** bk. retinaculum capsulae articularis coxae. **r. of flexor muscles:** bk. retinaculum musculorum flexorum. **r. of skin:** bk. retinaculum cutis. **r. patellae laterale:** Vastus lateralis kasının aponörozunun dizkapağı yanından tüberositas tibiaya bağlanan bölümü. **r. patellae mediale:** Vastus lateralis kasının aponörozunun dizkapağı içyanından geçerek tibia içyan kondiline bağlanan bölümü. **r. tendinum:** Kas kirişlerini kısıtlayan kirişsi yapı.

retinervis, -e: Ağımsı damarlı.

retino-: bk. retin-.

retr(o)- (L): Geri, arkaya, arkada, geriye doğru anlamları veren önek.

retractio, -onis(L): Geri çekilme,

geri büzülme, geri çekme, büzülme.

retrahere: Geri çekmek.

retro-(L): Arka, geri, geriye, geride, geriye doğru, arkada, gerisinde anlamları veren önek.

retroauricularis, -e(L): Kulak kepçesi arkasıyla ilgili.

retrobuccalis, -e: Yanağın arkasında; gerisinde olan.

retrobulbar: Göz küresinin arkasında, ponsun arkasında.

retrobulbaris, -e (L): Göz küresinin arkasında, ponsun arkasında.

retrobulbarum, -e: Göz küresi arkasında olan.

retrocaecalis, -e(L): Körbağırsağın arkasında bulunan.

retrocardialis, -e (L): Kalp arkasında.

retrocurvus, -a, -um: bk. reflexus.

retroduodenalis, -e: Duodenumun arkasında olan.

retroflexio, -onis(L): Bir organın geriye bükülmesi ya da yatması.

retroflexus -a, um: Geriye bükülmüş.

retrognathia, -ae: Alt çenenin geride olmasıyla belirgin gelişimsel bozukluk.

retrogradus, -a, -um (L): Geri gitme.

retrohyoideus, -a, -um: Hiyoidin arkasında olan.

retrolentiformis, -e: Nucleus lentiformisin arkasıyla ilgili.

retrolingual: Dil arkasında; dil arkası bölgede.

retrolingualis, -e: Dilin arkasında olan.

retromalleolaris, -e: Malleol arkasıyla ilgili.

retromandibularis, -e: Mandibula'nın gerisinde bulunan.

retro-olivaris, -e(L): Oliva arkasıyla ilgili.

retroperitonealis, -e(L): Peritonun arkasında olan, karın zarının arkasında bulunan.

retroperitoneum, -i(L): Periton arkası.

retropharyngealis, -e(L): Yutak arkasıyla ilgili.

retropharyngeus, -a, -um(L): bk. retropharyngealis.

retroposterolateralis, -e(L): Arka dış yanla ilgili.

retropubicus, -a, -um: Pubis arkasıyla ilgili.

retropyloricus, -a, -um(L): Pilor arkasıyla ilgili.

retrorenalis, -e(L): Böbreğin arkasında bulunan.

retrorsus, -a, -um(L): Retro-, versus, geriye dönmüş.

retrosternalis, -e(L): Sternumun arkasında olan.

retroversio, -onis(L): Geriye bükülme.

retrovertio, -onis: Bir organın geriye yatması.

retrovesicalis, -e: Mesanenin arkasında bulunan.

reuniens, -ntis (L): Bağlayıcı, birleştirici.

reversus(L): Geri dönmüş.

revolutus, -a, -um(L): Her iki kenarı dışa doğru kıvrılmış.

rhach (i)- (Y): Diken, tüy eksenini anlamı veren öen.

rhachi-: bk. rachi-.

rhachio-: bk. rachi-.

rhachis(Y): Diken, tüy eksenini.

rhaphe, -ae (Y): Dikiş; kaynaşma yeri, ek yeri.

rhin- (Y): Burun anlamı veren burunun belirli bir durumunu gösteren önek.

rhinalis, -e (Y): Burunla ilgili, kokuyla ilgili.

-rhine: bk. rhin-.

rhinencephalon, -i (Y): Beynin koku ile ilgili bölümü.

rhinion, -i (Y): Sutura internasalisin alt ucu; burunun uç noktası, burunun ucu.

rhino-: bk. rhin-.

rhinokypnosis: Burun sırtının kambur biçiminde oluşu.

rhinopharynx, -gis (Y): Yutağın yumuşak damağın üstünde kalan kısmı.

rhinos (Y): Burun.

-rhinous: bk. rhin-.

rhis (Y): Burun.

rhiz- (Y): Kök anlamı veren önek.

rhiza (Y): Kök.

-rhiza: bk. rhiz-.

rhizo-: Kök anlamı veren önek.

rhizotomia, -ae (Y): Sinir kökünün kesilmesi.

rhomb- (Y): Eşkenar dörtgen anlamı veren önek.

rhombencephalon, -i(Y): Beynin 4. karıncık çevresindeki bölümü, arkabeyin.

rhombicus, -a, -um: bk. rhombus.

rhombo-: Eşkenar dörtgen biçiminde anlamı veren önek.

rhomboidalis, -e (Y): Baklava biçiminde, rhomboidle ilgili.

rhomboides, -is: bk. rhombeus.

rhomboideus, -a, -um(Y): Baklava biçiminde, eşkenar dörtgen biçiminde. **r. major:** bk. musculus rhomboideus major.

rhombus -i (Y): Eşkenar dörtgen (baklava şekli).

rima, -ae (L): Yarık, çatlak, aralık, dar aralık. **r. glottidis:** Gırtlakta ses telleri arasında kalan aralık, ses aralığı. **r. oris:** Ağız aralığı.

r. palpebrarum: Göz kapakları arasındaki açıklık. **r. pudendi:** Labium majörler arası açıklık.

r. respiratoria: bk. rima vestibuli. **r. vestibuli:** Yalancı ses telleri arasındaki açıklık.

r. vocalis: Gerçek ses telleri arasındaki açıklık. **r. vulvae:** bk. rima pudendi.

rimula: Küçük yarık, küçük çatlak.

risorius, -a, -um (L): Güldürücü, gülmeye yarayan, gülmeye yardımcı, güldürücü.

risus, -us(L): Gülme, gülmeye benzer yüz ifadesi.

rivus, -i(L): Dere, akıntı. **r. lacrimalis:** Kapalı göz kapakları ile gözküresi arasında gözyaşının aktığı küçük açıklık.

rostralis, -e(L): Rostrum ile ilgili, gaga biçiminde.

rostratus, -a, -um: Gaga biçiminde.

rostrum, -i (L): Gaga, gaga benzeri çıkıntı. **r. corporis callosi:** Korpus kallozumun gaga biçimindeki eğri bölümü. **r. of cor-**

pus callosum: bk. rostrum corporis callosi. **r. of the sphenoid bone:** bk. rostrum sphenoidale. **r. sphenoidale:** Sfénoid kemiğin vomerle eklem yapan ön uzantısı.

rotare (L): Döndürmek, çevirmek.

rotatio, -onis(L): Dönme, dönüşümlü olma.

rotator, -oris(L): Döndürücü, çevirici, döndürücü kas, çeviren kas, büken, döndüren.

rotatus, -a, -um: Tekerlek biçiminde, yuvarlak.

rotula: Diz kapağı kemiği, yuvarlak yassı ilaç, tablet. pastil.

rotundatus, -a, -um(L): Yuvarlak olmuş, yuvarlaklaştırılmış.

rotundus, -a, -um(L): Yuvarlak, yuvarlağımsı, tekersi

-rrhachis: Omurilik anlamı veren sonek.

rrhaphe (Y): Dikiş.

-rrhaphia (Y): Dikiş, dikme anlamları veren sonek.

-rrhaphy: Dikme, dikiş atma anlamı veren sonek.

ruber, -bra, -brum (L): Kırmızı, kırmızı.

rubro-: Kırmızı anlamı veren önek.

rudimentum, -i (L): Bir organın dejenere olmuş kalıntısı; güdük; gelişmemiş bir yapının kalıntısı. **r. hippocampi:** bk. indusium griseum.

ruga, -ae (L): Kıvrım, kırışıklık.

r. gastrica: bk. plicae gastricae.

r. palatina: bk. plica palatina transversa.

rugae, -arum (L): Kıvrımlar, kırır-

şıklar; yüz kırışıkları. **r. gastricae:** bk. plicae gastricae. **r. of scrotum:** Testis torbası kıvrımları. **r. of stomach:** bk. plicae gastricae. **r. of vagina:** bk. rugae

vaginales. **r. palatinae:** bk. plica palatina transversa. **r. vaginales:** Transvers vajen kıvrımları. **rugosus, -a, -um(L):** Kıvrımlı, kıvrıntılı, kabartı.

S

sacciformis, -e(L): Kese biçiminde.

sacculi (L): Kesecikler.

saccus, -i (L): Kese, torba, kese biçimindeki oluşum, bir oluşumun torbamsı bir yapı oluşturmaması. **s. conjunctivae:** Palpebral ve bulbar konjonktivalar arasındaki boşluk. **s. conjunctivalis:** bk. saccus conjunctivae. **s. endolymphaticus:** Endolenfatik kanalın ucundaki kör kese. **s. lacrimalis:** Gözyaşı kesesi. **s. reuniens:** Embriyonik kardiyak tüpün kaudal ucundaki boşluk, sinüs venozus. **s. vaginalis:** Bir embriyonik peritoneal fossa.

sacr-: bk. sacro-.

sacralis, -e(L): Sakrum kemiğiyle ilgili, sakral.

sacralisatio, -onis(L): Son bel omurunun sakrumla kaynaşması.

sacriplex, -icis: bk. plexus sacralis.

sacro-: Sakrum anlamı veren önek.

sacrococcygeus, -a, -um: Sakrum ve koksiks ile ilgili.

sacroiliacus, -a, um(Y): Sakrum ve ilium ile ilgili.

sacrolumbalis, -e: Sakrum ve bel ile ilgili.

sacropelvicus, -a, -um: Sacrum ve pelvisle ilgili.

sacrotuberalis, -e: Sacrum ve tuberle ilgili.

sacro-uterinus, -a, -um: Sakrum ve rahimle ilgili.

sacrum, -i (L): Kutsal, sakrum kemiği, sağrı, sakrum, kuyruk sokumu, sağrı kemiği, beş sakral omurun kaynaşmasıyla oluşan kemik.

sagitta, -ae (L): Ok.

sagittal (L): Ok yönünde, önden arkaya, oksal.

sagittalis, -e (L): Oksal, ok yönünde.

sagittatus, -a, -um: Ok biçiminde, oksu.

saliva, -ae (L): Ağız müköz zarlarının ve tükürük bezlerinin salgılarının karışımı, tükürük.

salivaris, -e(L): Tükürük ile ilgili.

salivarius, -a, -um(L): Tükürükle ilgili, tükürük içeren.

salivatio, -onis: Tükürük salgılanması, normal tükürük salgılanma

olayı, ağız içi yara ve zedelenmelerle birlikte olan aşırı tükürük salgılanmasıyla belirgin durum.

salivatorius, -a, -um(L): Tükürüğe ait, tükürükle ilgili, tükürük salgılayan.

salping, -is (Y): Boru, borazan anlamları veren; bir tüple özellikle Östaki ya da Fallop tüpleri ile ilişki gösteren önek.

salpingectomy: Rahim tüplerinin çıkarılması.

salpingemphraxis: Rahim borusunun tıkanması; östaki borusunun tıkanması.

salpinges: "salpinx" teriminin çoğulu.

salpingian: Rahim borusu ile ilgili; östaki borusu ile ilgili.

salpingic: bk. salpingian.

salpingitic: Rahim tüpleri ya da östaki borusunun iltihaplanması ile ilgili.

salpingopalatinus, -a, -um: Östaki borusu ve yutakla ilgili.

salpingopharyngeus, -a, -um (Y): bk. musculus salpingopharyngeus.

salpingos (Y): Boru, trompet; rahim borusu.

salpinx, -gis (Y): Boru, tüp, rahim borusu; östakiş borusu. **s. uterina:** Rahim borusu.

-salpinx: bk. salping-.

saphena, -us (L): Gizli, örtülü, gömülmüş.; bacadaki safenöz toplardamarlarla ilgili.

saphenus, -a, -um (Y): Gizli, saklı, gömülü, örtülü.

sartor, -oris(L): Terzi, yamacı.

sartorius, -a, -um(L): Terzi ile ilgili; sartorius (terzi) kası ile ilgili.

s. bursae: bk. bursae subtendinae musculi sartorii.

scala, -ae (L): Merdiven; merdiven biçimindeki çizelge, basamaklı çizelge, lamina spiralis ve kohlear kanalın altında ve üstünde bulunan spiral kanallar için de kullanılır. **s. media:** bk. cochlear duct.

s. tympani: Yuvarlak pencereden helikotremaya uzanan kohlea borucuğu. **s. vestibuli:** Kohlea spiral kanalının spiral lamina ve vestibüler zar arasında kalan bölümü.

scalen (o)- (Y): Eğri.

scalenus, -a, -um, (Y): Düzensiz, üç köşeli, eğik, engebeli, düz olmayan, çeşitkenar üçgen biçiminde.

scaph (o)- (Y): Sandal; sandal biçiminde anlamı veren önek.

scapha-ae, (Y): Kayık, sandal; kulak kepçesinin dış yüzünde heliks ile antheliks arasındaki oluk.

scapho-: bk. scaph-.

scaphoides, -is(L): Sandal biçiminde.

scaphoideus, -a, -um(Y): Kayık biçiminde, sandal biçiminde, kayık gibi.

scapula, -ae (L): Kürek kemiği, omuzun arka bölümünü oluşturan kemik. **s. alata:** Sinir ya da kas kesilmesi sonucu kürek kemiğinin dışa doğru çıkık oluşu. **s. elevata:** Skapulanın doğuştan yukarda olmasıyla belirgin durum; Sprengel bozukluğu. **winged s.:** bk. scapula alata.

scapularis, -e(L): Kürek kemiğine ait, kürek kemiği ile ilgili.

scapus, -i (L): Sap, kök, gövde, gövdesiz bitkilerde çiçeğin ya da çiçek durumunun sapı. **scapus penis:** Penis gövdesi. **scapus pili:** Kıl sapı.

sceletum, -i (Y): İskelet.

-schesis (Y): Baskılama, kontrol etme, engelleme, alıkoyma, tutma anlamları veren sonek.

schindylesis, -is (Y): Kıymık türü eklem, bir kemiğin kıymık biçimindeki çıkıntısının diğer kemikteki yarığa girdiği eklem türü.

-schisis (Y): Ayrılma, yarıma, yarıklık, çatlak anlamı veren; yarıklık ya da yapışıklıkların kopmasını gösteren sonek.

schisis(Y): Bölme, bölünme; yarıma.

schist-: bk. schisto-.

schisto-: Yarıklık anlamı veren önek.

schistothorax, -acis(Y): Göğüs duvarında doğuştan yarıklık oluşu.

schiz- (Y): Yarıma, ortadan ayrılma, kopma, bölünme gösteren önek.

schizein (Y): Bölünmek, bölmek, yarmak, yırtmak.

schizo-: Bölünme, yarıma, ayrılma anlamı veren önek.

schizonychia, -ae(Y): Tırnakların kırılması.

sciatica (L): Siyatik sinirin seyri boyunca sakrum bölgesi, kalça ve bacakta algılanan ağrı ve uyuşma, bu nitelikte belirgin siyatik sinir ağrısı.

sciaticus, -a, -um: İskiyumla ilgili.

scissura (L): Yarıklık, çatlak. **s. pilorum:** bk. schizotrichia.

scissus, -a, -um: Yarılmış.

scler-, (Y): Sert; sklera ile ilgili anlamları veren bir önek.

sclera, -ae (Y): Sklera, göz akı, sert.

sclero-: bk. scler-.

scolio- (Y): Eğri, çarpık, bükülmüş, kıvrılmış; bükülü, bükük, kıvrık anlamları veren önek.

scrobiculate (L): Çukurcuklarla kaplı, çukurcukları olan.

scrobiculatus, -a, -um: Çok sayıda küçük çukurlu.

scrobiculus, -i: Çukurcuk, küçük boşluk, küçük oyuk. **s. cordis:** Epigastrik boşluk. **s. varicillae:** Çiçek bozuğu, çiçek hastalığına yakalananlardaki küçük çukurcuk biçimindeki iyileşme dokusu.

scrobis, -is (L): Çukur.

scrotalis, -i: Skrotumla ilgili, torbayla ilgili, skrotum.

scrotum, -i (L): Tesris testis torbası; taşmış, taşan, taşak; testisler ve bunu çevreleyen bağdokuşal kılıfın oluşturduğu yapı, torba, skrotum.

scrupulus, -i: Ufacık parça.

scutatus, -a, -um: Kalkan biçiminde.

scutum, -i (L): Kalkan yapısındaki anatomik yapı, sert yapılı koruyucu örtü.

scybalum (Y): Bağırsakta sertleşmiş dışkı kitlesinin oluşturduğu yumru.

scypho-: Kâse anlamı veren önek.

secreta (L): Salgılar, salgılanan maddeler.

secretio, -onis(L): Salgilama, ayırmak.

secretor, -oris: Salgılayan, salgılatıcı.

secretorius, -a, um(L): Salgı ile ilgili, salgısal.

secretum, -i (L): Salgılanmış madde, salgı.

secretus, -a, -um (L): Ayrılmış, salgılanmış.

segmenta: "Segmentum" sözcüğünün çoğulu. **s. hepatis:** Karaciğerin bağımsız portobilioarteryel dağılım bölgeleri. **s. lienis:** Dalağın bağımsız atardamar desteği ya da toplardamar boşalımı olan bölgeleri. **s. medullae spinalis:** Omuriliğin spinal sinir çıkan bölümlerine göre ayrılmış birimi. **s. medullae spinalis cervicalia:** Omuriliğin sekiz çift spinal sinir çıkan sekiz servikal segmenti. **s. medullae spinalis coccygea:** Üç çift koksigeal sinirin çıktığı omurilik son bölgesi. **s. medullae spinalis lumbaria:** Omuriliğin beş çift lomber sinir çıkan beş segmenti. **s. medullae spinalis sacralia:** Omuriliğin beş çift sakral sinir çıkan beş segmenti. **s. medullae spinalis thoracica:** Omuriliğin on iki çift torasik spinal sinir çıkan on iki segmentlik bölümü. **s. renalia:** Renal atardamardan dallanan uç arterciklerle beslenen böbrek bölümleri.

segmentalis -e(L): Segmentum ile ilgili, bölütsel, dilimsel.

segmentatio, -onis(L): Birbirine benzeyen parçalardan oluşan, bölütlenme, kesimlenme.

segmentum, -i (L) Bölüm, bölüt, dilim, parça, kesilmiş parça. **s. antarius:** Ön bölüm. **s. antarius inferius:** Böbreğin ön alt segmenti. **s. antarius superius:** Böbreğin ön üst bölümü. **s. apicale:** Akciğerlerin alt lobunun apikal bölümü. **s. apicoposterius:** Sol akciğer üst lobunun apikoposterior segmenti. **s. basale antarius:** Akciğerlerin alt lobunun anterior bazal segmenti. **s. basale laterale:** Akciğerlerin alt lobunun dışyan bazal segmenti. **s. basale mediale:** Akciğerlerin alt lobunun içyan bazal segmenti. **s. basale posterius:** Akciğerlerin alt lobunun arka bazal segmenti. **s. bronchopulmonale:** Akciğer lobunun en büyük alt birimi. **s. cardiacum:** bk. içyan bazal segment. **s. inferius:** İnferior segment. **s. internodale:** Miyelinli sinirlerde iki boğum arasındaki bölüm. **s. laterale:** Sağ ya da sol en yandaki segment. **s. lingulare inferius:** Sol akciğerin süperior lobunun alt lingular segmenti. **s. lingulare superius:** Sol akciğerin üst lobunun süperior lingular segmenti. **s. mediale:** Orta çizgiye yakın segment. **s. posterius:** Arka segment. **s. subapicale:** Akciğerlerin alt lobunda bulunabilen bir segment. **s. subsuperius:** Akciğerlerin alt lobunda bulunabilen segmentlerden.

s. superius: Sağ akciğerin üst lobunun apikal segmenti.

selene (Y): Ay. **s. unguium:** bk. lunula.

sella, -ae (L): Eyer, eyer gibi çökük kısım, eyersi çukur. **s. turcica:** Sfenoïd kemığın gövdesinde Türk eyer biçimine benzeyen çöküntü, tübekülüm sellanın arkasında yer alır.

sellaris, -e(L): Sellaya ait, sella ile ilgili, eyersi.

semen, -inis (L): Tohum, sperm, içinde spermlerin bulunduğu prostat ve seminal kese salgısı, ersuyu, meni.

sementis, -is (L): Tohum ekme, tohum dikme.

semi-: Yarım, yarı anlamı veren önek, kısmen anlamı veren önek.

semiapertus, -a, -um: Yarıaçık.

semicanalis, -e(L): Yarım kanal, oluk.

semicircularis, -e(L): Yarım daire biçiminde olan.

semidecussatio, -onis: Yarım çapraz.

semiglobosus, -a, -um: Yarım küre biçiminde.

semilateralis, -e: Bir yanda olan.

semilunar-, -ae: Yarımay biçiminde, hilal biçiminde.

semilunaris, -e(L): Yarımay, yarımay biçiminde.

semilunatus, -a, -um(L): bk. semilunaris.

semimembranaceus, -a, -um: Yarı zar biçiminde olan, ince oluşum.

semimembranosus, -a, -um(L): Yarı zarsı yapı.

seminalis, -e: Tohumla ilgili, tohumla ait.

seminare (L): Tohum ekmek; doğurmak, hasıl etmek, üretmek, ürün vermek.

seminarius (L): Tohum ekilen yer.

seminatus (L): Tohum ekmek, tohumlamak.

seminifer, -era, erum(L): Sperm taşıyan, tohum taşıyan; tohum veren, tohum yapan.

seminiferus, -a, -um(L): Sperm taşıyan.

semiovalis, -e: Yarı oval.

semipermeabilis, -e (L): Yarıgeçirgen.

semiplegia(L): Yarıfelç, vücudun yarısını tutan felç.

semircircularis, -e: Yarım daire, yarım dairesel, yarım daire biçiminde.

semireticulatus, -a, -um: Yarı ağımsı.

semis (L): Yarım, yarı.

semitendinosus, -a, -um(L): Yarı tendonsu, yarı kirişsel, kısmen kirişle ilgili.

semiteres, -itis: Kesiti yarımdaire biçiminde olan.

sensori-: Duyusal anlamı veren önek.

sensorium, -i: Duyu alınan yer, duyuşal merkez.

sensorius, -a, -um(L): Duyulanımla ilgili, duyularla ilgili, duyuşal, duyulanımla ilgili.

sensus, -orium(L): Duyu, duyularla algılamak; hissetmek, duymak, görmek, idrak, özalgı, sezmek, farkına varmak.

separare (L): Ayırmak.

separatio, -onis (L): Ayırma, bölme.

separatus, -a, -um: Ayrılmış, bölünmüş.

sept-: Ayırıcı bölme, bölme, ara duvar anlamı veren, septumla ilişki gösteren önek.

sept-: Yedi anlamı veren önek.

septa (L): "septum" teriminin çoğulu. **s. interradicaria:** Molar dişlerin kökleri arasında alveole uzanan kemik bölme.

septalis, -e: Septumla ilgili, septal.

septomarginalis, -e(L): Bölme kenarı ile ilgili, septum kenarı ile ilgili.

septula, -ae (L): Bölmecikler. **s. of testis:** bk. septulum testis.

septulum (L): Küçük bölme, bölmecik, perdecik, küçük perde. **s. testis:** Testiste lopçuk bölmeleri.

septum, -i (L): Ara bölme, bölme, duvar, bir boşluğu ikiye ayıran ince yapı; anatomik yapılar ya da organlar arasındaki bölme biçimindeki yapılar. **s. accessorium:** Limbus fossa ovaliste alt kenarı oluşturan ek kabartı. **s. atrioventriculare:** Kalbin triküspit kapağının septal parçasının üzerindeki küçük parça. **s. atrioventriculare cordis:** Karıncık bölmesinin kulakçığa uzanan bölümü. **s. bulbi urethrae:** Penis bulbusunu ikiye ayıran bağdokusal bölme. **s. canalis musculotubarii:** İki yarı kanal oluşturan çok ince yatay kemik plağı; kanallardan birinden

tensör timpani kanalı geçer, diğeri işitme kanalıdır. **s. cervicale intermedium:** Fasikülüs grasilisi ile dorsal funikulusun grasilisi arasında, glia lifleri ve leptomeningeal bağdokusundan oluşan ince bölme. **s. clitoridis:** Klitoris korpora kavernozumları arasındaki tam olmayan bağdokusal bölme. **s. corporum cavernosorum clitoridis:** bk. septum clitoridis. **s. femorale:** Femoral tabanındaki femoral halkayı kapatan çok ince zar. **s. glandis:** Glans penisten üretra tunika albugineasının alt yüzüne uzanan bağdokusal bölme. **s. interalveolare:** İki diş çukunu ayıran kemik bölme; iki akciğer alveolümü ayıran bölme. **s. interatriale:** bk. septum interatriale cordis. **s. interatriale cordis:** Kalp karıncıklarını ayıran bölme. **s. intermusculare:** Kol ve bacak kaslarını birbirinden ayıran akzar. **s. intermusculare brachii:** Kol kaslarını birbirinden ayıran akzar. **s. intermusculare brachii laterale:** Kolun yan intermuskuler akzarı. **s. intermusculare brachii mediale:** Kolu ön ve arka iki bölmeye ayıran akzar. **s. intermusculare cruris anterior:** Ekstansör dijitorum longus kasını peroneal kaslardan ayıran akzar. **s. intermusculare cruris posterior:** Peroneal kasları musculus soleustan ayıran akzar. **s. intermusculare femoris mediale:** Uylukta vastus medialis kasını addüktör

longus ve brevis kaslarından ayrıran akzar. **s. intermusculare humeri laterale**: bk. septum intermuscular brachil laterale. **s. interventriculare**: bk. septum interventricular cordis. **s. interventricular cordis**: Kalbin sağ ve sol karıncıkları arasındaki bölme. **s. linguae**: Dili uzunluğuna ikiye ayıran bağdokusu bölme. **s. lucidum**: bk. septum pellucidum. **s. mediastinale**: bk. mediastinum. **s. membranaceum ventriculorum**: İnterventriküler septumun üst ucunda küçük, ince ve yuvarlak bir alan olarak görülen bölüm. **s. mobile nasi**: Burun bölmesinin öndeki hareketli bölümü. **s. musculare ventriculorum**: Karıncıklar arası bölmenin büyük bölümünü oluşturan kalın kassal bölüm. **s. nasi**: Burun bölmesi. **s. nasi osseum**: Burnun kemik bölmesi. **s. orbitale**: Göz çukuru kenarından gözkapaklarına uzanan bağdokusal zar. **s. pellucidum**: Aşağıda forniks gövdesine, yukarı ve önde korpus kallozuma bağlanan sinir hücreleri ve sinir liflerinden zengin ince beyin dokusu levhası. **s. penis**: Penisin iki korpora kavernozumunu ayıran tunika albuginea bölümü. **s. primum**: Embriyonik kalpte bulunan hilal biçiminde bir bölme. **s. rectovaginale**: Vajen ve rektumun alt bölümü arasındaki akzar katmanı. **s. rectovesicale**: Perinenin santal girişinden prostat ve rektum

arasındaki peritona uzanan akzar katmanı. **s. scroti**: Skrotumu her biri bir testis içerecek biçimde ikiye ayıran bağdokusal bölme. **s. secundum**: Kulakçığı bölme. **s. sinuum frontali**: Sağ ve sol frontal sinüsleri ayıran bölme. **s. sinuum sphenoidali**: İki sfenoid sinüsü ayıran kemik bölme. **s. spurium**: Oğulcuk kalbinin sağ kulakçığında sağ venöz kapakçığın oluşturduğu bölme. **s. tubae**: bk. septum canalis musculotubarii.

septus, -a, -um: Bağdokusu ile ayrılmış.

sequestra (L): “sequestrum” teriminin çoğulu.

sequestrum, -i (L): Canlılığını kaybederek sağlam kemikten ayrılmış kemik parçası.

serosa, -ae(L): Vücut boşluklarını kaplayan, ince zar örtüsü; seroza. **serosa of colon**: Kolonun seroza katmanı.

serosus, -a, -um(L): Dikmek, ekmek; bağlamak, demet yapmak; peynir altı suyu, kesilmiş süt suyu; serumla ilgili, serum gibi, seröz, serumca zengin.

serpens, -ntis: Yılankavî, yılan gibi kıvrılan, yılan; dolambaçlı, kıvrımlı.

serra, -ae(L): Testere.

serratus, -a, -um (L): Testere gibi dişli, testere gibi, testere dişli oluşum, dişlerinin uçları tepe ya da uca yönelmiş.

sesamoides, -is: Susama benzer.

sesamioideus, -a, -um, (Y): Susamsı, susam gibi, susama benzeyen.

sial (o)- (Y): Tükürükle ilgili anlam veren, tükürük bezleri ile ilişki gösteren önek.

sialaden (Y): Tükürük bezi.

sialo-: bk. sial-.

sialolith(Y) Tükürük taşı.

sialon (Y): Tükürük.

sialosyrinx(Y): Tükürük fistülü.

sigmoid: S biçiminde; sigmoid kolon.

sigmoideus, -a, um(Y): Sigma harfine benzeyen, S biçiminde.

sigmoideo-: Sigmoid kolon anlamı veren önek.

simplex, -icis (L): Basit, karmaşık olmayan, bir katlı, yalınkat; sade, basit, hemen hemen bölünmemiş ya da dallanmamış, yalın.

sinciput, -itis (L): Başın ön bölümü, önkafa.

sine (L): -sız (olmaksızın); bağlamak, sabitleştirmek; büyük küp.

singularis, -e(L): Tekil, tek.

sinister, -a, -um (L): Sol, soldaki.

sinistr-: Sol, sola doğru, solu daha iyi gelişmiş, solak anlamları veren önek.

sinistralis (L): Soldaki, sol tarafla ilgili.

sinistro-: bk. sinister-.

sinistropositio, -onis (L): Sol tarafa yerleşim, solkonum; solda olma.

sino-: bk. sinu-

sinu-: Sinus anlamı veren önek.

sinus, -us, -uum (L): Boşluk, oyuk, körfez, boşluk, girinti, kafes, kıvrım;

deri ya da içi boş organların sinüsüne açılan enfekte geçit, yüzde buruna bağlanan içi müköz zarla kaplı kemik boşluklarının her biri, toplardamarlarda herhangi bir geniş kan birikim bölgesi, kese, girinti. **s. caroticus:** Arteria karotis komunisin çatallandığı yerdeki genişlemiş bölüm. **s. cavernosus:** Sfenoid kemiğin iki yanındaki dura mater sinüsleri. **s. circularis:** bk. sinus venosus sclerae. **s. coronarius:** Kalp arka duvarında kardiyak toplardamarların boşaldığı genişlemiş toplardamar. **s. durae matris:** Dura materde endotelle döşeli venöz kanallar; beyin dura mater yaprakları arasındaki venöz boşluklar. **s. epididymidis:** Epididim ve testis arasındaki boşluk. **s. es of dura mater:** bk. venous sinuses of dura mater. **s. ethmoidales:** Etmoid dolambaçtaki küçük hava dolu boşluklar. **s. ethmoidales anteriores:** Etmoid sinüslerin ön bölümü. **s. ethmoidales mediae:** Etmoid sinüslerin orta bölümü. **s. ethmoidales posteriores:** Etmoid sinüslerin arka bölümü. **s. frontalis:** Frontal kemikteki bir çift hava boşluğu, nadiren simetriktir. **s. intercavernosi:** Kavernöz sinüsler arasındaki ön ve arka anastomozlar. **s. lactiferi:** Laktifer kanalların menne ucuna girmeden önce yaptığı mekik biçimli genişlemeler. **s. laryngeus:** Gırtlakta vestibüler ve ses telleri arasındaki

girinti. **s. lienis**: Dalak sinüleri.
s. maxillaris: Maksilladaki hava boşluğu.
sinusalis, -e: Sinüsle ilgili.
sinusoideus, -a, -um(L): Boşluklu, sinüs içeren.
-sis(Y): Durum, hal anlamı veren sonek.
situ: Yer. **in s.**: Bulunduğu yerde.
situs, -us (L): Durum, yer, konum. **s. inversus**: Vücuttaki organların durumlarının ters oluşu.
s. inversus totalis: Bütün karın ve göğüs organlarının ters yerde oluşu. **s. inversus viscerum**: İç organların ters yerde oluşu. **s. perversus**: Herhangi bir organın yerinin hatalı yerleşmesi. **s. solitus**: Normal içorgan yerleşimi. **s. transversus**: bk. situs inversus.
skeleton, -i (Y): İskelet, vücudun kemik bölümü.
skeletos (Y): Sert, kurumuş.
skeletum (sceletum) (Y): İskelet.
skelos (Y): Bacak, uyluk, but.
skelotology: Mekanik ve anatominin iskeletle ilgili dalları.
skolios (Y): Çarpık, çarpık çurpuk, çarpılmış.
skyphos (Y): Çanak.
smegma, -atis, (Y): Yağ, merhem; yağsı salgı, sünnet derisindeki salgı bezlerinin salgısı. **s. clitoridis**: Klitoris çevresi bezlerin salgıladığı yağlı salgı. **s. embryonum**: bk. vernix caseosa **s. preputii**: Sünnet derisindeki bezlerin salgıladığı yağlı salgı.
solea, -ae (L): Ayak tabanı, nalın, terlik, sandal.

solen (Y): Kanal, boru, oluk.
soleus, -a, -um(L): Geniş, ayak tabanı biçiminde, nalınsı, sandalet biçimli, dil balığı gibi; soleus kası.
solidus, -a, -um(L): Bölünmemiş, parçalanmamış, bütün, tam, bütünüyle.
solitarius, -a-um(L): Yalnız, tek başına, yalıtılmış; ayrı bulunan, tek, tekli, tek tek, yalnızyaşayan.
som (ato)- (Y): Vücut, gövde, cisim (kromozom).
-soma (Y): Vücut, vücutla ilişkili, gövde, gövde ile ilişkili anlamları veren sonek.
soma, -atis, (Y): Vücut, beden, gövde, cisim.
somat-: bk. -soma.
somatico-: bk. -somat.
somaticus, -a, -um (Y): Beden, gövde ile ilgili, bedensel.
somatikos (Y): bk. somaticus.
somato-: Beden, gövde anlamı veren önek.
somatogenesis, -is (Y): Bedenin oluşması.
somatos (Y): Vücut, beden.
-somatous: bk. -somat.
-some: bk. -somat.
somesthesia, -ae (Y): bk. somatesthesia.
-somnia: bk. -somat.
-sonic: bk. -somat.
somita-ae: İlkel segment.
spasmus (Y): Kasılma, havale, konvülsiyon.
spasmus, -i (L): Kramp; büzülme, düz kaslarda ve düz kaslı organlarda daralma.

spasticitas, -atis: Katılık, sertlik, spastisite, kasılı olma.

spatia (L): Çevreye yayılma, genişleme; boşluk, oda, uzay, uzam.. **s. anguli iridocornealis:** Trabeküler retikülümde düzensiz endotelle döşeli boşluklar. **s. interossea metacarpı:** Metakarpal kemikler arası aralıklar. **s. interossea metatarsi:** Metatarsal kemikler arası aralıklar. **s. intervaginalia nervi optici;** **spatia zonularia:** Göz merceğinin ekvatorunda zonula silyaris lifleri arasındaki boşluk.

spatial: Bir yer ya da boşlukla ilgili.

spatium -i (L): Yer, boşluk, oda, mekan, uzay, uzam. **s. episclerale:** Gözküresinin fasiyal kılıfı ile sklera arasındaki boşluk. **s. intercostale:** Kaburgalar arası aralık. **s. interfasciale:** Gözküresi ve skleranın fasiyal kılıfları arasındaki boşluk. **s. interglobulare:** Diş tacı dentininin periferinde düzensiz biçimde dallanmış boşlukların her biri. **s. intervagina-**
le bulbi oculi: bk. spatium episclerale. **s. lateropharyngeum:** Yutağın yanlarında yer alan perifarengium boşluğu. **s. perichoro-**
ideale: Koryoid ve sklera arasındaki aralık. **s. perilymphaticum:** Dolambacın kemik ve zar bölümleri arasındaki boşluk. **s. perinei profundum:** Pelvis tabanının endoplevik akzarı ile perine zarı arasındaki boşluk. Üretranın zar-sı bölümü, erkekte bulboüretral salgı bezi, derin transvers perine-

al ve sfinkter üretra kasları ve penis ya da klitorisin dorsal sinir ve atardamarı yer alır. **s. perinei superficiale:** Perinenin yüzeysel bölümü. **s. peripharyngeum:** Fareks çevresinde gevşek areolar dokuyla dolu boşluk. **s. retroinguinale:** Periton ve transversal akzar arasındaki üçgen boşluk. **s. retroperitoneale:** Karın boşluğunun en arka bölümü. **s. retropharyngeum:** Yutak arkasındaki perifarengeal boşluk bölgesi. **s. retropubicum:** Mesane akzarı, pubis ve ön karın duvarı arasındaki boşluk. **s. subdurale:** Araknoidin duradan ayrılmasına bağlı yapay boşluk.

sperm (ato)- (Y): Tohum anlamı veren önek.

-sperm (Y): Tohum, semen, dölsuyu anlamları veren sonek.

sperma, -atis, (Y): Tohum, sperma, meni, erkek üreme hücresi.

-sperma: bk. -sperm.

spermaticus, -a, -um (Y): Sperma ile ilgili.

spermatidium, -i (Y): Spermin, sperm haline gelmeden bir önceki aşaması.

spermatitis, -idis: Sperma kanalının, duktus deferensiniltihabı.

spermato- (Y): Sperm anlamı veren önek.

spermatozoa (Y): Spermiler.

spermatozoidum, -i (Y): Sperm, erkek eşey hücresi.

spermatozoon, -ntis (Y): Sperm.

spermia, -orum (Y): Spermiler.

-spermia: Tohum, semen, dölsuyu anlamları veren sonek.

spermio- (Y): Sperm anlamı veren önek.

spermium, -i (Y): Sperm, olgun erkek eşey hücresi; döl hücresi.

sphaer(o)- (L): Küre, yuvarlak, ter-küre anlamı veren önek.

sphaera (L): Yuvarlak, küre, bilye, top; yerküre.

sphaericus, -a, -um(L): Küre ile ilgili, küremsi.

sphen- (Y): Kama, takoz, kama, oduncu kaması anlamı veren, sfenoid kemikle ilişki gösteren önek.

spheno- (Y): bk.sphen-.

sphenofrontalis, -e: Os sphenoidale ve os frontale ile ilgili.

sphenoidalis, -e(Y): Kıskı biçiminde, takoz biçiminde.

sphenoideus, -a-um(Y): Kama biçiminde yapılarla ilgili, sfenoid kemikle ilgili.

sphenomaxillaris, -e: Os sphenoidali ve maxilla ile ilgili.

spheno-occipitalis, -e: Sfénoid kemik ve oksipital kemikle ilgili.

sphenopalatinus, -a, -um: Os sphenoidale ve os palatinum ilişkili.

sphenopetrosus, -a, -um: Os sphenoidale ve pars petrosusla ilgili.

sphenorbital: Sfénoid kemiğin orbital bölümüyle ilgili.

sphenos (Y): Kıskı, oduncu kaması, takoz.

sphenosquamosus, -a, -um: Sfénoid kemik ve temporal kemiğin skuamoz bölümüyle ilgili.

sphenovomerianus, -a, -um: Os sphenoidale ve vomerle ilgili.

spher-: Küre, küresel anlamı veren önek.

sphero-: bk.spher-.

spherioideus, -a, -um (Y): Küresel, küre biçiminde.

sphincter, -eris (Y): Büzücü kas, kapayıcı, büzen, daraltıcı, sfinkter, vücuttaki bir boşluk ya da kanalın ağzını büzmeğe yarayan kas, torba ağzı büzen.

sphingo (Y): Sıkıştırmak, büzmek.

sphondylos (Y): Omur.

sphygm-: Nabız anlamı veren önek.

sphygmo- (Y): Nabız anlamı veren önek.

sphygmus (Y): Nabız.

sphyra (Y): bk. malleus.

spiculatus, -a, -um(L): Küçük başak biçiminde; irice, etli, dik çıkıntılarla kaplanmış.

spin-: Dikensi çıkıntı; omurga anlamları veren önek.

spina, -ae (L): Diken, ucu sivri çıkıntı, dikensi çıkıntı. **s. angularis:** bk. spina ossis sphenoidalis.

s. dorsalis: bk. vertebral column.

s. frontalis: bk. spina nasalis ossis frontalis. **s. helix:** Kulak heliksinin krusunun uzantısında öne sivrili.

s. iliaca anterior inferior: İliyumun ön kenarında, asetabulumla anterior üst ilyak spinanın arasında bulunan spina.

s. iliaca anterior superior: Krista ilyakanın ön uzantısı. **s. iliaca posterior inferior:** İliyumun arka kenarının alt ucundaki spina.

s. iliaca posterior superior: Krista ilyakanın arka uzantısı. **s. ischiadica:** İskiyumun arka ke-

narındaki sivri uzantı. **s. meatus:** Dışkulak yolunun kemik bölümünün posterosuperior kenarında supramastoid çukurun önündeki küçük kemik kabarıklık. **s. mentalis:** Altçene kemiği gövdesinin arkasında orta çizgide küçük çıkıntı, bazen çifttir. **s. nasalis anterior:** İntermaksiller sütürün ön uzantısındaki sivri uzantı. **s. nasalis ossis frontalis:** Frontal kemiğin nazal bölümünün ortasındaki bir uzantı. **s. nasalis posterior:** Sert damakta nazal kristanın sivri arka uzantısı. **s. ossis sphenoidalis:** Sfénoid kemiğin büyük kanadından arka aşağıya iki taraflı uzantı. **s. peronealis:** Peroneus longus ve brevis kırışleri arasında kalkaneusun dışyanında çıkan uzantı. **s. pubis:** Pubis kristasının ön uzantısında küçük çıkıntı. **s. scapulae:** Skapulanın arjasında belirgin üçgen kabarıklık. **s. supraneatica:** Kemik dış kulak yolunun posterosüperüor kenarında supramastoid çukurun önündeküçük kemik kabarıklık. **s. trochlearis:** Fovea troklearisin kenarından çıkan küçük kemik çıkıntısı. **s. tympanica major:** Timpanik çentiğin ön kenarı. **s. tympanica minor:** Timpanik çentiğin arka kenarı.

spina-: bk. spin-.

spinalis, -e(L): Omurgayla ilgili; diken biçiminde. **s. capitis muscle:** bk. musculus spinalis capitis. **s. cervicis muscle:**

bk. musculus spinalis cervicis. **s. muscle:** bk. musculus spinalis. **s. thoracis:** bk. musculus spinalis thoracis.

spino-: Spina ya da medulla spinalis anlamı veren önek.

spinoreticularis, -e: Omurilik ve formatio reticularisle ilgili.

spinosus, -a, -um(L): (çok) dikenli; dikensi çıkıntı ile ilgili, omurda dikensi çıkıntı.

spinotalhalamicus, -a, -um: Omurilik ve talamusla ilgili.

spinula, -ae: Dikencik.

spinulosus, -a, -um: Dikenciklerle kaplı.

spir-: Sarmal, sarım; solunumla ilgili anlamları veren bir önek.

spira, -ae (L): Bukle, bükmek, bükülmek, kıvrılmak, büküm, sarmal.

spiralis, -e(L): Sarmal, kıvrımlı.

spirare (L): Soluk almak, solumak, nefes almak.

spiratus(L): Soluk alma, soluma.

spirilla (L): Spirillum sözcüğünün çoğulu.

spirillum, -i: Sarmal kıvrımlı herhangi bir bakteri.

spiro-(L): Soluk alma, soluma anlamı veren önek.

spiro-(Y): Sarmma, kıvrılmış, sarmal anlamı veren önek. paylaşılan iki halkadan oluşan bileşikler.

spiroid(L): Sarmal biçimli, vida gibi kıvrımlı.

splachn- (Y): İç organ, splaknik sinir anlamları veren önek.

splachnicus, -a, -um (Y): İçorganlarla ilgili.

splachnon, -i (Y): İç organ.
splachnos(Y): İçorgan.
splanchna(Y): İçorganlar.
splanchnicus, -a, -um: İçorganlarla ilgili.
splanchno-: bk. splachni-.
splanchnocranium, -i (Y): Yüz iskeleti; kafatasının öğulcuktaki farengeal yaylardan gelişen bölümü.
splanchnologia, -ae (Y): İç organlar bilimi.
splanchnon (Y): Bağırsaklar, iç organlar.
splen- (Y): Dalak anlamı veren önek.
splen-, -nis, (Y): Dalak.
spleni-: bk. splen-.
-splenia: Dalak, dalakla ilgili anlam veren sonek.
splenicus, -a, -um(Y): Dalak ile ilgili.
splenum, -i (L, Y): Kabarıklık, şişlik, tümsek, kaldırım taşı, kabartı, kabarık olan; boynun arkasındaki yassı kas. **s. corporis callosi:** Korpus kallozumun kalınlaşmış arka uzantısı. **s. of corpus callosum:** bk. splenium corporis callosi.
splenius, -a, um (L, Y): (Yunanca sargı anlamına gelen sözcükten Latince bant, ek, yama). Boynun arkasının yassı kası. **s. capitis:** bk. musculus splenius capitis. **s. cervicis:** bk. musculus splenius cervicis.
spleno-: bk. splen-.
splenorenalis, -e (Y): Dalak ve böbrekle ilgili.

spondyl- (Y): Omurga ya da omurla ilişkili anlamları veren önek.
spondylitis, -idis (Y): Omur iltihabı, omurga iltihabı.
spondylo-: bk. spondyl-.
spondylos (Y): Omur.
spondylus, -i, (Y): Omur.
spongi-: Sünger, gözenekli anlamları veren önek.
spongia, -ae (Y): Sünger, gözeli, delikli oluşum.
spongiformis, -e: Sünger biçiminde olan.
spongiosa, -ae(L): Süngersi kemik, sünger katman.
spongiosus, -a, -um(L): Süngersi, sünger gibi gözeleri olan.
squam-: Balık pulu anlamı veren önek.
squama, -ae (L): Balık puluna benzer oluşum; bağa; kabuklanma; pul pul kabuklanma.
squimalis, -e: Pulla ilgili.
squamatus, -a, -um(L): Bağalı, pullu, boynuzsu plaklarla kaplı.
squamella, -ae: Küçük pul, pulcuk, bağacık.
squamiformis, -e: Pul, bağa biçiminde, kepek biçiminde.
squamosa (L): Frontal, oksipital ya da temporal kemiğin skuamoz bölümleri.
squamoso-: Pul, kepek, ince ve yassı oluşum anlamları veren önek.
squamosomastoideus, -a, -um: Skuama ve mastoidle ilgili.
squamosus, -a, -um(L): Pullarla kaplanmış; pula benzer, sedefsi.
squarrosus, -a, -um: Kabuklu, kepekli.

stabilis, -e(L): Durağan, hareket-siz, kalıcı, sabit.

-stalsis (Y): Kasılma anlamı veren sonek.

stalsis (Y): Kasılma, büzülme.

stapedius, -a, -um(L): Üzengi kemiğiyle ilgili.

stapes, -edis(L): Üzengi, üzengi kemiği.

staphyl- (Y): Üzüm salkımı, üzüm-cük; küçük dil anlamı veren önek; üzüm salkımı gibi anlamı veren önek; stafilokok anlamı veren önek.

staphyle(Y): Küçük dil, uvula.

staphylo-: bk. staphyl-.

staphylococci (Y): Stafilokoklar.

staphylus, -i: Üzüm salkımı.

stato-: Denge, durum anlamı veren önek.

statoacusticus, -a, -um: Denge ve işitmeye ilgili.

statoconia, -ae (Y): İç kulak taşları, kulak taşları, utrikulus ve sakculus makulalarındaki jelatin zara bağlı kalsiyum karbonat tanecikleri.

statoconiae, -orum (Y): İç kulak taşları.

statoconium, --i(L): bk. otoconium.

statolithus, -i: bk. statoconia, -ae, denge taşı anlamına.

status, -us(L): Durum ya da koşul, hal, mevki, yetki, nitelik; denge; durum, hal, vaziyet.

stella, -ae (L): Yıldız. **s. lentis hyaloidea:** Göz merceğinin arka kutbu. **s. lentis iridica:** Göz merceğinin ön kutbu.

stellaris, -e: Yıldızla ilgili.

stellatus, -a, -um(L): Yıldız biçiminde, yıldızlı; yıldızlı olan, yıldız gibi olan, çevrel (parçalar verticillatus'a göre dar).

sten- (Y): Dar.

stenagma (Y): İç çekme.

stenion, -ii (Y): bk. stenosis.

steno- (Y): Dar, bir açıklık ya da boşluğun daralması anlamı veren önek.

stenosis, -is, (Y): Darlık, daralma; boru biçimindeki organların daralması; bir deliğin daralması.

-stenosis: bk. steno-.

stephanion, -i (Y): Kafatasının yan tarafında temporal fossanın üst kenarının koroner sütürü kestiği nokta.

sternalis, -e: Göğüs kemiği ile ilgili.

sternere (L): Yaymak, germek, uzatmak, sermek, dağıtmak.

sterno-: Göğüs kemiği, sternum anlamı veren önek.

sternoclavicularis, -e: Sternum ve klavikula ile ilgili.

sternohyoideus, -a, -um: Sternum ve dil kemiği ile ilgili olan.

sternon(Y): Göğüs kemiği.

sternopericardiacus, -a, -um: Sternum ve perikardla ilgili.

sternothyroideus, -a, -um: Sternum ve cartilago thyroidei ile ilgili.

sternum, -i (Y): Göğüs kemiği, sternum, iman tahtası, göğüsün ortasında bulunan ve iki yandan kaburgaların tutunduğu yassı ve uzun kemik.

sternutatio, -onis: Aksırma.

steth- (Y): Memme ya da göğüs anlamı veren önek.

stethaimia (Y): Göğüste kan birikimi.

stetho- (Y): Göğüs, stetoskop anlamı veren önek.

stethos (Y): Göğüs.

stilus, -i(L): Sivri uçlu araç.

stom (ato)- (Y): Ağız, ağıza benzer giriş, ağız türü, ağız durumu anlamları veren önek.

stoma, -atis (Y): Ağız ya da ağza benzeyen ya da ağız işlevi gören küçük açıklık, gözenek, bağırsaklardan vücut yüzeyine yapılan yapay ağızlaştırmaların ağız bölümü; iki boşluk ya da kanal arasındaki ya da bunlarla vücut yüzeyi arasındaki açıklık (ağız).

stomachicus, -a, -um (Y): Mide ile ilgili; midesel, midevi; iştah açıcı ve sindirim uyarıcı.

stomachus, -i, (L): Mide, sindirim kanalı, yemek borusu.

stomadeum, -i (Y): İlk ağız.

stomat-: Ağız anlamı veren önek.

stomato-: bk. stomat-.

stomatos (Y): Ağız.

-stome: bk. stom-.

stomia, -ae (Y): Ağızlaştırma.

-stomia: bk. stom-.

stomion (Y): Ağız.

stomium (Y): Küçük ağız.

stomodeum (L): Oğulcukta ağza dönüşecek olan ektoderm girintisi.

-stomy: Ağızlaştırma, uçuca getirme, birini birine açma anlamalardır veren sonek.

stratum, -i (L): Katman, kat, örtü, tabaka. **strata of cortex:** Belin korteksindeki sinir hücre katmanları. **s. album profundum:** Kollikulus superiorun en derin katmanı; miyelinli liflerden oluşan bir katman. **s. basale:** Epidermisin en derin katmanı; endometriyumun âdet döngüsünde en az değişikliğe uğrayan katmanı, rahim desidua katmanının en derin katmanı. **s. basale epidermidis:** Epidermisin en derin katmanı. **s. cerebrale retinae:** Retinanın iç katmanı. **s. cinereum colliculi superioris:** Kollikulus superiorun üç bozmadde katmanından herhangi biri. **s. circulare membranae tympani:** Kulak zarının radyal katmanının altındaki çembersel katman. **s. circulare tunicae:** Kassal kılıfın içteki, halkasal düz kat katmanı. **s. circulare tunicae muscularis coli:** Kolon kassal kılıfının çembersel katmanı. **s. circulare tunicae muscularis gastricae:** Mide kassal kılıfının içteki çembersel düz kas katmanı. **s. circulare tunicae muscularis intestini tenuis:** İnce bağırsak kassal kılıfının çembersel katmanı. **s. circulare tunicae muscularis recti:** Rektumun kassal kılıfının çembersel katmanı. **s. circulare tunicae muscularis ventriculi:** Midenin kas kılıfının çembersel katmanı. **s. compactum:** Gebe rahimin yüzeyel desidual katmanı. **s. compactum:** Rahim

desiduasının en iç katmanı. **s. corneum**: Derinin ölü hücrelerden oluşan dış katmanı. **s. corneum epidermidis**: Epidermisin dış katmanı. **s. corneum unguis**: Tırnağın dış, boynuzsu katmanı. **s. cutaneum membranae tympani**: Kulak zarının dış yüzündeki ince deri katmanı. **s. cylindricum**: Epidermisin en derin katmanı. **s. disjunctum**: Stratum korneumun serbest yüzeyindeki kısmen ayrılmış hücre katmanı. **s. fibrosum**: Sinovyal eklem kapsülünün en dış bağdokusal bölümü. **s. functionale**: Bazal katman hariç endometriyum. **s. functionale endometrii**: Bazal katman hariç endometriyum. **s. ganglionare nervi optici**: Retinada çokkutuplu nöronlardan oluşan en iç katman. **s. ganglionare retinae**: Retinada aranöron katmanı, büyük oranda bipolar hücrelerden oluşmuştur. **s. gangliosum cerebelli**: Beyin korteksinde moleküler ve granüler katmanlar arasındaki Purkinje hücre katmanı. **s. germinativum**: bk. stratum basale epidermidis. **s. germinativum epidermidis**: Epidermisin stratum spinosum ve stratum basale katmanları. **s. germinativum unguis**: Tırnağın stratum germinativumla devam eden daha derin katmanı. **s. granulosum**: Derinin granüler katı. **s. granulosum cerebelli**: Korteksin üç katmanından en derinde ola-

nı. **s. granulosum epidermidis**: Stratum korneumun altında ve stratum spinosumun hemen üstündeki katman. **s. granulosum folliculi ovarici vesiculosi**: Yumurtalık folliküllerinin duvarını oluşturan küçük hücre katmanları. **s. granulosum ovarii**: Yumurtalık follikülünün duvarını oluşturan küçük hücre katmanı. **s. griseum colliculi superioris**: Kollikulus superiorun üç bozmadde katmanından herhangi biri. **s. griseum medium**: Kollikulus superiorun üç bozmadde katmanından biri. **s. griseum profundum**: Kollikulus superiorun üç bozmadde katmanından biri. **s. griseum superficiale**: Kollikulus superiorun üç bozmadde katmanından biri. **s. interolivare lemnisci**: Medulla oblongatanın sol ve sağ oliver nukleuslar arasındaki orta katmanı. **s. lemnisci**: Kollikulus superiorun orta ve derin bozmadde katmanlarını ayıran bağdokusal katmanı. **s. longitudinale tunicae muscularis coli**: Kolonun kassal kılıfının uzunluğuna liflerden oluşan katmanı. **s. longitudinale tunicae muscularis gastricae**: Midenin kassal kılıfının dıştaki uzunluğuna düz kas liflerinden oluşan katmanı. **s. longitudinale tunicae muscularis intestini tenuis**: İnce bağırsağın kassal kılıfının uzunluğuna liflerden oluşan katmanı. **s. longitudinale tunicae muscu-**

laris recti: Rektumun kassal kılıfının uzunluğuna katmanı. **s. longitudinale tunicae muscularis ventriculi:** Midenin kassal kılıfının uzunluğuna katmanı. **s. longitudinale tunicae muscularis:** Kassal kılıfın, en dıştaki uzunluğuna düz kas liflerinden oluşan katmanı. **s. lucidum:** Stratum korneumun en alt düzeyinde açık boyanan korneositlerden oluşan katmanı. **s. lucidum epidermidis:** bk. stratum lucidum. **s. malpighii:** bk. stratum germinativum epidermidis. **s. moleculare:** bk. molecular layer. **s. moleculare cerebelli:** Beyincik korteksinin en dış laminası. **s. moleculare retinae:** Retinanın pleksiform katmanları. **s. nervosum retinae:** Retinanın ışığa duyarlı reseptörlerden oluşan bölümü. **s. neuroepitheliale retinae:** Retinanın serebral katmanının en dıştaki bölümü. **s. neuronorum piriformium:** Beyincik korteksinin moleküler ve granüler hücre katmanları arasındaki purkinje hücre katmanı. **s. nucleare externum et internum retinae:** Retinanın en dıştaki nükleer katmanı, epitelyal katmanı ve retinanın en iç katmanı. **s. nucleare externum retinae:** Retinanın serebral katmanının en dış katmanı. **s. nucleare internum retinae:** Retinanın bipolar hücrelerden oluşan aranöron katmanı. **s. opticum:** Retinanın en dış katmanı. **s. papillare corii:**

Koryumun en yüzeyel katmanı. **s. pigmenti bulbi:** Retinanın pigment epitelden oluşan en dış katmanı. **s. pigmenti corporis ciliaris:** Retinanın pigment katmanının kirpiksi cismin dış tarafına uzanan devamı. **s. pigmenti iridis:** İrisin arka yüzünde çift pigment epitelyum katmanı. **s. pigmenti retinae:** Retinanın pigment epitelden oluşan en dış katmanı. **s. pigmentosum:** Derinin pigment katı. **s. plexiforme externum et internum retinae:** Retinanın sinapsların olduğu katmanları. **s. radiatum membranae tympani:** Kulak zarının stratum kutaneumun altındaki bağdokusu katmanı. **s. reticulare corii:** Koryumun daha kalın derin katmanı, düzensiz bağdokusundan oluşmuştur. **s. reticulare cutis:** bk. stratum reticulare corii. **s. spinosum epidermidis:** Epidermiste polihedral hücre katmanı. **s. spongiosum:** Endometriyumun orta katmanı. **s. subcutaneum:** Derinin altındaki gevşek bağdokusel katman. **s. synoviale:** Sinovyal eklem kapsülünün iki katmanından içte olanı. **s. zonale:** Talamusun üst yüzünü kaplayan, dışyan karıncık tabanının bir bölümünü oluşturan ince akımadde katmanı.

stratus, -a, -um: Katmanlaşmış, katlanınış, katmanbulut.

stria, -ae (L): Deride çizgi biçimindeki izler, şerit biçimindeki oluşumlar; çizgi, şerit. **s. fornicis:**

bk. *stria medullaris thalami*. **s. longitudinalis lateralis:** Korpus kallozumun üst yüzünün kenarına yakın bozmadde eşliğinde uzanan uzun ince sinir lifi demeti. **s. longitudinalis medialis:** Korpus kallozumun yüzeyinde bozmadde eşliğinde uzanan ince uzun sinir lifi bandı. **s. mallearis:** Kulak zarında görülen parlak çizgi, manibrium mallei bağlantısıyla oluşur. **s. medullaris thalami:** Üçüncü karıncık tavanının bağlantı yerinden talamusa uzanan ve habenular çekirdekte sonlanan dar, sıkı lif demeti. **s. nasi transversa:** Burun kanatları düzeyinde tek derin yatay oluk. **s. spinosa:** Sfénoid spinasında korda timpani sinirinin yaptığı belirsiz oluk. **s. tecta:** bk. *stria longitudinalis lateralis*. **s. terminalis:** Amigdalayı hipotalamus ve diğer bazal önbeyin bölgelerine bağlayan silindirsel lif demeti. **s. vascularis ductus cochlearis:** Ligamentum spirale kohleanın üst bölümlerini döşeyen tabakalı epitelyum. **s. vascularis:** Kohlear kanalın dış duvarında ileri derecede damarsal pigmentli hücre katmanı. **s. ventriculi tertii:** bk. *stria medullaris thalami*. **striae(L):** Stria teriminin çoğulu. **s. albicantes:** Gebelik çizgilerinin gebelikten sonraki sedef rengi görünümü. **s. atrophicae:** bk. *striae cutis distensae*. **s. ciliares:** Orbikülaris siliyariste ora serratanın dişlerinden uzanan derin

olmayan oluklar. **s. cutis distensae:** Şişmanlık, gebelik vb durumlarda aşırı gerginliğe ve sonra atrofiye bağlı çizgiler. **s. distensae:** bk. *striae cutis distensae*. **s. gravidarum:** Gebelik çizgilerinin gebelik sırasındaki pembe görünümü. **s. lancisi:** Dışyan ve içyan longitudinal strialar. **s. medullares ventriculi quarti:** Karıncığın ependimal tabanının altından median oluktan uzanan ve alt serebellar pedünküle giren transvers silindirsel faskiküller. **s. of Zahn:** Antemortem pıhtı üzerinde gözle görülebilen kaburgamsı izler. **s. olfactoriae:** Olfaktör üçgene bağlandığı yerden olfaktör traktusa uzanan üç belirgin lif bandı. **s. parallelae:** Dişin enamel prizmalarından geçen koyu eşmerkezli çizgiler. **s. retinae:** Anormal retina yüzeyinde eşemerkezli çizgiler. **striatum, -i (L):** bk. *corpus striatum*. **striatus, -a, -um(L):** Şeritli, yüzeyi boyuna ince çizgili, çizgili. **stridor, -oris(L):** Solunum sırasında ıslık biçiminde ses çıkartma, titreşimli ıslık biçiminde ses çıkartma; hırıltı, gıcırta. **striola, -ae (L):** Çizgicik, bantçık. **stroma, -atis, (L):** Yatak örtüsü, örtü, bağdokusu iskeleti, yatak, yataklık, temel doku. **corneal s.:** Kollajen liflerden oluşmuş kornea orta katı. **s. glandulae thyroideae:** Tiroit bezinde loplari ve follikülleri destekleyen

bağdokusu. **s. iridis:** İrisin ön yüzü ile pars iridika retina arasındaki ince damarsal bağdokusu. **s. ovarii:** bk. stroma of ovary. **s. plexus:** Kornead parenkima-sındaki sinir ağı. **s. vitreum:** bk. stroma of vitreous. **vitreous s.:** bk. stroma of vitreous.

structura, -ae(L): Yapı.

stylo- (Y): Kalem, kalem gibi ucu sivri ve ince oluşum anlamları veren önek.

stylohyoideus, -a, -um (Y): Processus styloideus ve os hyoideumla ilgili.

styloideus, -a, -um(Y): Kalem sapına benzeyen.

stylomandibularis, -e: Processus styloideus ve mandibula ile ilgili.

stylomastoideus, -a, -um: Processus styloideus ve processus mastoideusla ilgili.

sub-(L): Altında, altına, altından, -den aşağı, -den eksik, -den az; yakın, yakında, yanında, hemen hemen, aşağı yukarı, ılımlı, orta karar, ikisi ortası, eksik, yoksun anlamları veren önek.

subacromialis, -e: Akromion altında olan.

subaorticus, -a, -um: Aorta altıyla ilgili.

subapical: Tepe altında. **s. segment:** Sağ ve sol akciğerin altlobunun her zaman olmayan bölümü.

subarachnoidalis, -e(L): Araknoid altıyla ilgili, subaraknoidal.

subarachnoideus, -a, -um(L): Araknoid altıyla ilgili.

subarcuatus, -a, -um: Kemer altında bulunan.

subcallosus, -a, -um: Corpus callosum altı ya da altında.

subclavius, -a, -um(L): Köprücük kemiğinin altında bulunan.

subcommissuralis, -e: Komissura altıyla ilgili.

subcorticalis, -e(L): Korteks altında bulunan.

subcostalis, -e(L): Kaburga altında bulunan.

subcutaneus, -a, -um(L): Deri altıyla ilgili, deri altında.

subcutis, -is(L): Deri altı, deri altı dokusu.

subdeltoideus, -a, -um: Deltoid altıyla ilgili.

subduralis, -e(L): Subdural, dura mater altıyla ilgili, duramater altında.

subendocardialis, -e: Endokard altı ile ilgili.

subfascialis, -e: Akzar altı ile ilgili.

subfebrilis, -e (L): Hafif ateş, hafif ateşli.

subfornicalis, -e: Forniks altı ile ilgili.

subhepaticus, -a, -um: Karaciğer altıyla ilgili.

subiculum, -i(L): Destek yapı, altlık.

subinguinalis, -e: Kasıkaltı. kasık altı bölgesiyle ilgili.

sublingualis, -e(L): Dilaltı bölgesinin, dilaltının, dilaltı bölgesiyle ilgili, dilaltı bölgesine ait.

submandibularis, -e(L): Çene altı bölgesiyle ilgili, submandibular.

submentalis, -e: Çene altında bulunan.

submucosa, -ae(L): Mukoza altında yer alan bağdokusu katmanı.

submucosus, -a, -um: Mukoza altıyla ilgili; mukoza altında.

submuscularis, -e: Kas altıyla ilgili.

suboccipitalis, -e(L): Os occipitale ile ilgili, artkafa ile ilgili.

subordinativus, -a, -um (L): Bağınımlı.

subparietalis, -e: Os parietale altıyla ilgili.

subphrenicus, -a, -um(L): Diyafram altıyla ilgili, diyafram altında.

subpopliteus, -a, -um: Diz ardı altıyla ilgili.

subpubicus, -a, -um: Pubis altıyla ilgili.

subpyloricus, -a, -um: Pilor altıyla ilgili.

subscapularis, -e(L): Kürek kemiğinin altında bulunan.

subserosa, -ae(L): Seroza altındaki tabaka.

subserosus -a, um: Tunica serosa'nın altında bulunan.

subserratus, -a, -um: Az dişli, küçük dişli.

substantia, -ae(L): Madde, bir organı oluşturan madde, öz. **s. adamantina:** Diş minesi. **s. adamantina dentis:** Diş minesi. **s. alba:** Akmadde. **s. basophilia:** Nissl cisimcikleri; sinir hücre gövdeleri ve dendritlerde granüler endoplazmik retikülüm ve ribozomlardan oluşan madde. **s. cinerea:** Bozmadde. **s. compacta:**

Sıkışık doku, pekdoku. **s. compacta ossium:** Kemik pekdokusu. **s. corticalis:** Kemikte yüzeysel ince pekdoku katmanı. **s. corticalis cerebri:** bk. cerebral cortex. **s. corticalis renis:** bk. renal cortex. **s. eburnea:** Dentin. **s. eburnea dentis:** bk. dentin. **s. ferruginea:** bk. locus ceruleus. **s. fundamentalis:** Yapısal öğelerin yerleştiği ana madde. **s. gelatinosa:** Omurilik bozmaddesinin arka boynuzunun apikal bölümü. **s. gelatinosa centralis:** Omurilikte santral kanalı çevreleyen bozmadde. **s. glandularis prostatae:** Prostatın salgıbezi dokusu. **s. grisea:** Bozmadde. **s. grisea centralis:** Omuriliğin santral kanalını, beyin sapının üçüncü ve dördüncü karıncıklarını saran küçük hücreli bozmadde. **s. innominata:** Ön beyin tabanında ön perforate maddenin aşağısında globus pallidus ve ansa lentikülarisin önünde bulunan doku. **s. intermedia centralis et lateralis:** Omurilikte santral kanalı çevreleyen bozmadde. **s. lentis:** Göz merceğini oluşturan madde. **s. medullaris:** Bir organın iç bölümü, medulla. **s. medullaris renis:** Böbreğin iç bölümünü oluşturan madde. **s. muscularis prostatae:** Prostat stromasının düzkaşısı. **s. nigra:** Krus serebrinin dorsal yüzünde ponsun rostral kenarından subtalemik bölgeye uzanan büyük hücre kütle. Enine kesitlerde hilal biçiminde görülür.

s. ossea dentis: bk. cementum.
s. perforata anterior: Beyin tabanında ön ve orta serebral atardamarların beyin yarı küresinin derin bölgelerine girerken deldiği bölge. **s. perforata posterior:** Ortabeyin tabanında interpedinküler fossanın tabanı. Ponsun ön kenarından maniller cisimciklere doğru uzanır. **s. propria corneae:** Kornea temel maddesi. **s. propria membranae tympani:** Kulak zarında radyal ve halkasal kolajen liflerin oluşturduğu katman. **s. propria of cornea:** bk. substantia propria corneae. **s. propria sclerae:** Sklera temel maddesi. **s. reticularis:** Olgunlaşmamış alyuvarlarda tanecili, ipliksi plazma maddesi. **s. reticulofilamentosa:** bk. substantia reticularis. **s. spongiosa:** Süngersi kemik. **s. spongiosa ossium:** bk. substantia spongiosa. **s. trabecularis:** bk. substantia spongiosa. **s. vitrea:** bk. enamel.

substratum, -i (L): Altkatman.
subtalaris, -e: Talus altıyla ilgili.
subtendineus, -a, -uın: Kirişin altında bulunan.
subthalamicus, -a, -uın(Y): Subthalamusla ilgili.
subthalamus, -i (Y): Thalamus dorsalis ile tegmentum mesencephalicum arasında yer alan bölüm, diencephalonun pars ventralisi ile ilişkilidir.
subtilis, -e(L): İnce, tüliden ince.
subungualis, -e (L): Tırnak altı, tırnak altında.

succedaneum, -a, -uın (L): Sonradan gelenler, arkadan izleyenler.

suf-: bk. sub-

sulcatus, -a, -uın: (boyuna) oluklu, yivli.

sulci (L): Oluklar. **s. arteriosi:** Kafatasında meningeal atardamarların ilerlediği dallanan oluklar. **s. cerebri:** Serebral girus ya da kıvrımlar arasındaki oluklar. **s. cutis:** Epidermis yüzeyindeki değişik derinlikteki olukçuklar. **s. orbitales:** Beynin frontal loblarının alt ya da orbital yüzeyinde orbital girusa uzanan çok sayıda düzensiz oluklar. **s. paracolici:** İnen ya da çıkan kolonun laterali ve karın arasındaki oluklar. **s. temporales transversi:** Üst temporal girusun operkular yüzeyinde transvers temporal girusu sınırlandıran sığ oluk. **s. venosi:** Bazen yankafa kemiğinin içyüzünde bulunabilen toplardamarların yer aldığı oluklar.

sulco-: Sulcus anlamı veren önek.

sulculus (L): Küçük oluk, olukçuk.

sulcus, -i (L): Oluk, yiv, kanalcık; sinir ya da damarın geçtiği çukur yuva; beyin giruslarını birbirinden ayıran girintiler. **s. cerebri:** Beyin girusaları arasındaki oluk. **s. ampullaris:** Yarım daire kanallarının ampullalarının dış yüzünde sinirin krista ampullarise girdiği oluk. **s. angularis:** Mide gövdesinin pilorla birleştiği yerde küçük kurvatürdeki keskin açısız çöküntü. **s. antheliciis**

transversus: Kulak kepçesinin kranyal yüzündeki derin oluk. **s. aorticus:** Sol akciğer içyan yüzünde hilum arkasında aort yayı ve torasik aortun yer aldığı geniş ve derin oluk. **s. arteriae occipitalis:** Temporal kemiğin mastoid çentığının içyanında oksipital atardamar oluğu. **s. arteriae temporalis mediae:** Temporal kemiğin skuamöz bölümünün dış yüzünde meatus akustikus eksternusun üzerinde bulunan dikey oluk. **s. arteriae vertebrales:** Atlasın arka yayının üst tarafında vertebral atardamarı içyandan foramen magnuma taşıyan oluk. **s. auriculae anterior:** Supratrajik tüberküle heliks krusu arasındaki çentik. **s. auriculae posterior:** Antitragusla kauda helisis arasındaki oluk. **s. basilaris pontis:** Pons varolii ön yüz tarafında baziller atardamarın yer aldığı içyan oluk. **s. bicipitalis lateralis:** Kübital fossada biseps brakhii ile brakiyal kası ayıran dışyan oluk. **s. bicipitalis medialis:** Kübital fossada biseps brakii ile brakiyalis kasını ayıran içyan oluk. **s. calcanei:** Kalkaneusun üst bölümünde talus oluğu ile birlikte sinüs tarsiyi oluşturan oluk. **s. calcarinus:** Serebral korteksin içyan yüzünde lingual girusla üzerindeki kuneus arasındaki sınırı belirleyen oluk. **s. calcarinus:** Oksipital lobun iç yüzünden sulkus pariye-tookspitalise uzanan oluk. **s.**

callosomarginalis: Beyin yarıkürelerinin mezial yüzünde singulat girusun üst yüzüne bağlanan oluk. **s. caroticus:** Sfénoid kemik gövdesinde karotis internanın yer aldığı oluk. **s. carpi:** Karpal kemiklerin oluşturduğu yayın ön yüzündeki içbükeylik. **s. centralis:** Beyin yarıkürelerinin yan yüzlerinde frontal ve yan loplar arasında yukarı arkaya yatık uzanan çift S biçimli yarık. **s. cinguli:** bk. sulcus callosomarginalis. **s. circularis insulae:** İnsulayı yukarı, aşağı ve arkada operkülumdan ayıran yarım daire biçimindeki yarık. **s. collateralis:** Temporal lobun alt yüzünde dışyanda füsiform girus ve içyanda hipokampal ve lingual girus arasındaki uzun derin sagital kıvrım. **s. coronarius:** Kalbin dış yüzünde kulakçık ve karıncıkları ayıran bölmeleri belirleyen oluk. **s. coronarius cordis:** bk. sulcus coronarius. **s. corporis callosi:** Korpus kallozum ve singulat girus arasındaki oluk. **s. costae:** Kaburganın alt iç kenarında interkostal damar ve sinirlerin bulunduğu oluk. **s. costae arteriae subclaviae:** Birinci kostanın üst yüzünde skalen tüberkülün hemen arkasındaki subkalvyen atardamarın geçtiği oluk. **s. cruris helicis:** Kulağın kranyla yüzündeki transvers oluk. **s. ethmoidalis:** Nazal kemiklerin iç yüzeyinde ön etmoid sinirin dış nazal dalının geçtiği oluk. **s.**

fimbriodentatus: Hipokampus fimbriası ile dental girusu arasındaki sığ oluk. **s. for greater palatine nerve:** bk. sulcus palatinus major. **s. for middle temporal artery:** bk. sulcus arteriae temporalis mediae. **s. for transverse sinus:** bk. sulcus sinus transversus. **s. for vena cava:** bk. sulcus venae cavae. **s. for vertebral artery:** bk. sulcus arteriae vertebralis. **s. frontalis inferior:** Beyin forntal loplarının dışyan dışbükey yüzünde bulunan ve orta ve alt frontal girusları ayıran sagittal yarık. **s. frontalis medius:** Beyinde orta frontal kıvrımı üst ve alt bölümlere ayıran sığ sagittal kıvrım. **s. frontalis superior:** Beynin forntal loplarının üst yüzünde presantral oluktan başlayan sagittal kıvrım. **s. frontomarginalis:** bk. sulcus frontalis medius. **s. gingivalis:** Diş yüzü ile serbest dişeti arasındaki boşluk. **s. gluteus:** bk. gluteal fold. **s. hamuli pterygoidei:** Tensor veli palatini kasının giriş makarasını oluşturan hamuler uzantının tabanındaki oluk. **s. hippocampi:** Dental ve parahipokampal giruslar arasındaki sığ oluk. **s. hypothalamicus:** Üçüncü karıncığın dışyan duvarında interventriküler forameniden aditus ad akuaduktum serebriye uzanan oluk. **s. infraorbitalis:** Maksillanın orbital yüzünde infraorbital kanala uzanan oluk. **s. infraorbitalis maxillae:** bk. sulcus

infraorbitalis. **s. infrapalpebralis:** Alt gözkapığının aşağısındaki çizgi. **s. intermedius anterior:** Dölütte omuriliğin ön dışyan oluğu ile ön median kıvrım arasındaki çizgi. **s. intermedius posterior:** Servikal bölgede omuriliğin arkaiçyan ve arkadıçyan olukları arasındaki çizgimsi oluk. **s. intertubercularis:** Humerus gövdesinde iki rüberkül arasında uzanan iz, biceps kasının uzun başı yer alır. **s. intertubercularis humeri:** bk. sulcus intertubercularis. **s. interventricularis anterior:** Kalbin önüst bölümünde iki karıncık arasındaki bölmenin başladığı yeri belirleyen oluk. **s. interventricularis cordis:** bk. interventricularis anterior ve posterior. **s. interventricularis posterior:** Kalbin diyafram yüzünde iki karıncık arasındaki bölmeyi belirleyen oluk. **s. intragracilis:** Beyinciğin gracilis minör ve gracilis posterior lopçukları arasındaki yarık. **s. intraparietalis:** Postsantral oluktan horizontla uzanan ve daha sonra postsantral girusla H harfi oluşturacak biçimde dallanan oluk. **s. lacrimalis:** Maksillanın nazal yüzünde lakrimal kemiktekiyle birlikte lakrimal kese yuvasını oluşturan oluk. **s. lateralis anterior:** Omuriliğin önyüz tarafıyla medulla oblongatanın arasındaki belirsiz iz. **s. lateralis cerebri:** Kortikal kıvrımların en belirginini. **s. lateralis**

posterior: Omuriliğin arka median oluşunun iki yanında arka sinir kökerinin girişini belirleyen uzunluğuna çizgi. **s. limitans:** Nöral tüpte alar ve bazal plakları ayıran içyan uzunluğuna oluk. **s. limitans fossae rhomboideae:** Rombois fossa tabanında orta çizginin iki yanında uzanan dışyan oluk. **s. lunatus cerebri:** Oksipital kutba yakın kortikal dışbükey üzerinde bazen görülen küçük yarım oluk. **s. malleolaris:** İçyan malleolusun arka yüzündeki geniş oluk, tibialis arka kası geçer. **s. matricis unguis:** Tırnağın yan kenarının yerleştiği deri oluğu. **s. medialis cruris cerebri:** Orta beynin interpedinküller çukurunda okulomotor sinir köklerinin çıktığı oluk. **s. medianus linguae:** Dilin orta rafesi. **s. medianus posterior medullae oblongatae:** Medulla oblongata'nın arka orta çizgisini oluşturan oluk. **s. medianus posterior medullae spinalis:** Omuriliğin arka yüzünde sıg orta çizgi. **s. medianus ventriculi quarti:** Karıncık tabanında sıg orta çizgi. **s. mentolabialis:** Altdudağı çeneden ayıran belirsiz çizgi. **s. muscoli subclavii:** Köprücük kemiği gövdesinin iç yüzünde subklavius kasının bağlandığı oluk. **s. mylohyoideus:** Mandibula ramusunun içyan yüzünde linguladan başlayan oluk. **s. nasolabialis:** Burun kanadı ile dudak arasındaki çizgi. **s. nervi oculomo-**

torii: bk. sulcus medialis cruris cerebri. **s. nervi petrosi majoris:** Temporal kemiğin petroz bölümünün ön yüzünde büyük petrozal sinir oluğu. **s. nervi petrosi minoris:** Temporal kemiğin petroz bölümünün ön yüzünde küçük petroz sinir oluğu. **s. nervi radialis:** Humerus gövdesinin çevresini dolanan sıg oluk, radyal sinir ve derin brakiyal atardamar yuvalanmıştır. **s. nervi spinalis:** Tipik seivikal omurların transvers uzantılarının üst yüzeyinde dışyana uzanan oluk, çıkan spinal sinirler geçer. **s. nervi ulnaris:** Humerus içyan epikondilinin arka yüzündeki ulnar sinir oluğu. **s. nymphocaruncularis:** Labium minör ve himen kalıntıları arasındaki oluk, iki tarafta büyük vestibüler bezler açılır. **s. obturatorius:** Pubisin üst kolunun iç yüzündeki derin oluk. **s. occipitalis lateralis:** Oksipital lobun dışyanındaki değişken oluklar. **s. occipitalis superior:** Oksipital lobun üst bölgesinde superior oksipital girusu çevreleyen değişken giruslar. **s. occipitalis transversus:** İntraparietal oluşun arka dikey uzantısı. **s. occipitotemporalis:** bk. sulcus collateralis. **s. olfactorius cavum nasi:** Burun boşluğunda kulakçıktan olfaktor alana uzanan oluk. **s. olfactorius lobi frontalis:** bk. sulcus olfactorius. **s. palatinus:** Maksillanın palatin uzantısında palatin damar ve sinirlerin

bulunduğu oluklar. **s. palatinus major:** Maksilla ve palatin kemiğin dikey plağında bulunan ve birleşerek büyük palatin kanalı oluşturan oluklar. **s. palatovaginalis:** Sfénoid kemiğin vajinal uzantısının iç kenarında palatovajinal kanal oluşumuna katılan oluk. **s. paraglenoidalis:** İliumun pelvik yüzünde aurikular yüzeyin hemen dışyanındaki oluk. **s. parieto-occipitalis:** bk. parieto-occipital sulcus. **pontobulbar sulcus:** Beyin sapında, pons ile medulla oblongata arasında -önde ve yanlarda sınır oluşturan enine oluk; pontobulber oluk. **s. parolfactorius anterior:** Parolfaktor alanın ön kenarını belirleyen yarık. **s. parolfactorius posterior:** Beyin yarıküresinin içyan yüzünde subkallozal girusu parolfaktor alandan ayıran sığ oluk. **s. popliteus:** Femur dışyan kondilinde epikondille eklem kenarı arasındaki oluk. **s. postcentralis:** Postsantral girusu yukarı ve aşağı yan lopçuklardan ayıran oluk. **s. precentralis:** Merkezi oluğun önünde ve genellikle ona paralel oluk. **s. prechiasmatis:** Sfénoid kemiğin üstyüzünde optik kanalları arasında uzanan oluk. **s. promontorii cavitatis tympanicae:** Orta kulakta promontoryum yüzeyinde uzanan dar ve dallı oluk. Timpanik pleksus bulunur. **s. pterygopalatinus:** bk. sulcus palatinus major. **s. pulmonalis:** Omurun iki yanında

kaburga yaylarının oluşturduğu derin oyuk. **s. pulmonalis thoracis:** bk. sulcus pulmonalis. **s. rhinalis:** Parahipokampal girusun rostral bölümünü dışyan oksipitotemporal girustan ayıran sığ yan oluk uzantısı. **s. sclerae:** Gözküresinin dış yüzünde kornea ve sklera birleşim çizgisi. **s. sinus petrosi inferioris:** Inferior petrosal sinüs yuvası. **s. sinus petrosi superioris:** Temporal kemiğin petroz bölümünde üst petroz sinüse dayanan oluk. **s. sinus sagittalis superioris:** Üst sagittal sinüs oluğu. **s. sinus sigmoidei:** Arka kranyal fossada geniş oluk. **s. sinus transversi:** Oksipital kemiğin içyüzünde transvers sinüsü belirleyen oluk. **s. spinosus:** Sfénoid spinasında bazen korda timpaninin yaptığı sığ oluk. **s. spiralis externus:** Kohlear kanalın dış duvarında spiral organla promeminentia spinalis arasındaki oluk. **s. spiralis internus:** Kohlear kanalın tabanında labium vestibularenin yaptığı çukur. **s. subclavianus:** bk. sulcus musculi subclavii. **s. subclavius:** Akciğer yüzeyinde tepe bölgesinin altında subklavyan atardamara denk gelen oluk. **s. subparietalis:** Singular oluk doğrultusunda devan eden oluk, singulat girusun arka bölümünün üst sınırın yapar. **s. supra-acetabularis:** Asetabulumun arkasında rektus femorisin bağlandığı oluk. **s. tali:** Talusun inferi-

or yüzündeki oluk. **s. temporalis inferior:** Temporal lobun bazal yüzünde füsiform girusu alt temporal girustan ayıran oluk. **s. temporalis medius:** Orta temporal girusla alt temporal girus arasındaki oluk. **s. temporalis superior:** Üst ve orta temporal girusları ayıran uzunluğuna oluk. **s. tendinis musculi fibularis longi:** Peroneus longus kası giriş oluğu. **s. tendinis musculi flexoris hallucis longi:** Fleksör hallucis longus kası giriş oluğu. **s. tendinis musculi peronei longi:** Kalkaneusun peroneal trokleasının altında küboid kemiğin tüberositasının distalindeki oluk. **s. terminalis:** Dil yüzünde köşesi arkaya dönük V biçiminde oral ve farengeal bölümleri ayıran oluk. **s. terminais linguae:** bk. sulcus terminalis. **s. tubae auditivae:** Sfénoid kemiğin büyük kanadının arka kenarını içiyüzündeki kıkırdak ıstme kanalı izi. **s. tympanicus:** Temporal kemiğin timpanik bölümünde içte kulak zarının bağlandığı oluk. **s. venae cavae cranialis:** Sağ akciğer yüzetinde hilumun yukarısında süperior vena kavanın geçtiği oluk. **s. venae cavae:** Karaciğerin arka yüzünde kaudal lop ve sağ lop arasında bulunan oluk. **s. venae subclaviae:** Birinci kaburganın skalen tüberkülünün hemen önündeki sublavyan toplardamar oluğu. **s. venae umbilicalis:** Fetal karaciğerde umbli-

kan toplardamar oluğu. **s. ventralis:** Omuriliğin ön yüzünde derin orta yarık. **s. verticalis:** bk. sulcus precentralis. **s. vomeralis:** Vomerin ön kenarında septal kı-kırdağı alan oluk. **s. vomeris:** bk. sulcus vomeralis. **s. vomerovaginalis:** Sfénoid kemiğin vajinal uzantısının altında ala vomerle birlikte vomerovajinal kanalı oluşturan oluk.

super (L): Üzerinde, yukarda, üstünde, üstüne.

super-(L): Yukarısında, -den fazla, aşırı, bol, üstün, fazla anlamları veren önek.

superare (L): Üstün olmak, üstesinden gelmek, galebe çalmak, üstünden doğmak.

supercilia, -orum (L): Kaşlar.

superciliaris, -e: Kaşla ilgili, kaşa ait.

supercilium, -i (L): Kaş; kaş kıllarından her biri.

superficialis, -e (L): Yüzeyde bulunan, yüzeyel, yüzeyel. **s. volae:** bk. ramus palmaris superficialis arteriae radialis.

superficies, -ei(L): (super, facies) yüzey, satıh.

superior, -ium(L): Üst, yukarı, üstte, amir, üst, üstün.

supernumerarius, -a, -um (L): Fazladan, normalden fazla sayıda.

supero-: Superior anlamı veren önek.

superomedialis, -e: Üst içyanla ilgili.

superus, -a, -um: Daha üstte olan.

supinatio, -onis(L): Ayak tabanı ya da elin iç yüzünü ön tarafa getirmek için yapılan hareket, supinasyon.

supinator, -oris(L): Dış yan tarafa çeviren, dış yana döndüren, yukarıya döndüren.

supinum (L): Arkaya, arkaya bükülme, arkaya fırlatma; sırtüstü, sırtüstü uzanmış.

supinus, -a, -um(L): Sırtüstü (yattış, yatan)

supra-(L): Yukarısında, yukarısına, üstünde, üst taraf, yukarı taraf, üzerinde anlamları veren önek (super-).

supraarticularis, -e: Eklem üstüyle ilgili.

supraauricularis, -e (L): Kulak üstünde.

suprachoroideus, -a, -um: Koroid üstünde bulunan.

supraclavicularis, -e(L): Klavikula'nın üstünde bulunan.

supracristalis, -e: Krista üstünde bulunan.

supradiaphragmaticus, -a, -um (L): Diyafram üzerinde.

supraglenoidalis, -c: Cavitas glenoidalis'in üstünde bulunan.

suprahyoideus, -a, -um(L): Hiyoidin üstünde.

supramalleolaris, -e(L): Malleol üstünde bulunan.

supramarginalis, -e: Kenarın üstünde bulunan.

supramastoideus, -a, -um: Mastoid üstünde bulunan.

suprameatalis, -e: Meatus üstünde bulunan.

suprameaticus, -a, -um: Meatusun üstüyle ilgili, meatus üstünde bulunan.

supraopticohypophysialis, -e: Supraoptik bölge ve hipofiz salgı bezi ile ilgili.

supraopticus, -a, -um: Nervus opticus ve chiasma opticum üstüyle ilgili.

supraorbitalis, -e(L): Göz çukuru üstüyle ilgili, supraorbital.

suprapatellaris, -e(L): Diz kapağı üstünde bulunan.

suprapinealis, -e: Pineal cisim ya da bezin üstünde bulunan.

suprapleuralis, -e: Plevra üstüyle ilgili, plevra üstünde bulunan.

suprapubicus, -a, -um (L): Pubis üzerinde, pubis yayı üzerinde.

suprapyloricus, -a, -um: Pilor üstünde bulunan.

suprarenalis, -a, -um(L): Böbrek üstüyle ilgili, böbreklerin üstünde bulunan, suprarenal.

suprarenalism: Böbreküstü bezlerinin aşırı çalışması.

suprascapularis, -e(L): Skapula üstünde bulunan.

suprasellar: Sella tursikanın üzerinde.

supraspinalis, -e (L): Omurgada spinal çıkıntılar üzerinde; m. supraspinalis. **s. muscle:** bk. musculus supraspinalis.

supraspinatus, -a, -um(L): Dikensi çıkıntı üstünde bulunan.

supraspinosus, -a, -um(L): bk. supraspinatus.

suprasternal, -e(L): Sternum üzerinde.

supratonsillaris, -e: Bademcik üstünde bulunan.

supratragicus, -a, -um: Tragus üstüyle ilgili, tragus üstünde bulunan.

supratrochlearis, -e (L): Troklea ya da troklea yüzeyinin yukarısında yer alan.

supravaginalis, -e (L): Vajen üzerinde.

supravesicalis, -e: İdrar kesesinin üstünde bulunan.

supremus, -a, -um(L): En üst, en üstte bulunan.

supressio, -onis(L): Baskılama.

sura, -ae (L): Alt bacağın arka kısmı, baldır.

suralis, -e(L): Baldırla ilgili.

suspensare (L): Asmak, askıya almak.

suspensorium, -i(L): Askı, bir bölümü askıda tutan herhangi bir anatomik yapı.

suspensorius, -a, -um(L): Asmaya yarayan, asıcı.

sustentacularis, -e: Sustentakulumla ilgili.

sustentaculum, -i (L): Destek, destekleyen oluşum. **s. lienis:** Diyafram ve sol böbreğin ön tarafından dalağın hilar bölgesine uzanan periton kıvrımı. **s. tali:** Kalkaneusun talusu destekleyen çıkıntısı.

sutura, -ae (L): Dikiş, ek yeri, yara kenarlarını birleştiren dikiş; kafa kemikleri arasındaki testere dişi biçimindeki eklem. **s. coronalis:** Frontal ve iki yankafa kemiğinin arasındaki eklem. **s. eth-**

moidolacrimalis: Etmoidin orbital plağıyla lakrimal kemiğin arka kenarı arasındaki eklem. **s.**

ethmoidomaxillaris: Maksilla gövdesinin gözçukuru yüzü ile lakrimal kemiğin orbital plağı arasındaki eklem. **s. frontalis:** Frontal kemiğin iki yarısı arasındaki eklem. **s. fronto-**

ethmoidalis: Etmoid kribriform plağı ile frontal kemiğin nazal uzantısının arka kenarı arasındaki eklem. **s. frontolacrimalis:** Lakrimal kemiğin üst kenarı ile frontal kemiğin orbital plağı arasındaki eklem. **s. frontomaxillaris:** Maksilla frontal uzantısının frontal kemikle yaptığı eklem. **s. frontonasalis:** Frontal ve iki nazal kemik arasındaki eklem. **s. frontozygomatice:** Frontal kemiğin zigomatik uzantısıyla zigomatik kemiğin frontal uzantıları arasındaki eklem. **s. harmonia:** İki kafa kemiği arasındaki eklem. **s. incisiva:** Maksillanın iki parçasının birleşme çizgisi. **s. infra-orbitalis:** İnfraorbital foramen-den infraorbital oluğa uzanan değişken sütür. **s. intermaxillaris:** İki maksillanın birleşme çizgisi. **s. internasalis:** İki nazal kemiğin birleşme çizgisi. **s. interparietalis:** İki yankafa kemiğinin birleşme çizgisi. **s. lacrimoconchalis:** Lakrimal kemikle alt nazal konkanın birleşme çizgisi. **s. lacrimomaxillaris:** Lakrimal kemiğin ön ve alt kenarlarının mak-

silla ile birleşme çizgisi. **s. lambdoidea:** Oksipital ve yankafa kemiklerinin birleşme çizgisi. **s. metopica:** Sutura frontonazalis üzerinde bazen belirsizleşen kaybolmamış frontal sütür. **s. nasofrontalis:** İki nazal kemikle frontal kemiğin birleşme yeri. **s. nasomaxillaris:** Nazal kemiğin dışyan kenarının maksillanın frontal uzantısıyla birleşme çizgisi. **s. notha:** Karşı kenarları düz ya da birkaç belirsiz uzantıdan ibaret olan birleşmeler. **s. occipitomastoidea:** Lambdoid sütün temporal kemiğin petroz bölümü ile oksipital kemik arasındaki devamı. **s. palatina mediana:** Palatin kemiklerin yatay plakları arasındaki birleşme çizgisi. **s. palatina transversa:** Maksilanın palatin uzantılarının palatin kemik yatay plakları ile birleşme çizgisi. **s. palatoethmoidalis:** Palatin kemiğin orbital uzantıları ile etmoidin orbital plağı arasındaki birleşme çizgisi. **s. palatamaxillaris:** Orbita tabanında palatin kemiğin orbital uzantıları ile maksilla orbital yüzeyinin birleşme çizgisi. **s. parietomastoidea:** Yankafa kemiğinin arka alt köşesinin temporal kemik mastoid uzantısı ile birleşme yeri. **s. plana:** Kemiklerin iki düz yüzeyinin birbiri üstüne binmeden sıkıca birleşmesi. **s. sagittalis:** İki yankafa kemiğinin birleşme çizgisi. **s. serrata:** Karşı karşıya gelen kenarları testere dişi gibi düz olan.

s. sphenoethmoidalis: Sfénoid kemik kristası ile etmoid perpendiküler ve kribriiform plaklarının birleşme çizgisi. **s. sphenofrontalis:** Frontal kemiğin orbital plağı ile sfénoid kemiğin küçük kenarları arasındaki birleşme çizgisi. **s. sphenomaxillaris:** Sfénoid kemiğin pterigoid uzantısı ile maksilla gövdesi arasındaki her zaman olmayan sütün. **s. sphenoorbitalis:** Palatin kemiğin orbital uzantısı ile sfénoid kemik gövdesinin dış yüzünün arasındaki eklem. **s. sphenoparietalis:** Yankafa kemiğinin alt kenarının sfénoid büyük kenarının üst kenarı ile birleşme çizgisi. **s. sphenosquamosa:** Sfénoid büyük kanadının temporal kemik skuamöz bölümü ile yaptığı aç. **s. sphenovomeriana:** Sfénoidin vajinal uzantısının vomer kanadı ile birleşme çizgisi. **s. sphenozygomatica:** Zigomatik kemiğin sfénoidin büyük kanadı ile birleşme çizgisi. **s. squamosa:** Kenarlar pul gibi birbiri üzzerine binen sütün. **s. squamosomastoidea:** Gelişme sırasında temporal kemiğin skuamöz ve petroz bölümlerinin birleşme çizgisi. **s. temporozygomatica:** Temporal kemiğin zigomatik, zigomatik kemiğin temporal uzantılarının birleşme çizgisi. **s. zygomaticofrontalis:** Frontal kemiğin zigomatik uzantısı ile zigomatik kemiğin frontal uzantıları arasındaki çizgi. **s. zygomaticomaxil-**

- laris:** Zigomatik kemiğin maksilla zigomatik uzantısıyla yaptığı uzantı. **s. zygomaticotemporalis:** Temporal kemiğin zigomatik uzantısı ve zigomatik kemiğin temporal uzantısı arasındaki birleşme çizgisi.
- suturae (L):** “sutura” teriminin çoğulu. **s. cranii:** Kafatası kemikleri arasındaki bağdokusal eklem türü.
- suturalis, -e:** Sutura ile ilgili.
- syn- (Y):** Birlikte, ortak, ile, boyunca, yanında anlamları veren önek.
- sympath-:** Sempatik sistemle ilişkili anlamı veren önek.
- sympatheticus, -a, -um (Y):** Sempatik.
- sympathicus, -i (Y):** Otonom sinir sisteminin bir bölümü, sempatik sistem, duyarlı, heyecanlı, duygulu, sempatik.
- sympatho-:** bk. sympath-.
- sympathoblast(Y):** Adrenal medulla ve sempatik gangliyon hücrelerinin öncü hücresi.
- symphysis, -is:** Kaynak yeri, eklenme yeri, simfis.
- symphysialis, -e (Y):** Simfisle ilgili.
- symphyion, -i (Y):** Mandibulada arcus alveolarisin dış kenarının ön ortasındaki antropometrik nokta.
- symphysis, -is (Y):** Kaynaşma, birleşme, kemik yapışıklığı, yapışıklık; uçları ince hiyalin kıkırdak katmanı ile kaplanmış olan kemikler arasında kıkırdaktan oluşan ikinci eklentinin varlığıyla belirgin eklem türü.
- syn- (Y):** İle, birleşik, birlikte, bile, bir arada, kaynaşma, bir araya gelme, ilişki anlamları veren önek.
- synapsis, -is, (Y):** Kavşak, birleşme yeri; sinirlerin bağlantı ya da eklenme yerleri; homolog kromozomların birbiriyle çift oluşturacak biçimde birleşmesi.
- synapticus, -a, -um (Y):** Sinapsla ilgili.
- synaptos (Y):** Birleşme.
- synarthrosis, -is (Y):** Bağdokusal bağlantılarla hareket yeteneği kısıtlanmış eklem, oynamaz kıkırdak eklem.
- synchondrosis, -is, (Y):** İki kemiğin aradaki kıkırdakla bağlantı yapmasıyla oluşan eklem.
- syncytium, -i(L):** Protoplazma köprüleri ile birleşen hücreler.
- syndactylia, -ae (Y):** Parmakların doğuştan yapışık oluşu.
- syndesmos (Y):** Bağ, ligament.
- syndesmosis, -is, (Y):** İki eklem kemiğinin karşı karşıya gelen yüzlerinin bağdokusundan ligamentlerle birbirine tutunduğu eklem biçimi; bağ eklem. **s. radioulnaris:** Radyoulnar bağ eklem. **s. tibiofibularis:** Tibiofibular bağ eklem. **s. tympanostapedial:** Üzengi kemiği taban plağı ile oval pencere arasındaki bağlantı.
- synechia, -ae(Y):** Yapışıklık, yapışma.
- synergia, -ae (Y):** Organların ya da kimyasalların bir arada, aynı yönde etkisi; birlike çalışma; birlikte yapma.

synostosis, -is, (Y): Oynamaz eklem; iki kemiğin birbirine kemik dokusu ile bağlanması; iki kemiğin kaynaşması.

synovia, -ae (Y+L): Oynar eklem boşluklarında sinovyal zarlarca salgılanan sıvı.

synovialis, -e(L): Sinovya zarı, eklem sıvısıyla ilgili, sinoviyal.

synovium, -i: Yumurtaimsi yapı, sinovya, sinovyal zar.

syring- (Y): Fistül anlamı veren önek; tüp, boru anlamı veren önek; boşluk anlamı veren önek.

syringo-: bk. syring-.

syrinx (Y): Kamış, kaval; fistül, östaki borusu; omurilik ve beyinde oluşan patolojik boşluk.

systema, -atis (Y): Sistem, aygıt, cihaz, düzen. **s. alimentarium:** bk. systema alimentarium. **s. digestorium:** Sindirim sistemi. **s. lymphaticum:** Akkan sistemi. **s. nervosum:** Sinir siste-

mi. **s. nervosum autonomicum:**

Otonom sinir sistemi. **s. nervo-**

s. centrale: Merkez sinir siste-

mi. **s. nervosum peripheri-**

cum: Çevresel sinir sistemi. **s.**

respiratorium: Solunum siste-

mi. **s. skeletale:** İskelet sistemi.

s. urogenitale: Ürogenital sis-

tem. **s. vasorum:** Damar sistemi.

systematicus, -a, -um (Y): Sisteme ilişkin, sistemle ilgili, sistemli, sisteme uygun olarak, sistematik, bir sistem içinde.

systemicus, -a, -um (Y): bk. systematicus.

systole, -es, (Y): Kalbin normal iş-

levlevi sırasında kalp boşlukları-

nın küçülmesi, kalbin kasılma-

sı; kasılma, büzülme. **atrial s.:**

Kulakçıkların kasılması. **prema-**

ture s.: bk. extrasystole. **s. alter-**

nans: bk. hemisystole. **ventricu-**

lar s.: Karıncıkların kasılması.

T

tactilis, -e(L): Dokunma duygusu ile ilgili.

tactio (L): Dokunma.

tactus, -us (L): Dokunma, dokunma duygusu, değme.

taenia, -ae (L): Şerit, tenya; şerit biçimindeki anatomik yapılar (taenia thalami).

taeniae (L): Tenyalar, şeritler.

talaris, -e (L): Talus ile ilgili, aşık kemiği ile ilgili.

talipomanus (L): Yumruel, yumru elli.

talocalcaneonavicularis, -e (L): Talus, kalkaneus ve naviküler kemikle ilişkili.

talocalcaneus, -a, -um (L): Talus ve kalkaneusla ilgili.

talocruralis, -e (L): Talus ve bacakla ilgili.

talofibular: Talusu ve fibulayı birlikte ilgilendiren.

talofibularis, -e (L): Talus ve fibula ile ilgili.

talonavicularis, -e (L): Talus ve fibula ile ilgili.

talus, -i (L): Ayak bileği kemiği, talus, aşık kemiği; ayak kemiklerini bacak kemikleriyle birleştiren ve ayak bileğini yapan kemik.

tapetum, -i, (Y): Halı, örtü, kilim, döşeme; halımsı görünümde ya da yapıdaki doku: örtücü katman. **t. alveoli:** bk. periodontal ligament. **t. nigrum:** Retinanın pigment katmanı. **t. oculi:** Retinanın pigmentli epitelden oluşan dış katmanı.

tars- (Y): Göz kapağının kenarıyla ilişkili; ayağın üst kısmı, anlamları veren önek.

tarsalis, -e; (tarseus, -a, -um) (L): Tarsus ile ilgili, göz kapağı bağ dokusu ile ilgili; tarsal kaslardan her biri.

tarseus, -a, -um (L): bk. tarsalis.

tarsometatarsalis, -e: Tarsus ve metatarsus ile ilgili.

tarsos (Y): bk. tarsus.

tarsotarsal: Tarsal kemiklerin iki sırası arasındaki eklemlerle ilgili.

T

tarsus, -i, (L): Tibia, fibula ve metatarsal kemiklerle bağlantılı 7 kemikten oluşan ayak kemik sistemi; ayak bileği, ayak kökü; göz kapağı iskeletini yapan bağdokusu yapı, göz kapaklarında tarsal salgı bezlerinin yuvalandığı kenar bölümü.

-tasia (Y): Germe, genişleme anlamları veren sonek.

tasis, -is (Y): Germe, gerilme.

tectalis, -e (L): Tavanla ilgili.

tectobulbaris, -e (L): Tectum ve bulbusla ilgili.

tector, -oris (L): Örtü; çatı.

tectorialis, -e (L): Tavanla ilgili.

tectorium (L): Dam görevi gören herhangi bir yapı, tavan görevi gören herhangi bir yapı.

tectorius, -a, -um (L): Örten, örtü, örtmeye yarayan.

tectospinalis, -e (L): Tectum ve medulla spinalis ile ilgili.

tectum, -i(L): Tavan ya da örtü, çatı, tavan biçiminde oluşum. **t. of the mid-brain:** bk. tectum mesencephali. **t. mesencephali:** Orta beyinde tavana benzer bir yapı oluşturan kuadrigeminal cisimler. **t. of mesencephalon:** bk. tectum mesencephali.

tegmen, -inis (L): Örtü, çatı, dam, bir boşluğun tavanı. **t. mastoideum:** Mastoid sinüsün kemik tavan levhası. **t. tympani:** Timpanik kanal ve antrumun tavanını oluşturan ve faringotimpanik tüpün kemik bölümünü kaplayan ince kemik plak. **t. ventriculi quarti:** Dördüncü karıncığın tavanı.

tegmentalis, -e (L): Tegmen ile ilgili.

tegmentum, -i(L): Örtü, bir yapıyı üstten örten, tavan, önyüzde serebral pedünküller ve arkayüzde de tektumun arasında kalan orta beyin bölümü. **t. mesencephali:** Orta beyinde substantia nigradan akuaduktus serebriye uzanan bölüm.

tegmina (L): Tavan, örtü, kalkanla ilgili, koruyucu yapıyla ilgili.

tegumen, -inis(L): bk. tegmen.

tegmentum, -i (L): Örtücü tabaka, deri, zar.

tela, -ae (L): Ağ, ağsı zar ya da ağsı katman; mermi, füze. **t. choroidea:** Karıncıkların içine koryoid pleksusu oluşturacak biçimde girinti yapan pia mater katmanı. **t. choroidea inferior:** bk. tela choroidea ventriculi quarti. **t. choroidea superior:** bk. tela choroidea ventriculi tertii. **t. choroidea ventriculi quarti:** Dördüncü karıncığın epandimal çatısının alt bölümünü örten pia mater yaprağı. **t. choroidea ventriculi tertii:** Üçüncü karıncığın epandimal tavanı ve aşağıda talamus ve yukarıda forniksler arasını saran çift pia mater kıvrımı. **t. conjunctiva:** Bağdokusu. **t. elastica:** Elastik doku. **t. subcutanea:** Deri altındaki gevşek bağdoku katmanı. **t. submucosa pharyngis:** bk. fascia pharyngobasilaris. **t. submucosa:** Mukaza altındaki gevşek bağdoku katmanı. **t. subserosa:** Seroza altındaki gev-

şek bağdoku katmanı. **t. vasculosa**: bk. choroid plexus.

tele- (Y): Uzak; son, uç; hedef; uzaktan, uzağı etkileyen; birbirinden uzak kaldığı halde aynı etki altında bulunma, uzakduyum, uzaktan yapılan etkinlikler ve uygulamalar anlamları veren önek.

telencephalicus, -a, -um (Y): Telansefalonla ilgili.

telencephalon, -i, (Y): Beynin arka, son bölümü; beynin beyin korteksi, korpus striata ve olfaktor lobları içeren bölümü.

telo-: bk. tele-.

telodendron, -i (Y): Dallanma, dallı uç; dendrit sonlanımı, sinir hücresi kısa ve saçaklı uzantılarının en ucu.

telolemma, -atis (Y): Motor son plağı örten zar (aksolemma), sinir lifinin endonöryumu ile kaynaşmış olan kas sarkolemmasından oluşur.

tempora, -um(L): Şakak; mabet, tapınak.

temporal, -e(L): Şakak ya da temporal kemik bölgesinde; şakak kemiği ile ilgili; zamanla ilişkili; geçici, ölümlü.

temporis(L): Zaman, süre, mevsim, dönem, aralık; şakak.

temporo-: Şakak; şakak kemiği; şakak bölgesi anlamları veren önek.

temporomandibularis, -e(L): Temporal ve mandibular ile ilgili.

temporoparietalis, -e (L): Temporal ve yankafa kemikleriyle

ile ilgili. **t. muscle**: bk. musculus temporoparietalis.

temporozygomaticus, -a, -um (L): Temporal ve zigomatik kemiklerle ilgili.

ten- (Y): Kas kirişi anlamı veren önek.

tendines (L): Kiriş, tandon.

tendineus, -a, -um (L): Kirişimsi, kirişsi.

tendinosus, -a, -um (L): Kirişten zengin, kirişli, kiriş bol olan.

tendinosuture: Kirişin dikilmesi, kiriş dikişi.

tendo, -inis (L): Kiriş, kas kirişi. **t. Achilles**: Kalkaneal kiriş, Aşıl kirişi. **t. achilles**: bk. tendo Achilles. **t. Achillis**: bk. tendo Achilles. **t. Achillis reflex**: bk. Achilles reflex. **t. calcaneus**: Aşıl kirişi, gastrocnemius ve soleus kaslarının birleşik kirişi. **t. calcaneus communis**: bk. hamstring. **t. conjunctivus**: bk. conjunctivus. **t. cricoesophageus**: Gırtlak krikoid kıkırdakına tutunan uzunluğuna yemek borusu lifi. **t. oculi**: İçyan oküler kenarda tarsal plakların içyan uçlarına bağlanan bağdokusul şerit. **t. palpebrarum**: bk. tendo oculi.

tendo-: Kiriş, kas kirişi anlamı veren önek.

tendus, -a, -um (L): Gerilmiş.

tenia, -ae: Şerit, tenya; şerit biçiminde anatomik yapı. **t. cho-roidea**: Koryoid zar ya da plexus boyunca beyin karıncıklarının halkasına bağlanan kalınlaşmış çizgi. **t. funbriae**: Dışyan

karıncığın koryoid pleksusunun fornikse uzanan bağlantı çizgisi. **t. fornicis:** bk. tenia fimbriae. **t. hippocampi:** bk. corpus fimbriatum. **t. libera:** bk. teniae coli. **t. mesocolica:** bk. tenia coli. **t. of fourth ventricle:** bk. tenia ventriculi quarti. **t. of the fornix:** bk. tenia fimbriae. **t. omentalis:** bk. teniae coli. **t. saemicircularis:** Korpus striatumun semisirküler tenyası. **t. tecta:** bk. indusium griseum. **t. telae:** bk. tenia choroidea. **t. terminalis:** bk. crista terminalis. **t. thalami:** İki yanda talamusun üst ve içyan yüzeyleri arasındaki keskin kenar ya da açığı. Epitelyal laminaya bağlanarak üçüncü karıncığın çatısının oluşturur. **t. ventriculi quarti:** Koryoid pleksusun dördüncü karıncık halkasına bağlantı çizgisi. **t. ventriculi tertii:** bk. tenia thalami.

teniae: bk. tenia. **t. coli:** Çıkan, transvers, inen ve sigmoid kolonun dışında üç ayrı uzunluğuna düz kas şeridi. Mezokolik, serbest ve omentaldir. Uzunluğuna kasılarak kolon haustalarını oluşturur. **t. acusticae:** bk. striae medullares ventriculi quarti.

tено-: bk. tendo-.

tenont-: bk. ten-.

tenonto-: bk. ten-, -tendo.

tensio, -onis(L): Germe, gerilme, basınç altında kalma, basınç, gerilim.

tensor, -oris (L): Geren, gerici, germe işi yapan; herhangi bir ya-

pıyı geren kas, gerer kas. **t. fascia lata:** Krista ilyakanın dış dudagından kalkan ve iliyumun dış yüzüne tutunan kas. **t. fasciae latae muscle:** Krista ilyakanın dış dudagından kalkan ve iliyumun dış yüzüne tutunan kas. **t. fasciae latae:** bk. tensor fascia lata. **t. muscle of fascia lata:** bk. **t. fascia lata. t. muscle of soft palate:** bk. musculus tensor veli palatini. **t. muscle of tympanic membrane:** bk. musculus tensor tympani. **t. palatini muscle:** bk. musculus tensor veli palatini. **t. tarsi muscle:** Orbikularis okuli kasının lakrimal bölümü. **t. tympani:** bk. musculus tensor tympani. **t. tympani muscle:** Çekiç kemiğinin sapının üst ucuna tutunan kas. **t. veli palati muscle:** bk. musculus tensor veli palatini.

tensus, -a, -um (L): Gergin, gerilmiş, gerili, gergin.

tentorialis, -e (L): Çadırla ilgili, çadıra ilişkin.

tentorium, i (L): Çadır, anatomi- de çadıra benzeyen yapı. **t. cerebelli:** Beyin oksipital loplارının altında, beyinciğın üstünü örten iki katlı duramater kıvrımı, **t. of cerebellum:** bk. tentorium cerebelli. **t. of the hypophysis:** Hipofiz çukurunu örten duramater kıvrımı.

tentus, -a, -um (L): Gerilmiş, yayılmış.

tenuis, -e (L): İnce, derişik olmayan, yoğun olmayan. **t. mater:** Pia mater.

ter (L): Üç kez, üçüncü kez. **ter in die (L):** Günde üç kez.

ter-: Üç, üç kez, üç kat anlamları veren önek.

teres, -etis (L): İnce yuvarlak, yuvarlak, kesiti yuvarlak olan; yuvarlak ve uzun, yuvarlak ve uzun kas ya da ligament. **t. major:** bk. musculus teres major. **t. minor:** bk. musculus teres minor.

terma(Y): Sınır, hedef; beynin üçüncü karıncığının ön duvarının ince önyüz bölümü.

terminalis, -e(L): Uçla ilgili, sınırla ilgili, terminal, uçta bulunan, sonda olan, uç, son, bitiş.

terminatio, -ones (L): Sonlanma, sonlandırma.

test-: Testis anlamı veren önek.

testes (L): Testisler, testisin çoğulu.

testicularis, -e (L): Testisle ilgili.

testiculatus, -a, -um (L): Testis biçiminde olan.

testiculus, -i (L): Erbezi, testis, erkek eşey bezi.

testis, -is (L): Erbezi. skrotumun içinde bir çift olarak yer alan erkek eşey bezleri; tanık, şahit. **ectopic t.:** Skrotum dışında bir başka yerde bulunan testis. **t. cords:** Embriyonik testisin germinal kordları. **t. ectopia:** Normal iniş yolundan farklı bir yerleşimdeki testis. **t. redux:** Skrotumun üst bölümüne çekilmiş durumdaki testis.

testum, -i: Testis, toprak su kabı, testi.

tetr- (Y): Dört anlamı veren önek.

tetra-: bk. tetr-.

tetragonolobus, -a, -um: Lopları dört köşeli.

tetragonum, -i(Y): Dörtgen, dörtköşeli. **t. lumbale:** Yukarıda serratus posterior inferior kası ve aşağıda internal oblik kas, içyanda sakrospinal ve dışyanda ise eksternal oblik kas kenarlarının oluşturduğu dörtgen.

thalam- (Y): Talamusla ilgili anlamı veren bir önek.

thalamencephalon, -i (Y): Talamus, epitalamus ve metatalamustan oluşan diensefalon bölümü, arabeyin.

thalamicus, -a, -um: Talamusa ait, talamusla ilgili.

thalamo-: Talamusla ilgili anlamı veren önek.

thalamolentiformis, -e (Y): Talamus ve nucleus lentiformisle ilgili.

thalamoparietalis, -e: Talamus ve beyin yan lobu ilgili.

thalamostriatus, -a, -um: Talamus ve corpus striatumla ilgili.

thalamus, -i (Y): Beynin üçüncü karıncığının yan duvarının üst bölümünde yer alan büyük bozmadde kitlesi, talamus. Beyin korteksine efferent bağlantılar yaparken, beyin sapı ve omurilik, beyincik, hipotalamus ve corpus striatumdan afferent duyuşal uyarılar alır.

theca, -ae, (Y): Zarf, kılıf, kapsül, muhafaza, örten, saran, torba, içine alan oluşum, (diskotek). **theca cerebri:** Eskiden duramater için kullanılan bir terim, günümüz-

de yaygın kullanımdan kalkmıştır. **t. cordis**: bk. pericardium. **t. externa**: Tam gelişmiş vesiküler yumurtalık follikülünün dış bağdokusel katmanı. **theca folliculi**: Yumurtalık follikülünün kapsülü. **t. interna**: Yumurtalık folliküllerinin zara granülozalarına yakın hücre katmanı. **t. interna cone**: Yumurtalık follikülünün tepesi yüzeye dönük koni biçimindeki teka hücre kalınlaşması. **t. lutein cell**: Korpus luteumun steroid salgılayan hücresi. **t. tendinis**: Kas kirişi kılıfı. **t. vertebralis**: Duramater.

thel- (Y): Meme ucu, memebaşı anlamı veren önek.

thele (Y): Memebaşı, meme ucu.

thelion, -ii (Y): Memebaşı noktası.

thelitis, -idis (Y): Memebaşı yanğısı.

thelium, -i (Y): Memebaşı, meme ucu, papilla, doku hücre katmanı cinslerinden.

thelo-: bk. thel-.

thenar, -aris, (Y): Avuç yastığı; avuç içinde, baş parmak tarafındaki kabartı, el ayasının başparmak hizasındaki kabartısı. **t. eminence**: bk. thenar prominente. **t. muscles**: Elin tenar bölgesindeki kaslar, fleksör pollicis brevis, abdüktör pollicis brevis, opponens pollicis kasları. **t. prominence**: El ayasının başparmak tarafındaki etsi kabarıklık. **t. space**: bk. medial midpalmar space.

thorac- (Y): Göğüs ya da göğüsle

ilgili anlam veren önek.

thoracalis, -e (Y): Toraksa ait, toraksla ilgili.

thoracico-: bk. thorac-.

thoracicus, -a, -um (Y): Toraksla ilgili, toraksa ait, göğse ait.

thoraco-: bk. thorac-.

thoracoabdominalis, -e: Göğüs ve karınla ilgili.

thoracoacromialis, -e: Göğüs ve akromiyonla ilgili.

thoracodorsalis, -e: Göğüs ve sırtla ilgili.

thoraco-epigastricus, -a, -um: Göğüs ve epigastriyumla ilgili.

thoracohumeralis, -e: Göğüs ve humerusla ilgili.

thoracolumbalis, -e: Göğüs ve lomber bölge ile ilgili.

thorakos (Y): Göğüs.

thorax, -acis, (Y): Göğüs, göğüs kafesi. **t. asthenicus**: Kaburgaların daha yatık uzanım gösterdiği uzamış göğüs.

thrichos(Y): Saç, kıl.

thrix (Y): Saç, kıl, tüy.

-thrix: Saç, kıl anlamı veren sonek.

thym-: Timus anlamı veren önek; akıl, duygulanım, ruh, ustin anlamları veren önek.

thymicus, a, -um: Timüsle ilgili.

thymos (Y): Timüs.

thymus, -i (Y): Akciğerlerin üstünde, tiroit bezinin altında ve çocuklarda bulunan, yaşlılarda küçülen yumuşak, pembemsi, loplu bir iç salgı bezi; iç göğüs bezi, timüs.

thyr-: Tiroit bezi anlamı veren bir önek.

thyroglossus, -a, um (Y): bk. thyroglossus, -a, -um.

thyreohyoideus, -a, -um (Y): bk. thyrohyoideus.

thyroidea, -ae (Y): bk. thyroidea, -ae.

thyroidea, -ae, (Y): Kalkan.

thyroideus, -a, -um (Y): bk. thyroideus, -a, um.

thyroiditis, -is (Y): bk. thyroiditis, -is.

thyreos (Y): Kalkan, boy kalkanı, kapı kanadı.

thyro-: Kalkan, tiroit anlamı veren önek.

thyroarytenoideus, -a, -um: Tiroit ve aritenoidle ilgili.

thyrocervicalis, -e: Tiroit ve boyunla ilgili.

thyroepiglotticus, -a, -um: Tiroit ve epiglottisle ilgili.

thyroglossalis, -e: Tiroit ve dille ilgili.

thyroglossus, -a, -um: Tiroit ve dille ilgili.

thyroid(Y): Kalkan, tiroit salgı bezi, kalkan bezi; kalkan biçiminde.

thyroidea, -ae (Y): Tiroit, kalkan bezi. **t. accessoria:** bk. glandula thyroidea accessoria.

thyroideus, -a, -um(Y): Kalkansı, kalkan gibi, tiroit.

tibia, -ae (L): Bacak kemiklerinden dışta-önde olan, incik kemiği, kaval kemiği, tibiya. **t. valga:** bk. genu valgum. **t. vara:** bk. genu varum.

tibialis, -e: Tibiaya ait, tibial, içyanda, içyan. **t. anterior:** bk.

musculus tibialis anterior. **t. posterior:** bk. musculus tibialis posterior.

tibio-: Tibia anlamı veren önek.

tibiocalcaneus, -a, -um: Tibia ve calcaneusla ilgili.

tibionavicularis, -e: Tibia ve os naviculare ile ilgili.

timulus, -i: Tepecik.

to mentum, -i (L): Pia mater ve beyin korteksinin derin tabakalarında yer alan küçük kan damarı kitlesi; keçe. **t. cerebri:** bk. tomentum.

tonsilla, -ae (L): Bademcik. **t.**

adenoidea: bk. pharyngeal tonsil.

t. cerebelli: Beyincik yarıkürelerinin alt yüzünde bademciğe benzeyen çıkıntı.

t. intestinalis: bk. peyer's patches.

t. lingualis: Dil kökündeki akkan

düğümçükleri kümesi. **t. palatina:**

Boğazın iki yanınında aşağı doğru

sarkan akkan düğümleri. **t. pharyngealis:**

Yutak çevresindeki akkan düğümleri.

t. tubaria: Östaki borusunun ağız

boşluğuna açılan deliğinin çevresindeki

akkan düğümleri.

tonsillaris, -e(L): Bademciğe ait, bademcikle ilgili, tonsiller.

tonsillo-: Bademcik anlamı veren

önek.

tonus, -i, (Y): Tonus, normal

doku gerginliği; canlı dokuların

normal gerginliği; kaslarda herhangi

bir kasılma söz konusu olmaksızın

varolan gerginlik.

tort: Göz küresinin görme ekseninde

döndürülmesi.

torticollis, -is(L): Boynun yana doğru eğik kalma hali; boyun kaslarının kasılması, boynun bükülerek başın bir yana eğilmesi.

tortus, -a, -um(L): Çevrilmiş, bükülmüş, burulmuş.

torulus, -i (L): Küçük kabarıklık, küçük kabartı.

trabecula, -ae (L): Koloncuk, direkçik, bölmecik, ince çubuk, küçük kiriş, trabeküla. **t. septo-marginalis:** Kalbin sağ karıncığındaki trabeküla karneaların herhangi biri. **t. testis:** bk. septulum testis.

trabeculae, -ae (L): Koloncuklar, bölmecikler. **fleshy t. of heart:** bk. trabeculae carnaeae. **t. carnaeae:** Kalp karıncıklarına uzanan kassal demetler. **t. carnaeae cordis:** bk. trabeculae carnaeae. **t. corporis spongiosi penis:** bk. trabeculae of corpus spongiosum. **t. corporum cavernosorum:** bk. trabeculae of corpora cavernosa. **t. corporum cavernosorum penis:** bk. trabeculae of corpora cavernosa. **t. crani:** Enbriyonik kıkırdaksı nörokranyumun tabanındaki bir çift kemikleşme merkezi. **t. lienis:** Dalak kapsülünden uzanan ve organın iskeletini oluşturan küçük bağdokusal şeritler. **t. of bone:** Süngersi kemikte kemikiliği boşluklarını ayıran bölmecikler. **t. of corpora cavernosa:** Korpus kavernozumun fibroz kılıf ve bölmelerindeki fibromuskuler şeritler. Kavernoöz toplar-

damarları ayırır. **t. of corpora cavernosa of penis:** bk. trabeculae of corpora cavernosa. **t. of corpus spongiosum:** Korpus spongiozun ve glans penisin damarsal boşluklarını ayıran bağdokusal şeritler. **t. of corpus spongiosum of penis:** bk. trabeculae of corpus spongiosum. **t. of spleen:** bk. trabeculae lienis. **t. spleniccae:** bk. trabeculae lienis.

trabecularis, -e: Trabekülle ilgili, bölmeciksel, bölmecikleri olan.

trabes, -is(L): Tavan kirişi, kalas.

trache- (Y): Soluk borusu anlamı verem önek.

trachea, -ae (Y): Soluk borusu, trakea.

trachealis, -e: Soluk borusuna ait, soluk borusuyla ilgili. **t. muscle:** bk. musculus trachealis.

tracheia (Y): Soluk borusu.

trachel- (Y): Boyun ya da boyun benzeri yapı gösteren önek.

trachelo-: bk. trachel-.

trachelos(Y): "collum" yerine kullanılmış olan tarihi bir terim.

tracheo- (Y): Trachea anlamı veren önek.

tracheoaerocele: Boyundaki hava kisti.

tracheobronchialis, -e (Y): Soluk borusu ve bronşla ilgili.

tractio, -onis (L): Çekerek germe, uzatma.

tractus, -us (L): Demet, kordon, çizgi, çekme, şerit, gergin; sinir liflerinin oluşturduğu demet, traktus. **t. centralis tegmenti:** Santral mezensefaik ve pon-

tim tegmentumdan uzunluğuna geçen oliver nukleusun dışyanına ulaşan, burada kapsül lifleriyle birleşen büyük sinir demeti. Mezensefalik tegmentumdan ve merkezi bozmaddeyi çevreleyen bölgelerden oliver nukleusa inen liflerle; medüller, pontin ve mezensefalik retiküler formasyondan talamus ve subtalamura çıkan lifler vardır. **t. cerebellorubralis:** Üst serebellar pedinkülün lifleri kaşı tarafın nukleus rubrasında dağılan bileşeni. **t. cerebellothalamicus:** Üst serebellar pedinkülün serebellar nukleustan çıkarak brakiya konjoktivada tam çapraz yaptıktan sonra talamusun önyüz ön, önyüz intermedier, önyüz arkadışyan ve dışyan nukleuslarında sonlanan bileşeni. **t. corticobulbaris:** Lifleri doğrudan trigeminal, fasiaal ve hipoglossal sinirlerin motor çekirdeklerini, internöronlar aracılığıyla da rombonsefalik tegmentuma ulaşan traktus. **t. corticopontini:** Serebral korteksten çıkarak kapsula interna ve krus serebri içinde ilerleyerek ponsun önyüz tarafındaki çekirdeklerde sonlanan liflerin genel adı. **t. corticospinalis:** Piramidal demet, kortikospinal demet. **t. corticospinalis anterior:** Ön piramidal traktus. **t. corticospinalis lateralis:** Dışyan piramidal traktus. **t. descendens nervi trigemini:** Trigeminal sinirin duyuşal liflerini taşıyan ponsun üstünde tri-

geminusun giriş yerinden inerek alt medulla oblongatanın sırt dışyan yüzünde tüberkulum sine-reum kabartısın yaptıktan sonra omuriliğin ikinci bölütüne kadar uzanan traktus. **t. dorsolateralis:** Omurilik bozmaddesinin arka boynuz tepesini örten uzunluğuna miyelinsiz ya da az miyelinli sinirler. Arka kök lifleriyle arka boynuzun komşu segmentlerini bağlayan kısa bağlantı liflerinden oluşur. **t. fastigiobulbaris:** İki yanda fastigial nukleustan çıkarak alt serebellar pedinkülle beiyinciği terk eden lifleri vestibüler nukleus ve medulla oblongatadaki diğer hücre kümelerinde dağılan traktus. **t. frontopontinus:** Özellikle presantral girus olmak üzere frontal loptan çıkarak kapsula interna içinde aşağı inen, pons önyüz tarafındaki pontin nukleusta sonlanan traktus. **t. habenulopeduncularis:** Habenuladan çıkarak orta-beyin tabanındaki interpedinküller nukleusta sonlanan traktus. Liflerin bir bölümü nukleusu atlayarak kaudal mezensefalik tegmentumnu rafe nukleusuna uzanır. **t. iliotibialis:** Kalçanın dışyan yüzünde fasia latayı destekleyen bağdokusal yapı. Krista il-yakadan tibia dışyan kondiline uzanır. **t. mesencephalicus nervi trigemini:** Orta beynin santral maddesi boyunca uzanan traktus. Trigeminusun mezensefalik nukleusundan çıkan birincil

duyusal lifleri oluşturur. **t. occipitopontinus:** Oksipital lottan çıkarak pontin nukleusa ya da ponsun dışyanına uzanan lifler. **t. olfactorius:** Bulbus olfaktoryustan çıkan sinirli şerit. Ön olfaktor nukleus hücrelerini de dağınık olarak içerir. Frontal lobun altında olfaktor tirgona bağlanır. Buradan olfaktor stria olarak olfaktor tüberkül ve parahipokampal girusun unkusunda dağılır. **t. olivocerebellaris:** Oliver nukleusun hilusundan çıkarak stratum interolivare lemniskiden medulla oblongatanın karşı yarısına geçen restiform cismiciği karşı alt serebellar pediküle bağlayan lifler. Lifleri serebellar korteksin her tarafına dağılır. **t. opticus:** Optik sinir liflerinin optik kiyezmada yarı çaprazından sonraki devamı. **t. parietopontinus:** Beyin yan lobundan çıkarak pontin nukleusta sonlanan lifler. **t. pyramidalis:** Presantral motor bölgenin beşinci katmanını, premotor alan ve daha az oranda da postsantral girustaki motor hücrelerden çıkan yoğun lif demeti. **t. pyramidalis anterior:** Piramidal traktusta çapraz yapmayan küçük bir lif demeti. **t. pyramidalis lateralis:** Piramidal dekusatioda çapraz yaparak omuriliğin dışyan funikulusunun dorsal yarısına inen, omurilik boyunca omutilik bozmaddesinin zona intermediasının internöronlarında

dağılan piramidal traktus lifleri. **t. reticulospinalis:** Pons ve medulla oblongatanın retiküler formasyonundan omuriliğe inen liflere verilen genel ad. **t. rubrospinalis:** Nukleus rubradan çıkarak önyüz tegmental dekusatioda çapraz yapan ve dışyan piramidal traktusun önyüz kenarında omuriliğin dışyan funikulusuna ilerleyen lifler. **t. solitarius:** Vagus, glossofarengeus, fasiyal sinirlerle giden birincil duyusal lifleri içeren traktus. Lifleri soliter traktus çekirdeğinde dağılır. **t. spinalis nervi trigemini:** Trigeminal sinirin büyük bölümün oluşturduğu birincil duyusal liflerden oluşan traktus. **t. spinocerebellaris anterior:** Omuriliğin lumbosakral segmentlerinde arka boynuzun tabanı ve zona intermediadan çıkan lif demeti. Çapraz yaparak dışyan funikulusun önyüz yarısının periferinden tırmanır. Serebellar vermin granüler katmanında sonlanır. **t. spinocerebellaris posterior:** Omuriliğin dışyan funikulusunun dorsal yarısının periferinde myelinli, kalın liflerden oluşmuş bir traktus. İpsilateral torasik nukleustan çıkarak serebellar vermin korteksinin granüler katmanında sonlanır. **t. spinotectalis:** Spinotalamik nukleusun küçük bir bileşeni. **t. spinothalamicus:** Omuriliğin dışyan funikulusunun önyüz yarısındaki büyük çıkan lif demeti. Arka boy-

nuz hücrelerinden çıkarak segmental kommissura albada çapraz yaparlar. **t. spinothalamicus anterior:** Spinotalamik traktusun dokunma duyusu ile ilgili bölümü. **t. spinothalamicus lateralis:** Spinotalamik traktusun ağrı ve sıcaklık duyusu ile ilgili bölümü. **t. spiralis foraminosus:** Kohlear sinirin kemik dolambaçtan çıkarak kranyal kaviteye girmesini sağlayan internal akustik meatus tabanındaki açıklık. **t. supraopticohypophysialis:** Supraoptik nukleus hücrelerinden çıkan miyelinsiz sinir demeti. Hipofiz arka lobunda sonlanır. **t. tectobulbaris:** Superior kollikülusun derin tabakalarından çıkarak pontin ve medüller tegmentumun içyan bölgelerinde sonlanan lif demeti. **t. tectopontinus:** Üst kollikülusta tırmanarak mezensefalik tegmentumun dışyan bölgesine lifler veren ve ponsun önyüz bölümünün bozmaddesinin dışyan bölümünde sonlanan traktus. **t. tectospinalis:** Superior kollikülusun derin tabaklarından çıkan ileri derecede miyelinli lif demeti. Çapraz yaparak servikal omuriliğin önboynuzunun içyan bölgesinde sonlanır. **t. tegmentalis centralis:** Oliver nukleusun kapsül liflerine karışan traktus. Mezensefalik tegmentum ve oliver nukleusa inen santral bozmaddeyi çevreleyen bölümlerden lifler taşır. **t. temporoponti-**

nus: Temporal lop korteksinden çıkarak pons önyüz bölümünde sonlanan traktus. **t. tuberoinfundibularis:** Tüber sinereumun küçük hücreli çekirdeğinden çıkan ince miyelinsiz lif sistemi. Infundibulumun içyan eminensinde sonlanır. **t. vestibulospinalis:** Dışyan vestibüler nukleustan çıkarak her seviyede omurilik önboynuzunun içyanında sonlanan lifler.

tragi, -orum (L): Dış kulak kanalı ağzındaki kıllar.

tragicus, -a, -um(L): Tragus kası.

tragus, -i (L): Kulak kepçesinin dış kulak yolu deliğine yakın kabarıklığı.

trans- (L): -den, içinden, bir yanından öbür yanına, arasından, aracılığıyla, bir yanından öbür yanına, içinden geçerek, karşıdan karşıya, karşısında, ötede, öteye, dışında anlamları veren önek.

-trans: -bk. trans-.

transparens, -ntis: Arkası görülebilen, saydam.

transversalis, -e(L): Enine olan, transvers olan. **t. fascia:** bk. fascia transversalis.

transversarius, -a, -um: Enine çıkıntılarla ilgili, enine çıkıntıya ait.

transverso-: Enine, yatay, transvers anlamları veren önek.

transversospinalis, -e: Yatay ve spinal çıkıntı ile ilgili.

transversus, -a, -um (L): Enine, çapraz, çaprazlayan, enine geçen. **t. abdominis:** bk. musculus

transversus abdominis. **t. menti muscle:** bk. musculus transversus menti. **t. nuchae muscle:** bk. musculus transversus nuchae. **t. thoracis:** bk. musculus transversus thoracis.

transvesicalis, -e (L): Mesaneden geçerek, mesaneden geçirilerek.

trapez (o)- (Y): Masa, levha, geometride yamuk anlamları veren önek.

trapeziformis, -e (Y): Yamuk biçiminde, yamuksu.

trapezium (Y): Yamuk; dört kenarından hiçbirisi paralel olmayan. **t. bone:** Başparmak altındaki el ayası kemiği.

trapezius, -a, -um (Y): Yamuk; dört kenarından hiçbirisi paralel olmayan.

trapezo-: bk. trapez-

trapezoides, -is(Y): bk. trapeziformis.

trapezoideus, -a, -um(Y): Trapeze benzeyen, yamuksu.

trema, -atis (Y): Delik, açıklık.

tri (cho)- (Y): Üç, üç kez anlamı veren önek.

triangularis, -e(L): Üçgen biçiminde olan, üçgensel, üçgen.

triangulum, -i (L): Üç açılı, üç köşeli, üçgen.

triangulus, -a, -um: bk. triangularis.

tricipitalis, -e: Triceps ile ilgili.

triceps, -ipitis (L): Üç başlı. **t. brachii:** bk. musculus triceps brachii.

trich- (Y): Saç, kıl anlamı veren, saçın ya da kılların durumunu gösteren önek.

trichoideus, -a, -um: Kıla benzer.

tricipitalis, -e: Trisepsle ilgili, üç başlı (oluşum) ile ilgili.

tricornis, -e: Üç boynuzlu.

tricuspidalis, -e(L): Üç başlı, üç uçlu.

tricuspidatus, -a, -um: Üç uçlu.

tridentatus, -a, -um: Üç dişli, üç uçlu.

trifurcatus, -a, -um: Üç kez çatallanmış.

trifurcus, -a, -um: Üç çatallı.

trigemanus, -a, -um: Üç kez, üçüz.

trigeminalis, -e: Trigeminal sinirle ilgili.

trigeminatus, -a, -um: Üç çift olarak.

trigemino-: Trigeminus anlamı veren önek.

trigeminothalamicus, -a, -um(L): Nervus trigeminus ve thalamusla ilgili.

trigeminus, -a, -um(L): Üç misli, üç kez var olan, üçüz; trigeminal sinir.

trigon (L): Üçgen, üçgen biçiminde; üçgensel boşluk ya da kabarıklık.

trigonalis, -e (L): Üçgensel yapıyla ilgili.

trigonum, -i(L): Kıl doldurulmuş top; üçgen. **t. acustici:** Dördüncü karıncığın dışyan resesus tabanındaki küçük kabarıklık. **t. caroticum:** Omohiyoid kasın üst karnı, sternokleidomastoid kasın ön kenarı ve digastrik kasın arka karnı ile çevrili bölge. Karotis komunis atardamarın çatallaanma bölgesini içerir. **t. cerebrate:** bk.

fornix cerebri. **t. cervicale:** Boyun üçgenlerinden herhangi biri. **t. cervicale anterius:** Çene kemiği, sternokleidomastoid kasın ön kenarı, boyun ön orta çizgisi ile çevrili bölge. **t. cervicale posterius:** Boyunda sternokleidomastoid, trapezius ve köprücük kemiğinin üst kenarı ile çevrili bölge. **t. collaterale:** Dördüncü karıncığın tabanında oksipital ve temporal boynuzların geçiş bölgesinde bulunan üçgensiz kabarıklık. **t. colli:** bk. trigonum cervicale. **t. deltoideopectorale:** bk. fossa infraclavicularis. **t. femorale:** Uyluğun üst bölümünde sartorius ve addüktör longus kaslarıyla inguinal ligament tarafından sınırlanan bölge. Tabanı yanda iliopsoas, ortada pektineus kasınca oluşturulur. **t. fibrosum dextrum:** Kalbin bağdokusul iskeletinin aort bağdokusul halkası ile sağ ve sol atriyoventriküler deliklerle çevrili bağdokusul halkalar arasında kalan bölümü. **t. fibrosum sinistrum:** Kalbin bağdokusul iskeletinin sol atriyoventriküler halkanın sol tarafı ile aort halkası arasında kalan bölümü. **t. habenulae:** Medüller strianın kaudal ucunda talamusun arka yüz içyanındaki küçük üçgen. Habenulanın altına gelir. **t. hypoglossi:** Dördüncü karıncığın alt resesusunun tabanındaki hafif kabarıklık, hipoglossal sinirin çıktığı çekirdeğin kabarıklığıdır. **t. inguinale** Alt ka-

rın duvarında aşağıda inguinal ligament, ortada rektus abdominis kenarı ve yanlarda alt epigastrik damarlarla çevrili bölüm. **t. lemnisci:** Mezansefalonun kaudal ucunun dışyan yüzünde kaudal olarak dışyan lemniskusun hafif kabarıklığı ve dorsal olarak üst kollikülusun brakiumu ve alt kollikülusla çevrili bölge. Önyüzde krus serebrilerle sınırlanır. **t. lumbale:** Arka karın duvarında latissimus dorsi kenarları, eksternal oblik kaslar ve krista iliaka ile çevrili bölüm. **t. lumbocostale:** Dışyan arkuat ligament yakınında bulunan bir diyafram bölgesi. Üstte plevra ve altta peritonla kaplıdır. **t. musculare:** Sternokleidomastoid kası, omohiyoid kasının üst kısmı ve boyun ön orta çizgisi ile çevrili bölüm. **t. nervi hypoglossi:** bk. trigonum hypoglossi. **t. nervi vagi:** Dördüncü karıncığın alt foveasının tabanında vagus dorsal motor nükleusu üzerindeki kabarıklık. **t. olfactorium:** Olfaktör pedinkülün beyin tabanına bağlandığı yere karşılık gelen gri üçgen alan. **t. omoclaviculare:** Köprücük kemiği, omohiyoid kası, sternokleidomastoid kaslarıyla çevrili üçgen alan. Subklavyan atardamar ve toplardamar bulunur. **t. omotracheale:** bk. trigonum musculare. **t. palati:** Damagın en büyük transvers çapı ile bunun uçlarından alveolar noktaya uzanan çizgile-

rin oluşturduğu üçgen. **t. sternocostale:** Kostal ve sternal bölümler arasında bulunan bir diyafram açıklığı. **t. submandibulare:** Boyunda alt çene ile digastrik kasın iki karnı arasında kalan bölüm. **t. submentale:** Digastrik kasların ön karınları ve hiyoid kemik arasındaki üçgen bölge. **t. ventriculi:** Dışyan karıncıkta oksipital ve temporal bunnuzlar arasındaki geçiş bölgesinde bulunan üçgen kabarıklık. **t. vesicae:** Mesanenin tabanında iki ureter ve uretra deliklerinin arasındaki üçgen bölge.

trigonus, -a, -um (L): Üç köşeli.

trilateralis, -e (L): Üçyanlı, üçkenarlı.

trilobatus, -a, -um: Üç loblu.

trilobus, -a, -um: bk. trilobatus.

trilocularis, -e (L): Üç yerleşimli, üç boşluklu.

tripartitus, -a, -um: Üç bölünmüş.

triquetrum (L): bk. os triquetrum.

triquetrus, -a, -um (L): Üç yüzetli, üçyüzlü.

trix, trichos (Y): Kıl, tüy, saç.

trochanter, -eris (Y): Yuvarlak çıkıntı; tekerlek; femurun üst ucunda iki kemik kabarıklıktan biri.

trochantericus, -a, -um:

Trokantere ait, trokanterle ilgili.

trochlea, -ae, (L): Makara; makara biçimindeki yapı; transvers ekseninde hareket sağlayan anatomik yapılar. **t. femoris:** Femoral kondillerin üstön bölümleri ara-

sında dizkapağına uyum sağlamış oluk. **t. fibularis calcanei:**

Kalkaneusun peroneal trokleası.

t. humeri: Humerusun altucunda ulna troklear çentiğine uyumlanmış oluklu yüzey. **t. muscularis:**

Kas kırıışlerinin geçtiği bağdokusal halak. **t. muscoli obliqui superioris bulbi:**

Muskulus oblikus superior bulbinin geçtiği frontal kemiğin orbital bölümünde yer alan bağdokusal hal-

ka. **t. of humerus:** bk. trochlea humeri. **t. of superior oblique muscle:**

bk. trochlea muscoli obliqui superioris bulbi. **t. of the talus:**

bk. trochlea tali. **t. peronealis:** Peroneus longus ve brevis kırıışleri arasındaki kalkaneus uzantıları. **t. phalangis:**

Falanks başı, parmak boğumu başı. **t. tali:** Talusunın tibia ve fibula distal uçlarıyla eklem yapan yuvarlak eklem yüzeyi.

trochlearis, -e(L): Makaraya ait, makarayla ilgili.

trocho- (Y): Tekerlek, makara anlamı veren önek.

trochoides, -es (Y): Tekerlek, makara; döner eksen, bilyalı eksen, döner eklem.

trochoideus, -a, -um (Y): Tekerlek biçiminde, tekerlek gibi, çarkı, tekerlek gibi dönen.

trop- (Y): Dönme, yönelme anlamları veren önek.

-trope (Y): Dönme, dönüş; yönelme, yönelim; dönme eğilimi, dönmeye ilgi, değişme eğilimi, değişmeye ilgi anlamları veren

sonek; uyartıya yönelten, uyar-tıya yönelen; slagılatan anlamları veren sonek.

tropo-: bk. -trope.

-tropy: bk. -trope.

trunci (L): Gövdeler; ana gövdeler.

t. intestinales: Karaciğerin alt bölümü, mide, dalak, pankreas ve ince bağırsaktan akkan taşıyan ve sisterna şiliye boşalan damarlar. **t. lumbales:** Bacaklar, pelvis organları, böbrekler, böbrek üstü bezleri ve kalın bağırsaktan akkan taşıyan iki damar. **t. plexus brachialis:** Brakiyal pleksusun üst, orta ve alt trunkusları.

truncus, -i (L): Kütük, gövde, esas, ana, kök; ağaç gövdesi, dallanan ana gövde. **t. arteriosus:** Dölüt gelişiminin erken evresinde aort ve pulmoner atardamar öncüsü yapı. **t. arteriosus communis:** bk. truncus arteriosus. **t. brachiocephalicus:** Aort yayından çıkan ilk ve enbüyük dal. Başın sağ tarafı, kol ve boyna kan götürür. **t. bronchiomediastinalis:** Trakeo bronkiyal ve mediastinal akkan düğümlerinden gelen akkan damarlarının birleşmesiyle oluşan damar. **t. bronchomediastinalis dexter:** Sağ trunkus brakiyomediastinalis. **t. bronchomediastinalis sinister:** Sol trunkus brakiyomediastinalis. **t. coeliacus:** Diyaframın hemen altında abdominal aortadan çıkan dal. Sol gastrik, hepatic ve splenik dalları verir. **t. corporis callosi:** Korpus kallo-

zumun yay biçimindeki ana bölümü. **t. costocervicalis:** Her iki yanda subklavyan atardamardan çıkan kısa atardamar. Derin servikal ve üst interkostal dallarla ayrılır. **t. fascicularis atrioventricularis:** Atriyoventriküler demetin başlangıç bölümü. **t. inferior plexus brachialis:** Sekizinci servikal ve birinci torasik sinirlerin önyüz dallarının birleşmesiyle oluşan sinir. **t. intestinalis:** bk. trunci intestinales. **t. jugularis:** Her iki yanda baş ve boyundan gelen akkan taşıyan akkan damarları. **t. jugularis dexter:** Sağ jugular trunkus. **t. jugularis sinister:** Sol jugular trunkus. **t. linguofacialis:** Sıklıkla lingual ve fasiyal dalların çıktığı arterya karotis eksterna dalı. **t. lumbalis:** bk. trunci lombares. **t. lumbalis dexter:** Sağ lomber trunkus. **t. lumbalis sinister:** Sol lomber trunkus. **t. lumbosacralis:** Beşinci lomber ve birinci sakral sinirlerin birleşmesiyle oluşan büyük sinir. **t. medius plexus brachialis:** Yedinci servikal sinirin önyüz dalının devamı. **t. pulmonalis:** Sağ karıncıktan çıkarak sağ ve sol pulmoner dallara ayrılan atardamar. **t. subclavius:** Kol akkanını taşıyan damarların birleşmesiyle oluşan akkan damarı. Torasik kanala boşalır. **t. superior plexus brachialis:** Beşinci ve altıncı servikal sinirlerin önyüz dallarının birleşmesiyle oluşan sinir. **t. sympathicus:**

Kafatasının tabanından koksikse kadar uzanan iki uzun ganglionlu sinir demetinden biri. Gri ramusta her spinal sinire bağlantı verir. Torasik ve üst lomber spinal sinirleri birleştiren beyaz ramustan bağlantılar alır. **t. thyrocervicalis:** Subklavyan atardamardan çıkan kısa atardamar gövdesi **t. vagalis:** Diyaframı geçerken özefagial pleksusun devam ettiği ön ve arka iki sinir demetinden biri.

tuba, -ae (L): Boru, tüp, borucuk; tuba (çalgı); bir ucu geniş tüp.

tuba acustica: Timpanik boşluktan yutağın burun bölümüne uzanan tüp, östaki borusu.

tuba auditiva: bk. tuba acustica.

tuba auditoria: bk. tuba acustica.

tuba eustachiana: bk. tuba acustica. **tuba fallopiana:** bk.

tuba uterina **tuba uterina:** İki rahim tüpünden herhangi biri, fallop borusu.

tubae (L): Borular.

tubaeformis, -e(L): Borazan biçiminde.

tubalis, -e (L): Tüp biçimindeki anatomik yapı ile ilgili.

tubarius, -a, -um (L): Tüp biçimindeki anatomik yapı ile ilgili.

tuber, -eris (L): Yeraltı yumrusu, şişlik; yumru biçimindeki kabarıklık, yumrucuk, tümsek. **maxillary t.:** Maksiller sinüsün arka duvarındaki üst çene kemiği tümseği. **t. anterius:** bk. tuber cinereum. **t. calcanei:** Kalkaneus kemiğinin arka uzantısı. **t. cal-**

cis: bk. tuber calcanei. **t. cinereum:** Hipotalamusta, üçüncü

karıncık tabanının da bir bölümünü oluşturan bozmadde katmanı. **t. cochleae:** bk. promontorium cavi tympani. **t. corporis callosi:** bk. splenium corporis callosi. **t. dorsale:** Beyinciğin alt vermisinin folium ve piramis arasında yer alan arka bölümü. **t. frontale:** Her iki yanda frontal kemiğin en kabarık bölümü. **t. ischiadicum:** İskiyum alt ucu ile ramusunun birleştiği

yerdeki pürtüklü kemik uzantısı. **t. maxillae:** Maksilla gövdesinin arka yüzünün sol molar diş kökünün arkasındaki kabarıklık.

t. of ischium: bk. tuber ischiadicum. **t. of vermis:** bk. tuber dorsale. **t. omentale:** Sol hepatic lobun viseral yüzeyinin duktus venozus fossasının soluna yaptığı kabarıklık. **t. parietale:** Yankafa kemiğinin en kabarık bölümü. **t. radii:** bk. tuberositas radii. **t. valvulae:** bk. tuber dorsale. **t. vermis:** bk. tuber dorsale. **t. zygomaticum:** bk. tuberculum articulare ossis temporalis.

tubera (L): Tümsekler.

tuberal nuclei: bk. nuclei tuberales.

tuberalis, -e (L): Tümsekle ilgili, tümseğe ait.

tubercula (L): Tümsekçikler.

tuberculatus, -a, -um: Küçük çıkıntı ya da şişgillerle kaplı.

tuberculum, -i (L): Tümsekçik, yumrucuk; küçük kabartı, nodül; küçük kambur. **t. adducto-**

rium: Femurun içyan epikondilinin üzerindeki kabarıklık. Buraya addüktör magnus kası bağlanır. **t. adductorium femoris:** bk. tuberculum adductorium. **t. antierius atlantis:** Atlas omurunun ön yüzünde bulunan konik kabarıklık. **t. antierius thalami:** Ön talamus tüberkülü. **t. antierius vertebrarum cervicalium:** Transvers uzantılardaki öne doğru çıkıntı. **t. articulare ossis temporalis:** Önde mandibular fosaysa bağlanan temporal kemik eklem kabarıklıkları. **t. auriculae:** Heliksin kıvrık serbest kenarının arka bölümünün üst ucundaki küçük kabartı. **t. calcanei:** Uzun plantar ligamentin kalkaneusa bağlantısının ön ucunun altındaki kabartı, sıklıkla çifttir. **t. caroticum:** Altıncı servikal omurun transvers uzantısının ön tüberkülü. **t. cinereum:** Medulla oblongatanın sırt dışyan yüzündeki uzunluğuna kabartı. **t. conoideum:** Köprücük kemiğinin alt yüzünün dışyan ucundaki koroid ligamentin bağlandığı kabarıklık. **t. corniculatum:** Ariepliglottik kıvrımın arkasındaki yuvarlak kabarıklık. Altındaki kornikülat kırkırdaklarca oluşturulur. **t. coronae:** Dişin taç bölümünde fazladan enamel oluşumuna bağlı kabarcık. **t. costae:** Kaburganın arka bölümünde kaburga gövdesiyle boynu arasındaki küçük kabarıklık. Omurun transvers

uzantısıyla eklem yapar. **t. cuneatum:** Kuneat nukleus kabarıklığı. **t. cuneiforme:** Ariepliglottik kıvrımın arka bölümündeki yuvarlak kabarıklık. **t. dentis:** bk. tuberculum coronae. **t. dorsale:** Radius dorsal tüberkülü. **t. epiglotticum:** Epiglottisin tiroepiglottik ligamentin üstündeki dışbükeylik. **t. gracile:** Grasil nukleus tiberkülü. **t. hypoglossi:** bk. trigonum nervi hypoglossi. **t. ili-acum:** Krista ilyakanın dış dudığında ön üst ilyak kristaya 5 cm kadar uzaklıkta bulunan kabarıklık. **t. impar:** Oğulcuk ağız boşluğunun tabanında küçük orta kabarıklık. Dilin gelişmesinde küçük bir katkı yapar. **t. infraglenoidale:** Skapulanın glenoid oyuğunun altındaki pürüzlü yüzey. Triseptin uzun kirişi bağlanır. **t. intercondylare:** Tibianın interkondiler kabarıklıklarının iki yanındaki eklem yüzeylerinin merkezi dudaklarından uza-na iki uzantıdan herhangi biri. **t. intervenosum:** Vena kava ağızları arasında sağ kulakçık duvar uzantıları. **t. jugulare:** Oksipital kemik dışyan kısmının beyin yüzündeki oval kabartı. **t. labii superioris:** Burunla üst dudak arasındaki bölgenin altında üst dudak merkezinin sebest kenarındaki hafif kabarıklık. **t. laterale processus posterioris tali:** Fleksör hallusis longus kiriş oluşunun dışyanındaki kabarıklık. **t. majus humeri:** Humerus bü-

yük tüberkülü. **t. mallei:** Çekiç kemiği sapının tabanındaki kısa uzantı. **t. marginale ossis zygomatici:** Zigomatik kemiğin temporal kenarında temporal akzarin bağlandığı kabarıklık. **t. mediale processus posterioris tali:** Fleksör hallusis longus kirişinin oluşunun içyanındaki kabarıklık. **t. mentale:** Mandibulanın mental kabarıklığındaki çift kabartı. **t. mentale mandibulae:** bk. tuberculum mentale. **t. minus humeri:** Humerus boynundaki iki kabarıklıktan önde olanı, subskapular kas bağlanır. **t. musculi scaleni anterioris:** Birinci kaburganın iç kenarındaki küçük dikensi çıkıntı. **t. nuclei cuneati:** Kuneat nukleus kabarıklığı. **t. nuclei gracilis:** Nukleus gracilis-inin kabarıklığı. **t. obturatorium:** Obturator foramenin pubik bölümünün kenarındaki ön ve arka iki uzantıdan herhangi biri. **t. olfactorium:** Beyin yaıküresinin tabanında ayrılan içyan ve dışyan olfaktör strialar arasındaki küçük oval bölge. **t. ossis scaphoidei:** Skafoid kemiğin alt dışyan köşesindeki uzantı. **t. ossis trapezii:** Trapezium kemiğinde fleksör karpı radialis kiriş oluşunun yan kenarını oluşturan kabarıklık. **t. pharyngeum:** Oksipitak kemik tabanının alt yüzündeki küçük uzantı. **t. posterius atlantis:** Atlas omur yayının arka kolundaki kabarıklık. **t. posterius vertebrarum cervicalium:**

Transvers kolların arka uzantıları. **t. pubicum:** Pubik krista ön kolundaki küçük uzantı. **t. pubicum ossis pubis:** bk. tuberculum pubicum. **t. sebaceum:** bk. milium. **t. sellae:** Sfenoid kemik gövdesinde sella tursika önündeki hafif kabarıklık. **t. septi narium:** Her iki burun deliğinde orta konkanın ön ucuna zıt hafif septum kabarıklığı. **t. superius:** bk. tuberculum auriculae. **t. supraglenoidale:** Skapulanın glenoid oyuğunun üzerindeki pürtüklü yüzey. **t. supratragicum:** Üst tragusun kenarındaki küçük kabarıklık. **t. thyroideum inferius:** Tiroit kıkırdığının laminasının iki yanında yatık çizginin alt ucundaki küçük alt kenar kabarıklığı. **t. thyroideum superius:** Tiroit kıkırdak laminasının iki yanında yatık çizginin üst ucundaki küt uzantı.

tuberositas, -atis (L): Kabartılı, pürtüklü bölge, pürüz, pürtük. **t. coracoidea:** Skapulanın korakoid uzantısının konoid tüberkülü ve trapezoid çizgisi. **t. costalis:** Köprücük kemiğinin sternal ucunun iç yüzünde düzensiz çukurcuklu alan. **t. deltoidea:** Humerus gövdesinin dışyanında ortada bulunan pürtüklü kabarıklık. **t. deltoidea humeri:** bk. tuberositas deltoidea. **t. glutea:** Femur gövdesinin üst bölümünde gluteus maximus kasının büyük bölümünün inseriyo yaptığı nokta. **t. glutea os-**

sis femoris: bk. tuberositas glutea. **t. iliaca:** İlium kanadının içyan tarafının auriküler yüzünde bulunan pürtüklü alan. **t. masseterica:** Mandibula köşesinin dış yüzündeki pürtüklü bölge. Masseter kasının lifleri bağlanır. **t. musculi serrati anterioris:** İkinci kaburganın alt kenarı ve dış yüzünün ortasındaki pürtüklü oval bölge. **t. ossis cuboidei:** Küboid kemiğin dışyan yüzündeki hafif kabarıklık. **t. ossis metatarsalis primi:** Kemiğin tabanında peroneus longus kasının yapıştığı yer. **t. ossis metatarsalis quinti:** Kemiğin tabanında arkadan peroneus brevis kasının yapıştığı bölge. **t. ossis navicularis:** Naviküler kemiğin içyan yüzeyindeki yuvarlak kabarıklık. **t. phalangis distalis:** Tırnak boğumunu distal ucunun palmar yüzündeki atnalı biçimindeki kabarıklık. **t. pterygoidea:** Mandibulanın iç tarafında pürtüklü alan. İçyan pterigoid kasın lifleri bağlanır. **t. pterygoidea mandibulae:** bk. tuberositas pterygoidea. **t. radii:** Radius boynunun hemen distalinde içyan taraftaki oval uzantı. **t. sacralis:** Sakrumun dışyan yüzünde pürtüklü bölge. **t. tibiae:** Tibia ön yüzünde eklem yüzüne üç santimetre kadar uzaklıktaki oval kabarıklık. **t. ulnae:** Koronoid uzantının ön yüzünün alt kenarında bulunan kabarıklık. **t. unguicularis:** bk. tubero-

sitas phalangis distalis. **tuberosus, -a, -um:** Yumrulu, kamburlu, çıkıntılı, tümsekli, çok yumrulu, yumruya benzer. **tubi (L):** Borular; tüpler. **tubiformis, -e:** Boru biçiminde; borazan biçiminde. **tubo-:** Östaki borusu ve fallop tüpü anlamları veren önek. **tubuli (L):** Borucuklar, tübüller. **t. biliferi:** bk. ductuli biliferi. **t. dentales:** bk. canaliculi dentales. **t. epooophori:** Ductuli transversi epooophori. **t. galactophori:** bk. **tubulosus, -a, -um (L):** Borulu, kanallı, küçük tüpe benzer. **tubulus, -i (L):** Borucuk, küçük tüp, kanal. **t. attenuatus:** bk. attenuated tubule. **t. colligens rectus:** bk. straight collecting tubule. **t. contortus:** Böbrek kıvrımlı tübülü. **t. contortus distalis:** bk. distal convoluted tubule. **t. contortus proximalis:** Böbrekte proksimal kıvrımlı tübül. **t. rectus:** bk. tubulus renalis rectus ve tubulus seminifer rectus. **t. rectus distalis:** Böbrekte distal düz tübül. **t. rectus proximalis:** bk. proximal straight tubule. **t. renalis arcuatus:** bk. connecting tubule. **t. renalis colligens:** bk. renal collecting tubule. **t. renalis contortus:** Böbrek kıvrımlı tübülü. **t. renalis rectus:** Düz böbrek tübülü. **t. renalis:** bk. renal tubule. **t. seminifer contortus:** Testis lopçuklarında spermelerin yapıldığı 2-3 kıvrımlı tübülden herhangi biri. **t. seminifer rectus:**

Spermli rete testise ileten düz tübüller. **t. transversus:** İskelet ve kalp kasında lifleri tiradın ara ögesi olarak saran tübüller sarko-lemma girintisi.

tubus, -i (L): Boru, tüp, kanal. **t. digestorius:** Sindirim kanalı. **t. medullaris:** bk. central canal. **t. vertebralis:** bk. vertebral canal.

tunica, -ae (L): Örtü; kaplayan, örten; kat, örten katman, gömlek. **t. abdominalis:** Karındaki kuadriped kasların aponöroz. **t. adventitia:** Damarların en dış katı, organın en dış katmanı. **t. adventitia vasorum:** Damarın en dış katmanı. **t. albuginea:** Penisteki süngersi bölmeleri çeviren beyazımtırak zar; akgömlek; **bazı** organ ve yapıları saran kalın, sıkı, beyaz bağdokusu katman. **t. albuginea corporis spongiosi:** bk. tunica albuginea of corpus spongiosum. **t. albuginea corporum cavernosorum:** bk. tunica albuginea of corpora cavernosi. **t. albuginea oculi:** bk. sclera. **t. albuginea of corpora cavernosi:** Penis korpora kavernozumunu çevreleyen güçlü bağdokusal zar. **t. albuginea of corpus spongiosum:** Penis korpus spongiosumunu çevreleyen kalın bağdokusal katmanı. **t. albuginea of testis:** Testisi dıştan saran beyaz, kalın bağdokusal zar. **t. albuginea ovarii:** Yumurtalığı saran, beyazımsı, kalın ve sıkı bağdokusu katmanı. **t. albuginea tes-**

tis: bk. tunica albuginea of testis. **t. carnea:** bk. dartos fascia. **t. conjunctiva:** bk. conjunctiva. **t. conjunctiva bulbi:** Skleranın ön yüzü ve kornea yüzey epitelini saran konjonktiva bölümü. **t. conjunctiva palpebrarum:** Göz küresinin arka yüzünü saran konjonktiva. **t. dartos:** bk. dartos fascia. **t. elastica:** Büyük atardamarların orta katmanı. **t. externa:** Herhangi bir yapıyı saran katmanlardan en dışta olanı. **t. externa oculi:** Göz küresinin sklera ve konjonktivadan oluşan dış katmanı. **t. externa thecae folliculi:** İyi gelişmiş Graaf follikülünü saran dıştan saran bağdokusal katman. **t. externa vasorum:** bk. tunica adventitia vasorum. **t. extima:** bk. tunica externa. **t. fibrosa:** bk. fibrous capsule. **t. fibrosa bulbi:** Göz küresinin sklera ve korneadan oluşan dış katmanı. **t. fibrosa hepatis:** Hepatik arter, portal toplardamar ve safra kanallarını karaciğerde dallanırken saran bağdokusu katmanı; karaciğerin dışını saran ve içe doğru girinti yapmayan bağdokusu kapsül. **t. fibrosa lienis:** Dalak bağdokusal kapsülü. **t. fibrosa renis:** Böbrek bağdokusal kapsülü. **t. fibrosa splenis:** bk. tunica fibrosa lienis. **t. interna bulbi:** bk. retina. **t. interna oculi:** bk. retina. **t. interna thecae folliculi:** bk. theva interna. **t. interna vasorum:** Damar iç katmanı. **t. intima:** Kan da-

marlarının en iç katmanı. **t. intima vasorum:** bk. tunica intima. **t. media:** Kan damarı duvarının orta katmanı. **t. media vasorum:** bk. tunica media. **t. mucosa:** bk. mucosa. **t. mucosa bronchiorum:** Bronşun en iç katmanı. **t. mucosa cavitatis tympani:** Timpanik boşluk ve oluşunlarının müköz katmanı. **t. mucosa coli:** Kolon mukozası. **t. mucosa ductus deferentis:** Duktus deferens dölşeyen katman. **t. mucosa gastrica:** Mide mukozası. **t. mucosa intestini tenuis:** İnce bağırsak mukozası. **t. mucosa laryngis:** Gırtlak mukoza dölşemesi. **t. mucosa linguae:** Dilin müköz zarı. **t. mucosa nasi:** Burunun müköz zarı. **t. mucosa oesophagi:** Yemek borusunun müköz zarı. **t. mucosa oris:** Ağız boşluğu ve dişetinin müköz zarı. **t. mucosa pharyngis:** Yutağın müköz zarı. **t. mucosa tracheae:** Trakeanın iç mukoza katmanı. **t. mucosa tubae auditivae:** Kulak yolu mukozası. **t. mucosa tubae uterinae:** Rahim borularının müköz zarı. **t. mucosa ureteris:** Üreterin en iç katmanı. **t. mucosa urethrae femininae:** Kadın üretrasının en içteki mukoza katmanı. **t. mucosa uteri:** bk. endometrium. **t. mucosa vaginae:** Vajen mukozası. **t. mucosa vesicae biliaris:** Safra kesesinin en iç katmanı. **t. mucosa vesicae felleae:** Safra kesesi mukozası. **t. muco-**

sa vesicae urinariae: Mesanenin en iç katmanı. **t. mucosa vesiculae seminalis:** Seminal kese mukozası. **t. muscularis:** Kanal ya da içi boş organların duvarındaki genellikle orta katmanı oluşturan kas katmanı. **t. muscularis bronchiorum:** Bronş duvarının kas katmanı. **t. muscularis coli:** Kolonun kas katmanı. **t. muscularis ductus deferentis:** Duktus deferens duvarının kas katmanı. **t. muscularis gastrica:** Mide duvarının kas katmanı. **t. muscularis intestini tenuis:** İnce bağırsak duvarının kas katmanı. **t. muscularis oesophagi:** Yemek borusu duvarının kas katmanı. **t. muscularis pharyngis:** Farenks duvarının kas katmanı. **t. muscularis recti:** Rektum duvarının kas katmanı. **t. muscularis tracheae:** Trakea duvarının kas katmanı. **t. muscularis tubae uterinae:** Rahim borusu duvarının kas katmanı. **t. muscularis ureteris:** Üreter duvarının kas katmanı. **t. muscularis urethrae femininae:** Kadın üretra duvarının kas katmanı. **t. muscularis uteri:** bk. myometrium. **t. muscularis vaginae:** Vajen duvarının kas katmanı. **t. muscularis ventriculi:** Mide duvarı kas katmanı için kullanılan bir diğer terim. **t. muscularis vesicae biliaris:** Safra kesesi duvarının kas katmanı. **t. muscularis vesicae felleae:** Safra kesesinin kas katmanı. **t. muscu-**

laris vesicae urinariae: Mesane duvarının kas katmanı. **t. propria:** Bir bölümün periton vb dışında kalan özgün kılıfı. **t. propria corii:** Koryumun derin kalın katmanı. **t. propria lienis:** Dalak bağdokusal katmanı. **t. reflexa:** Tunica vasculosa testisin katlanarak skrotuma uzanan bölümü. **t. sclerotica:** bk. sclera. **t. serosa:** Seröz zar. **t. serosa coli:** Kolonun seröz kılıfı. **t. serosa gastrica:** Midenin seröz kılıfı. **t. serosa hepatis:** Karaciğer serozası. **t. serosa intestini tenuis:** İnce bağırsağın seröz kılıfı. **t. serosa peritonei:** Peritonun basit skuamoz epitel katmanı. **t. serosa tubae uterinae:** Rahim tüpünün seröz kılıfı. **t. serosa uteri:** Rahim seröz kılıfı. **t. serosa ventriculi:** Mide serozası. **t. serosa vesicae biliaris:** Safra kesesinin seröz kılıfı. **t. serosa vesicae felleae:** Safra kesesinin seröz kılıfı. **t. serosa vesicae urinariae:** Mesanenin seröz kılıfı. **t. submucosa:** bk. submucosa. **t. vaginalis communis:** bk. fascia spermatica interna. **t. vaginalis testis:** Testis ve epididimisin seröz kılıfı. **t. vasculosa bulbi:** bk. tunica vasculosa oculi. **t. vasculosa lentis:** Dölüt göz merceğini saran besleyici damar katmanı. **t. vasculosa oculi:** Gözün damarsal, pigmentel orta katmanı. **t. vasculosa testis:** Testisi sa-

ran damarsal katman. **t. vasculosa:** Damar katmanı. **t. vitrea:** Korneanın arka sınır katmanı. **t. e funiculi spermatici:** Spermin kanalı örtüsü.

turbinalis, -e: Kıvrılmış, ucu sivrilmiş, kıvrık.

turbinate: Burun yan duvarı boyunca uzanan etmoid kemik uzantısı.

turbinatus, -a, -um: Ters koni biçiminde.

tympan(o)-: Timpanik boşlukla ya da kulak zarı ile ilgili anlamları veren önek.

tympanicus, -a, -um(Y): Davulla ilgili; kulak zarıyla ilgili.

tympano-: Kulak zarı ya da timpan boşluğu anlamları veren önek.

tympanomastoideus, -a, -um: Orta kulak ve mastoid kemikle ilgili.

tympanon (Y): Davul, kulak zarı.

tympanosquamosus, -a, -um: Orta kulak boşluğu ve pars squamosa ile ilgili.

tympanum, -i, (Y): Davul, tef, kasnak, kulak zarı; orta kulak.

typhl (o)- (Y): Körbağırsakla ilişki gösteren önek; kör, körlükle ilişkili anlamı veren önek.

typhlitis, -idis: Körbağırsak iltihabı.

typhlo-: bk. typhl-.

typhlon (Y): Körbağırsak.

typhlos (Y): Kör.

typhlosis (Y): Körlük.

U

uber, -is (L): Emzik, meme ucu; meme; bol, zengin, verimli, doğurgan, üretken..

ula (L): Diş eti.

ule-, -s (Y): Diş etleriyle ilişkili anlamı veren önek; **yara** dokusu, yara izi, nedbe, skarla ilişkili anlamı veren önek.

ulna, -ae (L): Dirsek kemiği, ulna, ön kolun iç tarafındaki kemik. **u. fractures:** Ulna kırıkları.

ulnare (L): Karpal kemiklerin ulnar tarafı.

ulnaris, -e (L): İç yan, ulnar, ulna tarafında, **ulnaya** ait, ulnaya ile ilgili.

ulno- (L): Ulna anlamı veren önek.

ulnocarpalis, -e: Ulna ve el bileği ile ilgili.

ulo-: bk. ule-.

ulon (Y): Dişeti.

ultra-(L): Ötede, öteye, -den öte, fazla, ziyade, üstünde, aşırı, aşırılık, son derecede anlamları veren önek.

ultrabrachycephalus, -i (L): Baş çok kısa olan.

ultrastructura, -ae (L): İnceyapı.

umbilicalis, -e(L): Göbekte ilgili.

umbilicatus, -a, -um (L): Göbekli, göbek benzeri çöküntüsü olan.

umbilicus, -i (L): Göbek.

umbo, -onis (L): Göbek; kalkanın ortasındaki kabarık yer, göbeğimsi çıkıntı. **u. membranae tympani:** Kulan zarı göbeği, kulak zarının dış yüzündeki çıkıntı, manibrium malleinin bağlandığı yer, yandan bakıldığında kulak zarının en çöküntülü yeri. **u. of tympanic membrane:** bk. umbo membranae tympani.

umerus, -i (L): bk. humerus.

un-: Değil, yoksun, -sız, -siz (olumsuz, yok) anlamı veren önek.

uncia, -ae (L): Önayağın birinci parmağı, ayak başparmağı.

unciformis, -e (L): Çengel biçiminde olan.

uncinatum (L): Os hamatum, çengel kemik.

uncinatus, -a, -um (L): Çengelli, kancalı; çengelsi, çengel gibi.

uncinus, -i (L): Çengel, çengelsik; iğneli, çengelli, kancalı.

-uncle: Küçültücü anlam vererek isim yapan bir sonek, "carbuncle" gibi.

uncus, -i (L): Çengel biçimindeki yapı, kanca, hipokampusun çengel çengelsi bölümü. **u. band of Giacomini:** Gyrus tentatusun zayılamış ön uzantısı durumundaki silindirik beyazımsı şerit, cauda fasia dentate. **u. gyri parahippocampalis:** Parahippokampal girus unkusu.

ungues: "unguis"ın (tırnak) çoğulu.

unguicularis, -e: (küçük) tırnak biçiminde, tırnaksı, tırnakla ilgili.

unguiculus, -i (L): Tırnakçık, küçük tırnak gibi çıkıntı.

unguinalis, -e (L): bk. unguinal.

unguis, -is(L): Tırnak, tırnaksı oluşum, tırnağa benzer küçük bir kafa kemiği, pençe. **uu. avis:** Kalkar avis, beynin dışıyan karıncığının arka boynuzunun içıyan duvarındaki iki kabarıklıktan aşağıda olanı.

uni-(L): Tek, tekil, tekli anlamları veren önek.

uniceps, -cipitis (L): Tek başlı.

unilateralis, -e (L): Tek taraflı, tek yanda bulunan.

unilobatus, -a, -um (L): Tek loplu.

unilocularis, -e: Tek gözlü.

unipennatus, -a, -um (L): Kas liflerinin kuş teleği gibi birleşmesi.

unipolaris, -e: Tek kutuplu.

univalvis, -e (L): Tek kapaklı.

univalvus, -a, -um (L): bk. univalvis.

ur- (Y): İdrar, idrar yolu, işeme anlamları veren önek.

ura-: bk. ur-.

uran- (Y): Damak, damakla ilişkili anlamı veren önek.

uranisco-: bk. uran-.

urano-: bk. uran-.

ureter, -eris (Y): İdrarı böbrekten mesaneye taşıyan kanal, sidik borusu.

ureter-: Üreter anlamı veren önek.

ureteralis, e (Y): Üreterle ilgili.

uretericus, -a, -um (L): Üreterle ilgili, üretere ait.

uretero-: Üreter anlamı veren kök.

urethr-: Üretra anlamı veren önek.

urethra, -ae, (Y): İdrarı mesaneden dışarıya taşıyan borucuk, siyek, üretra.

urethralis, -e: Üretraya ait, uretrayla ilgili.

urethritis, -idis (Y): Üretra iltihabı.

urethro- (Y): Üretra anlamı veren önek.

uro- (Y): İdrar, sidik anlamı veren önek.

urogenitale, (urogenitalis, -e): İdrar ve genital sistemle ilgili olan.

uter, -ris: Tulum, kırba, deriden yapılmış su torbası; ikisinden hangisi, hangisi?.

uter-: Rahim anlamı veren önek.

uterinus -a, -um (L): Rahimle ilgili.

utero-: Rahim anlamı veren önek.

uterus, -i (L): Rahim, dölyatağı, implante olan ovumun doğuma kadar gelişimini sürdürdüğü içi boş kadın organı.

utricularis, -e (Y): Utriculus ile ilgili.

utriculo-: Utriculus anlamı veren önek.

utriculosaccularis, -e: Utrikulus ve sakkulusla ilgili.

utriculus, -i (Y): Küçük tulum, tulumcuk, kırbacık. **u. prostaticus:** Prostat'ın arkasındaki kesecik, Müller kanalının artığıdır. **u. prostaticus:** bk. prostatic utricle.

utro-: Rahimle ilişkili anlamı veren önek.

uvea, -ae (L): Üzüm tanesi, üzüm, gözün orta katmanı, gözde damar tabaka.

uvealis, -e: Üvea ile ilgili, üveaya ilişkin.

uveitis, -is(L): Üveanın iltihabı.

uvul- (L): Uvula ile ilişkili anlamı veren bir önek.

uvula, -ae (L): Dilcik, küçükdil, uvula, küçük üzüm, üzümçük, salkımcık, üzüm biçiminde, küçük dil biçiminde oluşum; yumuşak damağın arka kenarından sarkan dil benzeri yapı. **bi-fid u.:** Ortadan yarık küçük dil. **palatine u.:** bk. uvula palatina. **u. cerebelli:** bk. uvula vermis. **u. of cerebellum:** bk. uvula vermis. **u. of bladder:** Mesane boşluğuna doğru küçük bir uzantı. **u. palatina:** Küçükdil. **u. vermis:** Beyincik vermisindeki üçgen kabarıklık. **u. vesicae:** bk. uvula of bladder.

uvularis, -e: Uvula ile ilgili.

uvulo-: Küçük dil anlamı veren bir önek.

V

vagalıs, -e (L): Gezinen, bağlantısız, başıboş, gezici, daldan dala konan, başı boş gezinen.

vagin-: Vajen, kılıf anlamı veren önek.

vagina, -ae (L): Vajen, kılıfı andıran yapı, rahmin dış ağzından aşağı ve öne doğru uzanan geçit, kadın cinsel organı, hazne, döl-yolu, kın; herhangi bir organı saran kılıf biçimindeki yapı. **tunica muscularis v.:** Vajenin kassal katmanı. **v. bulbi:** Göz küresinin fasiyal kılıfı. **v. carotica:** Karotis kılıfı. **v. carotis:** Karotis kılıfı. **v. cellulosa:** Sinir ya da kası saran bağ dokusu kılıfı. **v. communis musculorum flexorum:** Ortak fleksör kılıfı. El parmaklarının derin ve yüzeyel fleksör sekiz kirişini karpal kanaldan geçerken saran sinovyal kılıf. Genellikle küçük parmağın dijital kılıfı ile devam eder. **v. externa nervi optici:** Optik sinirin dış kılıfı. **v. fibrosa tendinis:** Bağ dokusal kas kirişi kılıfı. **v. interna nervi op-**

tici: Optik sinirin iç kılıfı. **v. intertubercularis:** Omuz eklemi-nin sinovyal kılıfının intertüberküler oluktan aşağı doğru inerek biseps kasının uzun başının kirişini saran uzantısı. **v. masculina:** Utrikulus prostatikum. **v. mucosa tendinis:** Sinovyal zarının bazı kas kirişlerini saran bölümü. **vagina oculi:** Göz küresinin akzar kılıfı. **v. pili:** Kıl kökünü çevreleyen kılıf. **v. processus styloidei:** Mastoid uzantısının ön ve ortasından sfenoid spinaya uzanan kemik krista, stilo-id uzantı kılıfı. **v., septate:** İkiye bölünmüş vajen. **v. synovialis tendinis:** Bazı kas kirişlerini saran sinovyal zar kılıfı. **v. synovialis trochleae:** Orbitada superior oblik kasının kirişini saran kılıf. **v. tendinis musculi extensoris carpi ulnaris:** Ekstansör retinakulumun altından geçerken ekstansör karpi ulnarisin kirişini saran sinovyal kılıf. **v. tendinis musculi extensoris digiti mini-**

mi: Ekstansör dijiti minimi kasının kirişini saran sinovyal kılıf. **v. tendinis musculi extensoris hallucis longi:** Ayak bileğinden geçerken ekstansör hallusis longi kasının kirişini saran sinovyal kılıf. **v. tendinis musculi extensoris pollicis longi:** Ekstansör pollisis longus kasının kirişini saran sinovyal kılıf. **v. tendinis musculi flexoris carpi radialis:** Fleksör karpi radyalis kasının kirişini bilekten geçerken saran sinovyal kılıf. **v. tendinis musculi flexoris hallucis longi:** Fleksör retinakulumun altından geçerken fleksör hallusis longus kası kirişinin saran sinovyal kılıf. **v. tendinis musculi flexoris pollicis longi:** Karpal tünelden geçerken fleksör pollisis longus kasının kirişini saran sinovyal kılıf. **v. tendinis musculi obliqui superioris:** Üst oblik kasın kirişi trokleadan geçerken saran sinovyal kılıf. **v. tendinis musculi peronei longi plantaris:** Ayak tabanında peroneus longus kası kirişini saran sinovyal kılıf. **v. tendinis musculi tibialis anterioris:** Tibialis anterior kasının kirişinin ayak bileğinde saran sinovyal kılıf. **v. tendinis musculi tibialis posterioris:** Ayakta fleksör retinakulumdan geçerken tibialis posterior kası kirişini saran sinovyal kılıf. **v. tendinum musculi extensoris digitorum pedis longi:** Ayak bileğinden geçerken ekstansör dijitorum longus kası

ve peroneus tersiyus kaslarının kirişlerini saran sinovyal kılıf. **v. tendinum musculi flexoris digitorum pedis longi:** Fleksör dijitorum longus kası kirişini fleksör retinakulumun altından geçerken saran sinovyal kılıf. **v. tendinum musculorum abductoris longi et extensoris brevis pollicis:** Abdüktör pollisis longus ve ekstansör pollisis brevis kaslarının kirişlerini saran ve ekstansör retinakulumda yer alan sinovyal kılıf. **v. tendinum musculorum extensoris digitorum et extensoris indicis:** Ekstansör dijitorum ve ekstansör indisis kasının kirişlerini saran sinovyal kılıf. **v. tendinum musculorum extensorum carpi radialis:** Ekstansör retinakulum bölümünde ekstansör karpi radyalis longus ve berris kaslarının kirişlerini saran kılıf. **v. tendinum musculorum fibularium communis:** Peroneus longus ve brevis kaslarının kirişlerini bilekten geçerken saran kılıf. **v. tendinum musculorum peroneorum communis:** bk. vagina tendinum musculorum fibularium communis.

vaginae: bk. vagina. **v. fibrosae digitorum manus:** Elin bağdokusal dijital kılıfı. **v. fibrosae digitorum pedis:** Ayak bağdokusal dijital kılıfı. **v. nervi optici:** Optik sinirin orta meninks uzantılarından oluşan kılıfı. **v. synoviales digitorum manus:**

El parmaklarının sinovyal kılıfı. **v. synoviales digitorum pedis:** Ayak parmaklarının sinovyal kılıfı. **v. vasorum:** Atardamar ve eşlik eden toplardamarları saran bağdokusal kılıflar.

vaginalis, -e(L): Kılıfa ait, vagina ya ait, vajene ait, vaginal, vajinal. **vaginatus, -a, -um:** Kınılı.

vagino- (L): Vajen, kılıf anlamı veren önek.

vago-: Vagus siniriyle ilişkili anlamı veren önek.

vagus, -a, -um (L): Dolaşan, gezen, gezgin, sebatsız belli bir yönü olmayan, başıboş, serseri.

vagus, -i (L): Onuncu kafa çifti (pnömogastrik sinir), vagus siniri. **v. area:** Dördüncü karıncık tabanında vagoglossofarengeal çekirdeğin üstündeki bölüm. **v. nerve:** 10. kafa çifti, kafa çiftlerinin en uzununu, motor ve duyusal lifleri bulunduran bir sinirdir, medulla oblongatadan çıkar ve yutak, gırtlak, trakea, bronş, kalp, yemek borusu, mide, ince bağırsak epiglottisteki tat cisimcikleri, dış kulak yolunun arka duvarına dallar verir. **v. pulse:** Vagusun kalpteki ketleyici etkisine bağlı nabız yavaşlaması.

valgus, -a, -um (L): Eğri, çarpık, başıboş, serseri, dışa dönük, dışa bükük, vücudun orta çizgisinden dışa kayma.

vallate: Bir duvarla çevrelenmiş, kâse biçiminde, çevresi kabarık. **v. papilla:** Dil sırtındaki sekiz on uzantıdan biri.

vallatus, -a, -um(L): Hendekle, si-perle, duvarla çevrilmiş, duvarı olan.

vallecula, -ae(L): Çukurcuk, göçüklük, oluk, vadicik, (L. val-lis, vadi sözcüğünün küçük anlam veren biçimi, vadicik). Bir bölümün genel yüzeyden düşük seviyedeki çöküntü bölgesi, yüzeyden çökük bölge. **v. cerebelli:** Beyinciğin alt yüzünde derin oyuk. **v. epiglottica:** bk. epiglottic vallecula. **v. sylvii:** bk. lateral cerebral fossa. **v. unguis:** bk. sulcus matricis unguis.

vallum, -i (L): Duvar, hendek, si-per, çit, kaş. **v. unguis:** Tırnak yatağı, tırnak yan ve alt kenarındaki deri kıvrımları.

valva, -ae (L): Kapı, kapak, valf, çift kapağın bir yaprağı. **v. aortae:** Sol karıncık ve aort arasındaki kapakçık. **v. atrioventricularis dextra:** bk. tricuspid valve. **v. atrioventricularis sinistra:** bk. mitral valve. **v. ileocaecalis:** Terminaal ileumun kalın bağırsapa yaptığı çift dudaklı kabarıklık, ileoçekal kapak. **v. mitralis:** bk. mitral valve. **v. tricuspidalis:** bk. tricuspid valve. **v. trunci pulmonalis:** Sağ karıncık ve pulmoner atardamar arasındaki kapak.

valvae (L): Kapakçıklar, kapaklar, çift kapakçık.

valvaris, -e: Kapak ile ilgili.

valvatus, -a, -um (L): Kapaklı; yapraklarının kenarları birbirine değen.

valvula, -ae (L): Küçük kapı, kapıcı, kapakçık, küçük kapak biçiminde oluşum. **v. bicuspidalis:** bk. mitral valve. **v. foraminis ovalis:** bk. valve of foramen ovale. **v. fossae navicularis:** bk. valve of navicular fossa. **v. lymphatica:** Akkan damarlarındaki yarım kapakçıklar. **v. processus vermiformis:** bk. valve of vermiform appendix. **v. pylori:** Gastroduodenal kavşaktaki belirgin müköz zar kıvrımı. **v. semilunaris:** Aort ve pulmoner kapakların türü, yarım kapak. **v. semilunaris anterior valvae trunci pulmonalis:** Pulmoner kapağın ön yarım ucu. **v. semilunaris dextra valvae aortae:** Aort kapağının sağ yarım ucu. **v. semilunaris dextra valvae trunci pulmonalis:** Pulmoner kapağın sağ yarım ucu. **v. semilunaris posterior valvae aortae:** Aort kapağının arka semilunar ucu. **v. semilunaris sinistra valvae aortae:** Aort kapağının sol yarım ucu. **v. semilunaris sinistra valvae trunci pulmonalis:** Pulmoner kapağın sol yarım ucu. **v. semilunaris tarini:** bk. inferior medullary velum. **v. sinus coronarii:** bk. valve of coronary sinus. **v. spiralis:** Safra kanalcığının üst bölümünde hilal biçimli mukoza kıvrımları dizisi. **v. tricuspidalis:** bk. tricuspid valve. **v. venae cavae inferioris:** Vena kava inferiorun ön alt kenarından limbus fossa ovalisin

ön tarafına uzanan endokardiyal kıvrım. **v. venosa:** Oğulcukta sinüs venozusun sağ kulakçığa açıldığı yerdeki bir çift kapakçık. **v. vestibuli:** "Valvula venosa" için kullanılmış eski terim.

valvulae (L): Kapakçıklar. **v. anales:** Komşu anal sütunlar arasındaki hilal biçimli mukoza kıvrımları, Morgagni kapakçıkları. **v. conniventes:** bk. plicae circulares. **v. pylori:** Gastroduodenal kavşakta pilor sfinkterini örten belirgin müköz zar kıvrımı.

valvularis, -e: Valvulalı, kapakçıklı. **varicula (L):** Konjoktivada bulunan venciklerin varisi.

vas (çoğulu vasa)(L): Damar. **v. deferens:** Erkekte sperm kanalı. **v. aberrans hepatis:** Safta kanalı güdüğü, kör safra kanalı. **v. aberrans of Roth:** Rete testiste nadir görülen bir divertikül. **v. afferens:** bk. afferent glomerular arteriole. **v. anastomoticum:** Aynı tür damarlar arasında bağlantı kuran damar. **v. capillare:** Kılcal damar. **v. collaterale:** Ana gövdeye paralel uzanan atardamar dalı. **v. deferens:** Sperm kanalı. **v. efferens:** Bir yerin kanını boşaltan toplardamar. **v. lymphaticum afferens:** Afferent akkan damarı. **v. lymphaticum efferens:** Efferent akkan kanalı. **v. lymphaticum:** Akkan nakalı. **v. lymphaticum profundum:** Derin akkan kanalı. **v. lymphaticum superficiale:** Yüzeyel akkan kanalı. **v. prominens duc-**

tus cochlearis: Kohlear kanalın spiral çıkıntısının kan damarı. **v. spirale:** Korti tünelinin hemen altında baziler zarın timpanik katmanında bulunan diğerlerinden kalın damar.

vas-: Damar, kap ya da kanal anlamları veren önek; duktus deferens znlznu veren önek.

vasa, -orum (L): Damarlar. **v. aberrantes:** bk. aberrant ductules. **v. auris internae:** İç kulak damarları. **v. brevia:** Kısa gastrik arterler, splenik damardan çıkan dört ya da beş damar. **v. lymphatica:** Akkan damarları. **v. nervorum:** Sinirleri besleyen akkan damarları. **v. previa:** Doğumda başın önünde gelen göbek kordonu damarları. **v. recta:** Jukstamedüller glomerüllerin efferent arteriollerinin ayrıldığı yerdeki düz damarlar. **v. sanguinea retinae:** Retinal kan damarları. **v. vasorum:** Büyük atardamar ve toplardamarları besleyen damarlar. **v. vorticiosa:** Arka kirpiksi arterler ve kirpiksi cisme eşlik eden genellikle dört adet damar, daha sonra superior ve inferior toplardamarlara boşalırlar.

vascula (L): Damarcıklar.

vascularis, -e(L): Küçük kap ile ilgili; anatomide damarla ilgili, saksı biçiminde, damar, damara ait; damarsal.

vascularisatio, -onis(L): Damarlanma.

vasculo-: Damar anlamı veren önek.

vasculosus, -a, -um(L): Çok damarlı, damardan zengin, damarlı.

vasculum (L): Damarcık.

vasi-: bk. vas-.

vaso-: Damar sistemi anlamı veren önek.

vasoconstrictio, -onis: Damarların büzülmesi, damarların daralışı, vazokonstriksiyon.

vasoconstrictor, -oris(L): Damarı büzen, damarı daraltan. **v. agents:** Damarı büzen etken.

vasodepressor, -oris: Damar işlevlerini baskılayan.

vasodepretio, -onis: Damar işlevlerinin baskılanması.

vasodilatatio, -onis: Damar genişlemesi.

vasodilatator, -oris(L): Damar genişletici etki yapan.

vasodilatatorius, -a, -um: Damar genişletici, vazodilatör.

vasomotor, oris: Damar kaslarını kontrol eden, harekete geçiren, damar daralıp genişlemeleri ile ilgili, damarların daralıp genişlemelerine neden olan herhangi bir etken, kan damarının genişlemesine ya da daralmasına neden olan sempatik ya da parasempatik sinir sistemi dalı.

vasto-: bk. vastus.

vastoadductorius, -a, -um: Vastus ve addüktör kaslarla ilgili.

vastus, -a, -um (L): İri; تنها, ıssız, çok geniş, çok büyük, enli, geniş.

v. intermedius: Femur gövdesinin ön yüzünün dörtte üçünden kuadriseps femorisin ortak kiri-

şile tüberositas tibiaya bağlanan kas. **v. lateralis**: Linea asperanın dışyan dudağından büyük trokantere uzanan başlangıcından sonra kuadriseps femorisin ortak kirişi ve dizkapağı ligamenti ile tüberositas tibiaya bağlanan kas. **v. medialis**: Linea asperanın dudağından kuadriseps femorisin ortak kirişi ve dizkapağı ligamenti ile tüberositas tibiaya bağlanan kas. **v. muscles**: Rektus femoris kası ile birlikte kuadriseps femoris kasını yapan üç kas (m. vastus intermedins, m. vastus lateralis ve m. vastus medialis).

vela: Velum teriminin çoğulu.

velamen, -inis (L): Örtü, örten tabaka, zar benzeri herhangi bir oluşum, herhangi bir zarsı yapı, zar. **v. nativum**: Deri. **v. vulvae**: Pudendal bölge.

velamentosus, -a, -um (L): Örtü ile ilgili, örtülü, örtüsü olan, sarkan, yayılan, etek.

velamentum, -i (L): Örtü, kılıf, zarsı örtü. **v. abdominale**: Periton. **v. cerebrale**: Beyin ya da omuriliğin zar biçimindeki örtüsü, meninks. **v. corporis commune**: Deri. **v. infantis**: Fetal zarlardan herhangi biri. **v. linguae**: Dil ve epiglottis arasındaki dışyan müköz zar kıvrımlarından herhangi biri.

velamina(L): Velamen teriminin çoğulu.

velarium (L): Örtü.

vellus (L): Medullası olmayan tüycükler, genellikle iki milimet-

reye kadar uzunlukta olabilir, çoğu kez pigmentsizdir. **v. hair**: Renksiz, yumuşak saç ve tüyler.

velum, -i (L): Yelken, örtü, perde gibi bölme zarı, (mantarda) peçe. **posterior medullary velum**: bk. velum medullare inferius. **anterior medullary velum**: bk. velum medullare superius. **inferior medullary velum**: bk. velum medullare inferius. **superior medullary velum**: bk. velum medullare superius. **v. interpositum**: Üstte forniks ve üçüncü karıncık epitelyum tavanı ile aşağıda talamus arasında subarknoid trabekülleri saran çift pia mater kıvrımı. **velum medullare craniale**: bk. velum medullare superius. **v. medullare inferius**: Flokkülusun pedünkülüne boyunca ve orta çizgide vermis nodulüsüne bağlı, beyincik tonsillerince örtülen ince akınadde yaprağı. Kaudal olarak dördüncü karıncığın koryoid pleksusu ve epitelyal lamina ile devam eder. **v. medullare superius**: İki süper ya da serebellar pedünkül arasında gerilmiş, dördüncü karıncığın süperior resesunun tavanını oluşturan ince akınadde katmanı. **v. palatinum**: Yumuşak damak. **v. pendulum palati**: Yumuşak damak. **v. semilunare**: bk. velum medullare inferius. **v. tarini**: bk. velum medullare inferius. **v. terminale**: bk. lamina terminalis cerebri. **v. transversum**: Oğulcuk beyninin

dorsal duvarında telansefalonla diansefalon arasında uzanan kıvrım. **v. triangulare:** bk. tela choroidea ventriculi tertii.

velutinus, -a, -um: Kadife tüylü.

vena, -ae(L): Toplardamar, ven, kanı çevreden kalbe doğru taşıyan damarlar. **v. advehens:** bk. vena afferentes hepatis. **v. afferentes hepatis:** Oğulcuğun erken evresinde umblikal ve vitelin venöz sistemlerinden kan alan ve karışık kanı karaciğer sinüzoidlerine ileten dallı kanalcıklar. Hepatik portal kanalın uç dallarına dönüşür. **v. anastomotica inferior:** Temporal lobun dışıyan taraflarından geçerek transvers sinüse giren toplardamar. **v. anastomotica superior:** Süperfisiyal orta serebral toplardamarla üst sagittal sinüsü bağlayan büyük bağlantı toplardamarı. **v. angularis:** Gözün içyan köşesindeki kısa ven, supraorbital ve supratroklear toplardamarlarca oluşturulur ve fasiyal toplardamar olarak devam eder. **v. anonyma:** Kol ve başa giden toplardamar. **v. appendicularis:** İleokolik toplardamarın apendikal arterle uzanan kolu. **v. aqueductus cochleae:** Kohlea, sakculus ve utrikulusun bir bölümünü boşaltan ve jugular toplardamarın superiyor bulbusuna boşalan toplardamar. **v. aqueductus vestibuli:** Endolenfatik kanala eşlik eden ve dolambacın vestibüler bölümünün büyük bir bölümü-

nün kanını alt petrosal sinüse taşıyan toplardamar. **v. arteriosa:** Portal vende olduğu gibi atardamar gibi dallanan ve pulmoner vende olduğu gibi oksijenli kan taşıyan toplardamarlar. **v. atrii lateralis:** Temporal ve yan beyin loplارının derin bölümlerini boşaltan toplardamar, superiyor talamostriat toplardamarda sonlanır. **v. atrii medialis:** Yan ve oksipital loplارın derin kısımlarının kanını internal serebral ya da büyük serebral toplardamara taşıyan damar. **v. auricularis anterior:** Kulak kepçesi ve meatus akustikusun kanını boşaltan birçok toplardamardan biri, retro-mandibular toplardamara boşalır. **v. auricularis posterior:** Kulağın arka bölümünün kanını boşaltan ve vena jugularis ekster-nayı oluşturmak üzere retromandibular venle birleşen damar. **v. axillaris:** Kolun venöz trunkusu. Subkalvyan toplardamarı oluşturan bazılar ve brakiyal toplardamarların devamı. **v. azygos major:** Sağ çıkan lomber toplardamardan çıkan, aortik orifisten göğse giren ve vena kava superiyorda sonlanan damar. **v. azygos minor inferior:** Sol çıkan lomber ven, sol subkostal toplardamar ya da vena kava inferior bağlantısıyla oluşan, alt torasik omurların sol yanından uzanarak; aort, torasik kanal ve özofagusun arkasından orta çizgiyi geçen ve azygos toplardamara boşalan damar.

v. azygos minor superior: 4-7. Sol posterior interkostal toplardamarların birleşmesiyle oluşan, 5, 6, 7. torasik omurların gövdelerinin yanında uzanıp aort, torasik kanal ve özofagusun arkasından orta çizgiyi geçen ve azygos toplardamara boşalan damar. **v. azygos:** Sağ çıkan lomber toplardamar ya da vena kavadan doğan aortik orifsten diyaframı geçerek vena kava superiora boşalan damar. **v. basalis communis:** Sağ ve sol alt pulmoner toplardamarları besleyen yukarı ve aşağı toplardamarlardan kan alan damar. **v. basalis inferior:** Her akciğerin alt lobunun arka bölümünün kanını alan ve ortak bazal toplardamarı besleyen damar. **v. basalis superior:** Her iki akciğerin alt lobunu yan ve ön bölümlerinin kanını ortak bazal toplardamara taşıyan damar. **v. basalis:** Temporal lobun içyan yüzünden kaudal ve dorsal olarak geçerken buradan kollar alan ve büyük serebral toplardamara boşalan damar. **v. basilica:** Elin dorsal venöz ağının ulnar tarafından çıkarak, mediyan kübital toplardamar aracılığıyla sefalik toplardamara boşalan ve kolun içyanından aksiller toplardamara birleşen damar. **v. basivertebralis:** Omurun süngersi maddesinin içindeki çok sayıdaki toplardamardan biri. Vertebral anterior internal venöz pleksussa dökülür. **v. bulbi penis:** Bulbus pe-

ninin kanını boşaltan internal pudental toplardamar kolu. **v. bulbi vestibuli:** İnternal pudental toplardamarın kolu olan ve vestibüler bulbusun kanını götüren toplardamar. **v. canaliculi cochleae:** Kohlea, sakkulus ve utrikülün bir bölümünün kanını jugular toplardamarın bulbusuna boşaltan toplardamar. **v. canalis pterygoidei:** Pterigoid kanalda sinir ve atardamara eşlik eden ve farengeal venöz pleksusa boşalan toplardamar. **v. cardiaca magna:** Kalbin tepesinde orta kardiyak venle anastomoz yaparak başlar, önce ön interventriküler atardamara eşlik eder koroner oluğa ulaştığında sola dönerek sol koroner atardamarın sirkumfleks dalıyla ilerler. Sol kulakçığın oblik toplardamarı ile birleşerek koroner sinüsü oluşturur. **v. cava:** Vena kava superior baş, boyun ve kolların kanını kalbe getirir. Vena kava inferior ise vücudun alt bölümlerinin kanının kalbe taşır. **v. cava inferior:** Bacaklardan, pelvik ve abdominal organlardan kanı toplayan en büyük turunkus. Bacaklardan karna uzanarak kanı kalbin sağ kulakçığına ulaştırır. **v. cava superior:** Baş, boyun ve kolların kanını sağ kulakçığa taşıyan büyük atardamar. **v. - caval:** Vena kava ile ilgili. **v. caval foramen:** Diyaframın orta girişinin sağ loupundaki açıklık. Buradan vena kava inferior ve sağ frenik sinirin

dalları geçer. **v. centralis glandulae suprarenalis:** Böbreküstü bezinin ana toplardamarı, çok sayıda medüller toplardamar alır, doğrudan vena kava inferiora ve solda sol böbrek toplardamarına boşalır. **v. centralis retinae:** Retinal toplardamarların birleşmesiyle oluşur ve optik sinirde aynı adı taşıyan atardamara eşlik eder. **v. cephalica:** Elin dorsal venöz retesinin radyal kenarından çıkarak, dirseğin önünden kolun dışıyan tarafından yukarı uzanan bir toplardamardır. Aksiller toplardamarın üst bölümüne boşalır. **v. cephalica accessoria:** Ön kolun radyal kenarından dirsek yakınında sefalik toplardamara dökülmek üzere uzanan değişken toplardamar. **v. cerebri anterior:** Ön serebral atardamara paralel uzanan küçük bir toplardamar. Bazal toplardamara boşalır. **v. cerebri magna:** Üçüncü karıncığın tela koroideasının kaudal bölümünde iki internal serebral toplardamarın birleşmesiyle oluşan büyük, çift olmayan bir toplardamardır. Kaudal olarak korpus kallosumun spleniumu ve pineal bezin arasından geçerek dorsala bükülür ve alt sagittal sinüsle birleşir. **v. cerebri media profunda:** Dışyan oluğun derinlerinde orta serebral atardamara eşlik ederek Rosenthal bazal toplardamarına (vena bazalis) boşalan toplardamar. **v. cerebri media superfici-**

alis: Silvian kıvrımının çizgisi boyunca uzanarak kavernöz sinüsle birleşen büyük toplardamar. Üst ve alt anastomoz toplardamarlarıyla üst sagittal sinüs ve transvers sinüsle birleşir. **v. cervicalis profunda:** Semispinalis servisis ve kapitalis arsında aynı adlı atardamara eşlik eden, boynun arkasındaki derin kasların kanını taşıyan, brakiyosefalik ya da vertebral toplardamara boşalan büyük damar. **v. choroidea inferior:** Dışyan karıncığın koroid pleksusunun alt bölümünün kanını bazal toplardamara taşıyan kısa damar. **v. choroidea superior:** Dışyan karıncığın koroid pleksusunu izleyen ve internal serebral toplardamarı oluşturmak üzere septum pellucidum kavitesinin ön toplardamarı ve superior talamostriat venle birleşen damar. **v. circumflexa iliaca profunda:** Aynı adı taşıyan atardamara karşılık gelir alt epigastrik venle birlikte eksternal ilyak toplardamara boşalır. **v. circumflexa iliaca superficialis:** Aynı adlı atardamara karşılık gelen ve bazılarında büyük safenöz toplardamara bazılarında da femoral toplardamara boşalan toplardamar. **v. colica dextra:** Sağ kolik atardamara paralel olan çıkan kolon ve sağ kolik fleksürün kanını boşaltan toplardamar. **v. colica media:** Superior mezanterik toplardamarın tranvverse kolon kanını

alan ve orta kolik atardamara paralel uzanım gösteren kolu. **v. colica sinistra:** Sol kolik atardamara eşlik eden ve sol fleksürle inen kolon kanını taşıyan alt mezenterik toplardamar dalı. **v. comitans nervi hypoglossi:** Hipoglossal kasın aşağısında ve dışyanında ilerleyen ve lingual toplardamara boşalan toplardamar. **v. comitans:** Başka bir yapıya eşlik eden toplardamar. **v. contraction:** Toplardamar büzülmesi ya da daralışı. **v. cordis magna:** Kalbin tepesinden başlayıp orada orta kardiyak venle anastomoz yapan, önce ön interventriküler olukta yukarı çıkarken ön interventriküler atardamara eşlik ederek koroner oluğa doğru sola dönüp sol koroner atardamarın sirkumfleks dalıyla uzanan; sol kulakçığın oblik toplardamarı ile kaynaşarak koroner sinusu oluşturan toplardamar. **v. cordis media:** Kalbin tepesinden başlayarak arka interventriküler olukta ilerleyerek koroner sinüse ulaşan toplardamar, orta kalp toplardamarı. **v. cordis parva:** Koroner olukta sağ koroner atardamara eşlik eden, koroner sinüse ya da orta kardiyak toplardamara boşalan toplardamar, küçük kalp toplardamarı. **v. cornus posterioris:** Dışyan karıncığın arka boynuzunun yüzey bölgesinin kanını taşıyan, büyük serebral toplardamarın kolu olan toplardamar. **v. coronaria ventriculi:** Mide

kardiyasının yüzeyindeki toplardamarların birleşmesiyle ve özofagusun kardiyak bölümünden kollarla oluşan, omentum minus içinde ilerleyerek portal toplardamara boşalan toplardamar. **v. corporis callosi dorsalis:** Korpus kallozumun üst yüzünden çıkarak arkaya gider ve büyük serebral toplardamara boşalır. **v. cutanea:** Derin toplardamarlara akan deri altı dokusu toplardamarları. **v. cystica:** Safra kesesi boynu ve sistik kanalın kanını taşıyan portal toplardamarın sağ dalına ulaşan ön ve arka toplardamarlar. **v. diploica:** Kranyal diploe kemiğinin toplardamarlarından biridir. Emitter toplardamarlarla serebral sinüslerle bağlantılıdır. **v. dorsalis clitoridis profunda:** Vesikal venöz pleksusun kollarından biridir. Klitorisin dorsumunda akzarın derinlerinde ilerler. **v. dorsalis penis profunda:** Penisin dorsumunda penis akzarının altında bulunan bir toplardamardır ve prostatik venöz pleksusun koludur. **v. emissaria:** Dura materin venöz sinüsleriyle saçlı deri ve diploenin toplardamarlarını bağlayan bağlantı kanallarından her biri. **v. emissaria condylaris:** Oksipital kemiğin kondiler kanalından geçerek sigmoid sinüsle eksternal vertebral venöz pleksusu bağlayan toplardamar. **v. emissaria mastoidea:** Mastoid foramenden geçerek sigmoid sinüsü oksipital toplar-

damara ya da vena jugularis eksternanın kollarından birine bağlayan toplardamar. **v. emissaria occipitalis:** Oksipital kemiğin skuamasından geçerek oksipital toplardamarları konfluens sinuuma bağlayan toplardamar. **v. emissaria parietalis:** Üst sagittal sinüsü süperfisiyal temporal toplardamarın kolları ve saçlı derinin diğer toplardamarlarıyla bağlayan toplardamar. **v. epigastrica inferior:** Aynı isimdeki atardamara karşılık gelir ve inguinal ligamentin hemen proksimalinde eksternal ilyak toplardamara boşalır, alt epigastrik toplardamar. **v. epigastrica superficialis:** Karın ön duvarının orta kısmının kanını toplayarak büyük safenöz toplardamara boşalan toplardamar. **v. facialis anterior:** Gözün içyan açısının angular toplardamarının devamı. Çapraz olarak aşağı ve dışa geçer, vena jugularis eksternaya boşalmadan önce alt çene kenarının aşağısında retromandibular venle birleşir. **v. facialis communis:** Fasiyal toplardamar ve retromandibular toplardamarın birleşmesiyle oluşan kısa bir toplardamardır. Jugular toplardamara boşalan bu toplardamar Nomina Anatomika'da fasiyal toplardamarın uzantısı sayılır. **v. facialis posterior:** Kulağın önünde süperfisiyal temporal ve maksiler toplardamarların birleşmesiyle oluşur. Parotis bezinden

mandibula ramusunun arkasına uzanarak arka aurikular venle birleşir ve vena jugularis eksternayı oluşturur. **v. facialis:** Gözün içyan angulusunun angular toplardamarının devamıdır. Aşağı dışa doğru çapraz inerek vena jugularis interna ile birleşmeden önce alt çene kenarının aşağısında retromandibular toplardamarla birleşir. **v. faciei profunda:** Pterigoid venöz pleksssustan fasiyal toplardamara bağlantı yapar, kapakçıkları yoktur. **v. femoralis:** Femoral arterle uzanır ve onunla aynı kılıf içindedir. Popliteal toplardamarın devamıdır ve vena ilyaka eksternayı oluşturur. **v. gastrica dextra:** Mide üst bölümünün yüzeyinin kanını, küçük kurvatürde ilerleyerek portal toplardamara taşıyan damar. **v. gastrica sinistra:** Sol mide toplardamarı; mide kardiya yüzey ve özofagusun kardiya bölümünün toplardamarlarının birleşmesiyle oluşan toplardamardır. Potral toplardamara boşalır. **v. gastro-omentalis dextra:** Sağ gastroepiploik atardamara paralel uzanır ve üst mezenterik toplardamarın koludur. Mide büyük kuvatüründe ilerler. **v. gastro-omentalis sinistra:** Sol gastroepiploik toplardamar. Miderinin büyük kurvaturunda sol gastroepiploik atardamara eşlik eder ve splenik toplardamara boşalır. **v. gyri olfactorii:** İçyan olfaktor

strianın kanını bazal toplardamara taşıyan toplardamardır. **v. haemorrhoidalis superior:** Üst rektal toplardamarın artık kullanılmayan adı. **v. hemiazygos:** Sol çıkan lomber toplardamarın sol subkostal venle birleşmesiyle ya da vena kava inferior bağlantısıyla oluşur. Aorta, yemek borusu ve torasik kanalın arkasında orta çizgiyi geçer ve azigos toplardamara boşalır. Bazan aksesuar hemiazigoz venle birleşerek azigos toplardamara boşalır. **v. hemiazygos accessoria:** 4-7. İnterkostal toplardamarların birleşmesiyle oluşan toplardamardır. 5, 6, 7. torasik omurların gövdelerinin yanında ilerler; aorta, torasik kanal ve özofagusun arkasında orta çizgiyi geçerek azigos toplardamara boşalır. Bazen hemiazigosla birleşerek boşalır. **v. hypogastrica:** Vena ilyaka internanın eski adı. **v. ileocolica:** Üst mezenterik toplardamarın büyük bir koludur. İleokolik atardamara paralel ilerler. Terminal ileum, appendiks, körbağırsak ve çıkan kolonun alt bölümlerinin kanını getirir. **v. iliaca communis:** Vena ilyaka eksterna ve internaların birleşmesiyle oluşan toplardamardır. Birleşme pelvis giriminde olur. İnternal ilyak atardamarın arkasında onunla birlikte yukarı çıkarak beşinci lomber omurun sağında karşı yandan gelenle birleşerek vena kava inferioru oluştu-

rur. **v. iliaca externa:** Femoral toplardamarın inguinal ligamentin üstündeki uzantısıdır. İnternal ilyak venle birleşerek vena ilyaka komunisi oluşturur. **v. iliaca interna:** Büyük siyatik çentiğin üst kenarından pelvis girmine ilerler, burada eksternal ilyak toplardamarla birleşerek vena ilyaka komunisi oluiturur. Kabaca arterya ilyaka internanın beslediği bölgenin kanının taşıyır. **v. ilio-lumbalis:** Aynı isimdeki atardamara eşlik ederek lomber ve derin sirkumfleks ilyak toplardamarlarla birleşir ve vena ilyaka internaya boşalır. **v. innominata:** Brakiyosefalik toplardamarın çok eski bir adı. **v. intercostalis superior dextra:** Sağ 2, 3. ve 4. arka interkostal toplardamarların birleşmesiyle oluşan azigos toplardamar kolu. **v. intercostalis superior sinistra:** Sol 2, 3. ve 4. interkostal toplardamarların birleşmesiyle oluşan toplardamardır. Arkus aorta boyunca öne ilerleyerek sol brakiyosefalik toplardamarla birleşir. Sıklıkla da aksesuar hemiazigos venle bağlantılıdır. **v. intercostalis suprema:** İlk interkostal aralığın kanını vertebral ya da brakiyosefalik toplardamara taşıyan damar. **v. intermedia antebrachii:** Başparmağın tabanından başlayarak radyal tarafa dönen, önkol ortasından yukarı uzanarak dirsek bükümünün hemen altında intermesiyer bazilik ve interme-

diyer sefalik toplardamarlara ayrılan damar. **v. intermedia basillia:** Median antebrakiyal toplardamarın dışyan dalıdır. Dirsek yakınında sefalik venle birleşir. **v. intermedia cephalica:** Median antebrakiyal toplardamarın dışyan dalıdır. Dirsek yakınında sefalik venle birleşir. **v. intermedia cubiti:** Dirseğin ön tarafından geçen, sefalik toplardamarlardan bazilik toplardamara uzanan damar. Sıklıkla yerini intermediyer bazilik ve intermediyer toplardamarlar alır. **v. intervertebralis:** İntervertebral foramenlerde spinal sinirlere eşlik eden çok sayıdaki toplardamar. Omurilik ve vertebral venöz pleksusun kanını taşır, boyunda vertebral toplardamara, göğüste interkostal toplardamarlara, bel ve sakrumda ise lomber ve sakral toplardamarlara boşalır. **v. jugularis anterior:** Çenenin altında alt dudak ve çene bölgesinin kanını boşaltan toplardamarlardan başlar, boynun önünden yüzeyel olarak aşağı iner, sklalenus anterior kasının yan kenarında vena jugularis anteriorda sonlanır. **v. jugularis externa:** Posterior aurikular ve retromandibular toplardamarın parotis bezinin aşağısında birleşmesiyle oluşarak, sternokleidomastoid kasını çaprazlayarak boynun yanından aşağı iner ve subklavyan toplardamara boşalır. **v. jugularis interna:** Boynun ana toplardamarı, dura

materin sigmoid sinüsünün uzantısı olarak başlayıp karotis kılıf içinde boyundan aşağı iner. sternoklaviküler eklemin arkasında subklavyan venle birleşerek brakioyosefalik toplardamarı oluşturur. **v. labialis inferior:** Alt dudakın kanını taşıyan fasiyal toplardamar dalı. **v. labialis superior:** Üst dudakın kanını alarak fasiyal toplardamara boşaltır. **v. lacrimalis:** Gözyaşı bezinin kanını, lakrimal arterle birlikte göz çukurunda arkadan geçerek superior oftalmik toplardamara taşıyan damar. **v. laryngea inferior:** Gırtlakın alt bölümünden geçerek pleksus tiroidei impara ulaşan toplardamar. **v. laryngea superior:** Superior laringeal arterle uzanan toplardamar. Üst tiroit toplardamara boşalır. **v. lienalis:** Dalak hilusunda mide, pankreas, dalak ve mezenterden gelen birçok küçük toplardamarın birleşmesiyle oluşan toplardamar. **v. lingualis:** Dille, dilaltı ve çenealtı bezlerin, ağız tabanı kaslarının kanını vena jugularis interna ya da fasiyal toplardamara taşıyan damar. **v. lumbalis ascendens:** Arka karın duvarının dikey çift toplardamarı. Omurgaya yakın ve paraleldir. İlyaka komunis, iliolumbar ve lomber toplardamarları birleştirir. Sağda sağ subkostal venle azigos toplardamarı oluştururken, solda sol sunkostal venle birleşerek hemiazigos top-

lardamarı oluşturur. **v. maxillaris:** Pterigoid pleksusun arka uzantısı, süperfisyal temporal toplardamarla birleşerek retro-mandibular toplardamarı oluşturur. **v. mediana antebrachii:** Başparmak sırtının tabanında başlar, radial tarafı döner, ön kolun ortasında tırmanarak dirsek bükümünün hemen altında intermedier bazilik ve intermediersefalik toplardamarlara ayrılır, bazen aşağı dallanarak bir dalı bazilik toplardamara diğer dalı ise dirsek intermedier toplardamarına gider. **v. mediana basilica:** Median antebrakiyal toplardamarın içyan dalıdır ve bazilik toplardamara birleşir. **v. mediana cephalica:** Median antebrakiyal toplardamarın dışyan dalıdır, dirsek yakınında sefalik venle birleşir. **v. mediana cubiti:** Dirseğin ön tarafından sefalik toplardamardan bazilik toplardamara ulaşan damar. Sıklıkla yerini intermedier bazilik ve intermedier sefalik toplardamarlar alır. Kan almak için sık kullanılan toplardamlardandır. **v. mesenterica inferior:** Pelvis giriminde üst rektal toplardamarın uzantısıdır. Periton arkasında aortanın solunda tırmanır; splenik toplardamara, üst mezenterik toplardamara ya da nadiren bu iki toplardamarın arasındaki açığa boşalır. **v. mesenterica superior:** İleumda, sağ ilyak fossada başlar, mezenter kökünde tır-

manarak pankreasın arkasında splenik venle birleşerek hepatik portal toplardamarı oluşturur. **v. nasofrontalis:** Gözçukurunun ön içyan bölümünde bulunan toplardamar. Süperior oftalmik toplardamarı angular toplardamara bağlar. **v. obliqua atrii sinistri:** Sol kulakçığın arka duvarında büyük kardiyak venle birleşerek koroner simüsü oluşturan küçük toplardamar. Sol ortak kardinal toplardamardan türer. Nadiren sol süperior vena kava olarak varlığını sürdürür. **v. obturatoria:** Kalça eklemi, kalçanın obturator ve addüktör kaslarının kanını taşıyan kolların birleşmesiyle oluşur. Obtüratör kanaldan obtüratör arterle birlikte pelvise girer vena ilyaka internaya boşalır. **v. occipitalis:** Oksipital bölgenin kanını vena jugularis internaya ya da suboksipital pleksusa boşaltır. **v. ophthalmica inferior:** İnfior palpebral ve lakrimal toplardamlardan çıkar, iki uç dala bölünür, biri pterigoid pleksusa giderken diğeri üst oftalmik venle birleşir ya da kavernöz sinüse boşalır. **v. ophthalmica superior:** Önde nazofrontal toplardamardan başlayarak gözçukurunun içyan duvarının önünden geçer, üst orbital yarıktan kavernöz sinüse ulaşır. **v. ovarica dextra:** Yumurtalık hilumunda pampiniform pleksus olarak başlayarak vena kava inferiora açılır. **v. ovarica sinistra:**

Yumurtalık hilumunda pampiniform pleksus olarak başlayarak sol böbrek toplardamarına boşalır. **v. palatina:** Palatin bölgele-
rin kanını fasiyal toplardamara taşır. **v. petrosa:** Orta serebral pedinkülün karşıt tarafında 4-5 serebellar ve pontin toplardamarın birleşmesiyle oluşur. Üst petrozal sinüste sonlanır. **v. phrenica inferior:** Diyaframdan aldıklarını sağda vena kava inferiora, solda sol supraböbrek toplardamarına boşaltan damar. Solda sıklıkla ikinci bir toplardamar diyaframdan geçerek özefagial hiatusa ulair ve vena kava inferiora girer. **v. pontomesencephalica anterior:** Ponsun üst ve ön taraflarında interpedinküler fossanın orta çizgisinde bir toplardamar. Yukarıda bazal toplardamarı aşağıda petrozal toplardamara bağlar. **v. poplitea:** Ön ve arka tibial toplardamarların birleşmesiyle oluşan ven, popliteal boşlukta ilerleyerek femoral toplardamar haline gelir. **v. portae hepatis:** Mide ve bağırsaklardan karaciğere kan taşıyan büyük toplardamar. **v. portalis:** Mide ve bağırsaklardan karaciğere kan taşıyan büyük toplardamar. **v. posterior ventriculi sinistri:** Apek yakınında kalbin diyafram yüzünden çıkarak, sola ve arka interventriküler oluğa ilerler ve koroner sinüse boşalır. **v. preauricularis:** Kulak kepçesi ve akustik meatusun kanını taşıyan ve

retromandibular toplardamara boşalan damarlardan biri. **v. precentralis cerebelli:** Presantral serebellar kıvrımında doğan, kulmenin ön ve üst tarafından geçerek büyük serebral toplardamara boşalan toplardamar. **v. prepylorica:** Sağ gastrik toplardamarın koludur, önde duodenunla birleşim yerinde pilora geçer. **v. profunda femoris:** Derin femoral arterle birlikte uzanan, kalçanın dışyan ve arka taraflarından perforan toplardamarlar alan toplardamar. Femoral üçgende femoral venle birleşir. **v. profunda linguae:** Dilin ana toplardamarıdır. Derin lingual atardamarla birlikte uzanır. Dil gövdesi ve ucunun kanını taşır, median düzleme yakın biçimde arkaya ilerler. Bu damarla dil altında frenulumun iki yanında mukozada görülebilirler. **v. profunda penis:** Penis dorsumunu derin fasyasında prostatik pleksusa uzanan toplardamar. **v. pudenda interna:** Vena ilyaka internanın koludur. Tek ya da çift toplardamar olarak internal pudental arterle bitlikte uzanır. Perinenin kanını toplar. **v. pulmonalis inferior dextra:** Sağ akciğerin alt lobundan oksijenli kanı sol kulakçığa taşıyan toplardamardır. **v. pulmonalis inferior sinistra:** Sol akciğerin alt lobundan oksijenli kanı sol kulakçığa taşıyan toplardamardır. **v. pulmonalis superior dextra:** Sağ akciğerin

yukarı ve aşağı loplarından sol kulakçığa oksijenli kan taşıyan toplardamardır. **v. pulmonalis superior sinistra:** Akciğerin sol süperior lobundan sol kulakçığa oksijenli kan taşıyan toplardamardır. **v. recessus lateralis ventriculi quarti:** Beyincik tonsillerinden çıkan küçük toplardamar. Dördüncü karıncığın dışıyan resesusundan geçerek petrosal vende sonlanır. **v. rectalis superior:** Rektal venöz pleksusun büyük bölümünün kanını boşaltır. Mezorektum katmaları arasından pelvis girimine ulaşır ve alt mezenterik venle birleşir. Portal toplardamarın kollarından biri olarak orta ve alt rektal toplardamarlarla rektal venöz pleksus aracılığıyla portokaval şant yapar. **v. retromandibularis:** Kulak önünde yüzeysel temporal ve maksiler toplardamarların birleşmesiyle oluşur. Parotisten geçerek mandibula ramusunun arkasından ilerler. Arka auriküler venle birleşerek vena jugularis eksternayı oluşturur. Genellikle fasyal sinirle büyük bir bağlantı dalı vardır. **v. revehens:** Oğulcuktaki toplardamarlardan, karaciğerde sinüzoid toplardamarlarından geçerek vena kava inferiora ulaşır ve hepatic toplardamarlara gelişir. **v. sacralis mediana:** Orta sakral atardamara eşlik eden çift olmayan bir toplardamardır. Sakral venöz pleksusun kanını sol ilya-

ka komunise taşır. **v. saphena accessoria:** Kalçada safenöz toplardamara paralel uzanan seyrek görülen bir toplardamardır. Femoral toplardamara boşalmadan önce safenöz venle birleşir. **v. saphena magna:** Ayak başparmağının dorsal toplardamarıyla ayağın dorsal venöz yayının birleşmesiyle oluşur, içyan malleolusun önünde, femur içyan kondilinin arkasında uzanır. Fasya lata safenöz hiatusundan geçerek femoral üçgenin yukarısında femoral toplardamara boşalır. **v. saphena parva:** Ayağın yan tarafında küçük parmağın dorsal toplardamarının dorsal venöz arkusla birleşmesiyle oluşur. Dışyan malleolusun arkasında kalkaneal girişin yan kenarından tırmanır. Baldırın ortasından popliteal boşluğun alt bölümüne uzanarak popliteal toplardamara boşalır. **v. scapularis dorsalis:** İnlen skapular atardamara eşlik eder. Subklavyan ya da vena jugularis eksternanın koludur. **v. septi pellucidi anterior:** Septum pellusidanın ön bölümünün kanını üst talamostriat toplardamara taşıyan toplardamardır. **v. septi pellucidi posterior:** Septum pellusidanın arka bölümünün kanını üst talamostriat toplardamara taşıyan damardır. **v. spiralis modioli:** Kohleanın modüolusunda sarmal uzanım gözteren toplardamardır. Dolambaç ve kohleat kanalikülüs

toplardamarının koludur. **v. splenica:** Dalak hilusunda mide, pankreas, dalak ve mezenterden gelen küçük toplardamarların birleşmesiyle oluşan toplardamardır. **v. sternocleidomastoidea:** Sternokleidomastoid kasında oluşur, oksipital atardamarın sternokleidomastoid dalına eşlik eder. Vena jugularis interna ya da üst tiroit toplardamarına boşalır. **v. stylomastoidea:** Tımpanik boşluğun kanını taşıır, fasiyal kanalı geçerek sitilomastoid forameninden çıkar ve retromandibular toplardamara boşalır. **v. subclavia:** Aksiller toplardamarın subkalvyan arterle uzanan uzantısıdır. Daha sonra vena jugularis interna ile birleşerek brakiyosefalik toplardamarı oluşturur. **v. sublingualis:** Ağız tabanında, hipoglossal sinirin dışyanında sublingual atardamarla uzanan toplardamar. Lingual toplardamarı oluşturmak üzere derin lingual toplardamarla birleşebildiği gibi, hipoglossal sinirin vena komitansı ile de birleşebilir. **v. submentalis:** Çenenin altında yer alan, sublingual venle anastomoz yapan, vena jugularis anteriorla birleşerek fasiyal toplardamara boşalan damar. **v. supraorbitalis:** Saçlı derinin ön bölümünü boşaltan toplardamar. Supratroklear venle birleşerek angular toplardamarı oluşturur. **v. suprarenalis dextra:** Sağ suprarenalin hilumundan vena kava

inferiora uzanan kısa toplardamar. **v. suprarenalis sinistra:** Sol suprarenal bezin hilumundan sol böbrek toplardamarına uzanan toplardamardır. Sıklıkla sol alt frenik venle bağlanır. **v. supracapularis:** Suprarenal atardamara eşlik eden ve vena jugularis eksternaya boşalan toplardamar. **v. temporalis media:** Gözün yan köşesine yakın çıkarak süperfisiyal temporal toplardamarlarla birleşip retromandibular toplardamarı oluşturan damar. **v. terminalis:** Talamus ve kaudat nukleus arasındaki olukta öne ilerleyen uzun toplardamardır. Lamina affiksa ile sarılıdır ve dışyan kenarları boyunca transvers kaudat toplardamarları alır. Monro forameninin kaudal bölümünde koroidal toplardamar ve septum pellucidum toplardamarı ile birleşerek internal serebral toplardamarı oluşturur. **v. testicularis dextra:** Pampiniform pleksustan başlayarak vena kava inferiorla birleşecek biçimde tırmanır. **v. testicularis sinistra:** Pampiniform pleksustan çıkarak sol böbrek toplardamarına boşalan ve sol testis kanını taşıyan toplardamardır. **v. thalamostriata superior:** Talamus ve kaudat nukleus arasındaki olukta uzanan uzun toplardamar. Lamina affiksa ile sarılıdır, yan kenarı boyunca transvers kaudat toplardamarları alır. Monro forameninin kaudal duvarında koroidal

toplardamar ve septum pellucidum toplardamarıyla birleşerek internal serebral toplardamarı oluşturur. **v. thoracica interna:** Aynı adı taşıyan atardamarlarla uzanırlar. Toraksın üst bölümünde kaynaşarak brakioyosefalik toplardamara boşalırlar. Göğüs duvarının ön bölümünün kanını toplarlar. **v. thoracica lateralis:** Dışyan torasik duvarın kanını boşaltan aksiler toplardamar koludur. Torakoepigastrik ve interkostal toplardamarlarla bağlantılanır. **v. thoracoacromialis:** Aynı isimdeki arterle uzanan ve aksiller toplardamara boşalan toplardamardır. **v. thoracoepigastrica:** Süperfisiyal epigastrik toplardamar bölgesinden çıkan iki ya da tek toplardamardır. Aksiller ya da dışyan torasik toplardamara boşalır. Vena kava inferior ve üst vena kavalanın kolları arasında bağlantı kurar. **v. thyroidea ima:** Tiroit salgı bezinin istmusu ve dışyan lobundan aynı zamanda pleksus tiroidea impardan toplardamarlarca oluşturulur. Sol brakioyosefalik toplardamara boşalır. **v. thyroidea inferior:** Tiroit salgı bezinin istmusu ve dışyan lobundan aynı zamanda pleksus tiroidea impardan toplardamarlarca oluşturulur. Sol brakioyosefalik toplardamara boşalır. Tektir. **v. thyroidea media:** Inferior tiroit arterlerle birlikte tiroit bezinden uzanır ve vena jugularis internaya

boşalır. **v. thyroidea superior:** Tiroit bezinin üst bölümleri ve gırtlaktan aldığı kanı vena jugularis internaya boşaltır. Aynı addaki arterle birlikte uzanır. **v. transversa faciei:** Süperfisiyal temporal ya da retromandibular toplardamarların dalıdır, fasiyal venle anastomoz yapar. **v. transversa scapulae:** Supraskapular arterle birlikte uzanarak vena jugularis eksternaya boşalır. **v. umbilicalis sinistra:** Plasentadan dölüte kan getiren bir damardır. Göbek kordonundan geçerek göbekten dölüte girer ve karaciğere geçer. Burada portal toplardamarla birleşir. Duktus venozus ve vena kava inferiorla sağ kulakçığa dökülür. **v. unci:** Unkusun kanını aynı yandaki alt serebral toplardamara taşıyan damar. **v. ventricularis inferior:** Temporal lobun üst ve dışyan bölümlerinin derin akınadde bölümünün kanını bazal toplardamara taşıyan damardır. Alt boynuzun koryoid yarığından geçerek çıkar. **v. ventriculi lateralis lateralis:** Temporal ve yan beyin loplalarının derin bölümlerinin derin bölümlerinin kanını taşıyan, dışyan karıncığın dışyan duvarında ilerleyerek, üst talamostriat vende sonlanan damar. **v. ventriculi lateralis medialis:** Parietal ve koksipital kemiklerin derin bölgelerinin kanını taşıyan ven, dışyan karıncığın içyan duvarında ilerleyerek internal serebral ya da

büyük serebral toplardamara boşalır. **v. vermis inferior:** Beyinciğin alt vermisinin kanını taşıyan toplardamar. **v. vermis superior:** Beyinciğin üst bölümünün kanını taşıyan ve internal serebral toplardamara boşalan damar. **v. vertebralis:** İlk altı servikal toplardamarın transvers uzantılarının foraminalarından geçen toplardamardır. Vertebral atardamarın çevresinde pleksus oluşturur. Tek bir damar olarak btakiyosefalik toplardamarlara boşalır. **v. vertebralis accessoria:** Vertebral toplardamara eşlik eden ancak yedinci servikal omurun transver uzantısının forameninden geçerek brakiyosefalik toplardamara boşalan toplardamar. **v. vertebralis anterior:** Çıkan servikal atardamara eşlik eden ve vertebral toplardamara boşalan toplardamar. **v. vitellina:** Yumurta kesesinden oğulcuğa kan taşıyan toplardamardır.

venae (L): Toplardamarlar. **v. arcuatae renis:** Börek arkuat toplardamarları, arkuat arterlere paralel uzanan toplardamarlar. Interlobular toplardamarlarla düz toplarcıklardan aldığı kanı interlobar toplardamarlara taşır. **v. articulares temporomandibulares:** Temporomandibular eklemden retromandibular toplardamara akan kollar. **v. brachiales:** Brakiyal atardamara eşlik eden ve aksiler toplardamara boşalan toplardamar. **v. brachio-**

cephalicae: Boyun kökünün iki yanında vena jugularis interna ve subklavyen toplardamarların birleşmesiyle oluşan büyük damarlar. Baş, boyun ve kollardan gelen kanı taşır ve süperior vena kavayı oluşturmak üzere birleşirler. **v. bronchiales:** Bronş ön ve arkasından gelen birçok toplardamar. Sağda azigoz toplardamara, solda ise aksesuar hemiazigos ya da sol üst interkostal toplardamara boşalmak üzere tek bir damar halinde birleşirler. **v. cavae:** Vena kava inferior ve süperior. **v. cavernosae of spleen:** Dalak pulpasında splenik toplardamarın kolları. **v. cavernosae penis:** Penisin erektile dokusundaki kavernöz venöz boşluklar. **v. centrales hepatis:** Hepatik toplardamarın hepatik lobüller arasındaki uç dallarıdır. **v. cerebelli inferiores:** Beyin yarıkürelerinin alt bölgesini boşaltan toplardamarlardır. Petrozal toplardamarda sonlanırlar. **v. cerebelli superiores:** Beyin yarıkürelerinin üst bölümlerini boşaltan toplardamarlardır. Üst petrozal sinüs ve petrozal vende sonlanırlar. **v. cerebelli:** Beyinciğin kanını boşaltan toplardamarlardır. **v. cerebri inferiores:** Beyin yarıkürelerinin alt yüzünün kanını boşaltan çok sayıda toplardamardır. Kavernöz ve transver sinüslere boşanırlar. **v. cerebri internae:** Koryoid, talamostriat ve septum pellucidum

toplardamarlarının birleşmesiyle oluşan, üçüncü karıncığın tela koroideasının orta çizgisine yakın ve kaudal olarak geçen bir çift toplardamardır. Kaudal olarak birleşerek büyük serebral toplardamarı oluşturur. **v. cerebri profundae:** Beyin yarkürelerinin derin bölümlerinin kanını taşıyan ve büyük serebral toplardamarın kollarına boşalan toplardamarlardır. **v. cerebri superficiales:** Beyin yarkürelerinin üst yüzeylerinin toplardamarlarıdır ve üst, orta ve alt grupları oluşturur. **v. cerebri superiores:** Kortikal yarkürenin dorsal içbükeyinin kanını boşaltan 8-10 toplardamar. Üst sagittal sinüse boşalırlar. **v. choroideae oculi:** Vorteks toplardamarları için kullanılan bir diğer terim. **v. ciliares:** Silyer cisiminden gelen birçok ön ve arka toplardamar. **v. circumflexae femoris laterales:** Lateral sirkumfleks femoral atardamara eşlik eden genellikle femoral vende sonlanan toplardamarlar. **v. circumflexae femoris mediales:** Mediyal sirkumfleks femoral atardamara eşlik eden toplardamarlar. **v. columnae vertebrales:** İnternal ve eksternal vertebral venöz pleksuslar, bazivertebral toplardamarlar, ön ve arka spinal toplardamarları kapsar. **v. comitantes:** Atardamara eşlik eden toplardamarlardır. atardamar atımları venöz dönüşü yardım eder. **v. conjunc-**

tivales: Oftalmik toplardamarlara boşalan konjonktiva toplardamarları. **v. cordis anteriores:** Sağ karıncık ön duvarında koroner sinüsten bağımsız olarak doğrudan sağ kulakçığa boşalan 2-3 küçük toplardamar. **v. cordis minimae:** Kalp duvarının kılcal yatağından doğrudan kalp bölmelerine açılan çok sayıdaki kapakçiksız toplardamar. Kalbe özgü kollaterl dolaşımı oluşturur. **v. digitales dorsales pedis:** Plantar venöz arkustan interkapitüler toplardamarları alarak dört birleşik dorsal dijital toplardamarı oluşturan damarlardır, dorsal venöz yayda sonlanır. **v. digitales palmares:** Süperfisiyal palmar venöz arkusa boşalan, dijital komunis arterlere eşlik eden çift toplardamar. **v. digitales plantares:** Ayak parmaklarının plantar ve distal dorsal bölgelerinin yani kabaca tırnak yataklarının kanını taşıyan, arkaya geçerek dört metatarsal toplardamarı oluşturan damarlar. Plantar venöz arkusa boşalırlar. **v. directae laterales:** Talamus üzerinde koronal düzleinde subepandimal ilerleyen toplardamarlar. İnternal serebral toplardamara boşalırlar. **v. dorsales clitoridis superficiales:** Klitoris dorsumunda, iki yandaki eksternal pudendal toplardamarların kolu olan damarlar. **v. dorsales linguae:** Dilin dorsumunun kanını taşıyan lingual toplardamar kolları.

Dilin köküne doğru kalınlığı artar. **v. dorsales penis superficiales:** Penis sırtında penis akzarına yüzeysel toplardamar çifti. Her iki taraftaki eksternal pudendal toplardamarların kollarıdır. **v. epigastricae superiores:** Aynı addaki atardamara eşlik eden toplardamar. İnternal torasik toplardamarın koludur. **v. episclerales:** Korneal kenara yakın küçük sklera vencikleri. Ön silyer toplardamarlara boşalır. **v. ethmoidales:** Ön ve arka etmoidal arterlere eşlik eden toplardamarlar. Superior oftalmik toplardamara boşalır. Etmoid sinüslerin kanını taşır. **v. fibulares:** Peroneal toplardamarlar için kullanılan bir diğer terim. **v. frontales:** Saçlı derinin ön bölümünün kanını taşıyan ve supra-orbital toplardamarla birleşerek angular toplardamarı oluşturan damar. **v. gastricae breves:** Mide duvarının sol bölümünün ve fundusun kanını taşıyan küçük toplardamarlar. Splenik toplardamara boşalır. **v. genus:** Genikular arterlere eşlik eden ve diz çevresindeki yapıların kanını taşıyan toplardamarlar, popliteal toplardamara boşalır. **v. gluteae inferiores:** İnterior gluteal atardamara eşlik eden toplardamarlar, siyatik foramende birleşerek vena ilyaka internaya boşalır. **v. gluteae superiores:** Üst gluteal atardamara eşlik eden, pelvise iki toplardamar olarak girdikten

sonra birleşerek vena ilyaka internaya boşalan toplardamarlar. **v. haemorrhoidales inferiores:** İnterior rektal toplardamarlar için kullanılmı olan eski terim. **v. haemorrhoidales mediae:** Orta rektal toplardamarlar için kullanılan eski terim. **v. hemispherii cerebelli inferiores:** Beyin yarıkürelerinin alt bölümlerinin kanını petrozal toplardamara ileten toplardamarlar. **v. hemispherii cerebelli superiores:** Beyin yarıkürelerinin üst bölümlerinin kanını taşıyan, üst petrozal sinüs ya da petrozal vende sonlanan toplardamarlar. **v. hepaticae dextrae:** Karaciğerin sağ lobunun büyük bölümünün, ön bölümünün ise bir bölümünün kanını taşıyan toplardamarlar. Bazen de iki ana gövde halinde birleşerek inferior vena kavanın suprahepatik bölümünün sağ tarafına boşalan toplardamar. Tekse karaciğerin en büyük toplardamarını oluşturur. **v. hepaticae mediae:** Karaciğerin orta bölümünün ve alt ön bölümünün sol tarafının, sol lobun sağ ve orta segmentlerinin kanını boşaltan damar. Birleşerek oluşturdukları gövde sol hepatik toplardamarları ile birleştikten sonra vena kava inferiora boşalır. **v. hepaticae sinistrae:** Karaciğer sol lobunun dışyan segmentlerinin kanını taşıyan tek ya da çift ana gövde oluşturacak biçimde birleşen, superior vena kavanın son bölümü-

ne boşalmadan önce çoğunluk orta hepatik toplardamarların oluşturduğu damarlarla birleşen damar. **v. hepaticae:** Karaciğerin kanını toplayan toplardamarlar. **v. insulares:** İnsula korteksinin kanını toplayan deri orta serebral toplardamar kolu. **v. intercapi-tales:** Elin dorsal ve palmar ya da ayakta dorsal ve plantar toplardamarları bağlayan toplardamarlar. **v. intercostales anteriores:** İnterkostal aralıklardan gelen muskulofrenik ya da internal torasik toplardamar dalları. **v. intercostales posteriores:** Posterior olarak interkostal aralıkların kanını boşaltan toplardamarlardır. C1 den gelenler brakiyosefalik toplardamarlara, 2-3 ten gelenler sağ ve 3 sol interkostal toplardamarlara, 4-11 aralıklardan gelenler azigos toplardamara boşalırken soldakiler hemiazigos ya da aksesuar hemiazigoz toplardamarlara boşalır. **v. interlobares renis:** İnterlobar arterlere paralel uzanan böbrek toplardamarlarıdır. Arkuat toplardamarlardan aldıkları kanı böbrek toplardamarına taşırlar. **v. interlobulares hepatis:** Portal toplardamarın uç dallarıdır. Portal kanallarda ilerleyerek sinüzoidlere boşalırlar. **v. interlobulares renis:** İnterlobuler arterlere paralel uzanan toplardamarlardır, peritübüler kapiller pleksusun kanını arkuat toplardamarlara taşırlar. **v. jejunaes et ilei:** Jejunum ve

ileumun kanını üst mezenterik toplardamara taşıyan damarlardır. **v. labiales anteriores:** Mons pubis ve büyük dudakların ön bölümünün kanını taşıyan femoral ve eksternal pudendal toplardamar kolları. **v. labiales posteriores:** Labia majora ve minora-ların arkasından internal pudendal toplardamarlara uzanan toplardamarlar. **v. labyrinthii:** Dolaıbaç atardamarına eşlik eden, iç kulak kanını taşıyan, internal akustik meatustan geçerek transvers sinüse ya da alt petrozal sinüse boşalan toplardamarlar. **v. lumbales:** Lomber arterlere eşlik eden beş toplardamar. Arka gövde duvarının ve lomber vertebral venöz pleksusların kanını taşıyan toplardamarlardır. Birinci ve ikincisi çıkan lomber vende, üçüncü ve dördüncüsü vena kava inferiorıda ve beşincisi ise ilio-lumbar vende sonlanır. Hepsi asendan lomber toplardamarlar aracılığıyla bağlantılıdır. **v. mediastinales:** Mediasteninin brakiyosefalik toplardamarlara ya da superior vena kavaya uzanan küçük toplardamarlar. **v. medullae oblongatae:** Medulla oblongata-nın kanını toplayan, ön sipnal ve petrozal toplardamar kolları. **v. meningeae mediae:** Orta meningeal arterle birlikte uzanan ve pterigoid pleksusa boşalan toplardamarlardır. **v. meningeae:** Meningeal arterlere eşlik eden; venöz sinüslerle diploik toplar-

damarlara bağlantılanan, kranyal kemiklerin dışında rejyonel venlere boşalan toplardamarlar. **v. mesencephalicae:** Mezansefalonun kanını taşıyan birçok toplardamar. Arkadakiler büyük serebral toplardamarın yandakiler ise bazal toplardamarın kollarıdır. **v. metacarpeae dorsales:** Orta parmakların kanını elin dorsal venöz ağına taşıyan el sırtındaki üç toplardamar. **v. metacarpeae palmares:** Derin venöz arkusun kanını taşıyan ve radyal ve ulnar toplardamarların olduğu toplardamarlar. **v. metatarseae dorsales:** Dorsal dijital toplardamarlardan doğarak ayağın venöz arkusunu oluşturan toplardamarlar. **v. metatarseae plantares:** Plantar dijital toplardamarlardan aldığı kanı derin plantar venöz arkus aracılığıyla içyan ve dışyan plantar toplardamarlara taşıyan toplardamarlar. **v. musculophrenicae:** Muskulofrenik atardamara eşlik eden, üst karın duvarının, alt interkostal aralıkların aşağı bölümlerinin ve diyaframın kanını boşaltan toplardamarlar. **v. nasales externae:** Burnun dış bölümlerinin kanını angular ya da fasiyal toplardamarlara taşıyan toplardamarlar. **v. nuclei caudati:** Kaudat nukleustan üst talamostriat toplardamarlara uzanan küçük toplardamarlar. **v. occipitales:** Oksipital korteksin kanını üst sagital sinüs ve transvers sinüse taşıyan üst se-

rebral toplardamarlar. **v. oesophageae:** Yemek borusunun submukozal venöz pleksusunu oluşturan toplardamar dizileri. Yemek borusunun servikal bölümünde aşağı ilerleyerek alt tiroit ven, süperor interkostal toplardamarlar, azigos, aksesuar hemiazigos ve hemiazigoz toplardamarlara boşalan toplardamarlar. Bunların hepsi süperior vena kavaya ulaşır. En aşağıdaki özofagial toplardamarlar, özofagusun kardiyak bölümünden sol gastrik toplardamarın dalları aracılığıyla portal toplardamara ulaşırlar. İnferior özofagusun submukozal toplardamarları portokaval anastomozlar yapar. Portal hipertansiyona bağlı varisler bunlardan gelişir. **v. palpebrales inferiores:** Alt göz kapaklarının toplardamarları. Angular toplardamara boşalır. **v. palpebrales superiores:** Üst göz kapağının toplardamarları. Üst angular toplardamara boşalır. **v. palpebrales:** Üst göz kapaklarının arka bölümünün toplardamarları. Üst oftalmik toplardamara boşalır. **v. pancreaticae:** Pankreas toplardamarı, splenik ve üst mezenterik toplardamarlara boşalır. **v. pancreaticoduodenales:** Yukarı ve aşağı pankreatikoduodenal arterlere eşlik eden mezenterik ya da portal toplardamarlara boşalan toplardamarlar. **v. paraumbilicales:** Göbek çevresi deri toplardamarlarından doğan ka-

raciğer yuvarlak ligamentiyle uzanarak karaciğerin aksesuar portal toplardamarlarında sonlanan toplardamarlar. Portal hipertansiyon varislerinin oluşumuna katılır. Paraumblikal toplardamar varisleri kaput meduzayı oluşturur. **v. parietales:** yan beyin korteks kanını üst sagittal sinüse taşıyan toplardamarlar. **v. parotideae:** Parotis bezinin kanını retromandibular toplardamara taşıyan dallar. **v. pectorales:** Pektoral kasın kanını doğrudan subkalvyan toplardamara taşıyan toplardamarlar. **v. pedunculares:** Serebral pedünkülünden uzanan bazal toplardamar kolları. **v. perforantes:** Profunda femoris'ten gelen perforan arterlere eşlik eden toplardamarlar. Vastus lateralis ve hamstring kaslarının kanını femoris profundaya taşırlar. **v. pericardiacae:** Perikardın brakiyosefalik toplardamarlara ya da süperior vena kava'ya boşalan toplardamarları. **v. pericardiacophrenicae:** Perikarditofrenik atardamara eşlik eden brakiyosefalik toplardamarlara ya da vena kava süperiora boşalan toplardamarlardır. **v. peroneae:** Peroneal arterle birlikte uzanan ve arka tibial toplardamarlarla birleşerek popliteal toplardamara boşalan toplardamarlar. **v. pharyngeae:** Farengeal venöz pleksustan çıkarak vena jugularis internaya boşalan toplardamarlar. **v. phrenicae superiores:**

Diyaframın üst yüzeyinin kanını azigos ve hemiazigos toplardamarlara taşıyan küçük toplardamarlar. **v. pontis:** Ponsu çaprazlayarak petrozal toplardamarla birleşen toplardamarlar. **v. prefrontales:** Prefrontal serebral korteks kanını üst sagittal sinüse taşıyan damarlar. **v. profundae clitoridis:** Klitoris dorsumundan vesikal pleksusa ulaşan toplardamarlar. **v. pudendae externae:** Aynı adlı arterlere eşlik ederler. Penis süperfisiyal dorsal toplardamar ve ön skrotal (labial) toplardamarların kanını büyük safenöz toplardamara ya da doğrudan femoral toplardamara taşırlar. **v. pulmonales:** Akciğerlerden kalbin sol kulakçığına oksijenli kan taşıyan toplardamarlar. **v. radiales:** Radyal atardamara eşlik eden derin palmar arkusun radyal tarafındakilerle devam ederek kübital fossada brakiyal atardamara eşlik eden toplardamara boşalan toplardamarlar. **v. rectae:** Renal medullada vaza rektaların çıkan kolları. **v. rectales inferiores:** Anal kanal çevresindeki alt rektal venöz pleksustan internal pudendal toplardamara uzanan toplardamarlar. **v. rectales mediae:** Rektal venöz pleksustan internal ilyak toplardamara uzanan toplardamarlar. Üst rektal toplardamarlarla anastomoz yaparlar. Sonunda vena kava inferiora boşalır. Süperior rektal toplarda-

marlar portal toplardamara ulaştığından, orta rektal toplardamarlar portokaval anastomozlara katılırlar. Bu nedenle rektal venöz pleksus portal hipertansiyon varislerine katılır. **v. renales:** Renal toplardamarlar, böbrek toplardamarları. **v. renis:** Renal toplardamarın kolları. Böbrekteki arterlere paralel uzanırlar, interlobular, arkuat ve interlobar toplardamarları oluştururlar. **v. sacrales laterales:** Sakral venöz pleksus ve sakral intervertebral toplardamarların kanını her iki taraftaki internal ilyak toplardamarlara taşıyan toplardamarlar. Aynı adı taşıyan atardamlara eşlik ederler. **v. sclerales:** Sklerayı boşaltan küçük toplardamarlar. Ön silyer toplardamarların dallarıdır. **v. scrotales anteriores:** Femoral ya da eksternal pudental toplardamarların kollarıdır. Skrotum ön ve penis gövde ve tabanının dartos akzarının kanını taşır. **v. scrotales posteriores:** Skrotum arkasından internal pudental toplardamarlara uzanan toplardamarlar. **v. sigmoideae:** Sigmoid kolon kanını alt mezenterik toplardamara taşıyan bir çok kol. **v. spinales:** Omurilik kanını taşıyan toplardamarlardır. Spinal kökler boyunca internal vertebral venöz pleksusa ulaşan toplardamarların çıktığı yüzeyel omurilik pleksusunu oluştururlar. **v. stellatae:** Renal kortekste ki yıldız biçimli

vencik grupları. **v. striatae:** Talamus ve striat cismin kanını taşıyan bazal toplardamar kolları. **v. subcutaneae abdominis:** Abdominal duvarın yüzeyel toplardamarlarının oluşturduğu ağ. Torakoepigastrik, süperfisiyal epigastrik ya da üst epigastrik toplardamarlara boşalır. Paraumbilikal toplardamar bağlantılarıyla portokaval anastomozlar yapar. **v. supratrochleares:** Saçlı derinin ön bölümünün kanını taşıyan, supraorbital venle birleşerek angular toplardamarı oluşturan toplardamarlar. **v. temporales profundae:** Pterigoid venöz pleksussa boşalan ve aynı adlı arterlere karşılık gelen toplardamarlar. **v. temporales superficiales:** Temporal bölgeden geçerek maksiler toplardamarlarla birleşen ve retromandibular toplardamarları oluşturan toplardamarlar. **v. thalamostriatae inferiores:** Talamus ve striat cismin kanını taşıyan bazal toplardamar kolu. **v. thymicae:** Timüsten sol brakioyosefalik toplardamara ulaşan çok sayıdaki toplardamar. **v. tibiales anteriores:** Ön tibial atardamara eşlik eden ve popliteal toplardamara boşalan toplardamar. **v. tibiales posteriores:** Arka tibial atardamara eşlik eden, ön tibial atardamara eşlik edenle birleşerek popliteal toplardamarı oluşturan toplardamar. **v. tracheales:** Trakeadan brakioyosefalik toplar-

damarlara ya da süperior vena kavaya uzanan birçok toplardamar. **v. transversae colli:** Aynı adı taşıyan arterlere eşlik eden eksternal jugular toplardamar ya da bazen subklavyan toplardamara boşalan toplardamar. **v. tympanicae:** Timpanik boşluktan korda timpani ile birlikte petrotimpanik yarıktan geçerek çıkan ve retromandibular toplardamara boşalan toplardamar. **v. ulnares:** Ulnar atardamara eşlik edeni üst palmar arkusunkilerle devam ederek kübital fossada brakial toplardamarları oluşturan toplardamarlar. **v. uterinae:** Her iki yanda uterusun venöz pleksustan çıkan, enli ligamentten ve sonra periton kıvrımından geçerek internal ilyak toplardamara boşalan toplardamar. **v. vesicales:** Vesikal venöz pleksusun kanını taşıyan toplardamarlardır. İnternal ilyak toplardamarlarla birleşirler. **v. vestibulares:** Sakculus ve utrikulusun kanını taşıyan toplardamarlardır. Vestibüler kanal ve dolambaç toplardamarlarının dallarıdır. **v. vorticosa:** Silyer atardamara ve kirpiksi cisme yakın uzanan toplardamarların oluşturduğu damarsal kattan uzanan genellikle dört adet toplardamardır. Daha sonra yukarı ve aşağı oftalmik toplardamlara boşalır.

vene- (L): Toplardamarsal, toplardamar anlamı veren önek; hayvansal zehir anlamı veren önek.

veno-: Toplardamarlarla ilgili anlamı veren önek.

venosus, -a, -um: Toplardamari olan, toplardamardan zengin, çok damarlı, yan dalları tekrar dallanmış.

venter, -tris, (gaster) (L): Karın. **v. anterior musculi digastrici:** Digastrik kasın ön karnı; intermediyer kırıştan öne doğru çıkan bölümü. **v. frontalis musculi occipitofrontalis:** Frontalis kası, oksipitofrontal kasın ön karnı. **v. inferior musculi omohyoidei:** Omohiyoid kasın skapula üst kenarına bağlanan alt karnı. **v. occipitalis musculi occipitofrontalis:** Oksipitofrontal kasın arka karnı. **v. posterior musculi digastrici:** Digastrik kasın intermediyer kırıştın arkasındaki karnı, temporaş kemiğın digastrik oluğuna bağlanır. **v. pro-pendens:** Sarkık karın. **v. superior musculi omohyoidei:** Omohiyoid kasın üst karnı, hiyoid kemiğe bağlanır.

venteris: bk. venter.

ventr-: Karın anlamı veren önek.

ventralis, -e (L): Karın ve karın organları ile ilgili, karın tarafında bulunan, ön, önle ilgili.

ventri-: Karın, bel, gövdenin ön tarafı anlamları veren önek.

ventricularis, -e: Karıncıkla ilgili, kalp karıncığı ile ilgili, mideyle ilgili, ventriculusla ilgili; aritenoid kıkırdağın dışyan kenarından uzanan küçük kas demeti.

ventriculi (L): Karıncıklar.

ventriculo-: Karıncık anlamı veren önek.

ventriculus, -i (L): Karıncık, mide, kalpteki alt boşluklardan biri, kalp karıncığı, beyindeki küçük boşluklardan biri, beyincik karıncığı. **v. cerebri:** Beyin karıncığı. **v. cordis:** Kalp karıncığı. **v. dexter:** Sağ karıncık. **v. dexter cordis:** Kalp sağ karıncığı. **v. laryngis:** Gırtlak duvarında vestibüller ve vokal kıvrımlar arasındaki girinti. Buraya larengeal sakkalus açılır. **v. laryngis Morgagni:** bk. ventriculus laryngi. **v. lateralis:** Beyin yarıküresinin biçimine uyumlu atnalı biçimindeki boşluk. Interventriküler foramen aracılığıyla üçüncü karıncıkla bağlantılıdır. **v. lateralis cerebri:** bk. ventriculus lateralis. **v. medius:** Üçüncü karıncık. **v. quartus:** Dördüncü karıncık. **v. quartus cerebri:** bk. ventriculus quartus. **v. quintus:** Sol ve sağ septum pellucidumlar arasında yarık benzeri sıvı dolu boşluk. Beyin yarıkürelerinin %10'dan az bölümünü kaplar. Üçüncü karıncıkla bağlantılı olabilir. **v. sinister:** Sol karıncık. **v. sinister cordis:** Kalp sol sol karıncığı. **v. terminalis:** Omurilik merkez kanalının medüller konusun ucunda yaptığı genişleme. **v. tertius:** Üçüncü karıncık. **v. tertius cerebri:** bk. ventriculus tertius. **v. tricornis cerebri:** bk. ventriculus lateralis.

ventro-: bk. ventri-.

ventrolateralis, -e: Karnın dışyanıyla ilgili.

ventromedialis, -e: Karnın iç yanıyla ilgili.

venula, -ae (L): Küçük toplardamar, toplardamarcık, damarcık, küçük damar, toplarcık. **v. macularis inferior:** Retina santral toplardamarının makulanın alt bölümlerinin kanını taşıyan küçük kolu. **v. macularis superior:** Retina santral toplardamarının makulanın üst bölümlerinin kanını taşıyan küçük kolu. **v. medialis retinae:** Retinanın makula ve optik disk arasındaki bölümünden geçerek santral toplardamarla birleşen toplarcık. **v. nasalis retinae inferior:** Retinanın nazal alt içyanından tarafından geçerek santral venle birleşen toplardamarcık. **v. nasalis retinae superior:** Retinanın nazal üst içyanından geçerek santral toplardamarla birleşen toplardamarcık. **v. e rectae renis:** Böbreğin düz toplarcıkları. **v. e stellatae renis:** Böbreğin yıldızsı toplarcıkları. **v. temporalis retinae inferior:** Retinanın alt dışyanından geçerek santral toplardamara dökülen toplardamarcık. **v. temporalis retinae superior:** Retinanın üst dışyanından geçerek santral toplardamara dökülen toplarcık.

venulae (L): Toplardamarcıklar. **v. rectae renis:** Böbreğin medüller piramitlerinin kanını taşı-

yan toplardamarcık. **v. stellatae**: Renal korteksin yıldız biçimli toplardamarcık grupları. **venularis, -e**: Toplardamarcıkla ya da toplrcıkla ilgili. **vermi-**: Kurt, solucan anlamları veren önek. **vermiformis, -e(L)**: Solucan gibi, solucanı andıran, solucansı. **vermis, -is (L)**: Kurtçuk benzeri yapı, solucana benzeyen, beyinciğin vermis bölümü. **v. cerebelli**: Beyinciğin iki yarıküresini birbirine bağlayan dar, orta bölümü. **inferior v.:** Beyincik vermisinin alt bölümü. **vernix, -icis (L)**: Vernik, dölütün cildini örten yağlı tabaka. **v. caseosa**: Gebeliğin son üç ayında bebeğin vücudunu kaplamakta olan yağlı madde. **versio, -onis(L)**: Dönme, eğilme, meyletme, eğilim. **versus, -a, -um (L)**: Dönmüş, (bir yere) doğru, -e doğru, -e karşı, karşı. **vertebr-**: Omur anlamına gelen önek. **vertebra, -ae (L)**: Omurganın yapısal birimi, omur, omurgayı oluşturan otuz üç kemikten her biri. **vertebrae (L)**: Omurlar. **cervical v.:** bk. *vertebrae cervicales*. **vertebrae cervicales**: Boyundaki yedi omur. **v. coccygeae**: Omurganın son dört parçası, sakrumu oluşturan güdük omurlar. **v. lumbales**: Bel omurları. **v. sacrales**: Sakrumu oluşturmak üzere kaynaşmış omurlar. **v. spu-**

riae: Sakrum ve koksiksin kaynaşmış omurları. **v. thoracicae**: Omurganın göğüs kafesinin yapısına giren 12 omuru. **vertebralis, -e(L)**: Omurla ilgili, omura ait. **vertebrarium (L)**: bk. *vertebral column*. **vertebro-**: Omur anlamı veren önek. **v. - arterial**: Omur ve atardamarla ilgili. **v. - iliac**: Omurga ve iliumla ilgili. **vertebrobasilaris, -e (L, Y)**: Omurga ve kafa tabanı ile ilgili, omurga ve kafa tabanı damarlarıyla ilgili. **vertex, -icis (L)**: Tepe, doruk, zirve; dönüm noktası, en yüksek nokta. **v. cordis**: Kalbin tepesi. **v. corneae**: Korneanın merkez bölümü, diğer bölümlere göre hafif incedir. **verticalis, -e(L)**: Bir doğru ya da düzleme göre dik, dikey. **vertices**: Verteksin çoğulu, doruklar, uç tepe. **vertio, -onis**: bk. *versio, -onis*. **vesic, vesica**: Kabarcıklık, kese. **vesicalis, -e (L)**: Kese, mesane, kese biçimindeki organ. **v. biliaris**: Safra kesesi, öd kesesi. **v. fellea**: Safra kesesi, öd kesesi. **v. prostatica**: bk. *prostatic utricle*. **v. urinaria**: Mesane. **vesico-uterinus, -a, -um (L)**: Mesane ve rahimle ilgili. **vesicovaginalis, -e (L)**: Mesane ve vajenle ilgili. **vesicula, -ae (L)**: Kesecik, küçük kese, torbacık. **v. fellis**: Safra ke-

sesi. **v. germinative:** Germininal vesikül. Primer oositin çekirdeği. **v. graafiana:** Graaf follikülü. **v. nabothi:** bk. nabothian follicle. **v. optalmica:** Optik kesecik. **v. optica:** bk. optic vesicle. **v. e pulmonales:** bk. alveoli pulmonis. **v. seminalis:** Meni kesesi. **v. serosa:** Gelişmekte olan ovumda yalancı amniyon, koryon.

vesiculae (L): Kesecikler, veziküller.

vesiculo-: Kesecikle ilgili anlam veren önek.

vesiculosus, -a, -um (L): Küçük keseler ile dolu, kesecikli, torbacıklı.

vestibularis, -e (L) İç kulaktaki kemik dolambacın orta bölümü, dalız, dehliz.

vestibulo-: Giriş, vestibül anlamı veren önek.

vestibulocerebellum, -i(L): bk. archeocerebellum.

vestibulocochlearis, -e(L): Vestibül ve kohlea ile ilgili.

vestibulum, -i (L): Dehliz, dalız, geçit, hol, girişteki genişlik, ön bölüm. **v. aortae:** Kalbin aort deliğinden hemen önceki üst bölümü. **v. bursae omentalis:** Bursa omentalisin üst bölümü. **v. laryngis:** Larengeal boşluğun üst bölümü. **v. nasi:** Burun boşluğunun ön, kıkırdakla çevrili bölümü. **v. oris:** Ağızın önden ve yandan dudak ve yanaklarla, arkadan ve ortadan dişle ve dişetleriyle çevrili bölümü. **v. pudendi:** bk. vestibulum vaginae. **v. va-**

ginae: Glans klitorisın arkasında ve labia minoraların aralarındaki bölüm.

vestigialis, -e (L): İzle ilgili, embriyolojik kalıntı ile ilgili, vestigi-umla ilgili.

vestigium, i(L): Ayak tabanı, iz, ayak izi. **v. processus vaginalis:** Sperm kanalında periton vajinal uzantılarının tam olmayan kalıntıları.

vibrissa, -ae (L): İnce ve uzun kıl.

vibrissae, -arum(L): Burun kılları.

villi, -orum (L): Villüsler. **v. intestinales:** bk. intestinal villi. **v. pericardiaci:** Seröz perikart yüzeyindeki ipliksi uzantılar. **v. peritoneales:** Periton yüzeyindeki ipliksi uzantılar. **v. pleurales:** Kostomediastinal sinüs yakınında plevra üzerindeki tüysü çıkıntılar. **v. synoviales:** Sinovya zarındaki küçük damarsal uzantılar.

villiosus, -a, -um: Uzun, ince, yumuşak tüylerle, örtülü, ipek gibi tüylü, villüslü.

villosus, -a, -um (L): Tüylü, kaba tüylü; kaba kıllı, pütürlü, pürüzlü.

villus, -i(L): Dağınık saç, kaba kıl, tünür, parmakçı çıkıntılar; yüzeyden sarkan parmakçık biçiminde uzantılar, genellikle müköz zarların yüzeyinde bulunan parmakçı uzantılar.

vincula, -orum (L): Şeritler. **v. lingulae cerebelli:** bk. alae lingulae cerebelli. **v. of tendons:** bk. vincula tendinum. **v. tendinum:** El

ve ayak parmaklarının fleksör girişlerinden interfalangial eklem kapsüllerine ve falankslara uzanan bağdokusal şeritler; kas girişlerine küçük damarları taşırlar.

vinculum, -i (L): Bağlayıcı herhangi bir şey, şerit, bağ, zincir, köstek. **v. breve:** Fleksör girişlerin her birinin dorsal yüzetlerinden yakındaki interfalangeal eklem kapsülüne, girişin insersiyosuna ve proksimal falanksa uzanan üçgen bant. **v. linguae:** bk. frenulum linguae. **v. longum:** Herbir parmak fleksör girişinin dorsal yüzünden proksimal falanksa uzanan uzun ipliksi şerit.

v. preputii: Frenulum preputii.

vir, viri-i(L): Erkek.

virilia (L): Erkek cinsel organları.

virilis, -e(L): Erkek, erkeksi, erkekle ilgili.

viscer-: İçorgan, organ anlamı veren önek.

viscera, -um (L): İçorganlar, karın.

viscerad (L): İç organlara doğru.

visceralis, -e(L): İçorganlar ile ilgili.

visceromotor: İçorganların işlevsel hareketlerini etkinleştiren ya da harekete geçiren, içorganların refleks uyarılımına bağlı herhangi bir hareketi tanımlayan.

visceris: bk. viscus.

viscero-: İçorgan anlamı veren önek.

visceroreptivus, -a, -um (L): İçorgan duyusuyla ilgili.

viscerocranium, -i (Y): Yüz iskeleti.

visceromotor, -oris: İçorganların işlevsel hareketlerini başlatan ya da yönlendiren, içorganların refleks uyarılımıyla oluşan herhangi bir hareket. **v. reflex:** İçinde bulunan organların uyarılması nedeniyle göğüs ya da karın kaslarının kasılması.

viscus, -eris (L): İçorganlar.

visio, -onis (L): Görme, görülme, görüntü, uzgörü; görme yeteneği, görme keskinliği anlamları veren önek.

visus, -us(L): Görme, görme yeteneği, görme duyusu.

viticella, -ae: Küçük bağ.

vitreo-: Camsı, camsı cisim, camsı cisimle ilgili anlam veren önek.

vitreus, -a, -um (L): Camdan yapılmış, cama benzer, camsı, cam gibi.

vivi-: Canlı, yaşayan anlamları veren önek.

vivisectio, -onis (L): Canlı hayvanlarda deney yapma.

vivum, -i (L): Canlılık, canlı oluş,, sağ olan, yaşayan.

vivus, -a, -um (L): Canlı, yaşayan.

vola, -ae (L): İç bükey yüzey; el ayası, ayak tabanı. **v. manus:** El ayası. **v. pedis:** Ayak tabanı.

volaris -e(L): El ayası ya da ayak tabanı ile ilgili.

volumen, -inis(L): Oylum, hacim.

volutus (L): Yuvarlanmış, sarılmış; dönmüş, döndürülmüş, dönmek, çevrilmek, çevirmek.

volvere(L): Yuvarlamak, çevirmek.

volvulus, -i (L): Burulgan dönme, bağırsak düğümlenmesi, bağır-

sak bükülmesi; içi boş bir organın burulmasıyla oluşan tıkanıklık. **v. neonatorum:** Yeni doğan bebekte burulgan bağırsak dönmesine bağlı bağırsak tıkanıklığı.

vomer, -eris (Y): Saban demiri; pulluk; burun bölmesinin ince kemik bölümü, sapan kemiği. **v. cartilagineus:** bk. cartilago vomeronasalis.

vomero-: Vomerle ilgili anlam veren önek.

vortex, -icis (L): Bükülme, kıvrılma, su çevrimi, burgaç, girdap.

v. coccygeus: Bazen koksiks bölgesinde görülen kaba kıl sarmalı.

v. cordis: Kalbin tepesinde sarmal kas uzanımı. **v. lentis:** Göz

merceğinin yüzeyindeki yıldız biçimlerin her biri. **v. of heart:** bk. vortex cordis. **v. veins:** Arka silyer arterler ve kirpiksi cisme eşlik eden çok sayıdaki toplardamar. Yukarı ya da aşağı oftalmik toplardamarlara boşalırlar.

vorticosus (verticosus), -a, -um (L): Girdaplı, girdap biçiminde, burgaçlı, çevrimli.

-vorus, -a, -um: Yiyen, -cil; carnivorus gibi.

vox, vocis (L): Ses.

vulv-: Vulva anlamı veren önek.

vulva, -ae (L): Kadın dış cinsel organları, vulva, yorgan, örtü.

vulvo-: Vulva anlamı veren önek.

X

xipho-: Ksifoidle ilgili anlamı veren bir önek.

xiphoides (Y): Hançere, kılıca benzeyen, kılıç.

xiphoideus, -a, -um(Y): Hançer biçiminde, hançere benzeyen,

hançer gibi, kama gibi, kamamsı, ksifoidle ilgili.

xiphos (Y): Kılıç, kısa kılıç, hançer.

xiphosternalis, -e (L): Göğüs kemiği ve ksifoidle ilgili.

Y

yolk(Y): Yumurta sarısı, oğulcuğun gelişmesini sağlayan yumurta bölümü; yapağı yağı, yün yağlıtısı

Z

zona, -ae (L): Bölge, çevre, kuşak, şerit, bölge, çevre, şerit biçiminde bölge; kuşak biçiminde aran tabaka ya da bölge. **z. arcuata:** Kohlear kanalın baziler zarının iç üçte biri. **z. ciliaris:** İrisin ön yüzünün, dıştaki geniş bölümü. **z. corona:** bk. costal fringe. **z. dermatica:** Spina bifidanın sarkmış olan bölümünü kaplayan kalınlaşmış deri. **z. epithelioserosa:** Spina bifida kabarıklığını saran zarsı halka. **z. facialis:** Yüzü tutan herpes zoster. **z. fasciculata:** Adrenal korteksin orta bölümü. **z. glomerulosa:** Adrenal korteksin ince, kapsülaltı dış bölümü. **z. haemorrhoidalis:** Anal kanalın rektal venöz pleksusu içeren bölümü. **z. ignea:** Herpes zoster. **z. incerta:** Suptalamik bölgede yassı, yatık bozmadde plağı. **z. medullovasculosa:** Meningomyeloselde keseyi dorsal olarak kapatan omurilik segmenti. **z. ophthalmica:** Optalmik sinir dağılım

bölgesindeki herpes zoster. **z. orbicularis:** Kalça ekleminde femur boynunu çevreleyen eklemin kapsülü lifleri. **z. pectinata:** Kohlear kanalın baziler zarının dış üçte ikisi. **z. pellucida:** Birçok memelinin ovumunu çevreleyen saydam, elastik, hücresel olmayan tabaka. **z. perforata:** Spiral laminanın timpanik dudağının kohlear sinirlerin geçişini sağlayan delikleri. **z. pupillaris:** İrisin ön yüzünde merkez bölge. **z. radiata:** Amfibilerde ovumun kalınlaşmış hücre zarı. **z. reticularis:** Adrenal korteksin iç bölgesi. **z. serpigiosa:** Herpes zoster. **z. striata:** Amfibilerde ovumun kalınlaşmış hücre zarı. **z. tecta:** Kohlear kanalın baziler zarının iç üçte biri. **z. vasculosa:** Eksternal akustik meatusta çok sayıda küçük kan damarının mastoid kemiğe girdiği bölümü. **zonae (L.):** Kuşaklar, bölgeler, şeritler.

zonalis, -e: Kuşak biçiminde, zona ile ilgili.

zonula, -ae (L): Küçük bölge, bölgecik; kuşakcık, ince şerit. **z. adherens:** Zarlar arasında 15-25 nanometre olan ve mikrofilyamentlerin bulunduğu özelleşmiş intrasellüler kavşak. **z. ciliaris:** Orbikülaris siliarisin iç yüzeyinden çıkan meridyonel ince yapıllı lifler. Kirpiksi uzantılar arasında demetler halinde uzanırlar. Koronanın iç kenarında merceğin ön ve arka yüzeyine bağlanan iki gruba ayrılırlar. Bu iki lif katmanı arasında akküz humor bulunur. **z. occludens:** İki plazma zarı arasında 1-2 nanometre aralığı olan hücreler arası kavşak.

zonulae (L): Kuşakçıklar, şeritçikler.

zonularis, -e (L): Zonula ile ilgili, zonulaya ait; kuşağımsı.

zoo-: bk. zo-.

zoster, -eris (Y): Kuşak, kemer.

zyg(o)- (Y): Birleşik, bir arada, boyunduruğa koşulmuş, kavşakla ilişkili, kavşak yapmış anlamları veren önek.

zygapophysis (Y): Omur eklemisel uzantısı, eklem çıkıntısı.

zygapophysialis, -e (Y): Zigoapofizle ilgili.

zygo- (Y): Boyunduruk, çift, birbirine koşulu anlamı veren önek.

zygoma, (-ta) (Y): Boyunduruk, kemer, boyunduruk kemeri, mallar kemik, yanak kemiği, elmacık kemiği, zigoma.

zygomatiko- (Y): Elmacık kemiği, zigomatik kemikle ilgili anlam veren önek.

zygomaticus, -a, -um(Y): Boyunduruk kemerine ait, boyundurukla ilgili, zigomatik, zigoma ile ilgili. **z. major:** Musculus zygomaticus major. **z. minor:** Musculus zygomaticus minus.

Kaynaklar

- , Concise Medical Dictionary, Oxford University Press, Oxford, 1980.
- , İlk ve orta öğretim astronomi terimleri, Türk Dil Kurumu, Ankara, 1951.
- , İlk ve orta öğretim biyoloji terimleri, Türk Dil Kurumu, Ankara, 1951.
- , İlk ve orta öğretim coğrafya terimleri, Türk Dil Kurumu, Ankara, 1951.
- , İlk ve orta öğretim jeoloji terimleri, Türk Dil Kurumu, Ankara, 1951.
- , Türkçe Sözlük, Türk Dil Kurumu Yayınları, Ankara, 1969.
- , Webster's New International Dictionary of the English Language, G. & C. Merriam Company, The Riverside Press, Cambridge, Massachusetts.
- , Webster's Third New International Dictionary Unabridged, G. & C. Merriam Company Springfield, Massachusetts, 1966.
- Ağakay, M. A., Türkçe Sözlük, Türk Dil Kurumu, Ankara.
- Ahrens, G., Naturwissenschaftliches und medizinisches Latein, 3. Auflage, Barth Verlag, Leipzig (1963).
- Alsan, S., Türkçe-İngilizce, İngilizce-Türkçe Tıp Terimleri Sözlüğü -Tıp Tezorusu- Tıp, Veteriner Hekimlik, Diş Hekimliği, Hemşirelik, Psikoloji, İlaç Endüstrisi ve Sağlık İdaresi Terimleri Alfabetik ve Konu Dizinleri. TÜBİTAK, Ankara, 1993, 4 cilt
- Altınkök, M., İşmbilim terimleri Kılavuzu, İ. Ü. Cerrahpaşa Tıp fakültesi, istanbul, 1989.
- Altınkurt, O., Tıp Terimleri Sözlüğü, Ankara, ?
- AMA, Current Medical Information and Terminology, 4. th., Ed., AMA, Washington, 1971.
- Aslan D, Yardım M, Şahin NN. Tıbbi Terminoloji (Tıbbi Sekreterlik Sağlık Meslek Liseleri), Güneş Kitabevi, Ankara, 1998.
- Arıncı K. Anatomi Terimleri Kılavuzu, 5. Baskı, Hacettepe - Taş Kitapçılık Ltd. Şti. Ankara.

- Avery, R., Bezinez, S., Edmonds, A. G., Yaylalı, M. (eds) İngilizce Türkçe Redhouse Sözlüğü, Redhouse Yayınevi, İstanbul, 1974.
- Ayvaşık, H. B.; Er, N. M.; Kışlak, Ş. T; Erkuş, A., Psikoloji Terimleri Sözlüğü İngilizce-Türkçe. Türk Psikologlar Derneği Yayınları, Ankara, 2000.
- Baktır, G.; Baktır, E., Eczacının Tıp Sözlüğü, Rehber Tıbbi Yayınlar, İstanbul, 1997.
- Bauhart, C. L., Sol, S., Bainhart, R. K., A Dictionary of New English, Longman, London, 1973.
- Bilgiç Ş. Diş hekimliği Terimleri Sözlüğü. Nobel Tıp Kitapevi, İstanbul, 1993.
- Birge, J. K., S; Huri, C. T. Riggs, and A. Tietze: Redhouse Sözlüğü, İngilizce-Türkçe, Redhouse Yayınevi 1972 (First edition 1950), İstanbul.
- Blakiston's Gould Medical Dictionary, Forth. Ed. McGrawHill Book Co., Philadephia, 1979.
- Boyla, M., Canküyer, Y., Nükleer enerji Terimleri Sözlüğü, TDK, Ankara, 1995.
- Budak, S., Psikoloji Sözlüğü. Bilim ve Sanat Yayınları, Ankara, 2000.
- Cankur, N, Ş., Türkçe ve İngilizce Karşılıkları ile Morfolojik Eponimler Sözlüğü. Nobel ve Güneş Tıp Kitapevleri, Bursa, 2002.
- Cankur, N. Ş., Türkçe ve İngilizce Karşılıkları ile Anatomi Terimleri Sözlüğü. Nobel ve Güneş Tıp Kitapevleri, Bursa, 2002, 185 sayfa
- Cape, B. F., Dobson, P., Bailliere's Nurses' Dictionary, Bailliere Tindall, London, 1975.
- Chandor, A., Graham, J., Williamson, R., The Penguin Dictionary of Computers, Penguin Books, New York, 1978.
- Cooper, J. W., McLaren, A. C., Latin for Pharmacuetical Students, Sixth edition, Pitman Medical Publishing Co., London, 1964.
- Critchley, M., Butterworth's Medical Dictionary, II. Ed., English Language Book Society, Butterworth, 1986.
- Cruz, V., Adams, M., Bailliere's Midwives' Dictionary, Bailliere Tindall, London, 1976.
- Çöloğlu, A. Sedat, Adli Tıp Terimleri Sözlüğü, İstanbul, 1993.
- Demiray, K., Batı Dilleri Sözcüklerinin Türkçe Karşılıkları Bulma Kılavuzu, TDK, ankara, 1972.
- Devellioğlu, Ferit: Osmanlıca - Türkçe Ansiklopedik Lûgat, Doğuş Ltd. Şti. Matbaası., Ankara, 1962.
- Dilemre, S.A., Tıp Terimleri Üzerine iki konuşum, Türk Tarik Kurumu basınevi, Ankara, 1945.

- Dorland, W. A. Newman; Dorland's Illustrated Medical Dictionary, 31. ed, Saunders, Philadelphia,, 2007.
- Dox, I., Melloni, B. J., Eisner, G. M., Melloni's Illustrated Medical Dictionry, The Williams Wilkins Co., Baltimore, 1979.
- Durrenberg, Robert W, Dictionary of the Environmental Sciences, National Press Books, Palo Alta Ca, 1973.
- Enç, M., Ruhbilim Terimleri Sözlüğü, TDK, Ankara, 1979.
- Erimoğlu C, Başkaya F. Anatomide Terminoloji. İstanbul Üniversitesi Diş Hekimliği Fakültesi, İstanbul, 1988.
- Erimoğlu C. Anatomi Terimleri Kılavuzu. Ahmet Sait Matbaası, İstanbul, 1973.
- Erimoğlu, C., Açıklamalı Anatomi terimleri Sözlüğü, İstanbul Üniversitesi Diş Hekimliği Fakültesi Yayınları, İstanbul, 1982.
- Erimoğlu, C., Ü., Anatomi Terimleri Kılavuzu, İstanbul Üniversitesi Diş Hekimliği Fakültesi, İstanbul, 1978.
- Erkuş A. Psikolojik Terimler Sözlüğü İngilizce- Türkçe. Doruk Yayınları, Ankara, 1994.
- Faber, Medical Dictionary, Faber and Faber Ltd., London, 1975.
- Fairpo, J. E., Fairpo, C. G., Dictionary for Dental Students, Second Ed., William Heinemann Medical Books Ltd., London, 1973.
- Fatherly, H. I., Taxonomic Terminology of the Higher Plants, 2. Ed., Hafner Publishing Company, New York, 1965.
- Fidan, A., Kardaş, N, Önen, S., Gökdemir, S., Erkıran, H., Koç, H., Başbuğ, N. Örnekleriyle Türkçe Sözlük, 3, Milli Eğitim Bakanlığı Yayınları, 2967, Bilim ve Kültür Eserleri Dizisi 872, Eğitim dizisi 1, İstanbul, 1995.
- Fowler, H. W., Fowler, F. G., The Concise Oxford Dictionary, Oxford University Press, London, 1964.
- Gordon, Burges, L. (ed). Current Medical Information and Terminology, 4. ed., American Medical association, Chicago, 1971.
- Government of Canada, Glossary of Selected Terms, The State of Canada's Environment, Ottawa, 1991.
- Gökmen, F. G. (Ed) et al., Temel Tıp Terimleri Sözlüğü. Güven ve Nobel Kitabevi, 2001.
- Güler, Ç. Anatomi Sözlüğü, Palme Yayınevi, Ankara, 2012.
- Güler Ç. Tıpta Eponimler Sözlüğü. Ankara, Güneş Kitabevi Ltd. Şti, Ankara, 1998.
- Güler Ç., Tıp Kısaltmaları ve Tıp Terimleri Sözlüğü, Erkan Kitabevi, Ankara, 1978.
- Güler, Ç., Çakır B. Tıbbi Terminoloji. Songür Yayıncılık, Ankara, 1993.

- Güler, Ç. (ed.), Güneş Büyük Tıp Sözlüğü, Güneş Kitabevi, Ankara, 1997.
- Güler, Ç. Çevre Sağlığı Sözlüğü, TC Sağlık Bakanlığı Temel Sağlık Hizmetleri Genel Müdürlüğü, Ankara 1994.
- Güler, Ç. Çevre Sözlüğü, Saypa Yayınları: 24, sözlük dizisi 3, 1. Basım, Ankara, 1994.
- Güler, Ç. Latince Tıp Terimleri Sözlüğü, Palme Yayıncılık, Ankara, 2012.
- Güler, Ç. Tıpta Önek ve Sonekler Sözlüğü, Palme Yayıncılık, Ankara, 2012.
- Güler, Ç. Yeni Tıp Sözlüğü, Palme Yayınevi, Ankara, 2012.
- Güler, Ç. Zor Bulunan Sözcükler Sözlüğü, Mavi Yayınları, Ankara, 1990.
- Gürün, O. A., Psikoloji Sözlüğü., İnkılap Kitabevi, İstanbul, 1991.
- Hale, W. G., Margham, J. P. Dictionary of Biology, Collins, London, 1988.
- Hançerlioğlu, O. Ruhbilim Sözlüğü. Remzi Kitabevi, İstanbul, 1988.
- Hatiboğlu, T. Anatomî Sözlüğü, Hatiboğlu Yayınevi, Ankara, 1986.
- Herbert, W. J., Wilkinson, P. C., A Dictionary of Immunology, Blackwell Scientific Publication, London, 1977.
- International Anatomical Nomenclature Comittee: Nomina Anatomica, 6. th ed, Churichill Livingstone,, Edinburgh, 1989.
- İlgi S., Güler, Ç., Anatomî Sözlüğü. Çağdaş Medikal Kitabevi, Ankara, 2000.
- İnal, C., et al, İstatistik terimleri sözlüğü, TDK, Ankara, 1983.
- İşçil, Ş., İ., Elöve, A. U. Türkçe Hekimlik Terimleri Üzerine Bir Deneme. Türk Dil Kurumu, Bursa, 1944.
- İzmir, R., Coğrafya Terimleri Sözlüğü, Öğretmen Kitapları Dizisi, Milli Eğitim Bakanlığı, İstanbul, 1992.
- Kabağağaç, S., Alovera, E. Latince Türkçe Sözlük, Sosyal Yayınlar, İstanbul, 1995.
- Kardaş, Ö., Fidan, N., Duman, M., Fidan, A., Gökdemir, S., Erkıran, H., Koç, H., Terzi, Y., Korkmaz, A., Korkmaz, M., Akyüz, Z., Yurt, N., Uluğtekin, M., Güzel, A. O., Görsoy, Ş., Remirsoy, H., Başbuğ, N., Örnekleriyle Türkçe Sözlük, 1, Milli Eğitim Bakanlığı Yayınları, 2967, Bilim ve Kültür Eserleri Dizisi 872, Eğitim dizisi 1, İstanbul, 1995.
- Karol, S., Suludere, Z., Ayvalı, C., Biyoloji Terimleri Sözlüğü. Türk Dil Kurumu Yayınları, Ankara, 1998,.
- Karol S., Zooloji Terimleri Sözlüğü. Türk Dil Kurumu Yayınları, Ankara, 1963.
- Kazancıgil, A. Tıp Sözlüğü İngilizce-Türkçe. Güven Kitabevi Yayını, Ankara, 1978.

- Kocatürk, U., Açıklamalı Tıp terimleri Sözlüğü, Altıncı Basım, Ankara, 1994.
- Komisyon, Örnekleriyle Türkçe Sözlük, 1, MEB, İstanbul, 1995.
- Komisyon, Örnekleriyle Türkçe Sözlük, 2, MEB, İstanbul, 1995.
- Komisyon, Örnekleriyle Türkçe Sözlük, 3, MEB, İstanbul, 1995.
- Komisyon, Örnekleriyle Türkçe Sözlük, 4, MEB, İstanbul, 1995.
- Kural, Mahmut Şemsi; Komparativ Anatomi Terimleri Cilt 1, Skelet Sistemi, Ankara Yüksek Ziraat Enstitüsü, Ankara, 1937.
- Kuyucu, Y., Tıp terimlerinin oluşması ile ilgili genel bilgiler ve fonksiyonel anatomi terimleri sözlüğü, Atatürk Üniversitesi Basınevi, Erzurum, 1988.
- Magalini, S., Dictionary of Medical Syndromes, J. B., Lippincott Co., Philadelphia, 1971.
- Medical Dictionary Online, [http:// www. online-medical-dictionary.org/](http://www.online-medical-dictionary.org/) 2009-2011.
- Merriam-webster's Medical Dictionary, Merriam-Webster, NY, 2006.
- Mesut, Recep; Tıbbi Latince, Gramer ve Sözlük; Nobel Tıp Kitabevleri, İstanbul, 2007.
- Mondofacto Medical Fictionary, [http:// www. mondofacto. com/facts/dictionary](http://www.mondofacto.com/facts/dictionary); 2009-2011.
- Mosby's Medical Dictionary, 8. ed., Mosby, NY, 2008.
- Nahler, G, Dictionary of Pharmaceutical Medicine, Springer-Verlag: Wien, 1994
- North Dakota State Water Comission, Water words: A glossary of Water Related Terms, Bismark, 1988.
- Noyan, F; Gürson, C. Tahsin; Küçük Tıp Terimleri Sözlüğü, İstanbul Ü.Tıp fk. Talebe Cemiyeti yayımları, No.23, İsmail Akgün Basınevi, İstanbul, 1947.
- Özgüden, T., Karşılaştırmalı Anatomi Sözlüğü; Ankara Üniversitesi Veteriner Fakültesi Yayınları, Ankara, 1966.
- Öztek Z. Halk Dilinde Sağlık Değişleri Sözlüğü. Türk Dil Kurumu, Ankara, 1992.
- Öztürk O,, Yörükoğlu A, Gühnezoğlu E., Örs, Y., Özdemir, E., Göçen, E. Hekimlik Terimleri Kılavuzu; Türk Dil Kurumu Yayınları, Ankara, 1980.
- Par, Arif Hikmet; Osmanlıca Türkçe Ansiklopedik Sözlük, Serhat Y., İstanbul, 1992.
- Perek, A. F., İzahlı Latince-Türkçe Sözlük, İstanbul Üniversitesi Edebiyat Fakültesi, Yayınları No. 507, İbrahim Horoz Basınevi, İstanbul, 1952.

- Renkliyıldırım, Ö. et al. Longınan-Metro Büyük İngilizce Türkçe Sözlük, Metro, İstanbul, 1993.
- Rohde, D., Sinanoğlu, S. *Lingua Latina, Latince Ders Kitabı I*, Ankara, 1948.
- Rohde, D., Sinanoğlu, S. *Lingua Latina, Latince Ders Kitabı I*, Ankara, 1976.
- Rohde, D., Sinanoğlu, S. *Lingua Latina, Latince Ders Kitabı II*, Ankara, 1976.
- Selvili, Ş., Ayyıldız, A., *Latince Türkçe Tıp Terimleri Sözlüğü*, İstanbul, 1988.
- Sinanoğlu, S., Savaş, T., Özdemir, E., *Batı Kaynaklı Sözcüklere Karşılıklar*, TDK, Ankara, 1972.
- Stearn, W. T., *Botanical Latin*, David and Charles, Devon, 1973.
- Stedman's Medical Dictionary, 26. th Ed., Williams Wilkins, Baltimore, 1994.
- Stedman's Medical Dictionary; Twenty-Eighth edition, Lippincott Williams & Wilkins, Baltimore, 2005.
- Steen E. B., *Abbreviations in Medicine*, 4th Ed, Bailliere Tindall: London, 1978
- S Steen, E. B. *Dictionary of Abbreviations in Medicine and the Related Sciences*, London, Bailliere Tindall and Cassell., London, 1971.
- Taber's Cyclopedic Medical Dictionary, F. A. Davis Company; 21st edition, NY, 2009.
- Taşpınar, Adnan H: *Taşpınar's Technical Dictionary*, Başaran Printing Company, İstanbul, 1968.
- Tecirlioğlu, S., *Komparatif Anatomi terimleri*, Ankara üniversitesi Veteriner Fakültesi Yayınları, 1986.
- Tecirlioğlu, S., *Uygulamalı Anatomi Sözlüğü*, A. Ü. Veteriner Fakültesi Yayınları, Ankara, 1978.
- Toprak, M., Akkın, S. M., *Genel anatomi terminolojisi ve kullanım özellikleri*, İ. Ü. Cerrahpaşa tıp Fakültesi Yayınları No. 177, İstanbul, 1993.
- Törel, S., *Tıp Öğrencileri ve Sağlık Meslek Lisesi İçin Tıp Sözlüğü*, Okan Yayınları, Ankara, 1988.
- Törel, S., *Tıp Sözlüğü*. Güneş Kitabevi Yayınları, Ankara, 1986.
- Tuğlacı, P., *İngilizce-Türkçe Tıp Sözlüğü*. 6. baskı. ABC Kitabevi, İstanbul, 1996.
- Tuğlacı, P., *Tıp Lûgatı İngilizce-Lâtince-Türkçe*. İsmail Akgün Matbaası, İstanbul, 1964.
- Tuğlacı, Pars; *İngilizce-Türkçe Tıp Sözlüğü*, 6. Baskı, ABC Kitabevi, İstanbul, 1996.

- Uluslararası Sulama ve Drenaj Türk Milli Komitesi, Sulama ve Drenaj Teknik lügati, Ankara, 1972.
- Unat, E., K., İhsanoğlu, E., Vural, S., Osmanlıca Tıp Terimleri Sözlüğü. Türk Tarih Kurumu Yayını, 2004.
- Unat, E. K. ve arkadaşları. Mikrobiyoloji Terimleri Kılavuzu, İstanbul, Türk Mikrobiyoloji Cemiyeti Yayını, İstanbul, 1998.
- Unat, E. K., Türkçe Parazitoloji Öğretimi İçin Terimler, Türk Dili, II, (475), 61-79, 1991.
- Unat, Ekrem, K., Türkçe Tıp Terimleri Toplantısı, Cerrahpaşa Tıp Fakültesi, İstanbul, 1981.
- UNESCO, World Meteorological Organization, International Glossary of hydrology, Geneva, 1974.
- US Environmental Protection Agency, Glossary of Environmental Terms and Acronym List, Washinton D. C. 1989. Parker, Sybil P. (ed, McGraw-Hill Dictionary of Scientific and Technical terms, 3rd ed, McGraw Hill, NewYork, 1984.
- Ülker, S., Ülker Tıp Terimleri Sözlüğü, 2. Bası, İnkılap Kitabevi, İstanbul, 1991.
- Wallace and Anne Clark, Guide to Medical Terminology, F. A. Davis Co. Philadelphia, 1956.
- Webster's New World Medical Dictionary, Webster's New World; 3 edition, NY, 2008.
- WHO, Glossary on Air Pollution, WHO Regional Publications European Series No. 9, WHO Regional Office for Europe, Copenhagen, 1980.
- Yalvaç, C., Eczacılıkta Latince, (üçüncü baskı). Güzel İstanbul Matbaası, Ankara, 1971.
- Yayla, Günhan; Tıbbi Terimleri oluşturan Latince-Yunanca Kök Kelimeler Sözlüğü; İstanbul Medikal Yayıncılık, İstanbul, 2007.
- Yayla, E.G.; Yayla, M., Tıbbi Yunanca ve Latince, Nobel Yayınevi, İstanbul, 2009.
- Yazar, M. T., Asalakbilim Terimleri Sözlüğü. Türk Dil Kurumu Yayınları, Ankara, 1970.
- Yurdakök, M. Pediatrik Terminoloji,. Apa Ofset Matbaacılık, Ankara, 2002.
- Zeren, Z., Anatomi sözlüğü, İstanbul Üniv. Yay. No. 838, Tıp Fak. Yay. No. 36, Çelik cilt Matbaası, İstanbul, 1959.